

---

Subject: FUT 3556 Dr. Devroye HTS Clinic  
Posted by [HTS Clinic](#) on Mon, 09 Apr 2018 06:57:33 GMT  
[View Forum Message](#) <> [Reply to Message](#)

---

Guten Morgen,

heute möchte ich euch eine FUT von Dr. Dr. Devroye in Brüssel vorstellen.

Der Patient war zum Zeitpunkt der HT 33 Jahre alt, hatte diffusen Haarausfall, der ab dem 23. Lebensjahr begann. Der Patient begann mit der Einnahme von Minoxidil einen Monat vor der Operation. Das Haar des Patienten ist mittelfein.

Er war ein sehr guter Kandidat für eine Haartransplantation: Seine Haare sind leicht gelockt und sein Spenderbereich ist ausgezeichnet.

Der gesamte Empfängerbereich wurde rasiert, was eine perfekte Arbeit erleichterte. In dieser ersten Sitzung haben wir uns entschieden, uns auf den Frontalbereich- und den mittleren Bereich zu konzentrieren. Die HT wurde im Juni 2017 durchgeführt, als 3556 Grafts transplantiert wurden.

Wie man sehen kann, sind die Haare schnell gewachsen, so dass bei Monat 7 eine deutliche Veränderung sichtbar war.

Der Patient wird in Kürze zu seiner zweiten Sitzung zurückkommen. Sein zweites Verfahren wird an zwei aufeinander folgenden Tagen aus einer Kombination FUT + FUE bestehen, mit dem Ziel, den Tonsurbereich zu behandeln.

3556 Transplantate

Graftsaufschlüsselung:

796 einzelne FUT-Transplantate  
1994 Doppel-FUT-Transplantate  
683 Dreier FUT Transplantate  
83 Vierer FUT-Transplantate

#### File Attachments

---

1) [Dr.Devroye-HTS-Clinic-3556-FUT-1.jpg](#), downloaded 769 times



2) [Dr.Devroye-HTS-Clinic-3556-FUT-2.jpg](#), downloaded 802 times



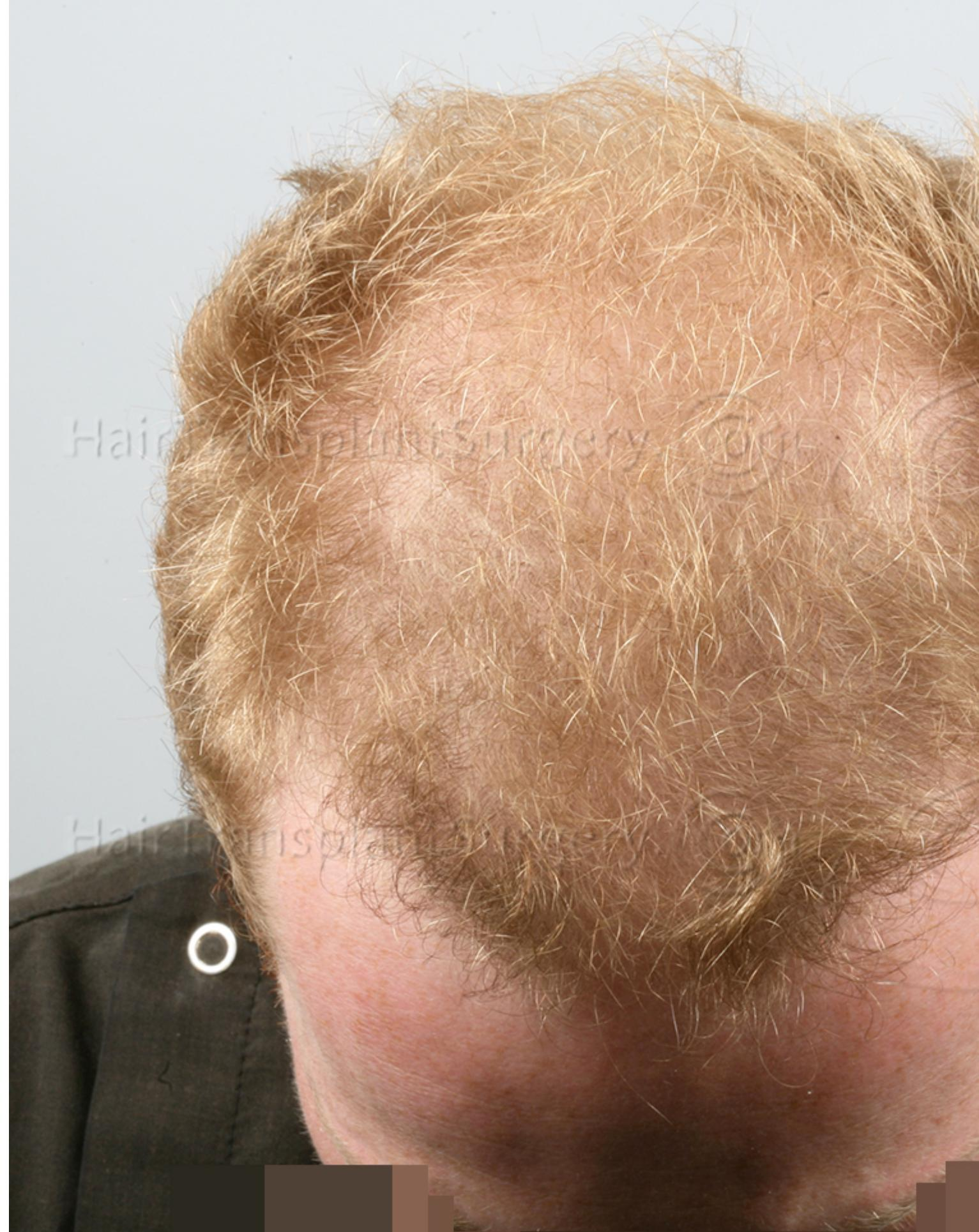

3) Dr.Devroye-HTS-Clinic-3556-FUT-5.jpg, downloaded 873 times

HairTransplantSurgery.com

HairTrans