

---

Subject: 1011 Grafts FUE Bart Dr. Devroye HTS Clinic  
Posted by [HTS Clinic](#) on Mon, 18 Jun 2018 07:14:11 GMT  
[View Forum Message](#) <> [Reply to Message](#)

---

Heute geht es um einen 32 Jahre alten Patienten, der von Dr. Devroye in der HTS Clinic seinen Bart behandeln ließ.

#### EMPFOHLENE BEHANDLUNG

Eine der häufigsten Fragen von Leuten, die an einer Barttransplantation interessiert sind, lautet: "Wie wird mein Bart-Spendergebiet nach dem Eingriff aussehen? Wie lange wird es dauern, bis es sich erholt?" Die Post OP-Bilder dieses Patienten zeigen die Entwicklung sehr gut.

Seit jeher hatte der Patient nur wenige Barthaare, besonders in der Wangenregion. Dr Devroye hatte sich daher entschlossen, eine FUE durchzuführen, bei dem als Spenderbereich die Region unter dem Kinn und dem Nacken verwendet wird. Der Patient erhielt 1011 einzelne FUE-Grafts.

Wie auf den Fotos zu sehen ist, war der Heilungsprozess bereits drei Tage nach der Operation weit fortgeschritten, zwei Wochen nach der Operation war nichts mehr davon zu sehen. Der Patient hatte sein Ziel schon fünf Monate nach dem Eingriff erreicht.

Die Bartransplantation hat eine Besonderheit: der Bartfollikel besteht immer aus einem einzigen dicken Haar (selten zwei). Dies ist einer der Hauptgründe, warum Dr.Devroye immer Barthaare verwendet, wenn eine Barttransplantation durchgeführt wird: gleiche Haarstruktur, es besteht keine Notwendigkeit die Grafts zu präperieren.

Der Bart hat im Vergleich zu den Kopfhaaren einen Vorteil: Die Barthaardichte ist weniger stark als die Dichte der Kopfhaut. So ist es relativ einfach, eine perfekte Dichte in einer Sitzung zu erreichen.

#### Details

## File Attachments

1) Dr.Devroye-HTS-Clinic-1011-FUE-Beard-3.jpg , downloaded 838 times

Hair  
transplant  
surgery



Hair

2) Dr.Devroye-HTS-Clinic-1011-FUE-Beard-2.jpg , downloaded 713 times

0-



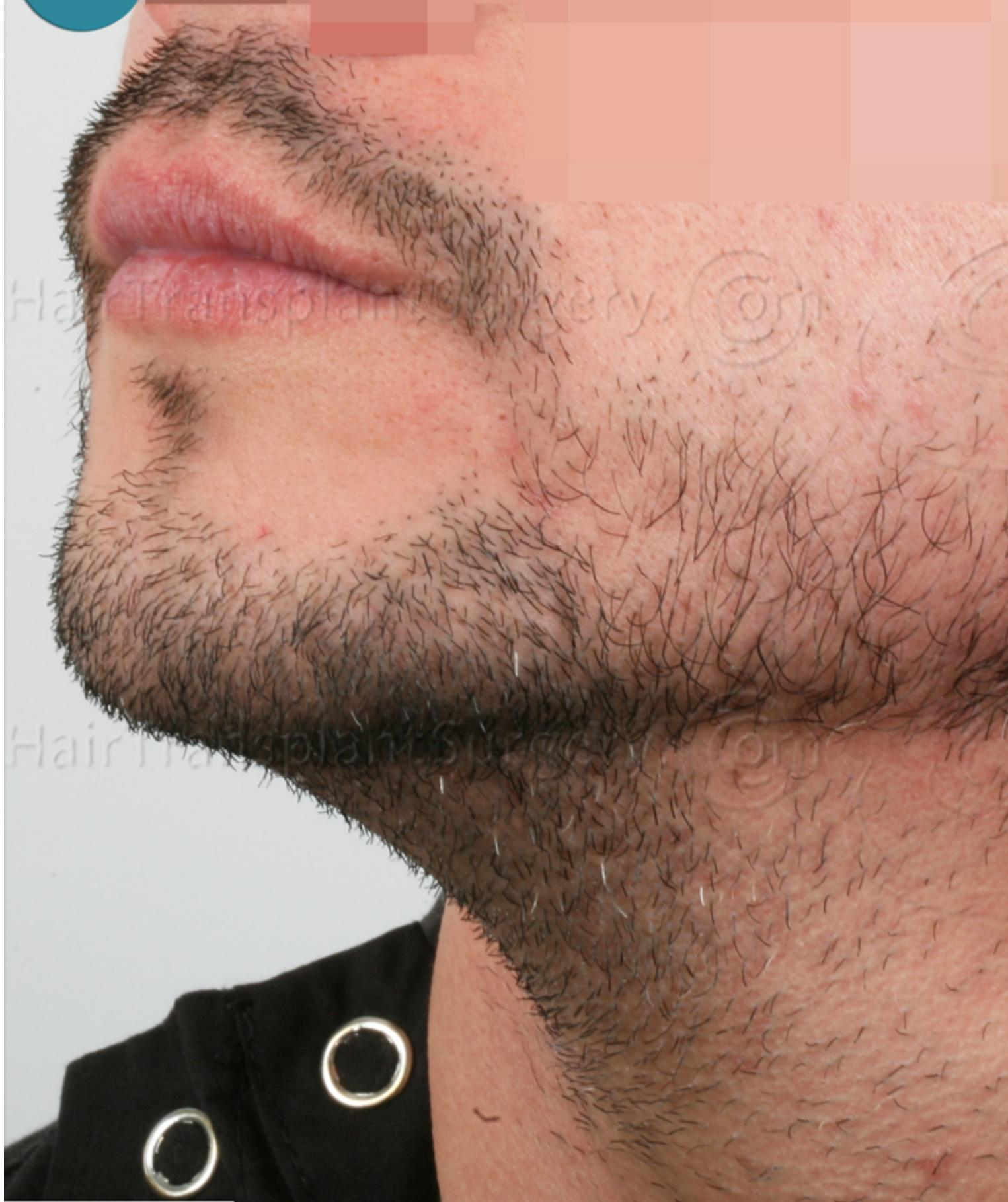

3) Dr.Devroye-HTS-Clinic-1011-FUE-Beard-1.jpg , downloaded 827 times

