
Subject: 6. Monat nach 2400er FUE Dr. Koray
Posted by [Wolfsheart](#) on Sat, 01 Mar 2008 16:59:08 GMT
[View Forum Message](#) <> [Reply to Message](#)

So Leute. Hier meine Bilder vom 6. Monat und nochmal das vorher Bild. Bin eigentlich sehr zufrieden mit der Entwicklung. Hoffe es wird noch besser. Die rechte GHE wird wohl leider nicht so gut werden wie die andere (welche fast blickdicht ist). Aber insgesamt finde ich das ich viel besser aussehe als vorher.

Habe mit Koray einen Termin für Mai gemacht an dem ich nochmal 1200 Grafts zum verdichten bekommen werde damit das Ergebnis wirklich perfekt wird. Dann bin ich aber erstmal durch mit HTs.

File Attachments

- 1) [1.jpg](#), downloaded 962 times
-



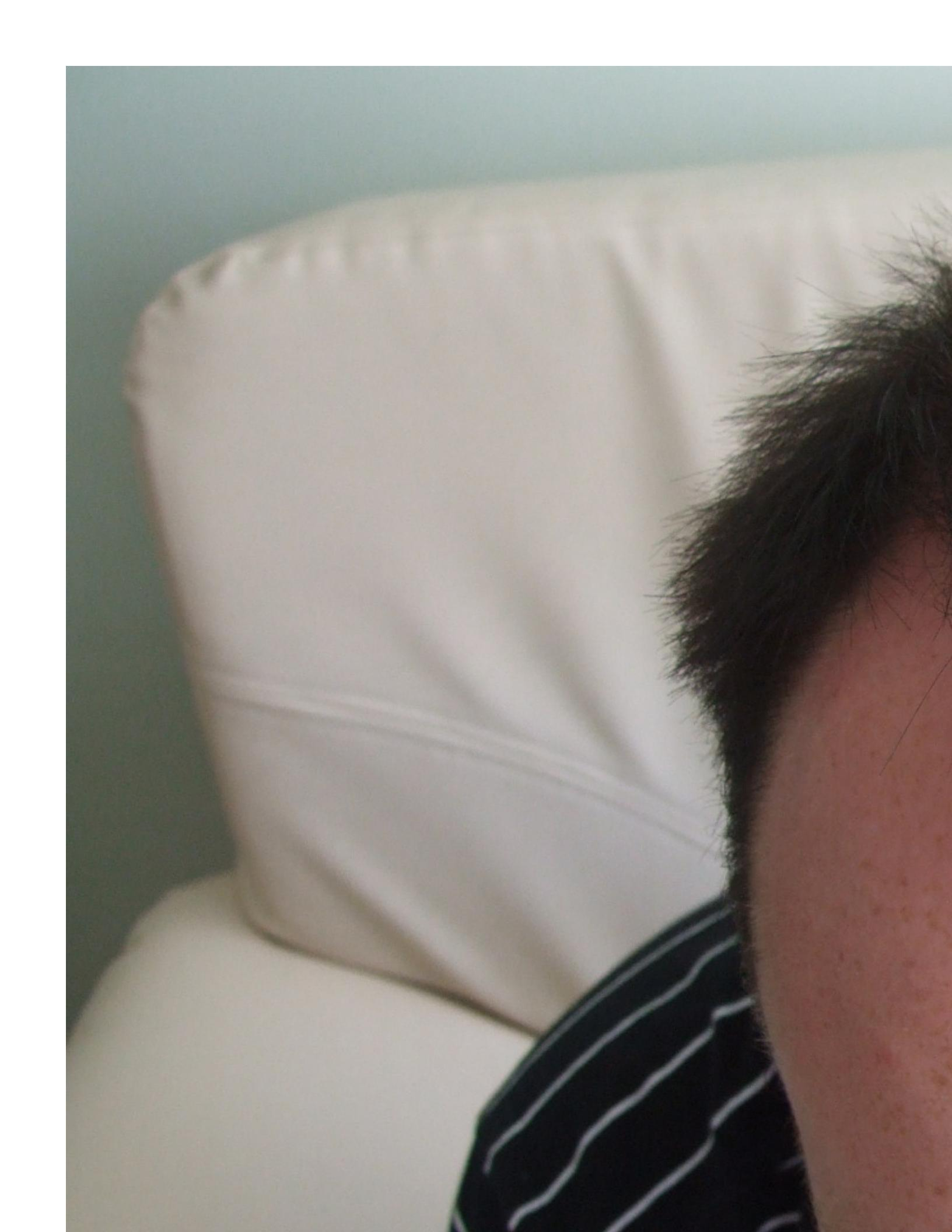

2) [RIMG0001.JPG](#), downloaded 902 times



3) [RIMG0002.JPG](#), downloaded 861 times

