

---

Subject: Post-OP Donor-Update - 5000 FUE  
Posted by [code11](#) on Tue, 18 Mar 2008 18:01:14 GMT  
[View Forum Message](#) <> [Reply to Message](#)

---

Mit Spannung erwartet: So, hier wie versprochen das Post-OP Donor Update - 1 Monat.

Leichte Rötung im Donor-Bereich ist noch vorhanden, Rötung im Empfangsbereich + Haare verschwinden, der Donor wächst dicht weiter, so wie auch erwartet (eventuell leichtes Shockloss).

Haarlänge beträgt aktuell 1. Monat Post-OP: 8mm

4 Donor-Bilder:

- 1 x direkt nach dem Aufstehen, etwas durcheinander, tageslicht (trocken)
- 1 x Donor (trocken) mit Sonneeinstahlung von rechts
- 1 x Donor nass (ohne Blitz)
- 1 x Donor nass (mit Blitz)

Ich hoffe, dass ich mit der Auswahl eine grosses Spektrum von möglichen Lichtverhältnissen abgedeckt habe.

---

#### File Attachments

1) [donor-aussem-bett.jpg](#), downloaded 1261 times

---



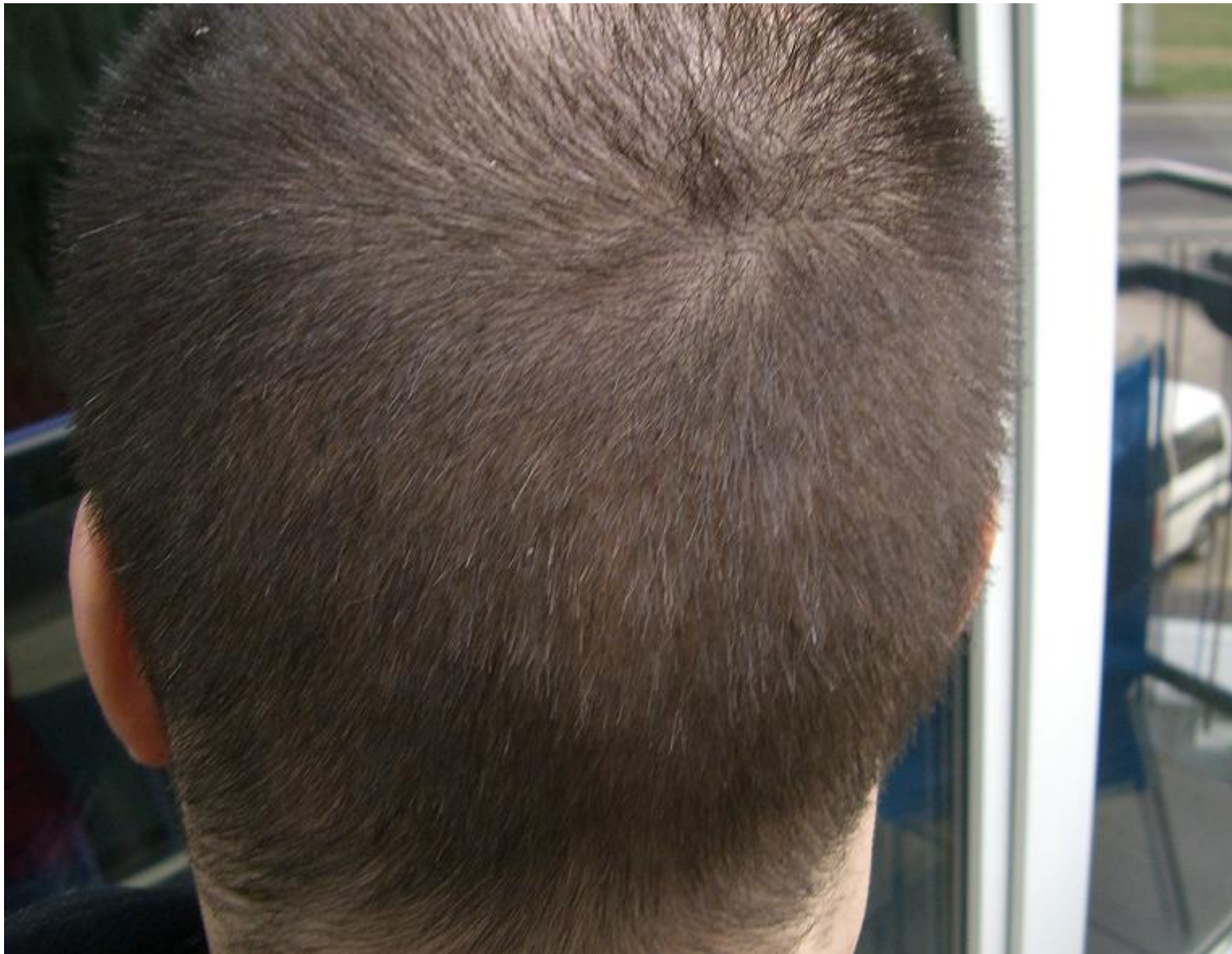

2) [donor-sonne-v-rechts.jpg](#), downloaded 1129 times





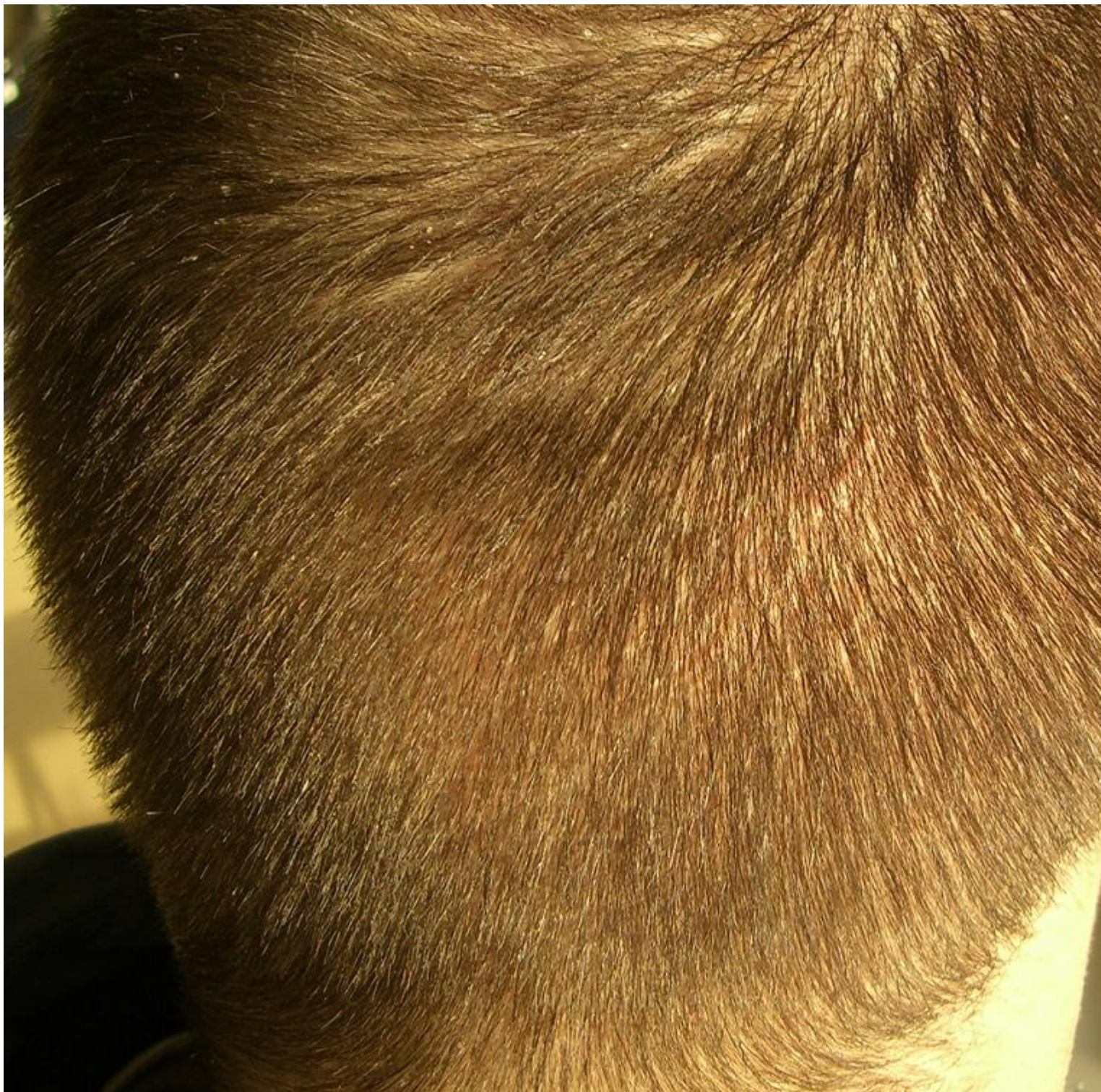

3) [donor-nass.jpg](#), downloaded 1087 times



