Subject: Frage Donorbereich nach 1 Monat
Posted by [Fred_2021](#) on Fri, 05 Nov 2021 17:26:02 GMT
[View Forum Message](#) <> [Reply to Message](#)

Hallo Leute, ich habe eine Frage bezüglich meines Spendegebietes. Hatte meine HT mit 1500 Grafts vor 30 Tagen und der Heilungsprozess läuft auch gut. Nur bei meinem Donor scheint an einigen Stellen zu viel entnommen worden zu sein, sodass bei meiner Standardfrisur der Eindruck einer kahlen Linie erzeugt wird. Ich habe auch noch ein Bild 3 Tage nach dem Eingriff hinzugefügt. Meint ihr, dass das noch besser wird? Ich meine, die entnommenen Grafts kommen ja nicht wieder zurück. Habt ihr eventuell eine Empfehlung für mich? Es wurden ja wirklich nicht viele Grafts entnommen, dass es so krass auffällt, hatte davor keine einzige Lücke. Mich würde eure Meinung dazu sehr interessieren.

Liebe Grüße

File Attachments

1) [IMG_5634.JPG](#), downloaded 551 times



2) [IMG_5635.JPG](#), downloaded 448 times



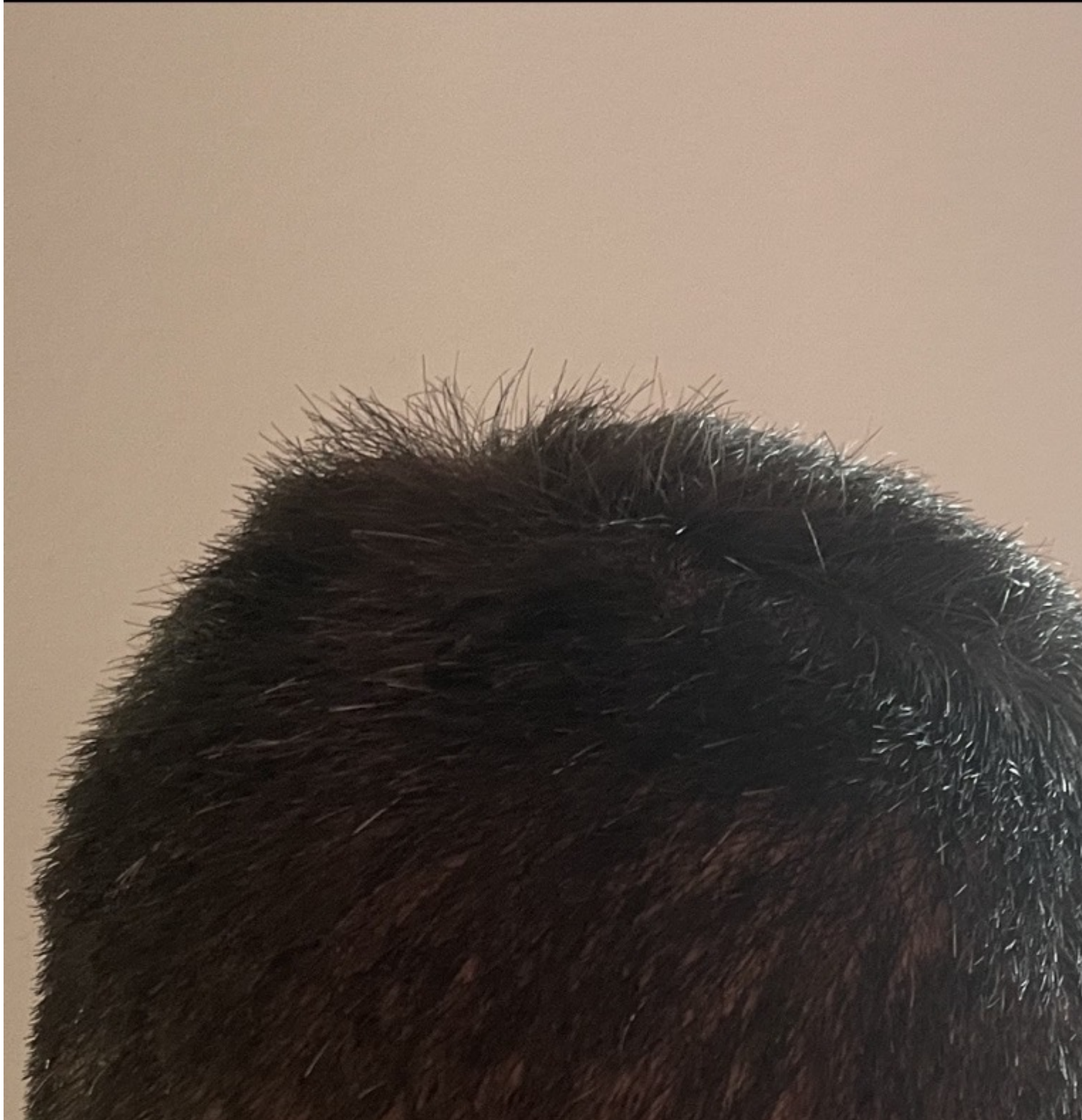

3) [IMG_5636.JPG](#), downloaded 451 times



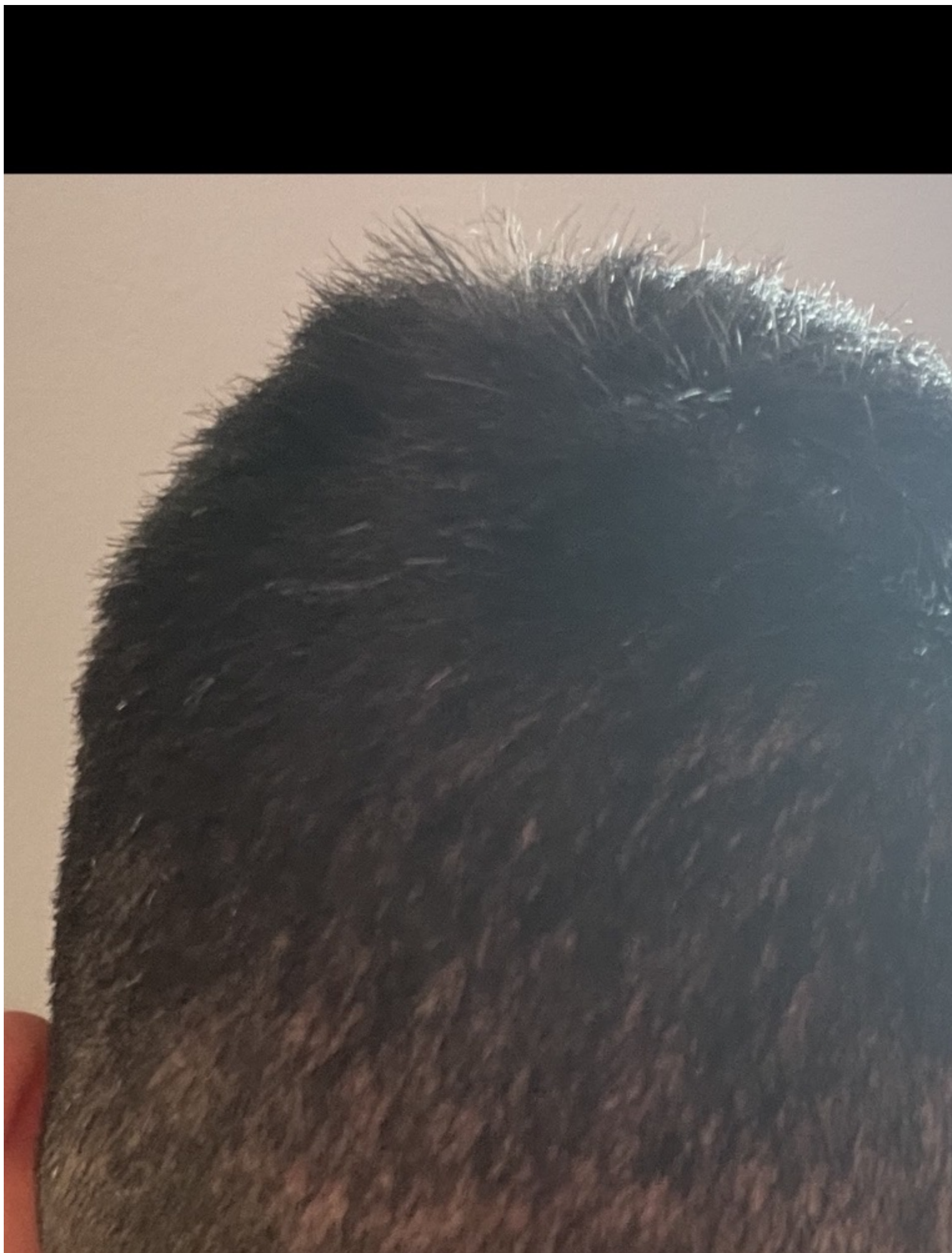

4) [IMG_5637.JPG](#), downloaded 450 times



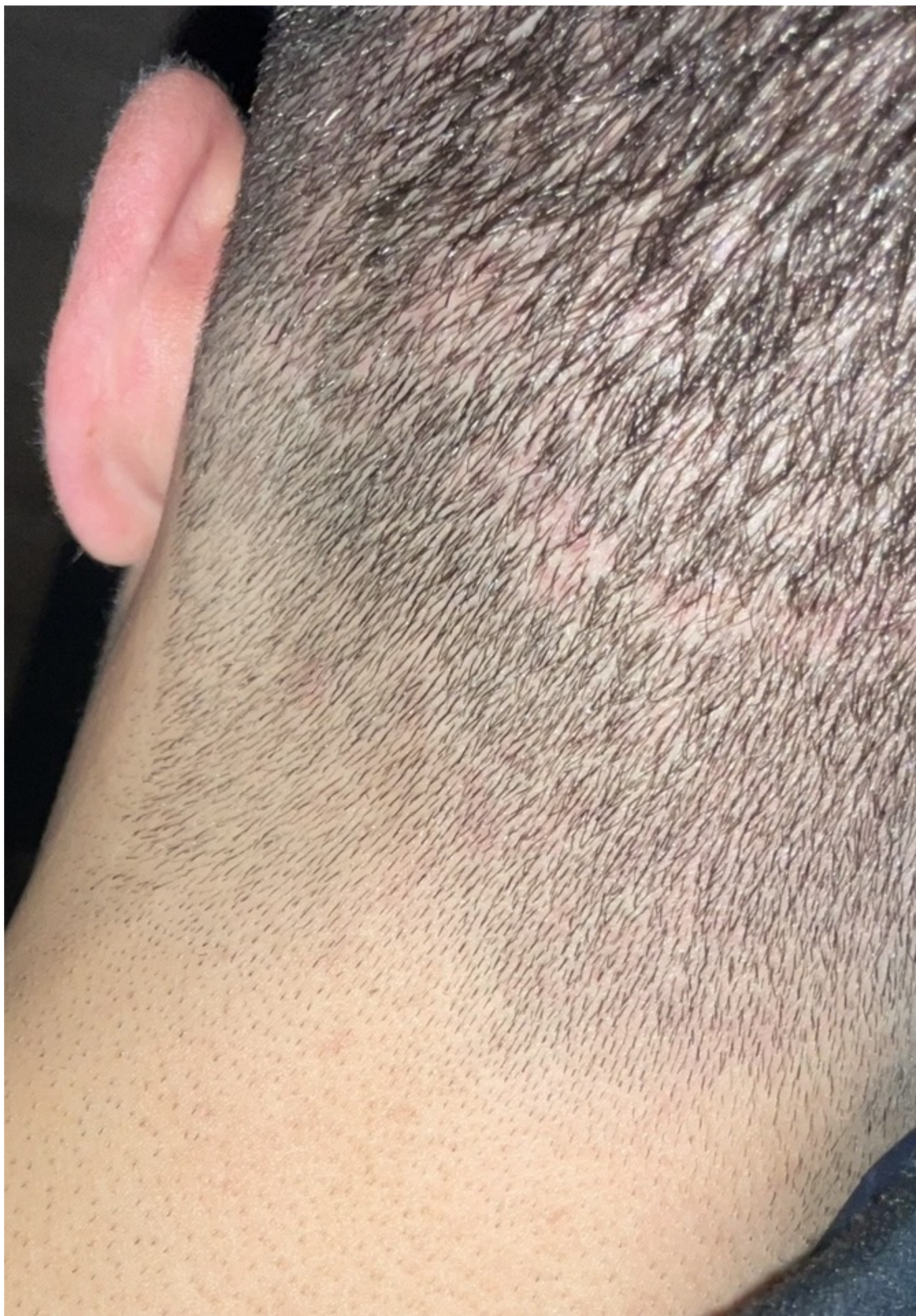

5) [IMG_5638.JPG](#), downloaded 444 times

