
Subject: FUE 2507 Grafts

Posted by [Werwolf](#) on Tue, 08 Nov 2022 13:26:07 GMT

[View Forum Message](#) <> [Reply to Message](#)

Hallo,

ich hatte am 7.11.22 meine HT bei Feriduni.

Da ich von diesem Forum profitiert habe stelle ich nun meinen eigenen Bericht vor, vielleicht hilft es auch dem einen oder anderen.

Alter Ende 43

Rekonstruktion Haarlinie Zone 1-3

Punch Size WAW 0,85

Extraction:

-Single FU 466

-Double 1572

-Triple 469

Aktuelle Donorkapazität +- 6000

Zum Ablauf kann ich nur sagen, dass was alle vorher berichtet haben trifft genauso zu, alles positiv/prima.

Schmerzen 1. Postop Tag bis jetzt keine.

Schwellung "".

Op lief reibungslos und dauerte ca. 6 Stunden.

Lokalbetäubung völlig harmlos.

BG

File Attachments

1) [IMG_2768.JPG](#), downloaded 2044 times



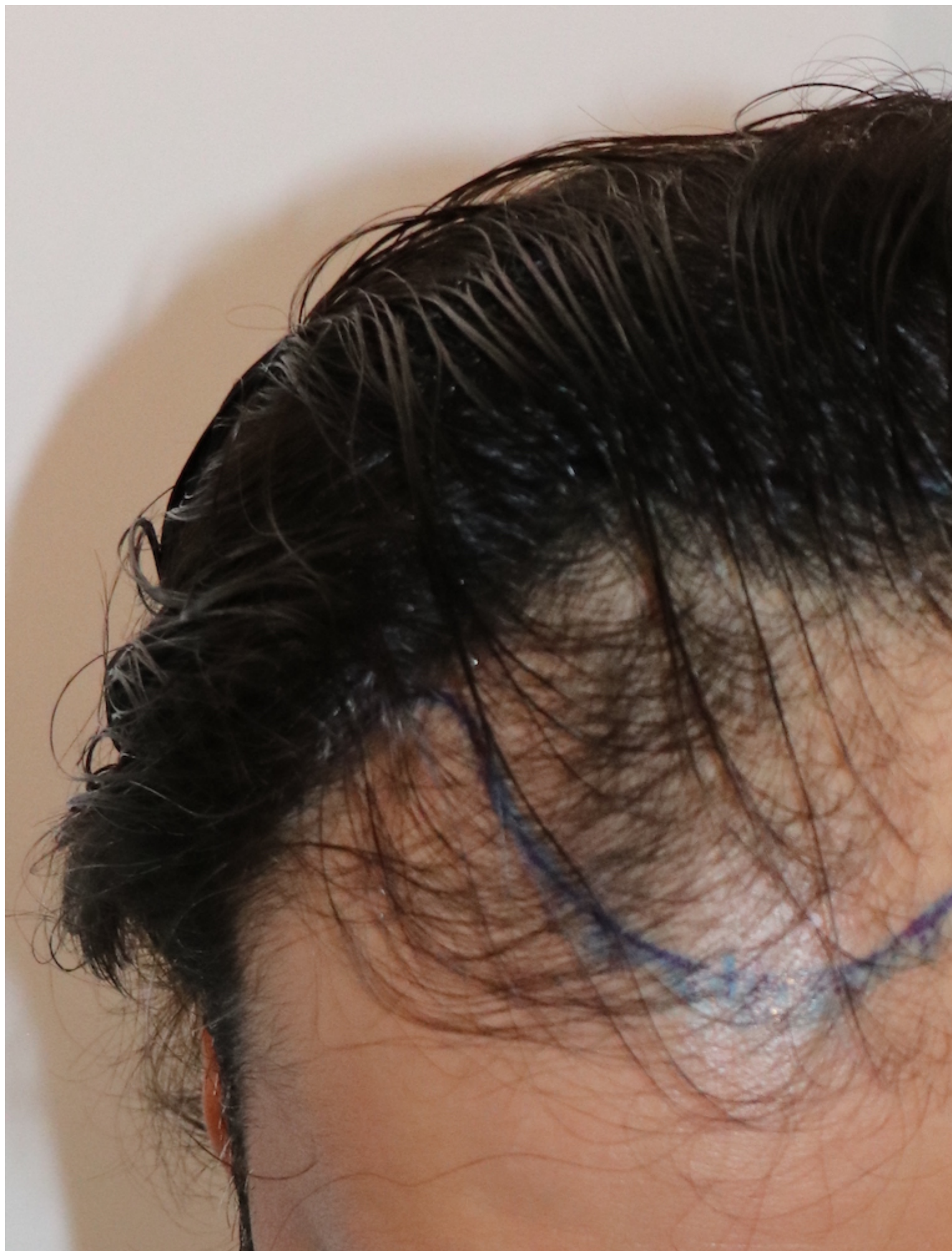

2) [IMG_2770.JPG](#), downloaded 1360 times



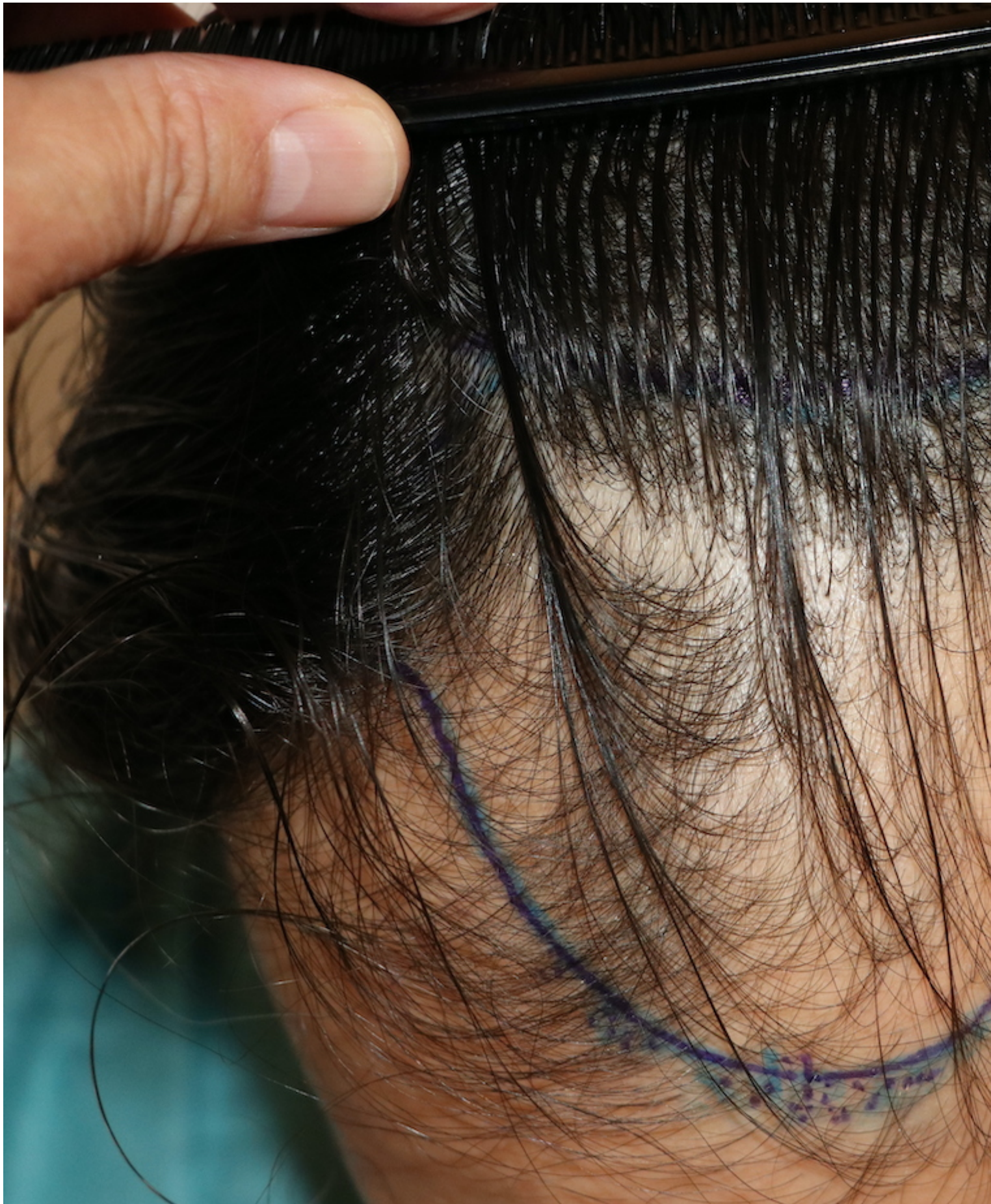

3) [IMG_2773.JPG](#), downloaded 1200 times



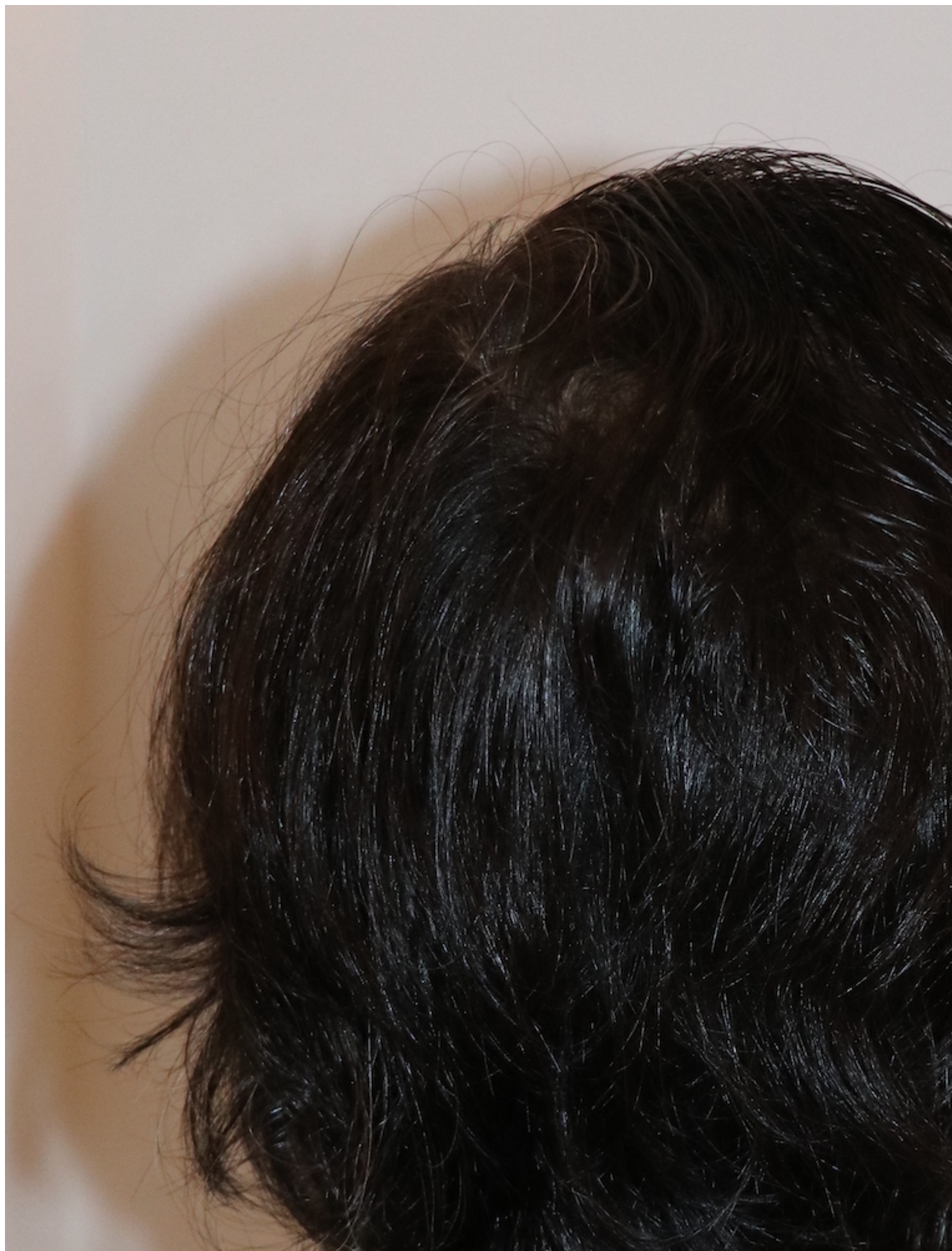

4) [IMG_2814.JPG](#), downloaded 1213 times



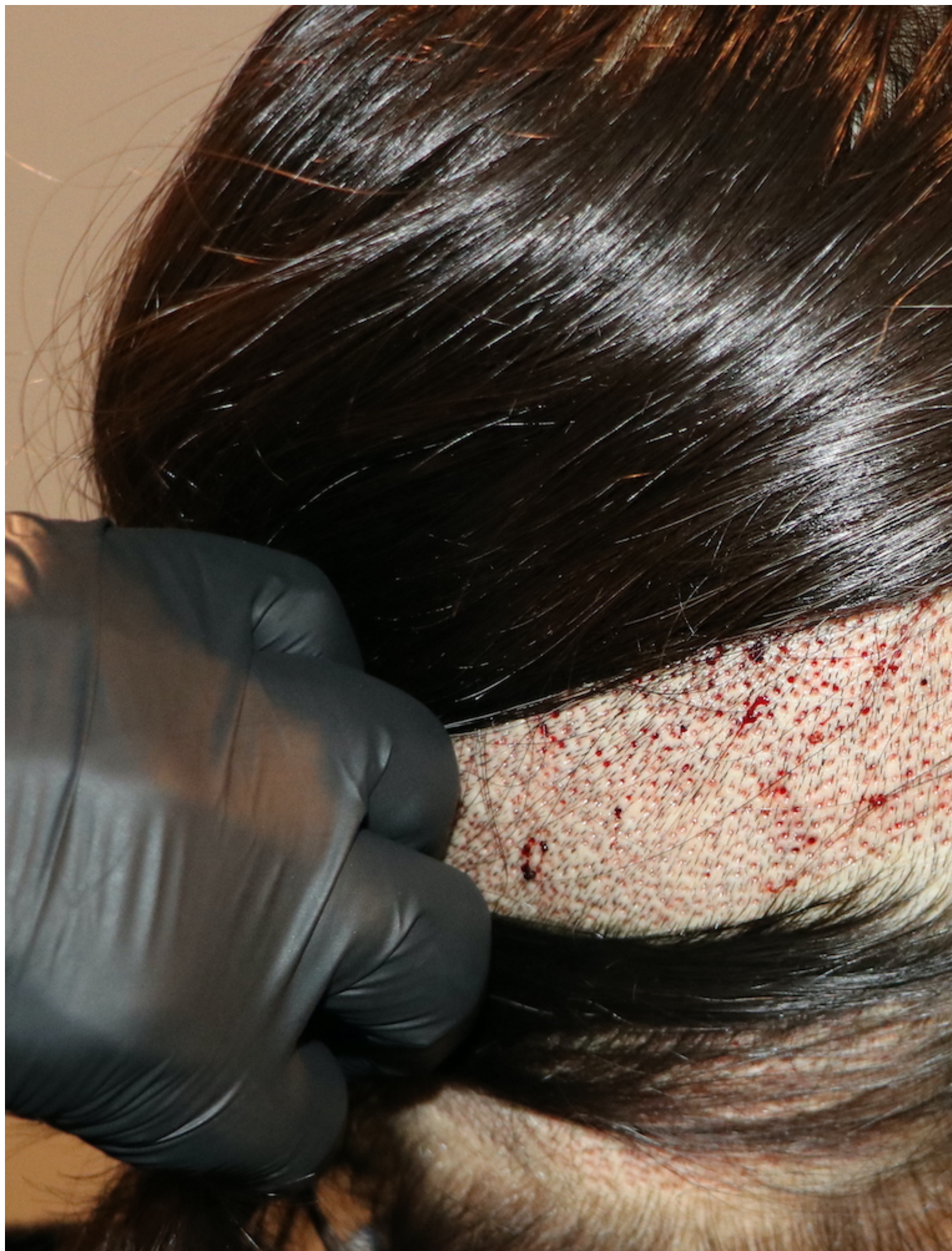

5) [IMG_2816.JPG](#), downloaded 1349 times

