
Subject: CASE DR. LUPANZULA - MEDIKEMOS CLINIC: 3526 UFS, FUE HIGH MIDDLE SCALP/CROWN

Posted by [Giuseppe-Medikemos Clinic](#) on Fri, 15 Sep 2023 22:07:29 GMT

[View Forum Message](#) <> [Reply to Message](#)

Hallo zusammen!

Ich habe die Freude, Ihnen einen neuen Fall vorzustellen, der von Dr. Lupanzula an einem 57-jährigen Patienten behandelt wurde.

Das Ziel des Patienten war es, mehr Deckung im Bereich der hohen mittleren Kopfhaut zu haben und den Kronenbereich zu füllen.

Dr. Lupanzula konnte 3526 Follikeleinheiten mittels FUE extrahieren, davon 288 Einzel-, 1566 Doppel-, 1550 Dreifach- und 122 Vierfacheinheiten. H/G = 2,43.

Die ersten Fotos zeigen den prä- und unmittelbar postoperativen Zustand.

Wir werden Sie über die weitere Entwicklung auf dem Laufenden halten. Bleiben Sie dran!

File Attachments

1) [MM_PRE_1.jpg](#), downloaded 458 times



MEDIKEMOS
HAIR TRANSPLANTATION



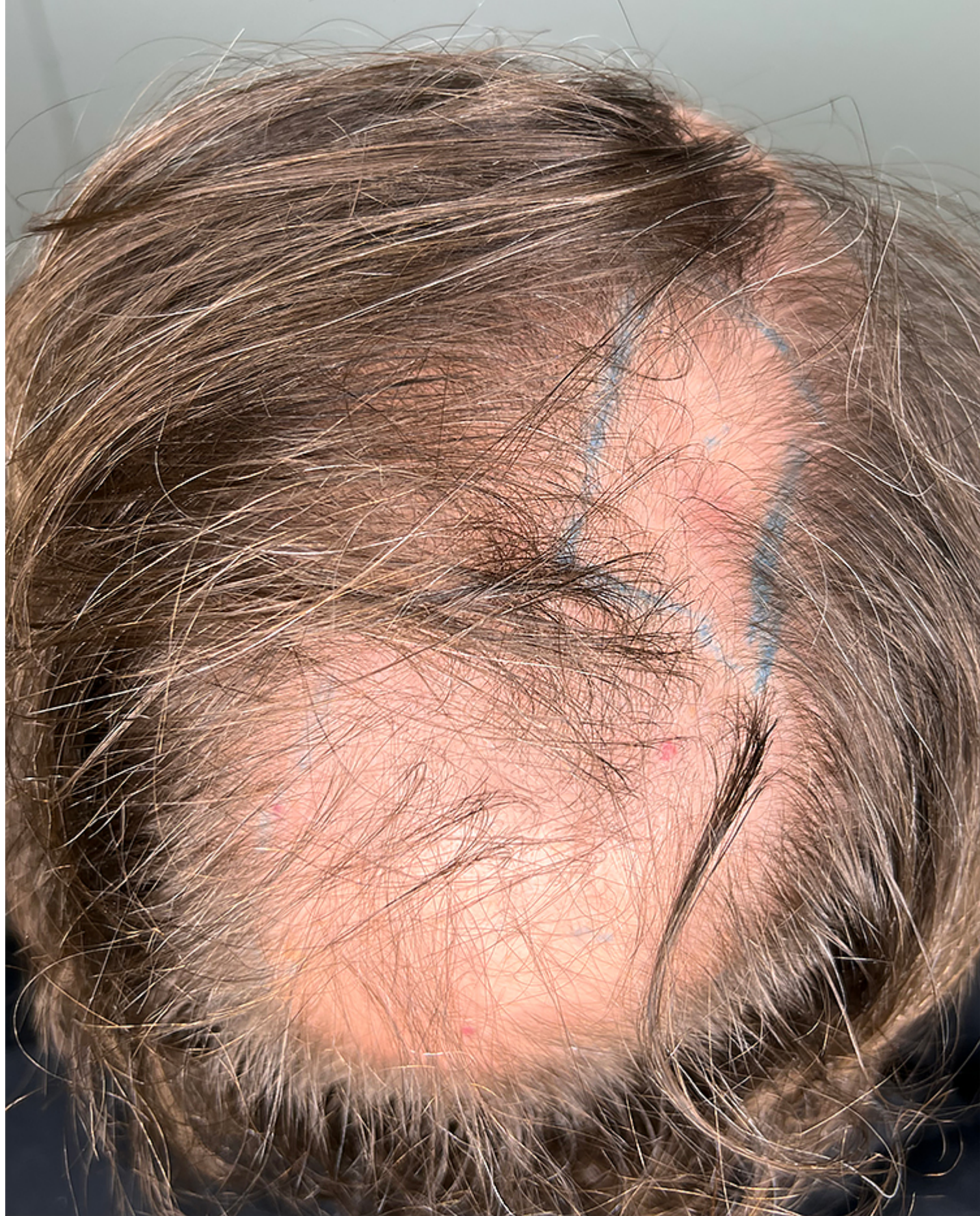

2) [MM_PRE_2.jpg](#), downloaded 359 times



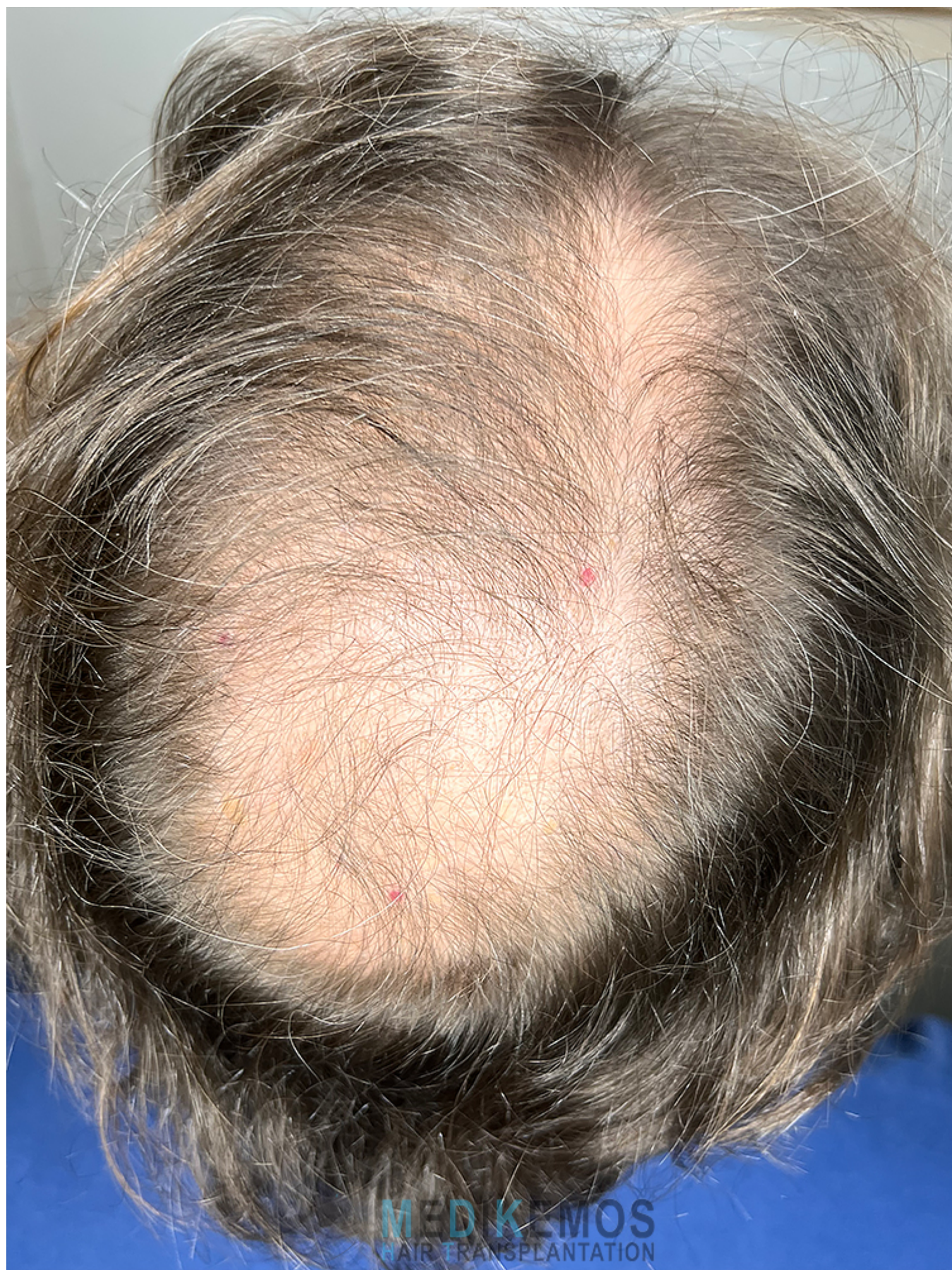

3) [MM_PRE_3.jpg](#), downloaded 336 times



MEDIKEMOS
HAIR TRANSPLANTATION



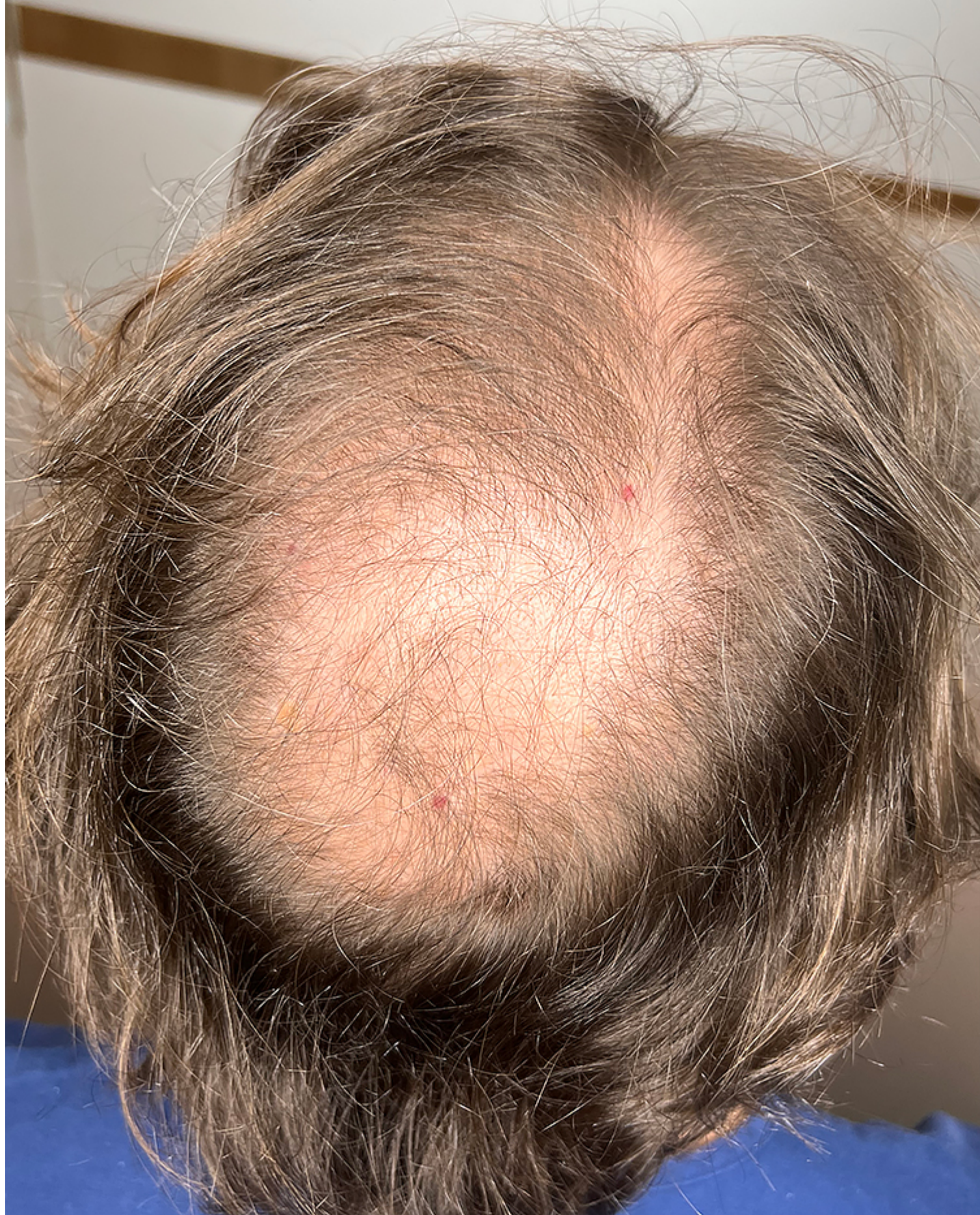

4) [MM_PRE_4.jpg](#), downloaded 344 times



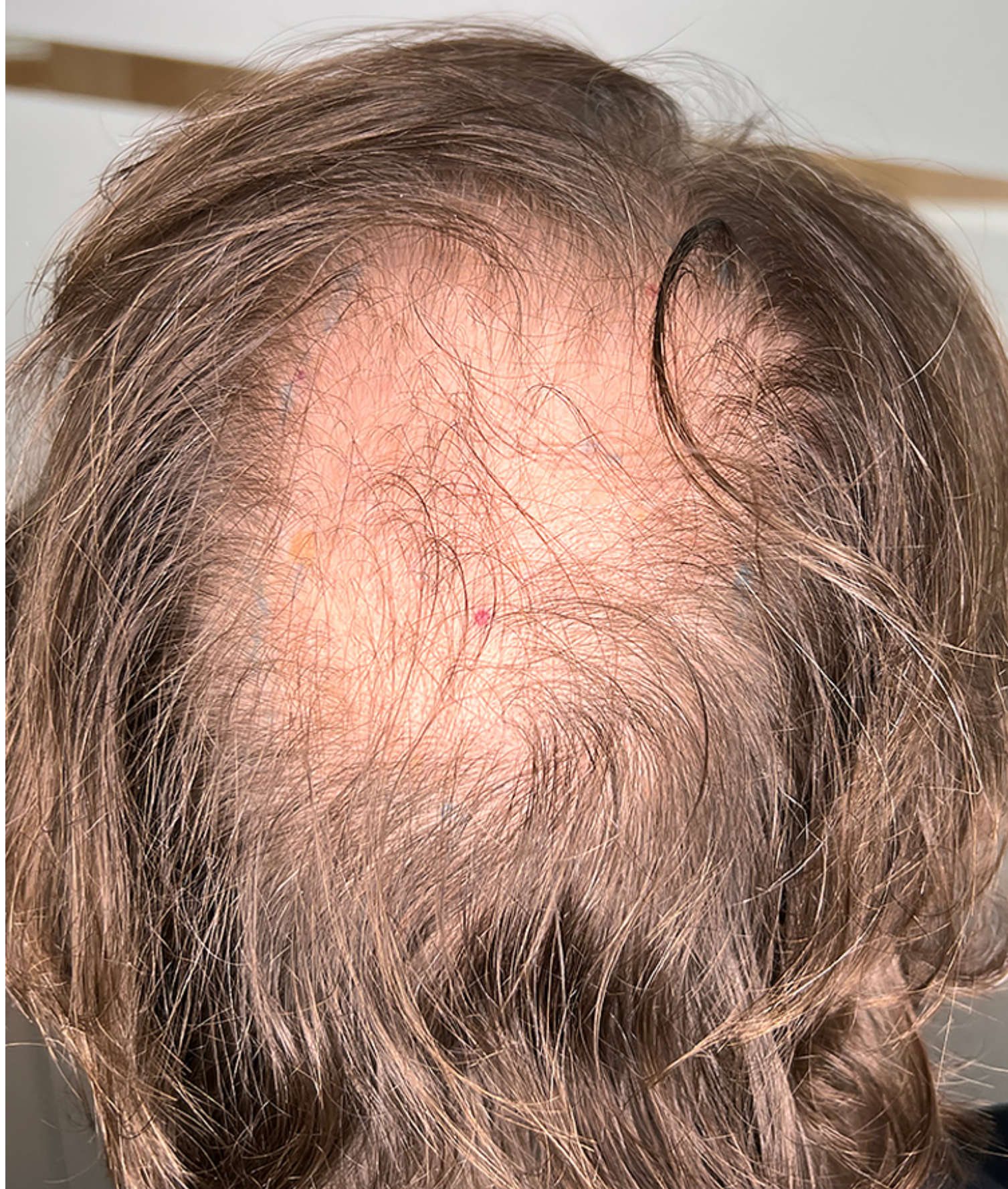

5) [MM_PRE_5.jpg](#), downloaded 367 times

