
Subject: MedArt Hair Clinic – Transformation mit 4000 Grafts

Posted by [MedArt](#) on Mon, 20 Oct 2025 11:14:29 GMT

[View Forum Message](#) <> [Reply to Message](#)

Die Planung und das Design wurden persönlich mit dem Arzt durchgeführt, um ein natürliches und altersgerechtes Ergebnis zu gewährleisten, das an die Gesichtsproportionen und die Spenderkapazität des Patienten angepasst wurde.

Der Eingriff konzentrierte sich sowohl auf die frontale Zone als auch auf den Wirbelbereich, um eine ausgewogene Dichte und einen harmonischen, ästhetischen Übergang zu erzielen.

Nach 5 Monaten zeigt sich bereits ein deutlich sichtbarer Fortschritt mit kräftigem Wachstum und natürlicher Abdeckung ein Ergebnis, das sich bis zum 12. Monat weiter verfeinert.

Beschreibung

Alter: 42

Norwood-Stadium: 3 Vertex

Methode: Sapphire FUE

Gesamtzahl der Grafts: 4.000

Verteilung

Sichtbares Ergebnis: Nach 5 Monaten Heilungszeit

Medikation: Finasterid 1 mg, Minoxidil 5 %, Biotin 5.000 µg

Dieser Behandlungsplan wurde individuell auf das Alter, die Haarcharakteristik und die natürliche Wuchsrichtung des Patienten abgestimmt – für ein langanhaltendes, authentisches und ästhetisch harmonisches Ergebnis.

Nach 12 Monaten waren sowohl unser Team als auch der Patient stolz auf eine Transformation, die das Engagement der MedArt Hair Clinic für Präzision, Kunstfertigkeit und Patientenzufriedenheit widerspiegelt.

Fallanalyse zu einem YouTube-Video [VIDEO](#)

File Attachments

1) [8.png](#), downloaded 306 times

12month



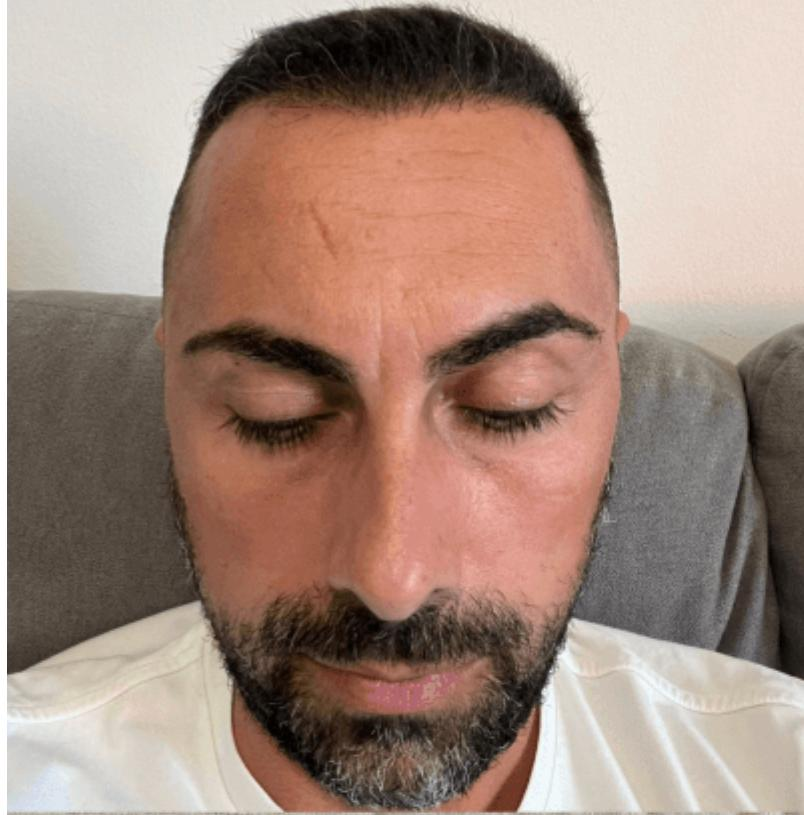

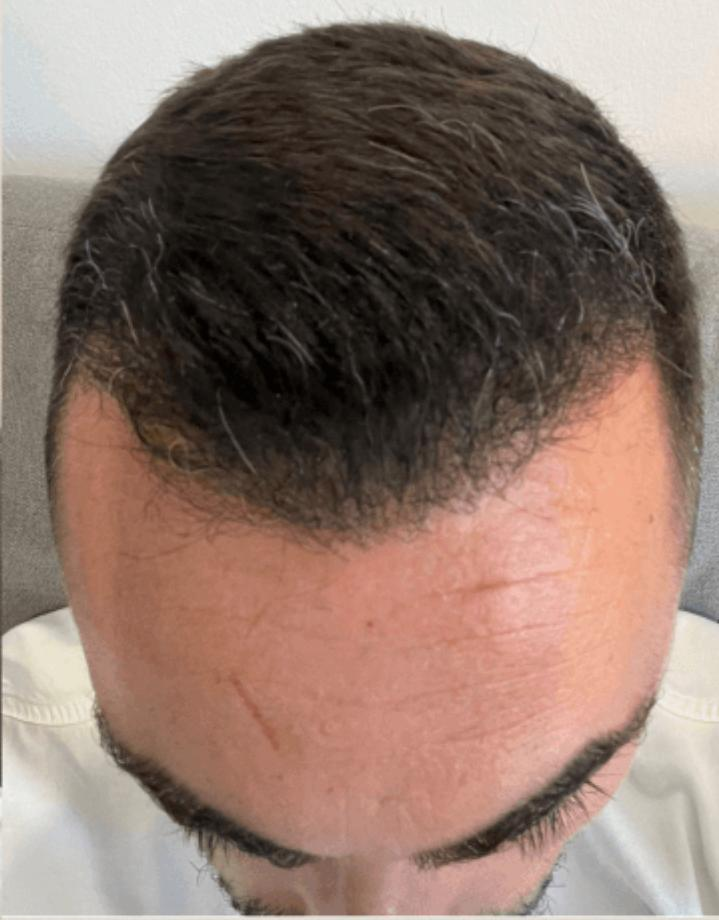

2) [5.png](#), downloaded 302 times

2month



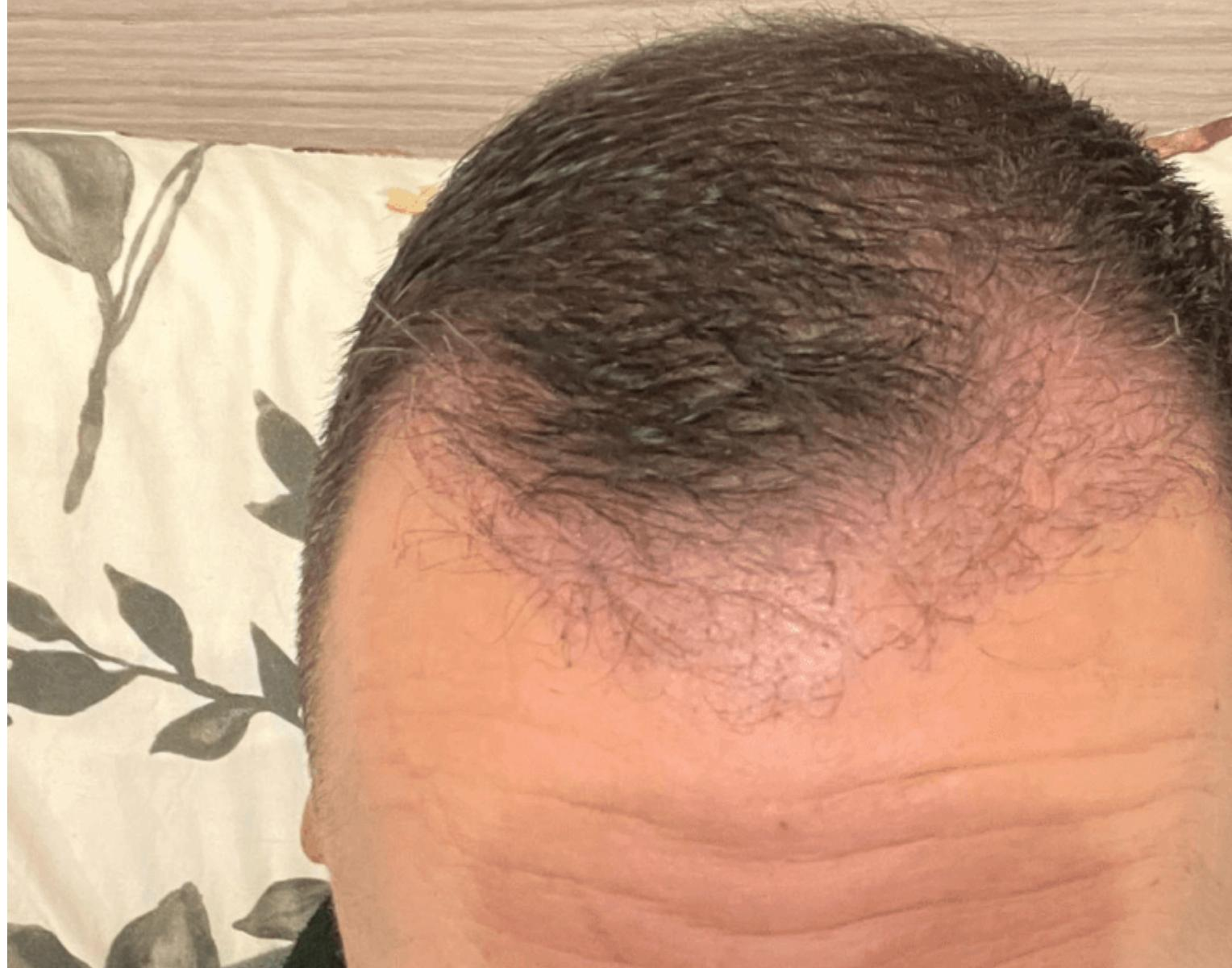

3) [1.png](#), downloaded 306 times

C

MEDART CLINIC
EST. 1996

MEDART CLINIC
EST. 1996

MEDART
EST. 1996

MEDART CLINIC
EST. 1996

MEDART CLINIC
EST. 1996

C

MEDART CLINIC
EST. 1996

MEDART CLINIC
EST. 1996

MEDART
EST. 1996

ID

