
Subject: Von Norwood 6 zu voller Haardichte – 7 Monate nach Sapphire FUE
Posted by [MedArt](#) on Fri, 31 Oct 2025 11:49:04 GMT

[View Forum Message](#) <> [Reply to Message](#)

Die Planung und das Haarliniendesign wurden persönlich von unserem Chirurgen durchgeführt, um ein natürliches und altersgerechtes Ergebnis zu erzielen, das perfekt zu den Gesichtszügen und der Spenderkapazität des Patienten passt.

Trotz eines Norwood-6-Musters war das Ziel eine vollständige und ausgewogene Wiederherstellung sowohl im Front als auch im Kronenbereich mit dichter, gleichmäßiger Bedeckung.

Mit insgesamt 4.100 Grafts, implantiert mit der Sapphire-FUE-Technik, erreichte unser Team eine harmonische Dichte und einen fließenden Übergang zwischen Front und Krone.

Nach 7 Monaten wurde das erwartete Ergebnis erzielt: beeindruckendes Nachwachsen und eine natürliche, vollständige Haardeckung ausgehend von einem Norwood-6 Ausgangspunkt.

Beschreibung

Alter: 40

Norwood: 6

Methode: Sapphire FUE

Gesamtanzahl Grafts: 4.100

Verteilung

Sichtbares Ergebnis: Nach 7 Monaten

Medikation: Finasterid 1 mg, Minoxidil 5 %, Biotin 5000 µg

Dieser Fall zeigt deutlich, wie präzise Planung, chirurgische Expertise und die richtige Nachsorge selbst bei einem ausgeprägten Norwood-6 Muster zu einem natürlichen, dichten und maskulinen Ergebnis führen können – ein wahres Beispiel für die Kunst und Präzision unseres Teams.

File Attachments

1) [1.png](#), downloaded 377 times



2) [2.png](#), downloaded 366 times



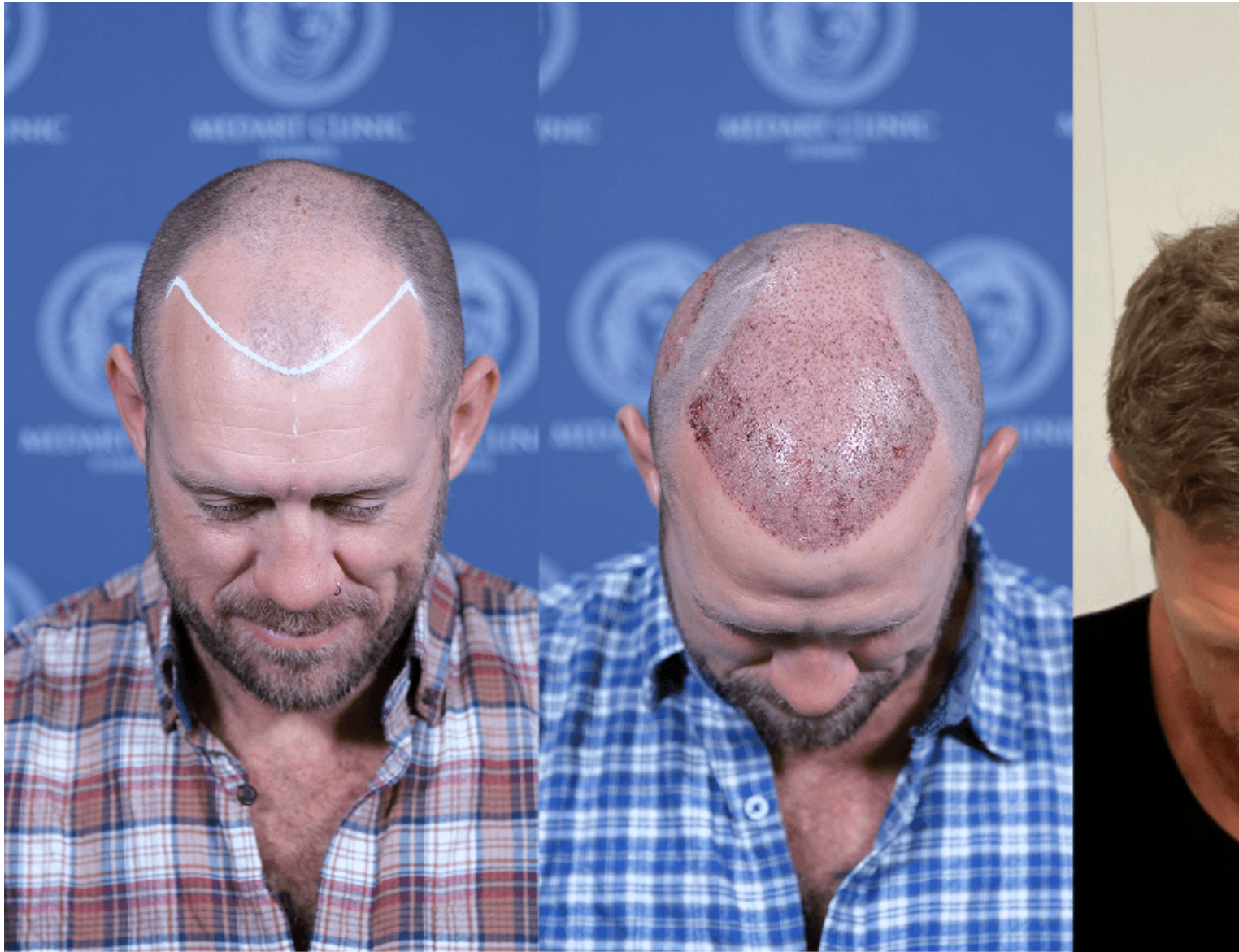

3) [3.png](#), downloaded 368 times

