

---

Subject: MedArt Hair Clinic – 9 Monate nach einer Sapphire-FUE: Natürliches, volles Ergebnis

Posted by [MedArt](#) on Tue, 18 Nov 2025 07:45:15 GMT

[View Forum Message](#) <> [Reply to Message](#)

---

Das Design der Haarlinie und die gesamte Behandlungsplanung wurden persönlich von unserem Chirurgen durchgeführt, um sicherzustellen, dass jedes Detail den Gesichtsproportionen und der Spenderkapazität des Patienten entspricht. Ausgehend von einem Norwood-5-Muster war unser Hauptziel, eine natürliche Dichte und Harmonie über die gesamte Kopfhaut zu erreichen nicht nur die vordere Linie wiederherzustellen, sondern auch den Mittel und Kronenbereich für ein ausgewogenes Gesamtbild zu verdichten.

Mit insgesamt 4 300 Grafts, transplantiert mittels der Sapphire-FUE-Technik, erzielte unser Team eine gleichmäßige Dichte und einen fließenden Übergang zwischen allen Zonen. Nach 9 Monaten zeigt das Ergebnis eine bemerkenswerte Regeneration, vollständige Abdeckung und eine verfeinerte Haarstruktur ein Resultat, das Präzision, Erfahrung und chirurgische Kunstfertigkeit widerspiegelt.

#### Beschreibung

Alter: 35

Norwood: 5

Methode: Sapphire FUE

Gesamtzahl der Grafts: 4 300

#### Verteilung

Sichtbares Ergebnis: nach 9 Monaten

Medikation: Finasterid 1 mg, Minoxidil 5 %, Biotin 5 000 µg

Dieser Fall zeigt eindrucksvoll, wie präzise Planung, kontrollierte Graft-Verteilung und konsequente Nachsorge ein herausforderndes Norwood-5-Muster in ein dichtes, natürliches und altersgerechtes Ergebnis verwandeln können ein weiteres Beispiel für das Engagement der MedArt Hair Clinic für chirurgische Exzellenz und authentische Transformation.

---

#### File Attachments

1) [kolaj.png](#), downloaded 172 times



2) [WhatsApp Image 2025-11-17 at 13.28.15.jpeg](#), downloaded 188 times



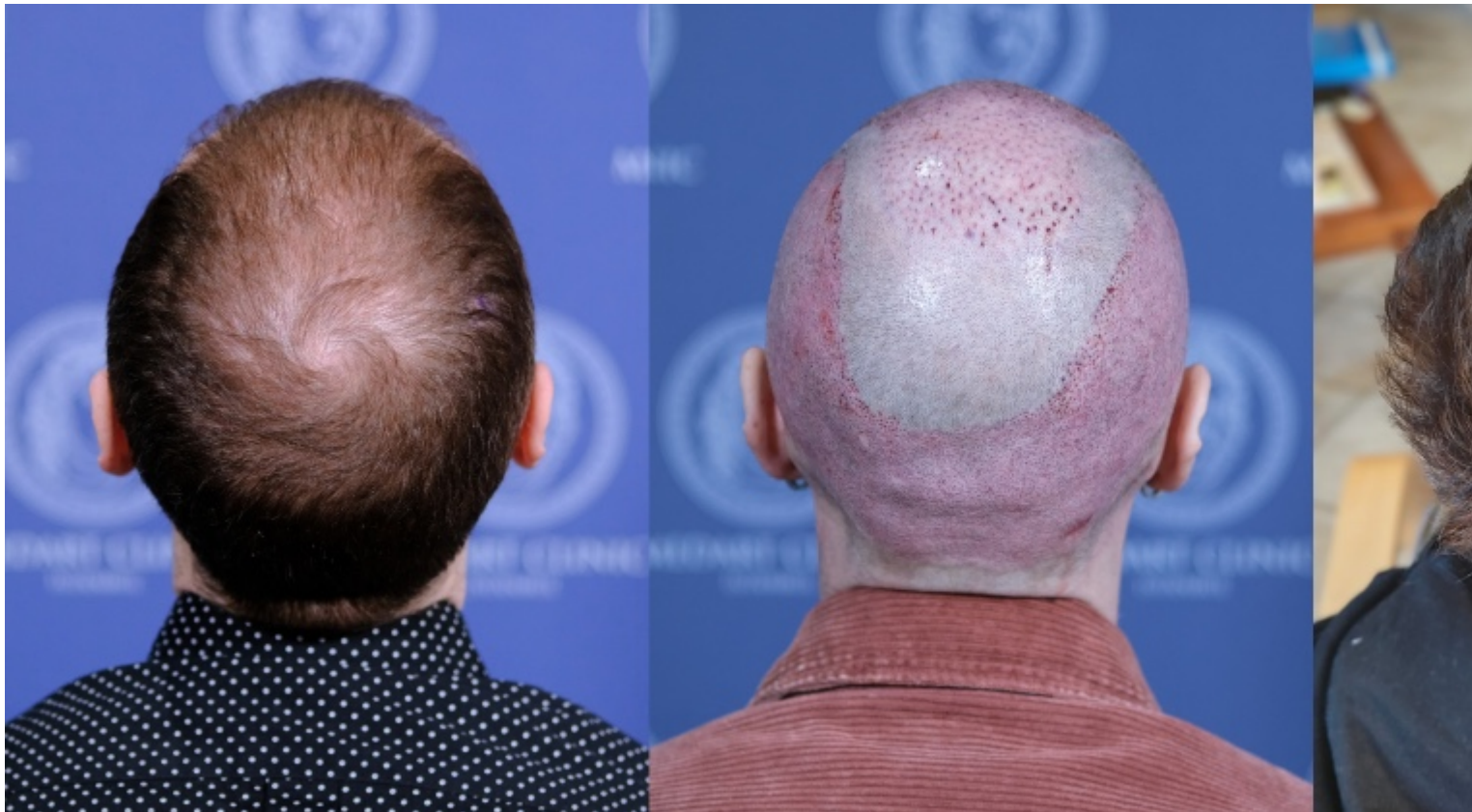

3) [WhatsApp Image 2025-11-17 at 13.28.16.jpeg](#), downloaded 193 times

