

---

Subject: MedArt Hair Clinic | 26 Jahre | 5.100 Grafts Sapphire FUE

Posted by [MedArt](#) on Fri, 19 Dec 2025 11:50:24 GMT

[View Forum Message](#) <> [Reply to Message](#)

---

Das chirurgische Design und die Durchführung wurden persönlich von unserem Arzt in der MedArt Hair Clinic vorgenommen. Ziel war es, die durch genetischen Haarausfall bedingte Ausdünnung im Mittel- und Kronenbereich wiederherzustellen und zugleich eine natürliche, altersgerechte Haarlinie zu gestalten.

#### Beschreibung

Alter: 26

Norwood-Stufe: 4

Methode: Sapphire FUE

Gesamtzahl der Grafts: 5.100

#### Verteilung

Sichtbares Ergebnis: Nach 9 Monaten

Medikation: Finasterid 1 mg, Minoxidil 5 %, Biotin 5000 µg

Dieses Ergebnis zeigt eindrucksvoll, wie sorgfältige Planung, kontrollierte Verteilung und ästhetisches Feingefühl das natürliche Gleichgewicht wiederherstellen können – ein wahres Beispiel für MedArt Hair Clinic's Engagement für Exzellenz und authentische Transformation.

---

#### File Attachments

1) [kolaj\\_1.png](#), downloaded 52 times

---



2) [kolaj\\_2.png](#), downloaded 50 times



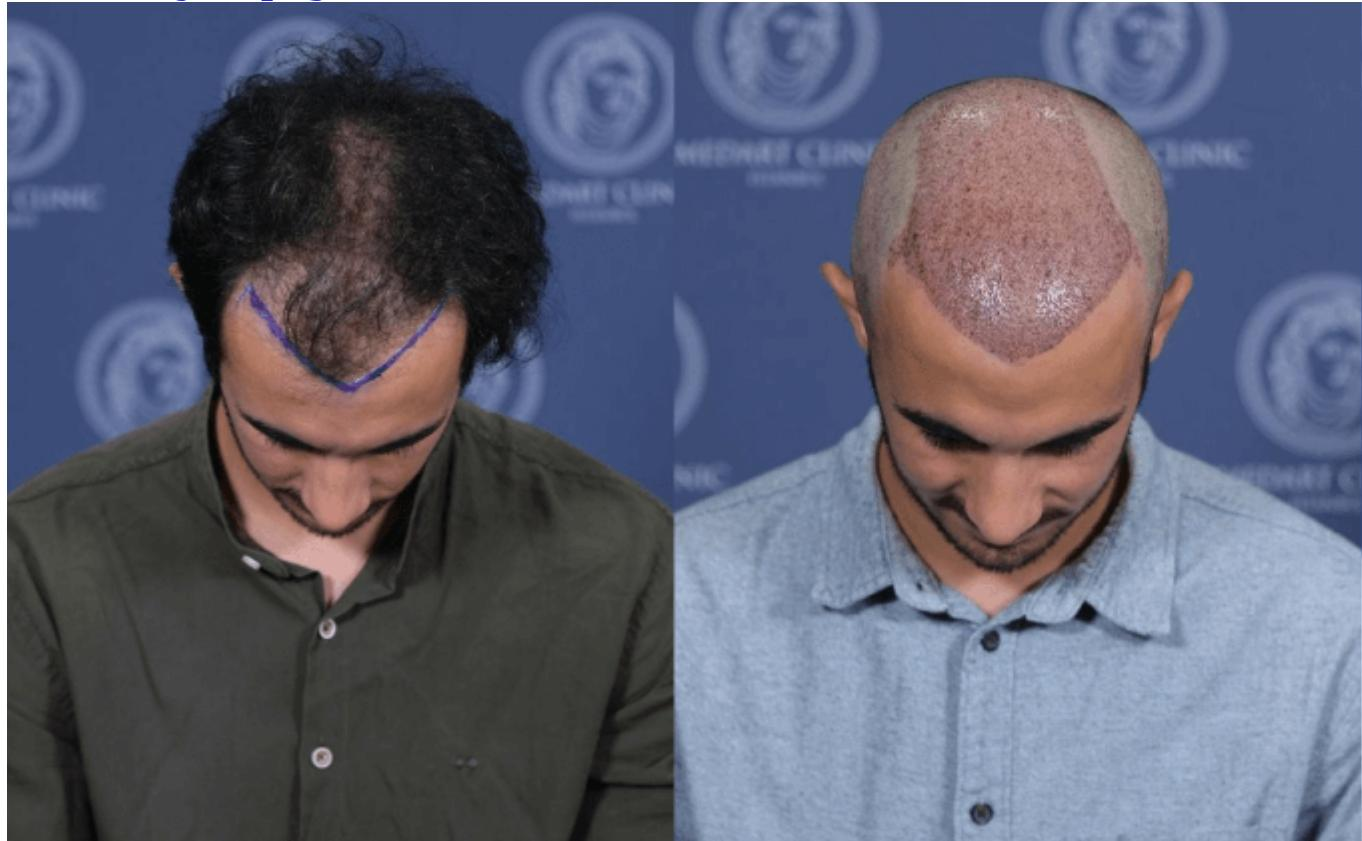

3) [kolaj\\_3.png](#), downloaded 50 times

