

---

Subject: MedArt Hair Istanbul Clinic | 40 Jahre | Norwood 4 | 4.500 Grafts | Sapphire FUE | 10 Monate

Posted by [MedArt](#) on Tue, 30 Dec 2025 11:51:50 GMT

[View Forum Message](#) <> [Reply to Message](#)

---

In der MedArt Hair Istanbul Clinic wurde dieser Fall vollständig persönlich von unserem Chirurgen geplant und durchgeführt. Die Behandlung zielte auf einen Patienten mit genetisch bedingtem Haarausfall im Stadium Norwood 4 ab, mit besonderem Fokus auf die Wiederherstellung einer natürlichen Frontlinie sowie die Verdichtung des Mittelbereichs.

Insgesamt wurden 4.500 Grafts mithilfe der Sapphire-FUE-Methode transplantiert. Davon entfielen 2.750 Grafts auf die Rekonstruktion der vorderen Haarlinie, wobei besonderer Wert auf ein altersgerechtes, natürliches Design gelegt wurde, das harmonisch zu den Gesichtszügen des Patienten passt. Die verbleibenden Grafts wurden gezielt im Mittelbereich sowie zur allgemeinen Dichteverstärkung eingesetzt, um einen fließenden und gleichmäßigen Übergang zwischen allen Arealen zu gewährleisten.

#### Falldetails

Alter: 40 Jahre

Norwood-Skala: 4

Methode: Sapphire FUE

Gesamtanzahl der Grafts: 4.500

Graft-Verteilung

Frontbereich: 2.750 Grafts

Mittelbereich & Dichteaufbau: 1.750 Grafts

#### Weitere Informationen

Sichtbares Ergebnis: nach 10 Monaten

Begleitmedikation: Finasterid 1 mg, Minoxidil 5 %, Biotin 5.000 mcg

Dieser Fall verdeutlicht eindrucksvoll, wie moderne Technik, sorgfältige Graft-Planung und eine individuell abgestimmte ästhetische Herangehensweise zu natürlichen, harmonischen und langfristig stabilen Ergebnissen führen können. Er stellt ein authentisches Beispiel für den Anspruch der MedArt Hair Istanbul Clinic dar, hochwertige und natürlich wirkende Haartransplantationen auf höchstem Niveau umzusetzen.

## File Attachments

---

1) [kolaj\\_1-2.png](#), downloaded 8 times



2) [kolaj\\_3.png](#), downloaded 8 times



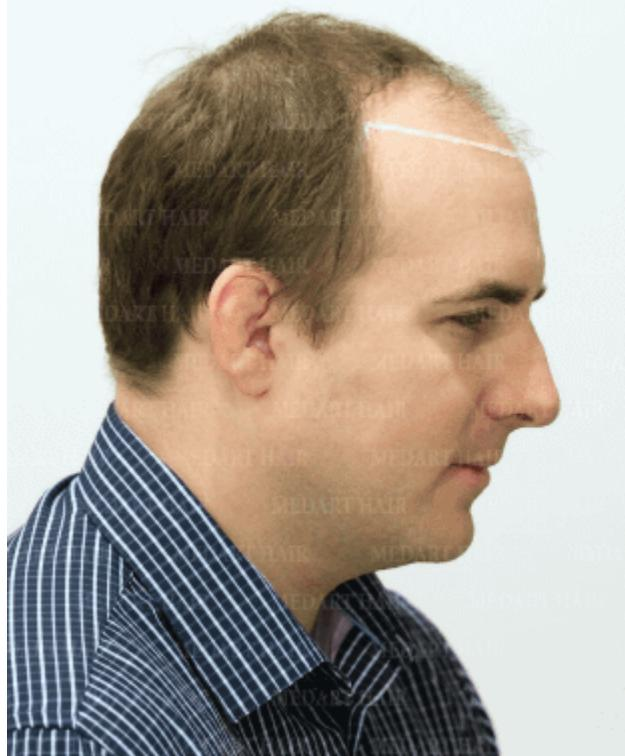

3) kolaj\_4.png, downloaded 7 times

