
Subject: Ergebnis Dr. Keser 1500 Grafts FUE 12 Monate Post-OP

Posted by [Philebos](#) on Thu, 11 Sep 2008 18:14:45 GMT

[View Forum Message](#) <> [Reply to Message](#)

Mein von einigen langersehnter Bericht meiner OP bei Dr. X, der Dr. Keser ist.

Ich habe im Moment unglaublich wenig Zeit, deshalb auch meine seltene Anwesenheit hier im Forum zurzeit.

Ich stell jetzt einfach mal kommentarlos meine 12-Monats-Post-Op-Bilder hier rein. Bei Gelegenheit auch direkte Post-OP-Bilder und Bilder aus anderen Perspektiven. Dieses Material liegt aber auf einer externen Festplatte und die befindet sich an einem anderen Ort als ich. Auch andere Informationen gibt es Zug um Zug. Wie gesagt: Hab im Moment wirklich nur begrenzt Zeit, möchte aber endlich meinem Versprechen nachkommen und meine Bilder zeigen. Bearbeitet wurden die GHE, die komplett kahl waren, ca. 30qcm.

Hatte mittlerweile eine 2te Op bei Heitmann. Es wurden 1700 Grafts verpflanzt - natürlich FUE. Der Bericht dazu folgt bei Gelegenheit.

File Attachments

- 1) [CIMG5171.JPG](#), downloaded 3475 times



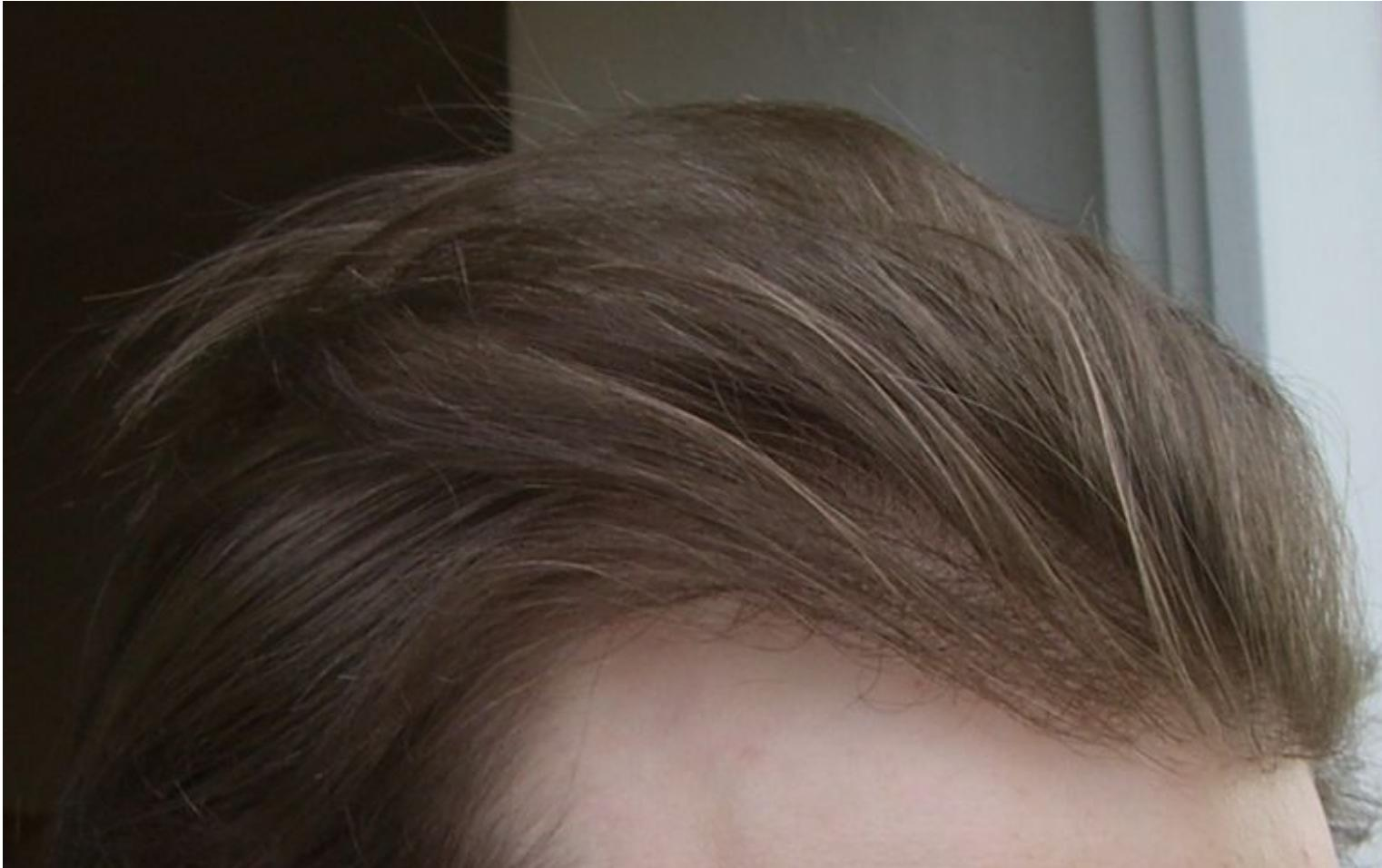

- 2) [CIMG5170.JPG](#), downloaded 2735 times



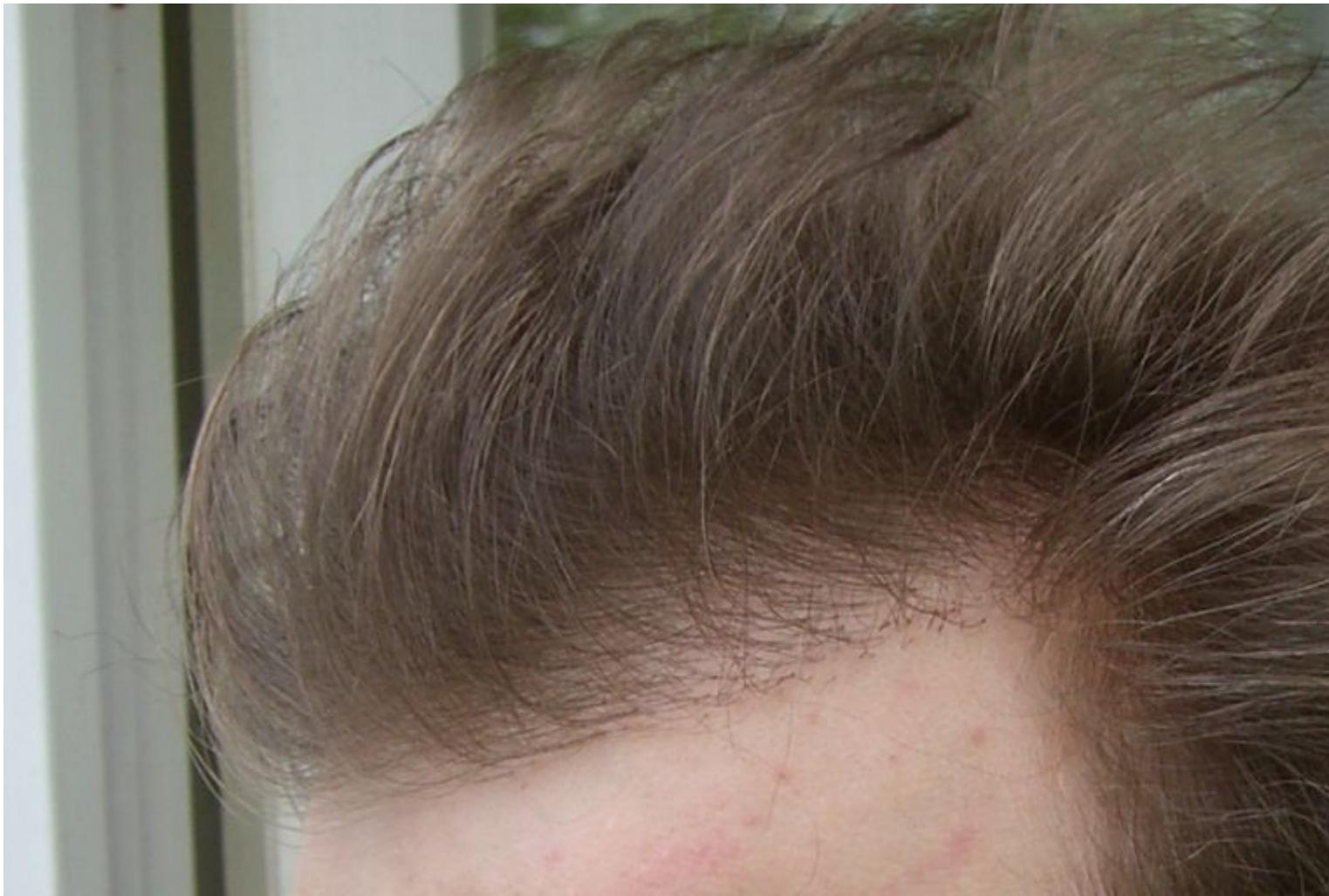

3) [CIMG5172.JPG](#), downloaded 2655 times

