
Subject: Missglückte Augenbrauentransplantation
Posted by [erik2](#) on Sat, 03 Sep 2011 20:22:52 GMT

[View Forum Message](#) <> [Reply to Message](#)

Vor einem Jahr fasste ich den Entschluss mich einer Augenbrauentransplantation zu unterziehen. Dieser Eingriff wurde von einer Ärztin in Berlin (plast Chirugin), die hauptsächlich auf dem Gebiet der Brustchirurgie arbeitet ausgeführt. Ich hatte immer schon kaum Augenbrauen und wollte mir neue setzen lassen. Sie setzte mir pro Seite 100 Grafts, also 200 Grafts insgesamt .

Für diese Menge an Transplantat wurde die FUT vorgeschlagen und angewandt. Mir wurde für 200 Grafts am Hinterkopf ein Schnitt von 8cm Länge verpasst. Als nach Drei Wochen der Schorf abgenommen

wurde, waren auf beiden Seiten der Augenbrauen viele Stellen gleich nackt und kahl. Beide Seiten sahen komisch schwerweise völlig identisch misslungen aus . Da war nie ein Haar zu sehen was anwuchs, später wieder ausfiel und dann wieder anwuchs. Ich musste nach dem Eingriff 10 Tage mit einem Druckverband (Tag und Nacht) rumrennen.

Zu allem Unglück hatte ich auch noch eine Ausweitung der Narbe. An zwei oder drei Stellen ist die Narbe 1,2cm breit. Heute nach einem Jahr sieht alles immer nur noch schlimm aus. Leere zerstochene

Stellen. Es wurden mir Doppel-Dreier-Vierer -Fünfer und Sechseraugenbrauen gesetzt. Diese wurden mir auch am

Augenbrauenrand gesetzt. Alles sieht so unnatürlich aus, dass ich darauf sogar schon von anderen angesprochen

wurde . Es fällt mir heute sehr schwer unter Leute zu gehen, weil ich mich damit nur noch hässlich finde. Heute heben

sie sich wie schwarze Punkte von den natürlichen Augenbrauen ab. Es sind richtige Büschel, die ich immer kurz schneide,

weil fast alle auch auch noch gerade wachsen. Fast alle Augenbrauen die angewachsen sind, wachsen kreuz, quer und

überwiegend gerade. Die Augenbrauen sind auch viel zu breit und an den Enden zu dick. Es wurden auch an einigen

Stellen Transplantate zu hoch und zu tief angesetzt. Heute weiß ich nicht was ich machen kann, um aus dieser Misere

rauszukommen. Ich bin nur noch unglücklich und bereue es zutiefst diese OP an mir durchgeführt zu haben. Das war

mein Fehler.

Vielleicht kann mir jemand einen Rat geben?

Bild der Narbe und Zustand der Augenbraue heute füge ich bei.

Erik

File Attachments

1) [IMG_4503.jpg](#), downloaded 725 times



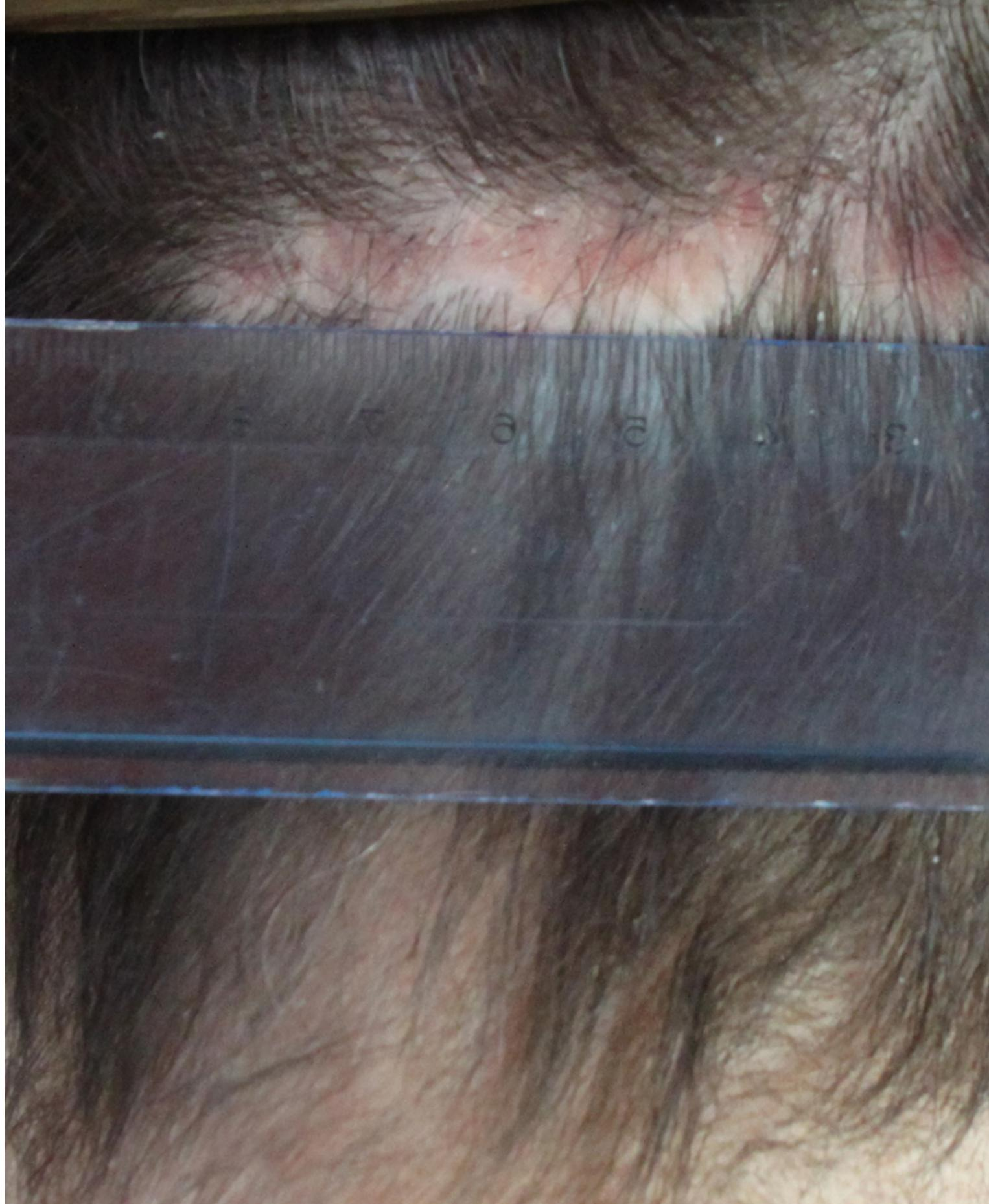

2) [_MG_3461f1_1.jpg](#), downloaded 683 times

