
Subject: Neues Ergebnis von Dr. Demirsoy | 4157 FUE Grafts
Posted by [Clemens \(Der HT Experte\)](#) on Sat, 08 Jun 2013 18:45:47 GMT
[View Forum Message](#) <> [Reply to Message](#)

Hallo,

Anbei die Vorher-Nachher Bilder eines neuen 9-Monats Ergebnisses von Dr. Demirsoy.
Der Patient war 36 Jahre alt. Hat keine Medikamente vor der OP benutzt.
Nach der OP hat der Patient 6 Monate lang Biotin eingenommen und Minoxidil 5% angewendet.

Ziel der HT:

Verkleinerung der Stirn, Verdichten des Mittelstreifens und der Tonsur.
Gut zu sehen ist dies auf dem Bild "Planning/Post OP"

Es wurden 4157 Graft transplantiert. Haarentnahme durch Dr. Demisoy mit dem motorisierten Punch.

Mehr Infos: www.haartransplantion-tuerkei.com

Vergleichsbilder der Front

File Attachments

1) [Front.jpg](#), downloaded 3353 times



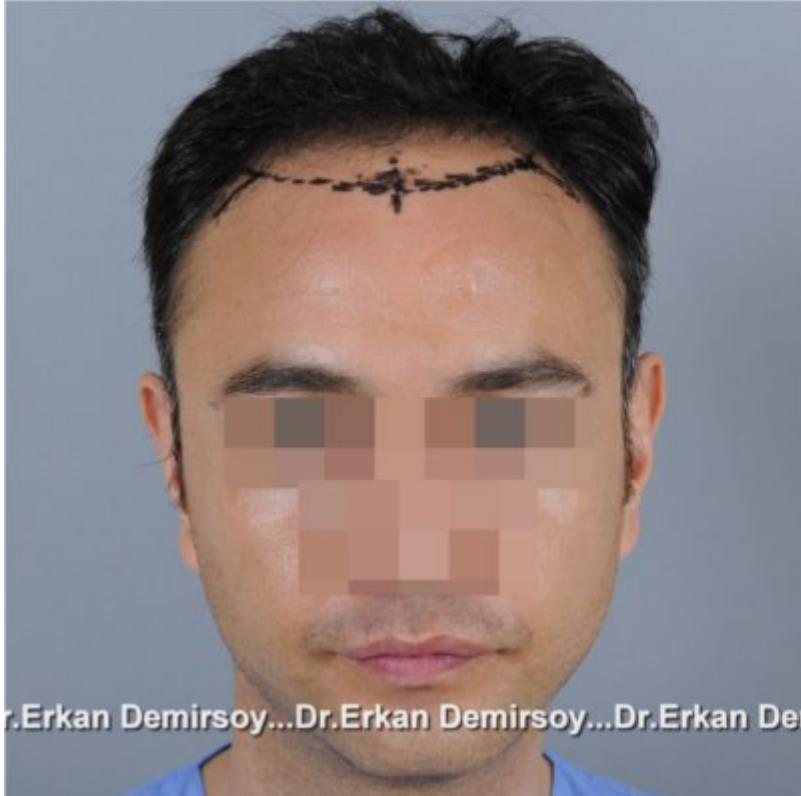

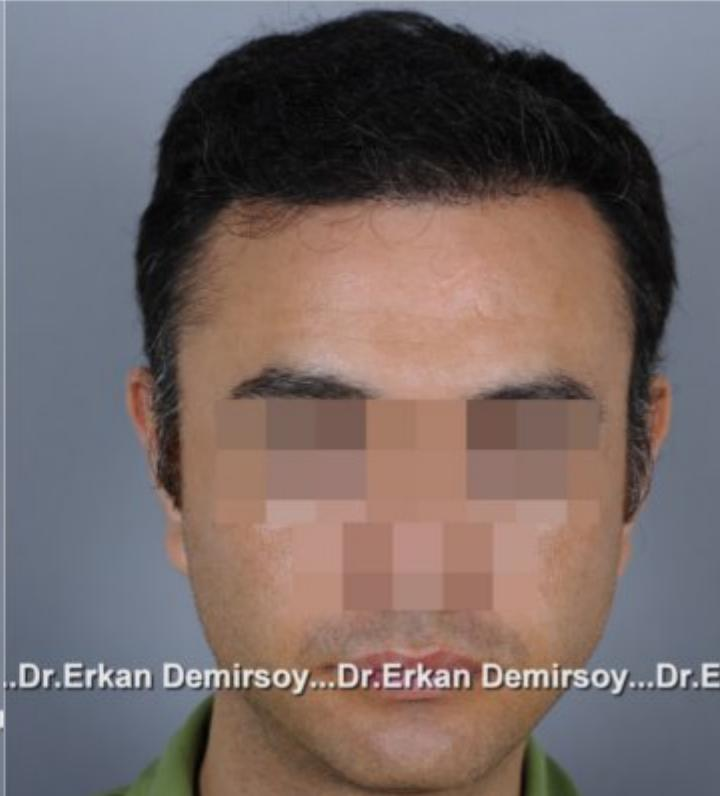

..Dr.Erkan Demirsoy...Dr.Erkan Demirsoy...Dr.Erkan De

..Dr.Erkan Demirsoy...Dr.Erkan Demirsoy...Dr.E