
Subject: Bericht: 3213 Graft-FUE am 09.12.13 bei Dr. Demirsoy bei fast Halbglatze und dünnem/feinem Haar

Posted by [steffkö](#) on Thu, 12 Dec 2013 12:37:18 GMT

[View Forum Message](#) <> [Reply to Message](#)

Zur Vorgeschichte:

Von Natur aus vorbelastet mit dünnem/feinem Haar und einem genetischen Drogopotenzial für Glatzenbildung entwickelte sich meine Haarpracht in den letzten Jahren zu einem Super-Gau.

Ab 2006 begann ich Finasterid(1mg) täglich und später noch Minoxidil(5%) zu nehmen.

Nach ca. 6-7 Monaten hörte ich mit beidem wieder auf da ich

1. keinerlei Besserung der Haarsituation feststellen konnte(eher das Gegenteil)

2. die Rumpanscherei mit dem Minox mir sehr lästig war und

3. meine sportliche Leistungsfähigkeit und mein damals sehr guter KFA sehr unter dem Fina zu leiden hatten. DHT ist eben doch nicht so ganz überflüssig

In den nachfolgenden Jahren habe ich dann versucht mich mit meinem Schicksal zu arrangieren und nichts weiteres gegen den HA unternommen.

Als ich mir dann Anfang diesen Jahres die Fotos von 2007 durch einen Zufall nochmal angeschaut habe hat mich fast der Schlag getroffen.

In den vergangenen 6 Jahren hatte der Haarausfall nochmal so richtig Gas gegeben und mich in eine Art Alien verwandelt

Ich beschloss mich nun ernsthaft über eine HT zu informieren um zu schauen was im meinem Fall überhaupt noch machbar ist.

Nach einigen Beratungsgesprächen u.a. bei KöHair und HattingenHair war mir klar das ich, wegen der feinen Haare und meinem mittlerweile nun auch relativ schwachem Donor, kein optimaler Kandidat für eine HT war.

Ich entschloss mich für eine Behandlung nach der FUE-Methode weil ich mittlerweile meine Haare gerne sehr kurz rasiere und mir dies als Option für später noch erhalten wollte (Mit einer fetten FUT-Narbe am Hinterkopf kann man ne 5mm Frisur vergessen).

Für die Behandlung entschied ich mich, wegen den vielen guten Bewertungen u.a. hier im Forum und dem guten Preis/Leistungsverhältnis, für Dr. Demirsoy.

Soviel erstmal zur Vorgeschichte, im Anhang sind Fotos von wenigen Monaten vor der OP mit ca. 3-4mm Haarlänge.

Fotos von 2007 und meine Vorstellung kann man meinem ersten Forumsbeitrag entnehmen.

Der Bericht vom Ablauf am OP-Tag und danach (leider auch mit einigen negativen Punkten) mache ich später, muss jetzt erstmal los mir Aloe-Vera-Spray besorgen

Grüsse
Stefan

File Attachments

1) [Pre-OP Front.png](#), downloaded 4724 times



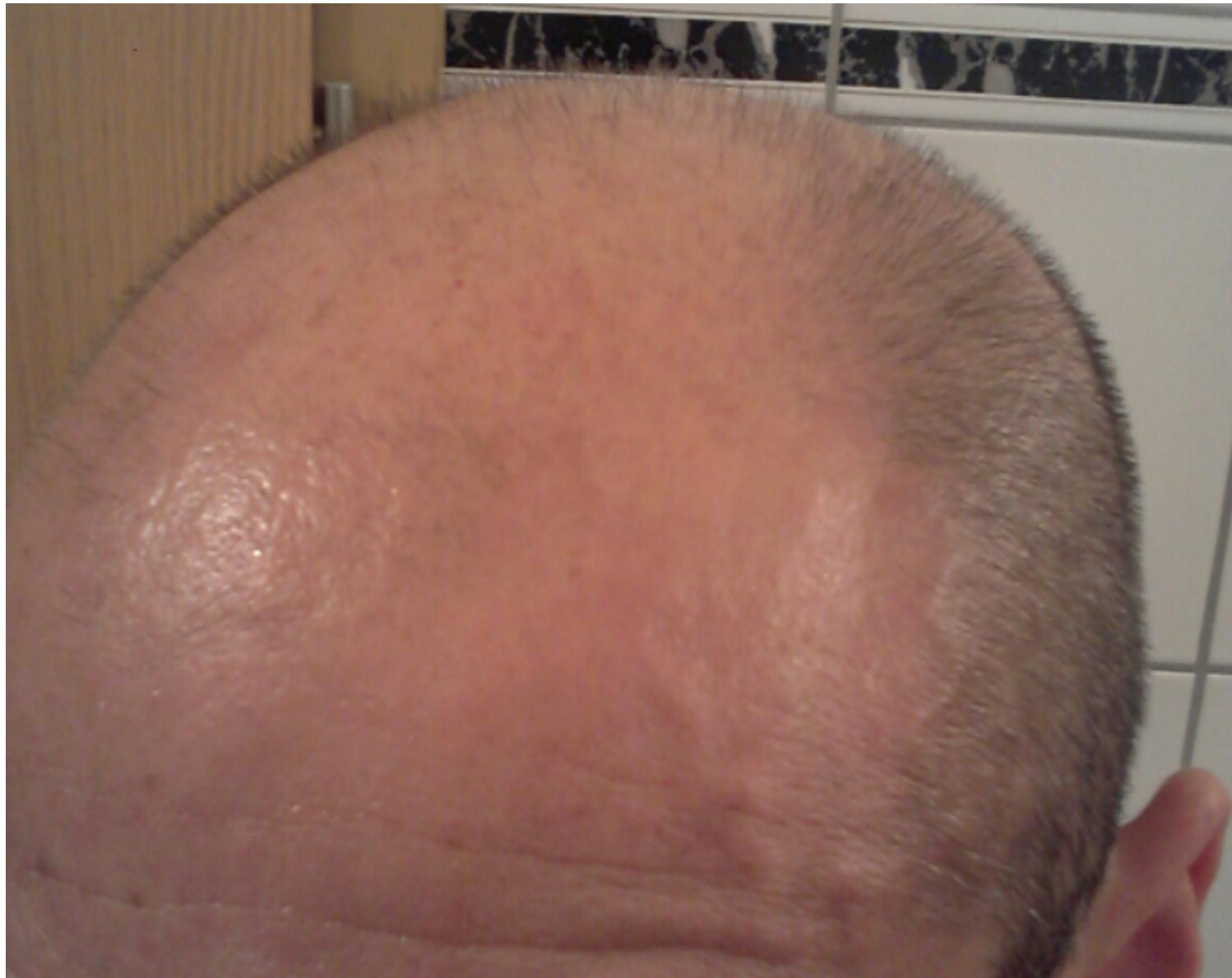

2) [Pre-OP Donor.png](#), downloaded 3257 times

