
Subject: FUE am 16.01.18 (2. HT)

Posted by [Feuer3ngel](#) on Thu, 18 Jan 2018 14:58:44 GMT

[View Forum Message](#) <> [Reply to Message](#)

Hallo,

nachdem bereits meine 1. HT im Oktober 2016 bei Dr. Demirsoy durchgeführt wurde, habe ich mich auch bzgl. meiner 2. HT für Dr. Demirsoy entschieden!

Wie auch beim 1. Mal wurden alle Nebengeräusche wie z. B. Transfers, Hotels, Erreichbarkeit, Unterstützung etc. durch den sehr freundlichen & kompetenten Assistenten des Doktors, Muzaffer Kükey, perfekt organisiert

Apropos Hotel; ich kann das Hotel Silence ausdrücklich empfehlen! Die 40€ Mehrkosten dürften sich auf alle Fälle rentieren, auch wenn ich die 4*-Variante nicht kenne, aber diverse Erfahrungsberichte darüber gelesen habe.

Bei meiner 1. HT wurde das Augenmerk komplett auf den vorderen Bereich gelegt. Bei der 2. HT (2479 Grafts) ging es hauptsächlich um die Tonsur (ca. 1750 Grafts) & um das Auffüllen diverser lichter Stellen im mittleren Bereich (ca. 740 Grafts).

Nach einer gründlichen Vorbesprechung mit Dr. Demirsoy habe ich seine Empfehlung zu 100% akzeptiert. Nach den Fotos ging es dann direkt zum Henker, sprich zu den Spritzen. Und wie auch bereits bei meiner 1. HT waren die ersten ca. 15 Spritzen pro Kopfseite ziemlich "gewöhnungsbedürftig", aber mit meinem festen Ziel im Blick war's definitiv zum aushalten.

Nach ca. 7 Stunden inkl. 20 Minuten Mittagessen, ohne für mich erkennbarer Probleme, wurde das letzte Graft gesetzt.

Nachdem Dr. Demirsoy & Anwesende mit dem Ergebnis zufrieden waren, kam erstmal eine große Erleichterung bei mir auf.

Die Nacht war mit dem mitgebrachten Nackenkissen eher suboptimal, aber diesbezüglich hatte ich mir auch nach den Erkenntnissen der 1. HT auch keine großen Hoffnungen auf Besserung gemacht.

Schmerzen hatte ich keine großen & kam somit mit insgesamt 2 Schmerztabletten (Apranax) zurecht, welche sich auf eine kurz nach der OP & eine weitere kurz vor dem schlafen verteilten.

Nach einem ausgiebigen Frühstück wurde ich wiederum von M. Kukey abgeholt & zur Praxis gebracht. Dort wurde der Verband entfernt & der Kopf sanft gewaschen.

Danach erfolgte nochmals eine Begutachtung durch Dr. Demirsoy, welche wiederum mit einem zustimmenden Kopfnicken abgeschlossen wurde.

Nachfolgend nun meine geplanten Post-OP-Aktivitäten:

1-6 Tag: Täglich 1x Kopf befeuchten & Sebamed Shampoo tuffend auftragen. Danach mit sehr sanften & vor allem maximal lauwarmen Wasserstrahl abspülen.

Trocknen mittels Zewa Küchentuch & Fön mit maximal lauwärmer Luft.

Auf den Spenderbereich (Donor) trage ich einmalig morgens flächendeckend die Bepanthen

Wundsalbe auf, um somit die Wundheilung zu unterstützen.
Die mitgegebene Packung Antibiotika (Tetra) komplett aufbrauchen.

5-8 Tag: Der Empfängerbereich wird 1x täglich mit der Bepanthol Körperlotion eingetupft, umso die Krusten zu lösen.

9-11 Tag: Empfängerbereich über Stunden hinweg mehrmals mit Bepanthol Körperlotion einweichen & dann mit einer weichen Zahnbürste die Krusten in Haarwuchsrichtung entfernen.

Nach ca. 3 Wochen, sprich wenn alle Rötungen verschwunden sein sollten, werde ich 2x täglich Regaine Minoxodil per Spray auftragen, über einen Zeitraum von ca. 9 Monaten, umso die verpflanzten Haarwurzeln optimal zu versorgen.

Deweiteren nehme ich bereits seit mehreren Monaten täglich Biotin (10mg) & Zink (25mg) Tabletten.

Zusätzlich habe ich heute begonnen, täglich L-Arginin (2gr) einzunehmen, um die Durchblutung zu fördern.

Mit Sport im Cardio-Bereich, z. B. Laufen, Radfahren, werde ich nach 2 Wochen & mit Kraftsport nach 3 Wochen beginnen!

Für eure Anmerkungen, Tipps & Empfehlungen wäre ich sehr dankbar

Servus aus München,
Ralf

File Attachments

1) [2HT - PostOP - Kopf 01.jpg](#), downloaded 999 times

armam

DR. ERKAN

name

ERKAN DEMIRSOY

ar

DR

name

ERKAN DEMIRSOY

2) 2HT - PostOP - Oben 02.jpg, downloaded 739 times

erma

DR. ERKAN

erma

DR. ERKAN DEMIRSC

erma

erma



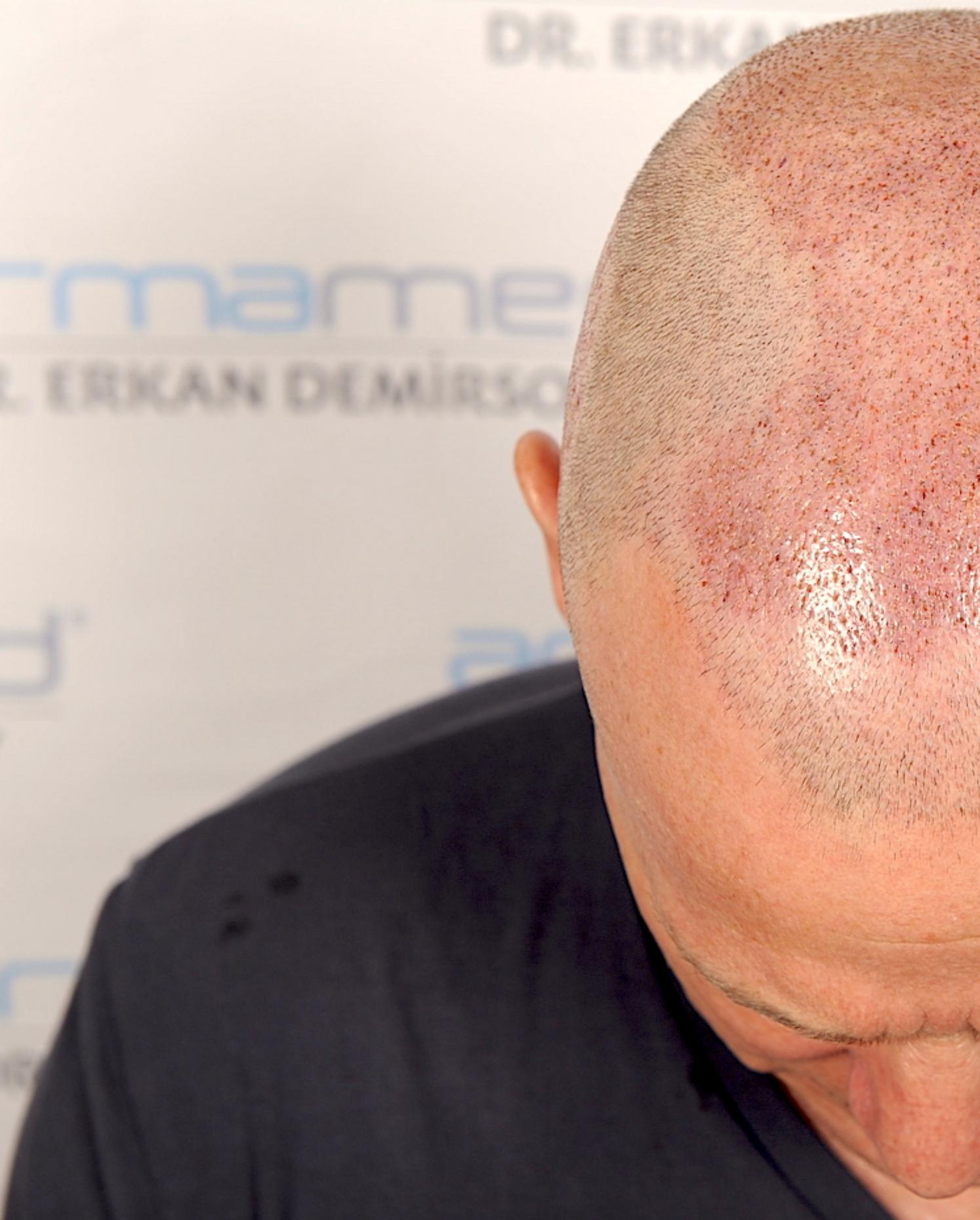

3) 2HT - PostOP - Tonsur 02.jpg, downloaded 609 times



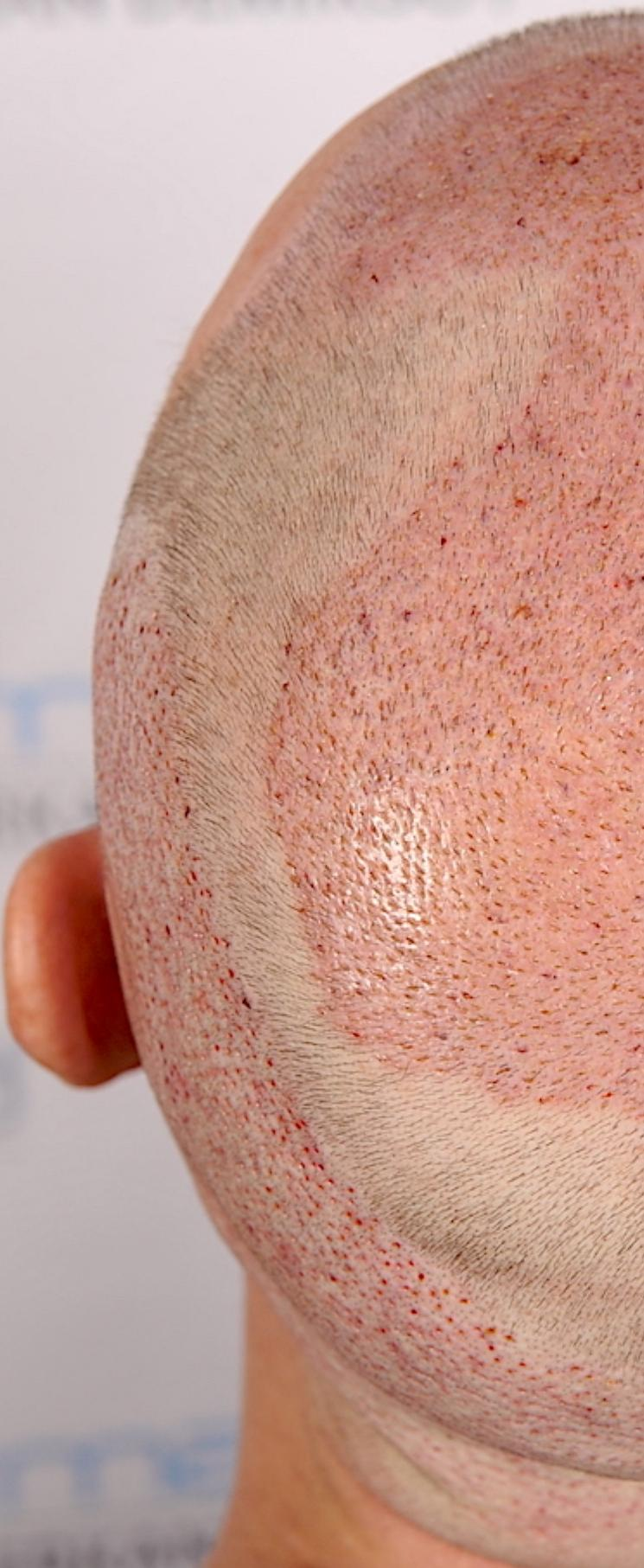

4) 2HT - PreOP - Oben 01.jpg, downloaded 762 times



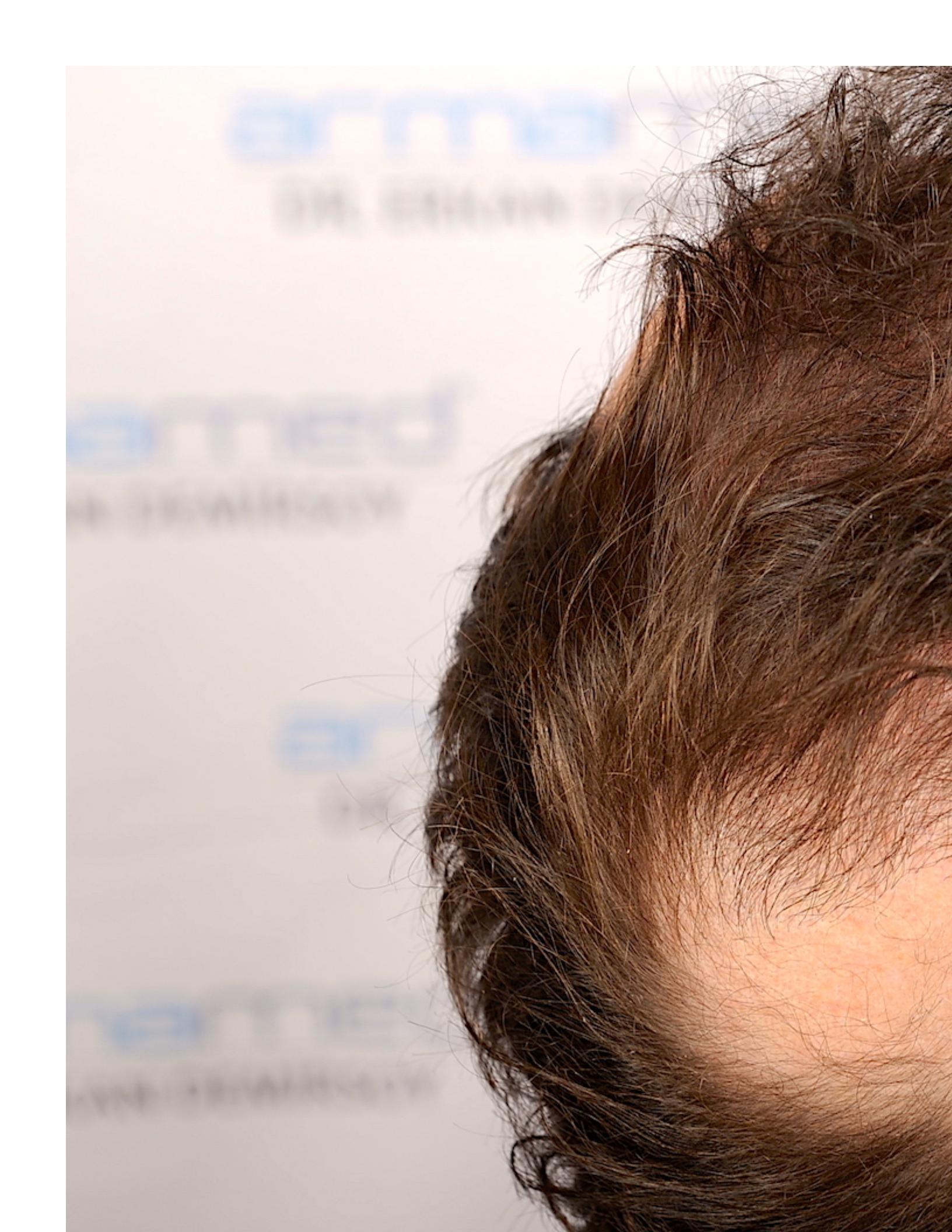

5) 2HT - PreOP - Oben 03.jpg , downloaded 770 times



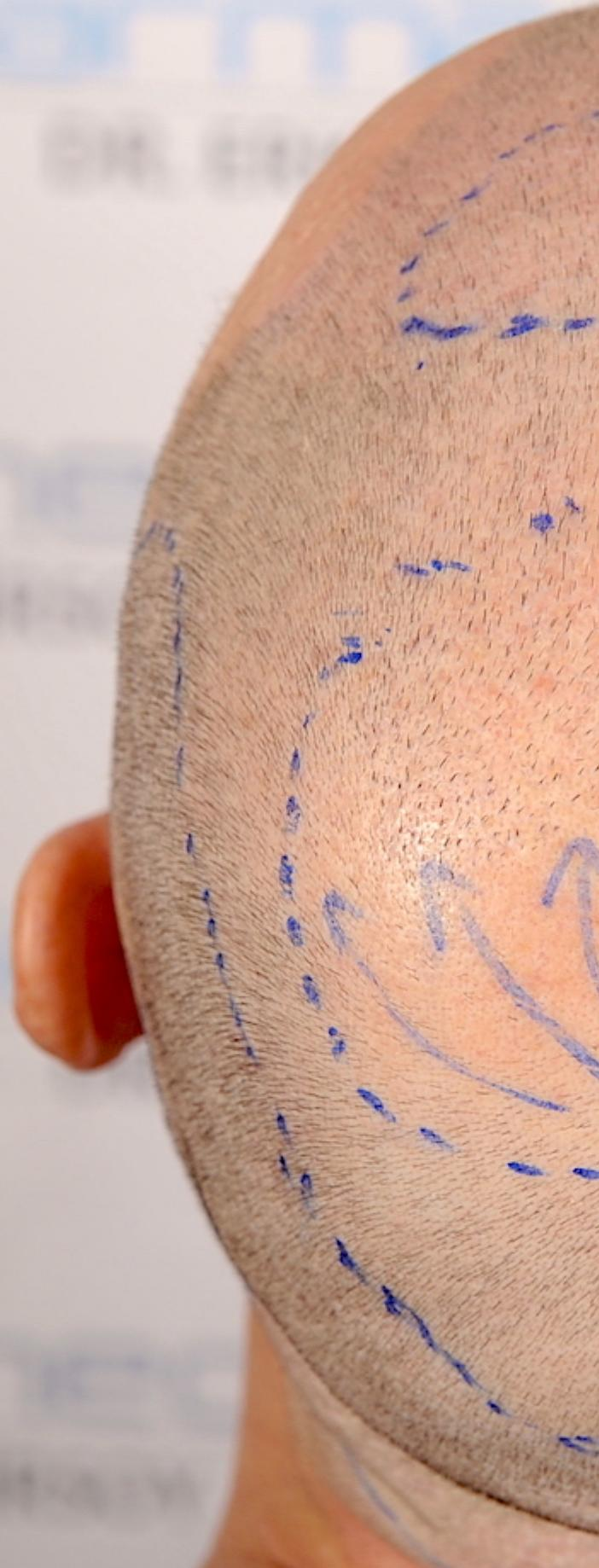

Subject: Aw: FUE am 16.01.18 (2. HT)
Posted by [Trevor](#) on Thu, 18 Jan 2018 15:27:33 GMT
[View Forum Message](#) <> [Reply to Message](#)

Hallo Feuerengel,

danke für den guten Bericht. Dein Ergebnis der ersten HT war ja schon ein voller Erfolg.
Ich hoffe du hälst uns fleißig mit Fotoupdates auf dem laufenden.

Wie wurde dein Ergebnis der ersten HT von Dr. Demirsoy bewertet bzw. kommentiert? Wäre mal interessant ob er hier vielleicht ein Statement seiner Einschätzung zur Anwuchsrate o.ä. gibt.

Ich bin echt gespannt und drücke die Daumen, dass auch in der Tonsur wieder ein Happy-Growing stattfindet

Gruß

Trevor

Subject: Aw: FUE am 16.01.18 (2. HT)
Posted by [Feuer3ngel](#) on Sun, 21 Jan 2018 14:47:46 GMT
[View Forum Message](#) <> [Reply to Message](#)

Status am 5. Tag PostOP (21.01.18)

File Attachments

1) [HT2 - PostOP5 - Hinten 01.jpg](#), downloaded 610 times



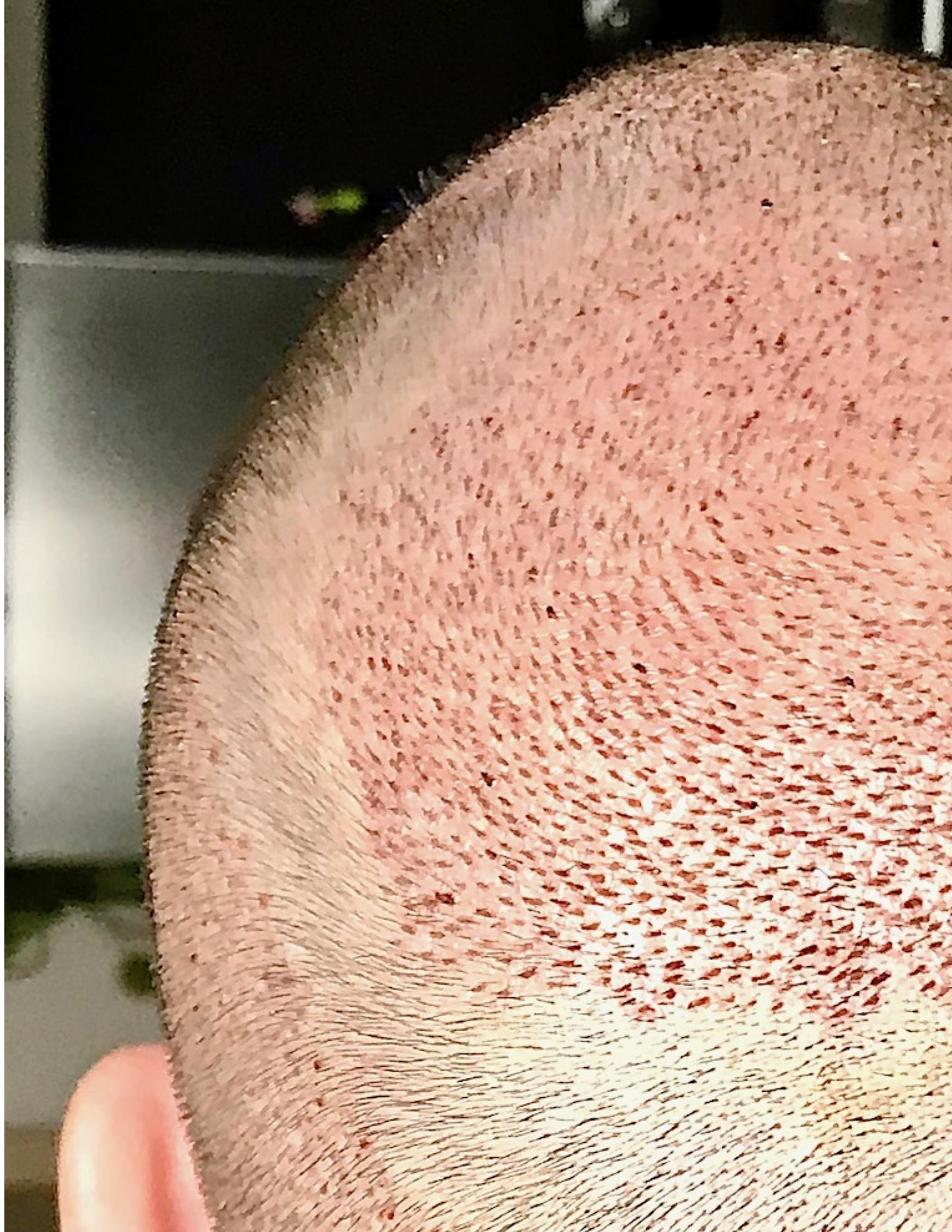

2) HT2 - PostOP5 - Oben 04.jpg, downloaded 511 times



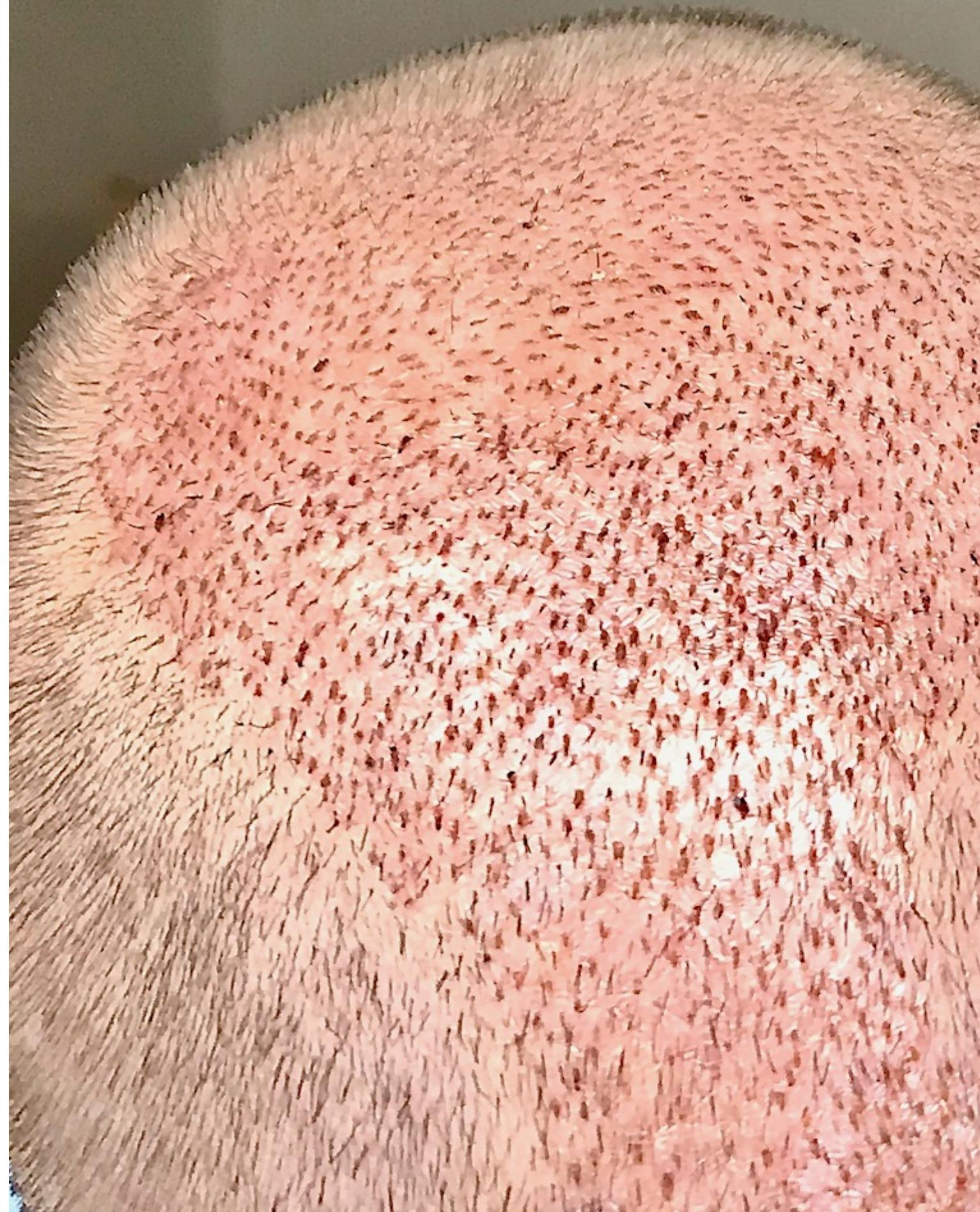

3) HT2 - PostOP5 - Oben 05.jpg, downloaded 490 times



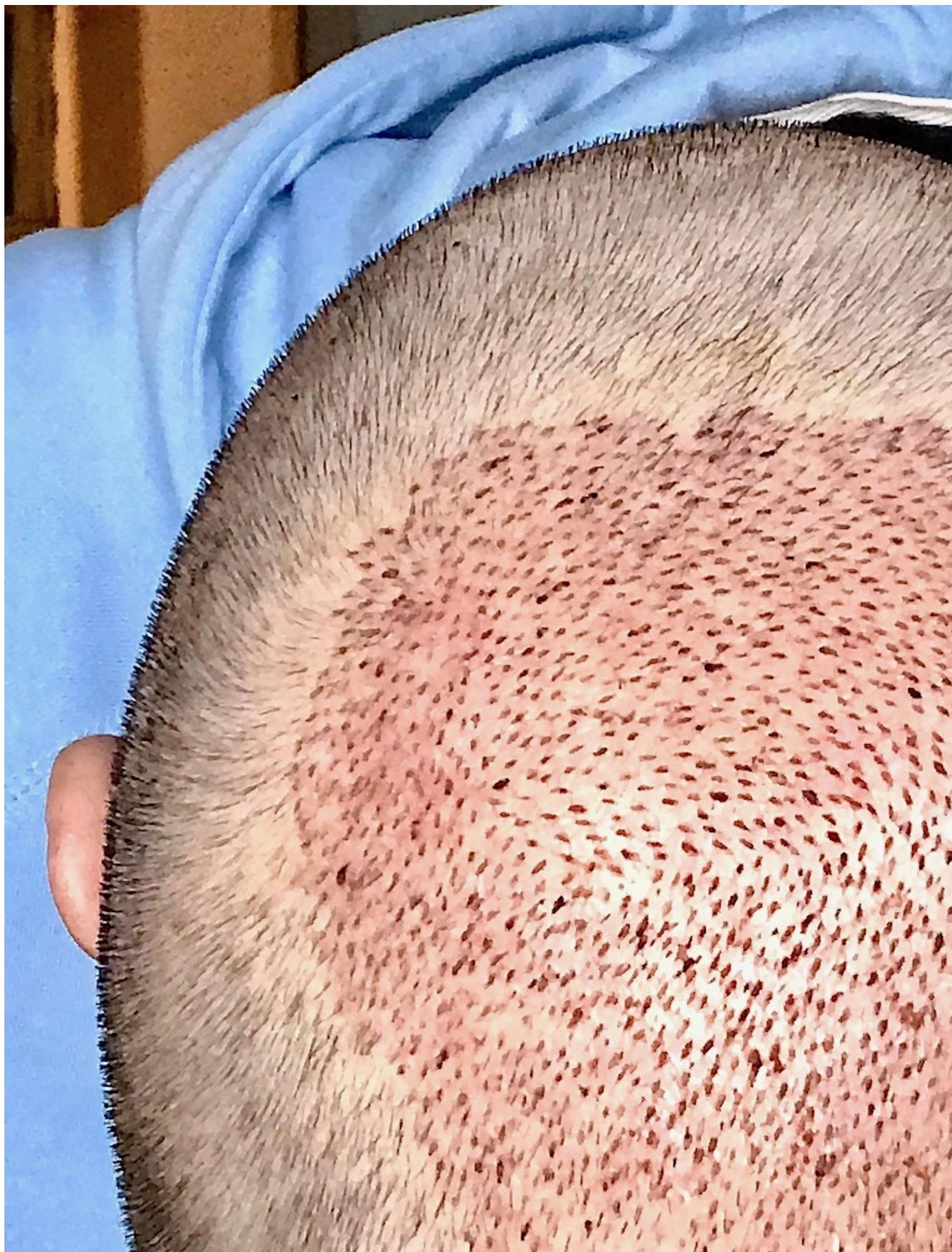

4) HT2 - PostOP5 - SeiteL 02.jpg, downloaded 466 times



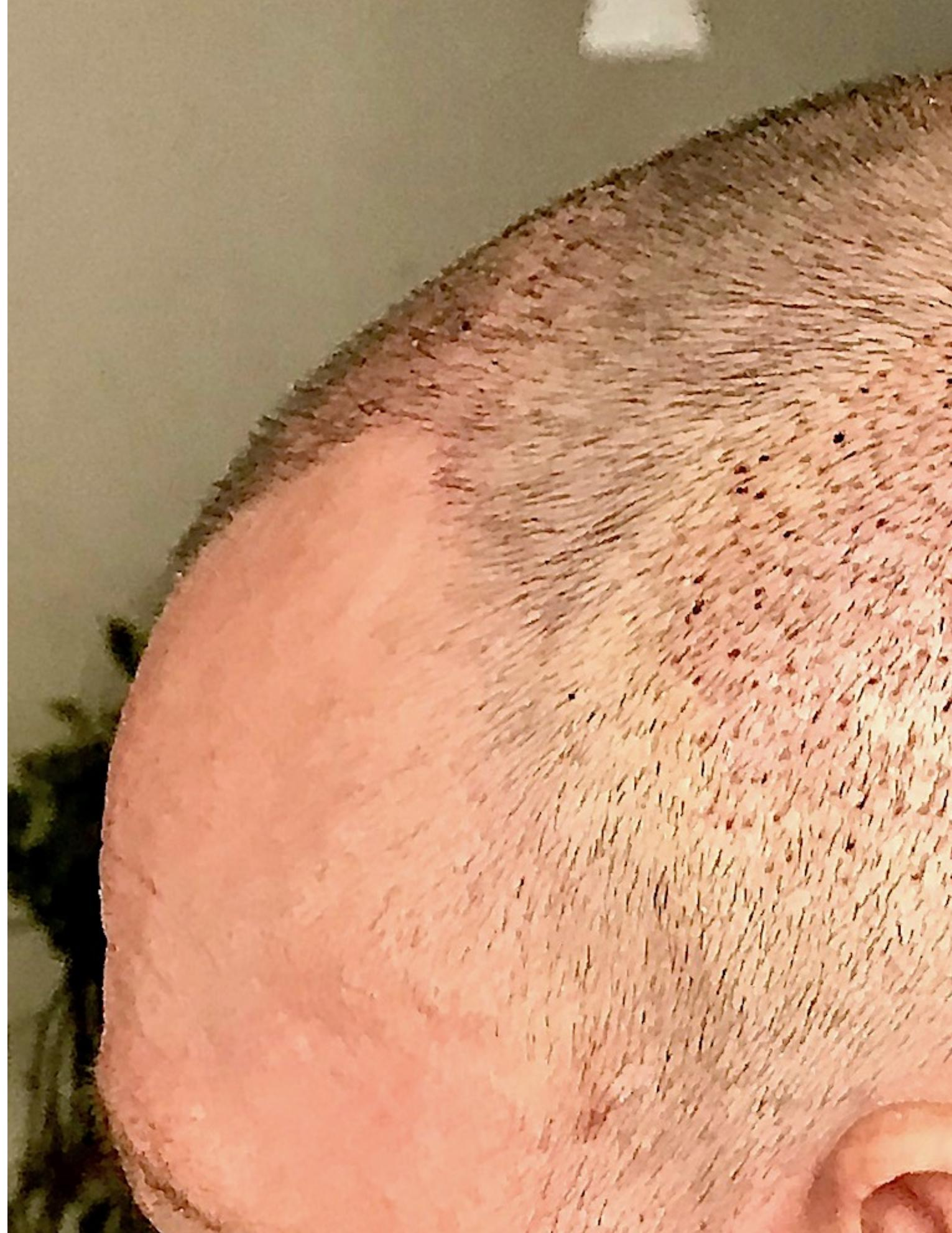

5) HT2 - PostOP5 - SeiteR 01.jpg , downloaded 475 times



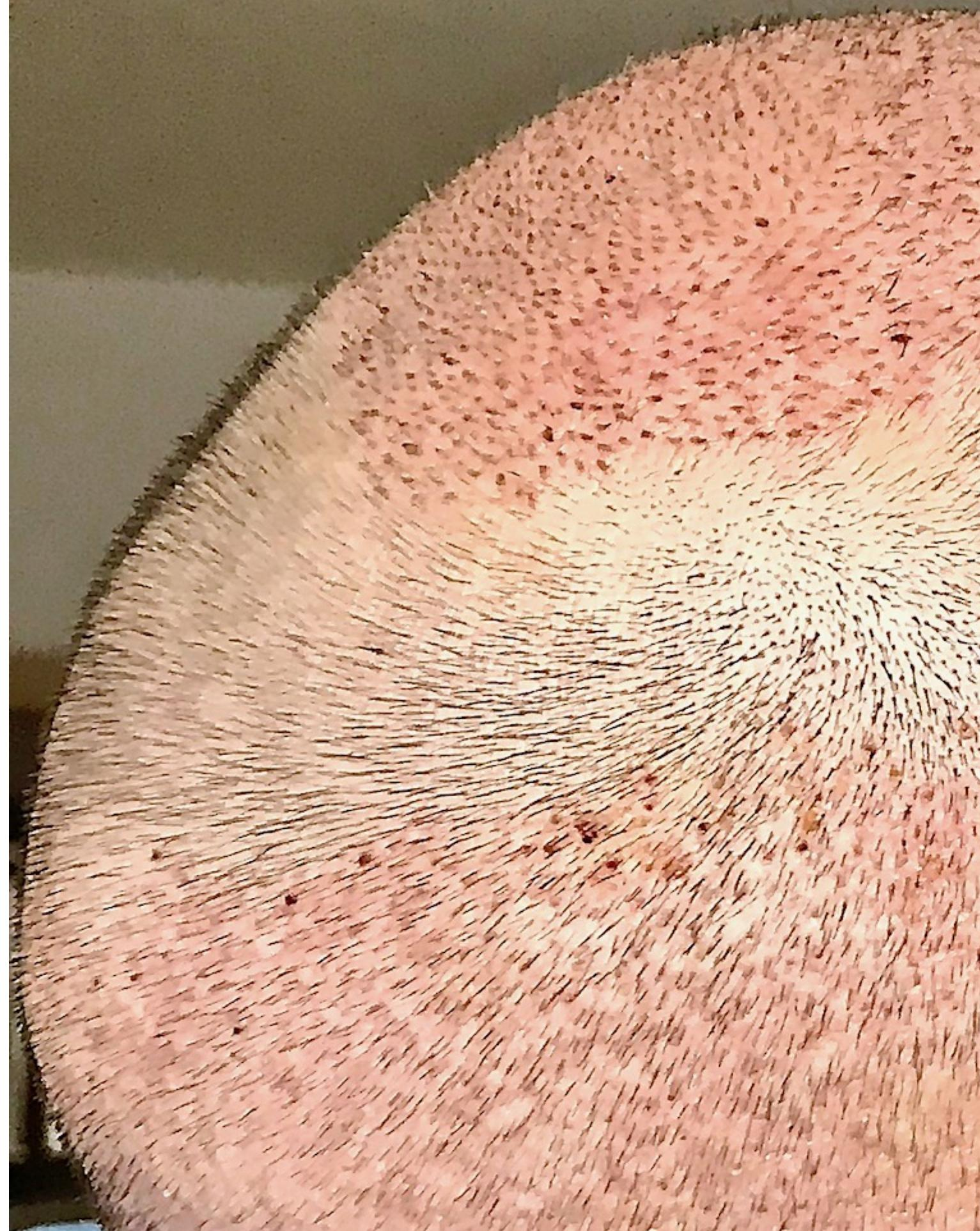

Subject: Aw: FUE am 16.01.18 (2. HT)
Posted by [Feuer3ngel](#) on Fri, 26 Jan 2018 13:41:00 GMT
[View Forum Message](#) <> [Reply to Message](#)

Status am 10. Tag PostOP (26.01.18)

File Attachments

1) [HT2 - PostOP10 - Hinten 02.jpeg](#), downloaded 538 times



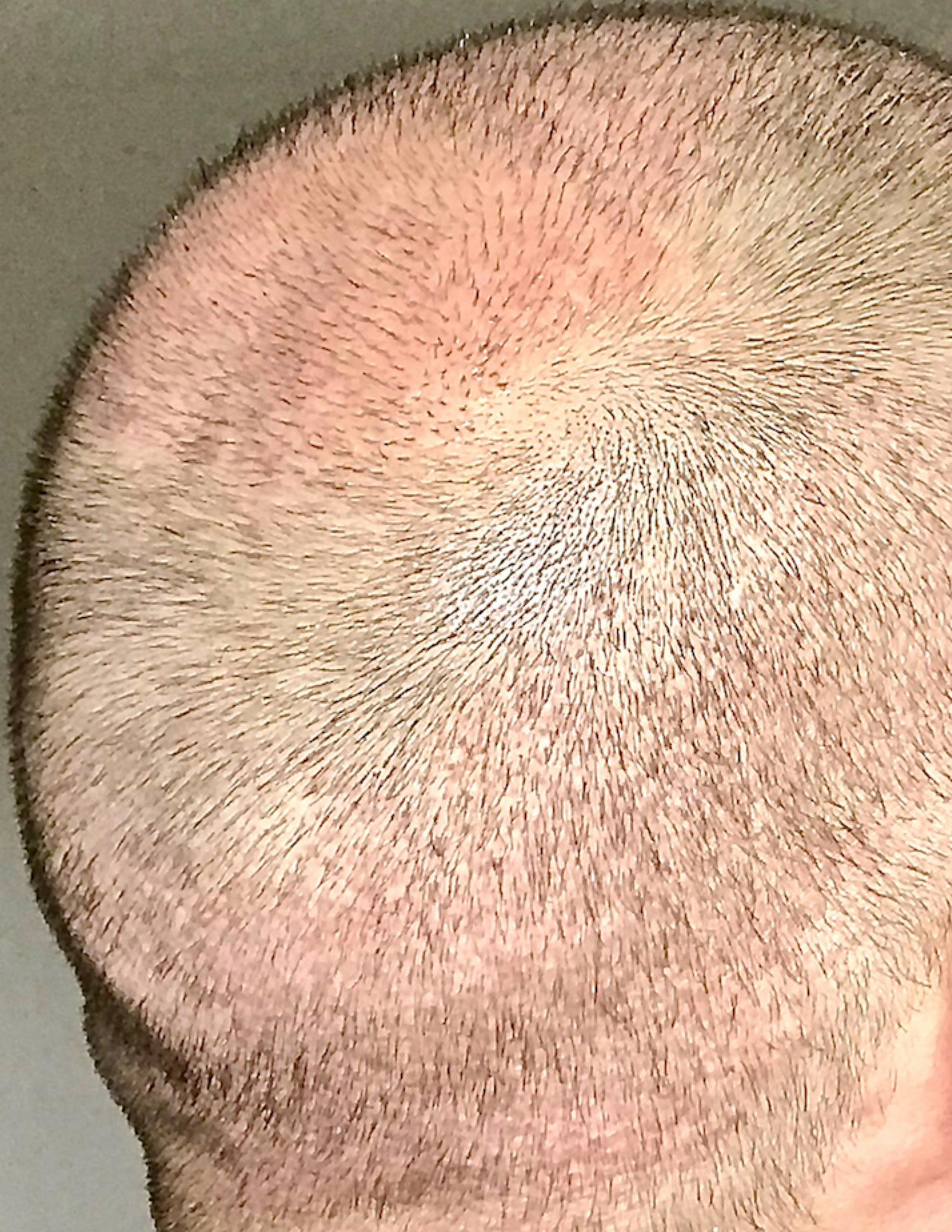

2) HT2 - PostOP10 - Oben 04.jpeg, downloaded 496 times



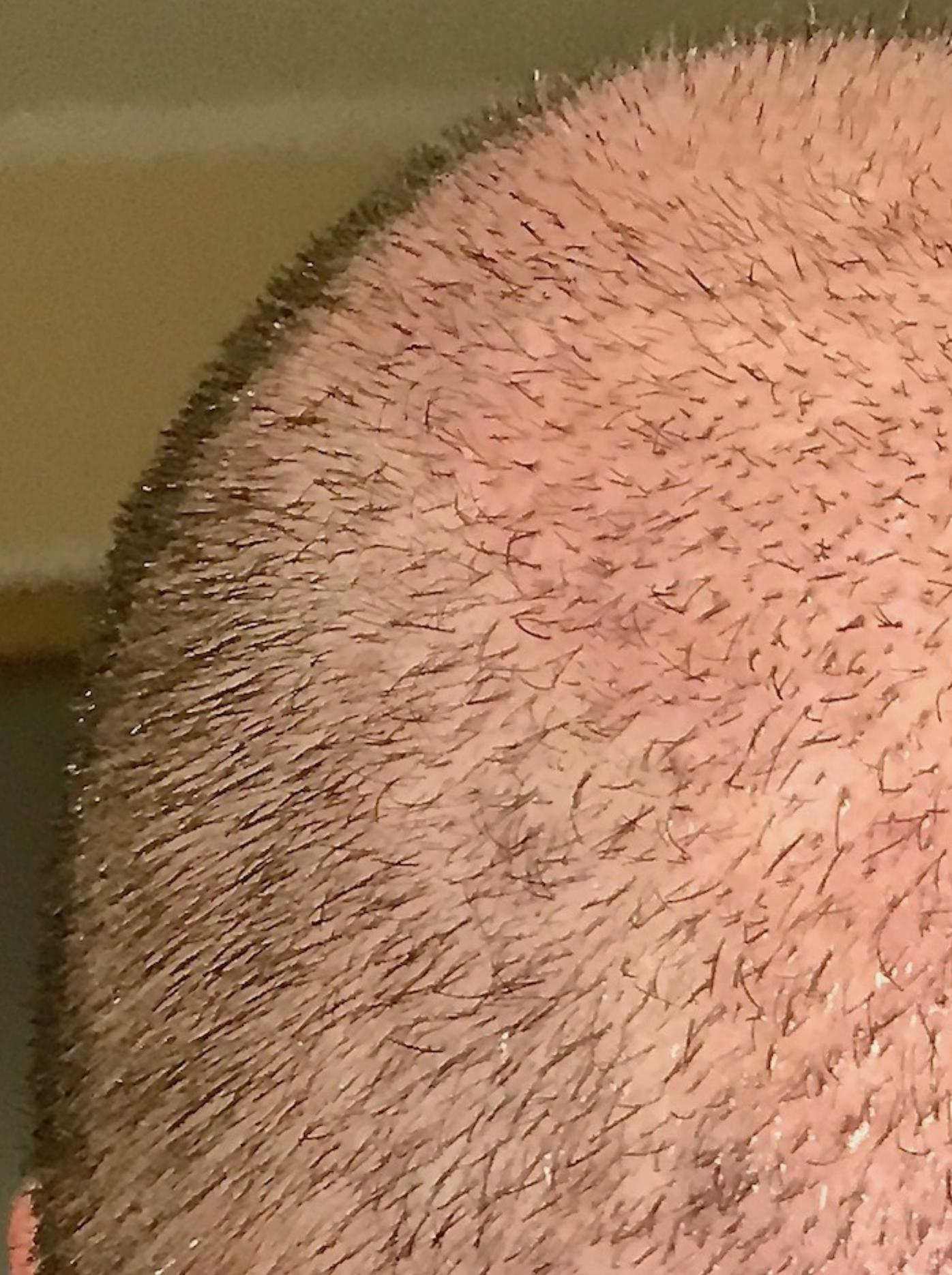

3) HT2 - PostOP10 - SeiteL 02.jpeg, downloaded 435 times



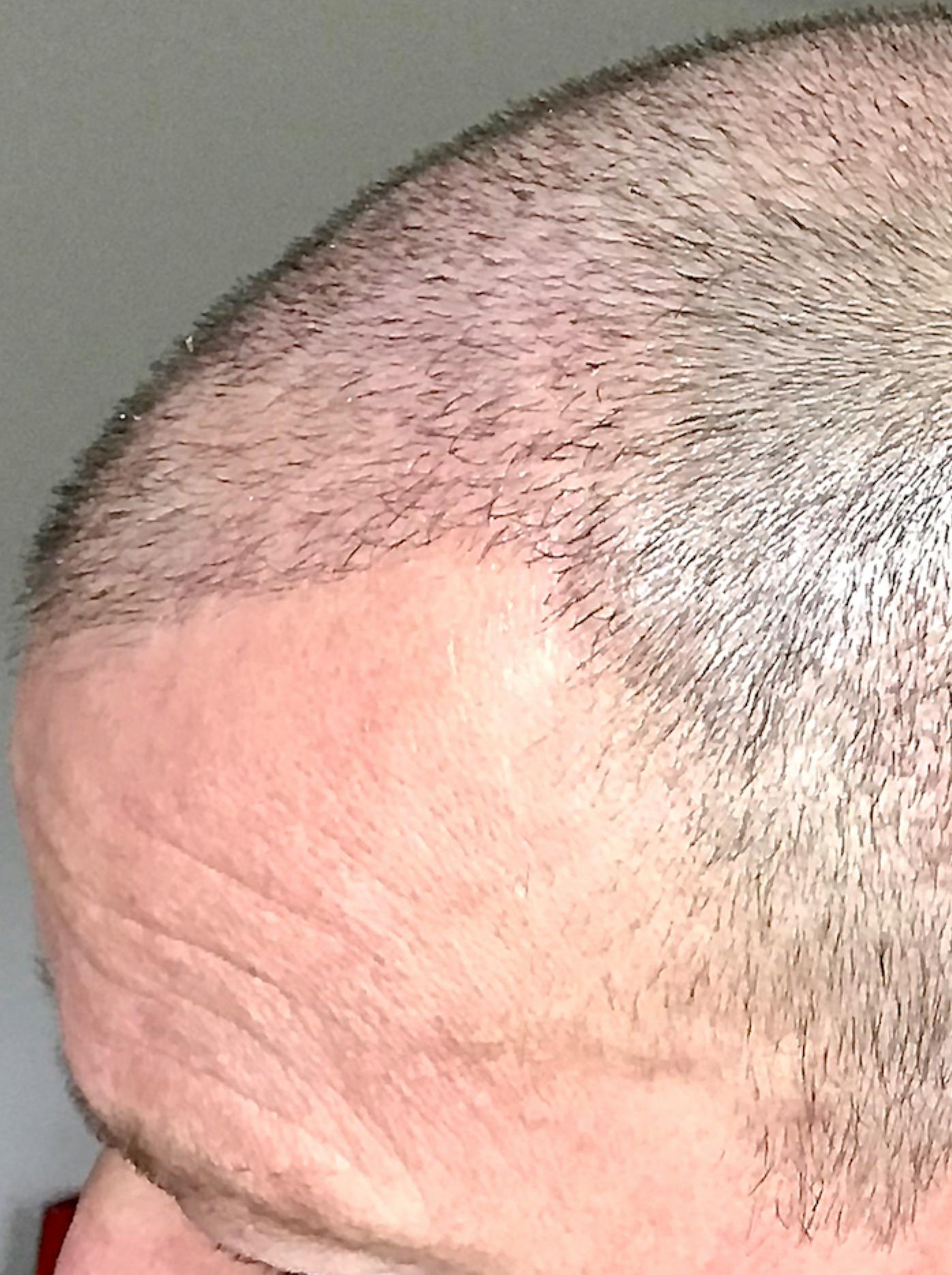

4) HT2 - PostOP10 - Vorne 02.jpeg, downloaded 448 times





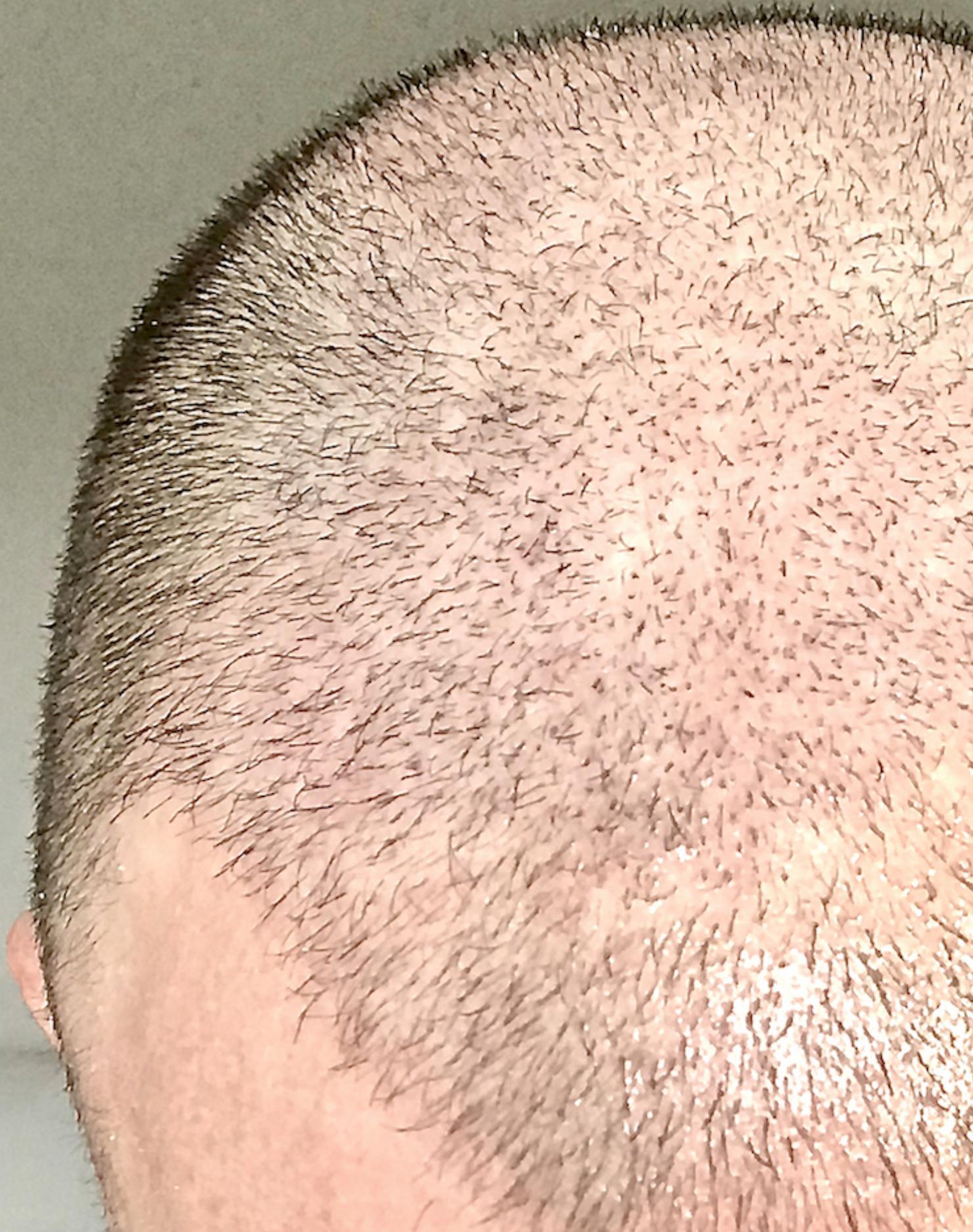

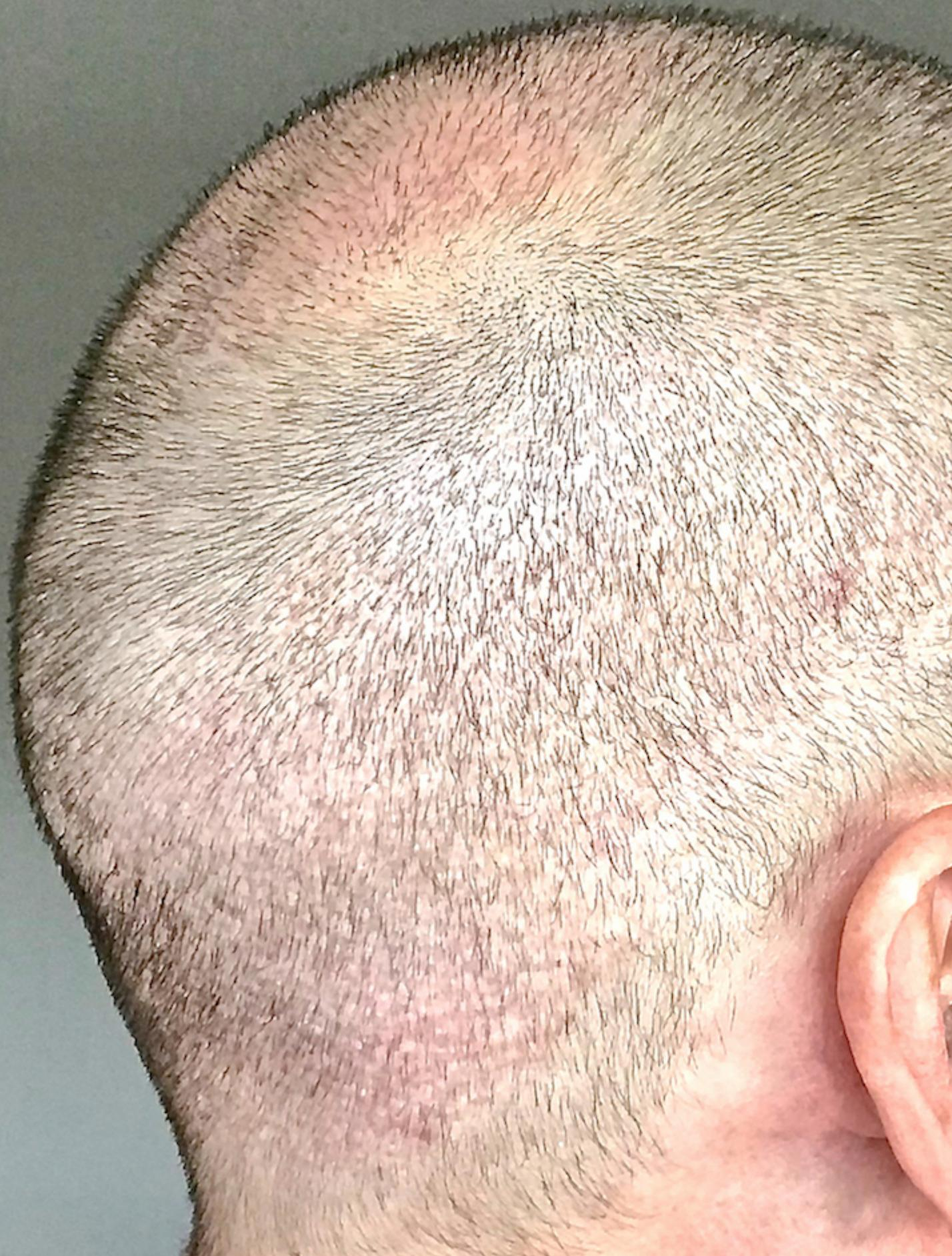

Subject: Aw: FUE am 16.01.18 (2. HT)
Posted by [steveo282](#) on Fri, 26 Jan 2018 14:02:32 GMT
[View Forum Message](#) <> [Reply to Message](#)

Hi Ralf,

da haben wir uns ja knapp verpasst. War 3 Tage nach dir dran

Wie bist du vorgegangen um die Krusten im Empfängerbereich zu lösen und wann sind die ersten bei dir abgegangen?

//Edit: gerade gelesen, hast ja ausführlich im Eingangspost erwähnt!

Wenn ich das recht sehe, bist du Tag 10 krustenfrei?

Grüße
Stephan

Subject: Aw: FUE am 16.01.18 (2. HT)
Posted by [Feuer3ngel](#) on Mon, 29 Jan 2018 11:39:42 GMT
[View Forum Message](#) <> [Reply to Message](#)

steveo282 schrieb am Fri, 26 January 2018 15:02Hi Ralf,

da haben wir uns ja knapp verpasst. War 3 Tage nach dir dran

Wie bist du vorgegangen um die Krusten im Empfängerbereich zu lösen und wann sind die ersten bei dir abgegangen?

//Edit: gerade gelesen, hast ja ausführlich im Eingangspost erwähnt!

Wenn ich das recht sehe, bist du Tag 10 krustenfrei?

Grüße
Stephan

Hi Stephan,

ich habe ab dem 6. Tag PostOP angefangen, den Empfängerbereich 2x täglich mit der Bepanthol Körperlotion einzutupfen. Am 9. Tag habe ich alle 2 Std. die Lotion aufgetragen & am Abend nach einer Haarwäsche begonnen, die Krusten sanft mit einer weichen Zahnbürste zu lösen .. und zwar immer in Wuchsrichtung!

Das gleiche Prozedere am 10. Tag & somit waren gefühlt 99% aller Krusten weg.

Servus,
Ralf

Subject: Aw: FUE am 16.01.18 (2. HT)

Posted by [Feuer3ngel](#) on Sun, 22 Jul 2018 16:04:20 GMT

[View Forum Message](#) <> [Reply to Message](#)

Hallo,

6 Monate nach meiner HT am 16.01.18 habe ich den aktuellen Stand meiner Haarsituation in Fotos dokumentiert inkl. den Bildern vom Tag der OP.

Leider bin ich mit dem jetzigen Status meiner Tonsur nicht wirklich glücklich.

Ich hoffe darauf, dass meine verpflanzten Haarwurzeln in den nä. Monaten nochmal richtig Gas geben, ansonsten wäre das Ergebnis enttäuschend.

Hat jemand von euch ähnliche Erfahrungen gemacht, dass der Wachstum der verpflanzten Grafts sich "etwas" Zeit lässt?

VG aus MUC,

Ralf

File Attachments

1) [RS - Status 20180722 - 01.jpg](#), downloaded 684 times



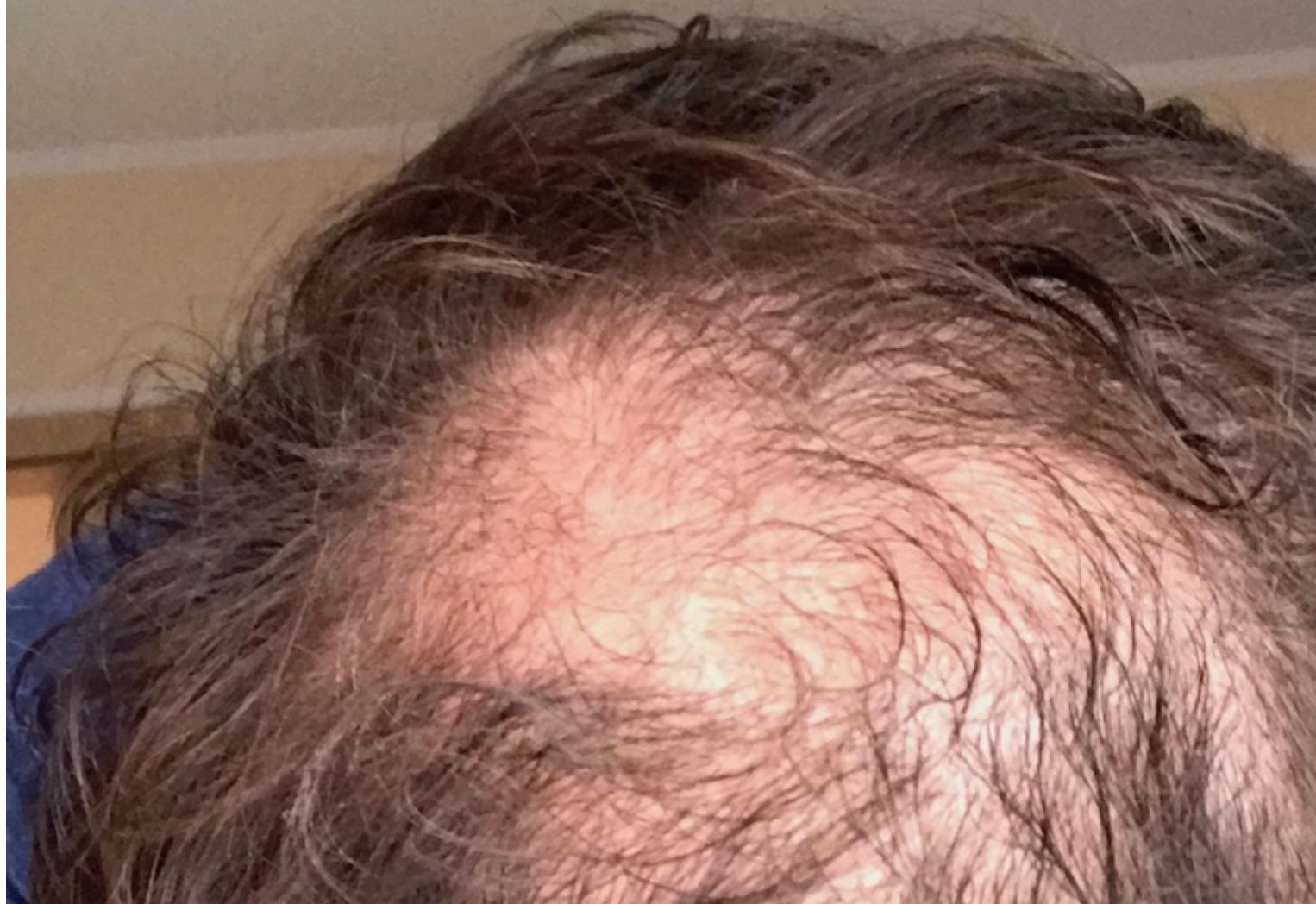

2) RS - Status 20180722 - 03.jpg, downloaded 544 times



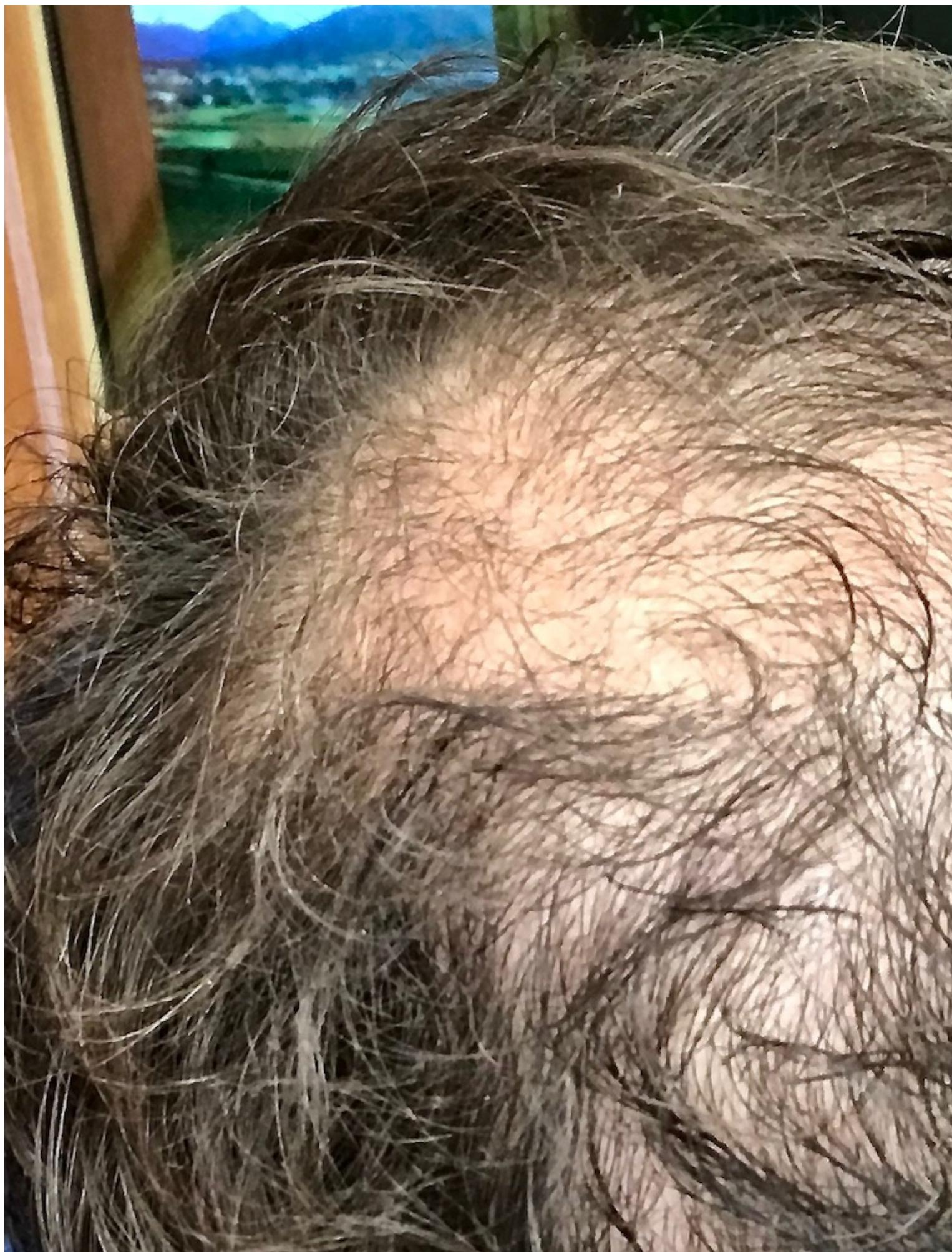

3) RS - Status 20180722 - 04.jpg, downloaded 506 times



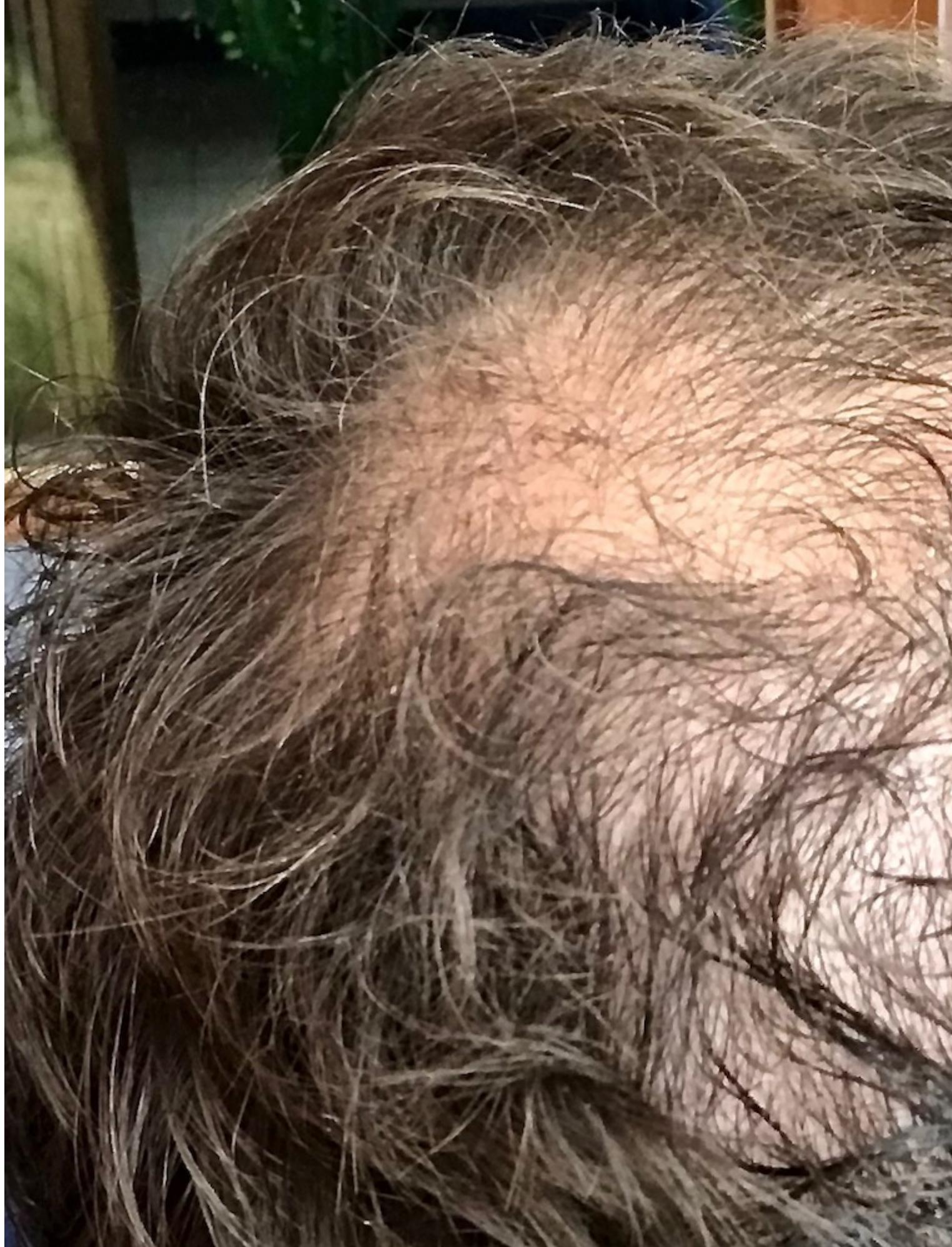

4) RS - Demirsoy 20180116 - 01.jpg, downloaded 524 times



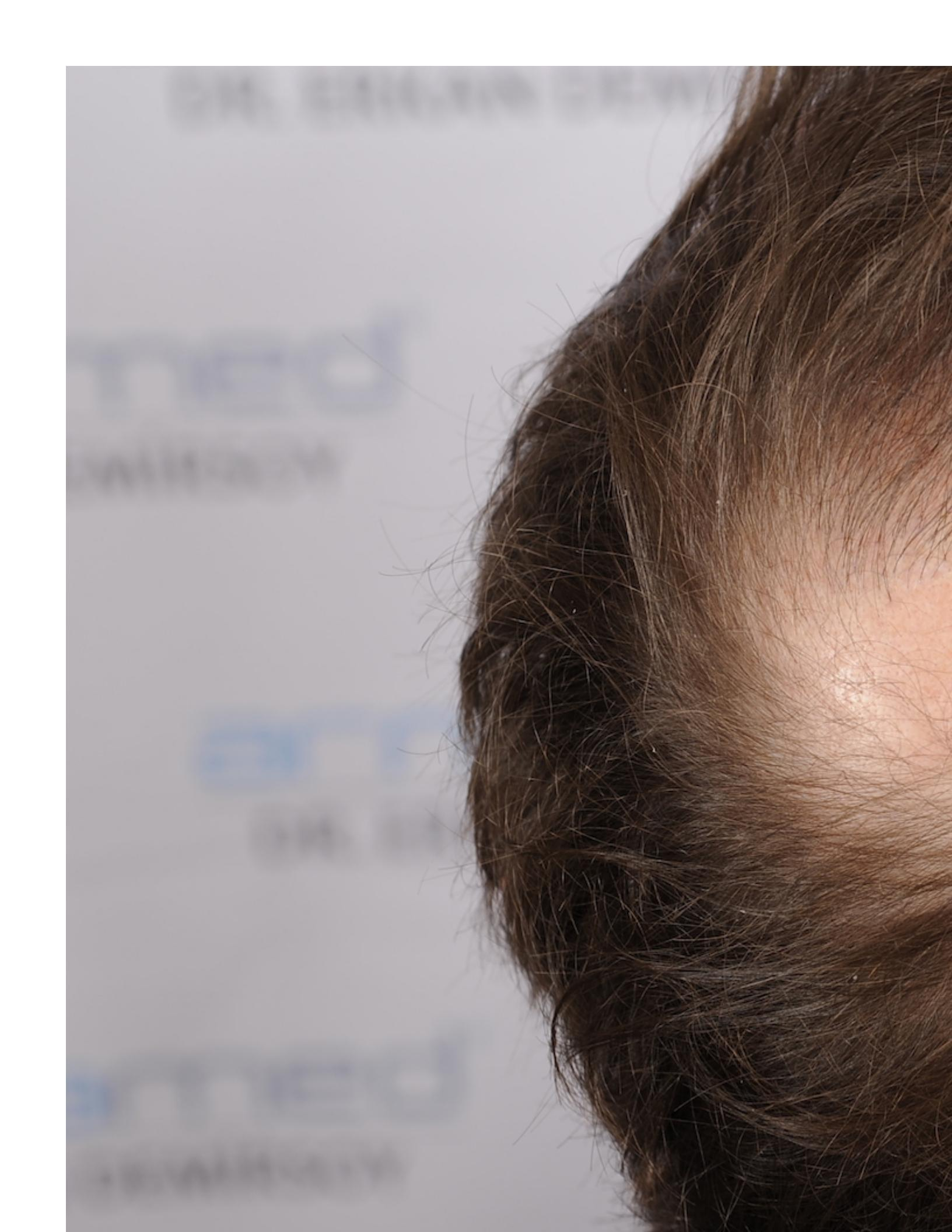

5) RS - Demirsoy 20180116 - 03.jpg, downloaded 508 times



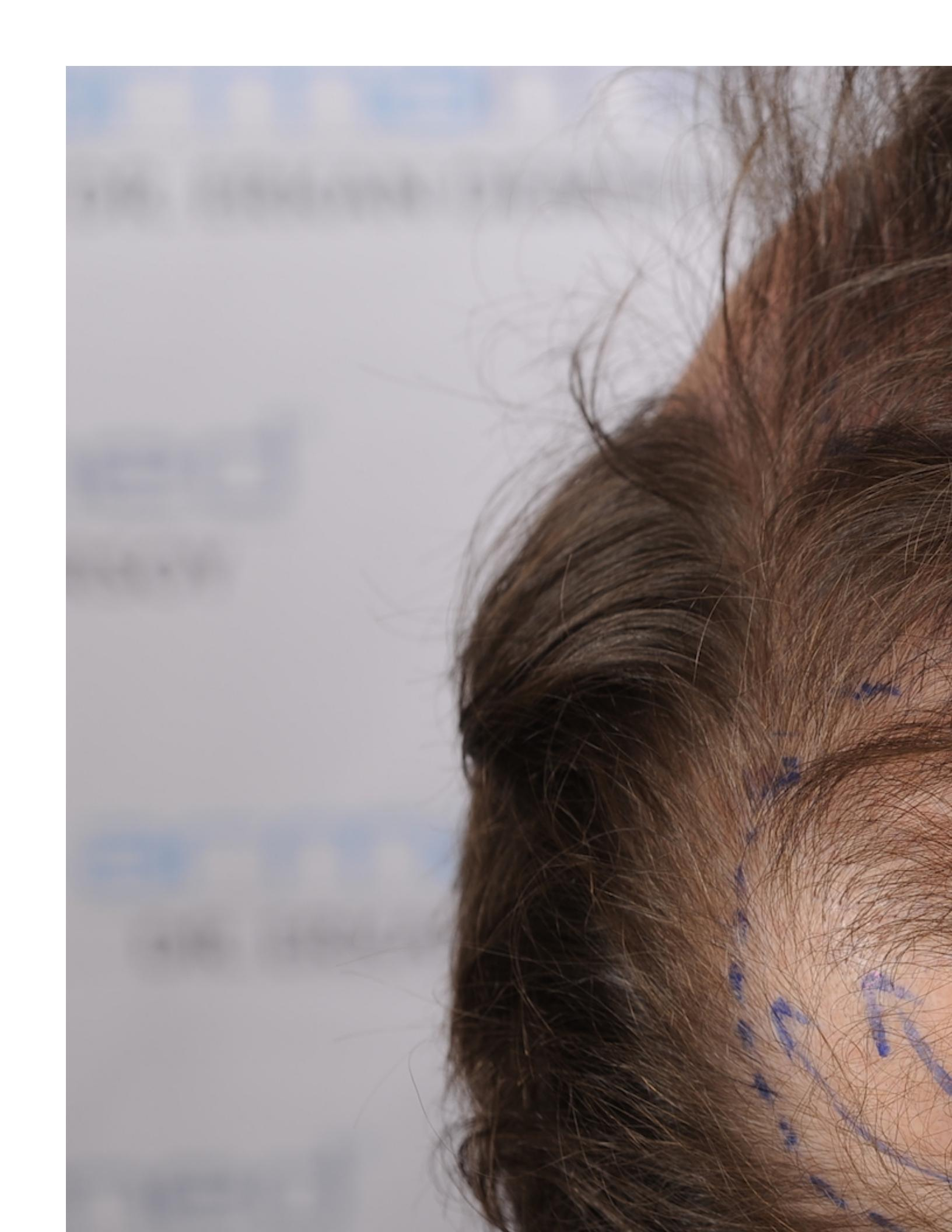

Subject: Aw: FUE am 16.01.18 (2. HT)
Posted by [Gasthörer](#) on Sun, 22 Jul 2018 16:29:38 GMT
[View Forum Message](#) <> [Reply to Message](#)

Danke für den ausführlichen Bereich.

Es gibt vereinzelt Fälle, bei denen es auch nach 6 Monaten noch zu Neuwuchs kommt.
Ist leider eher selten. Die Tonsur hängt aber oft (oder zumindest wird es oft erwähnt) etwas
hinterher, daher würde ich noch 1-2 Monate warten vor einem Zwischenurteil.

Ich wünsche dir noch gutes Wachstum. Die Bilder von der OP sahen gut aus.

Subject: Aw: FUE am 16.01.18 (2. HT)
Posted by [Feuer3ngel](#) on Sun, 22 Jul 2018 16:58:54 GMT
[View Forum Message](#) <> [Reply to Message](#)

Danke für die umgehende Antwort!
Dann hoffe ich mal, dass meine Tonsur eine Art Spätstarter ist.
Anbei noch ein letztes detaillierteres Foto vom heutigen Tage.
Servus aus MUC...

File Attachments

1) [RS - Status 20180722 - 05.jpg](#), downloaded 651 times



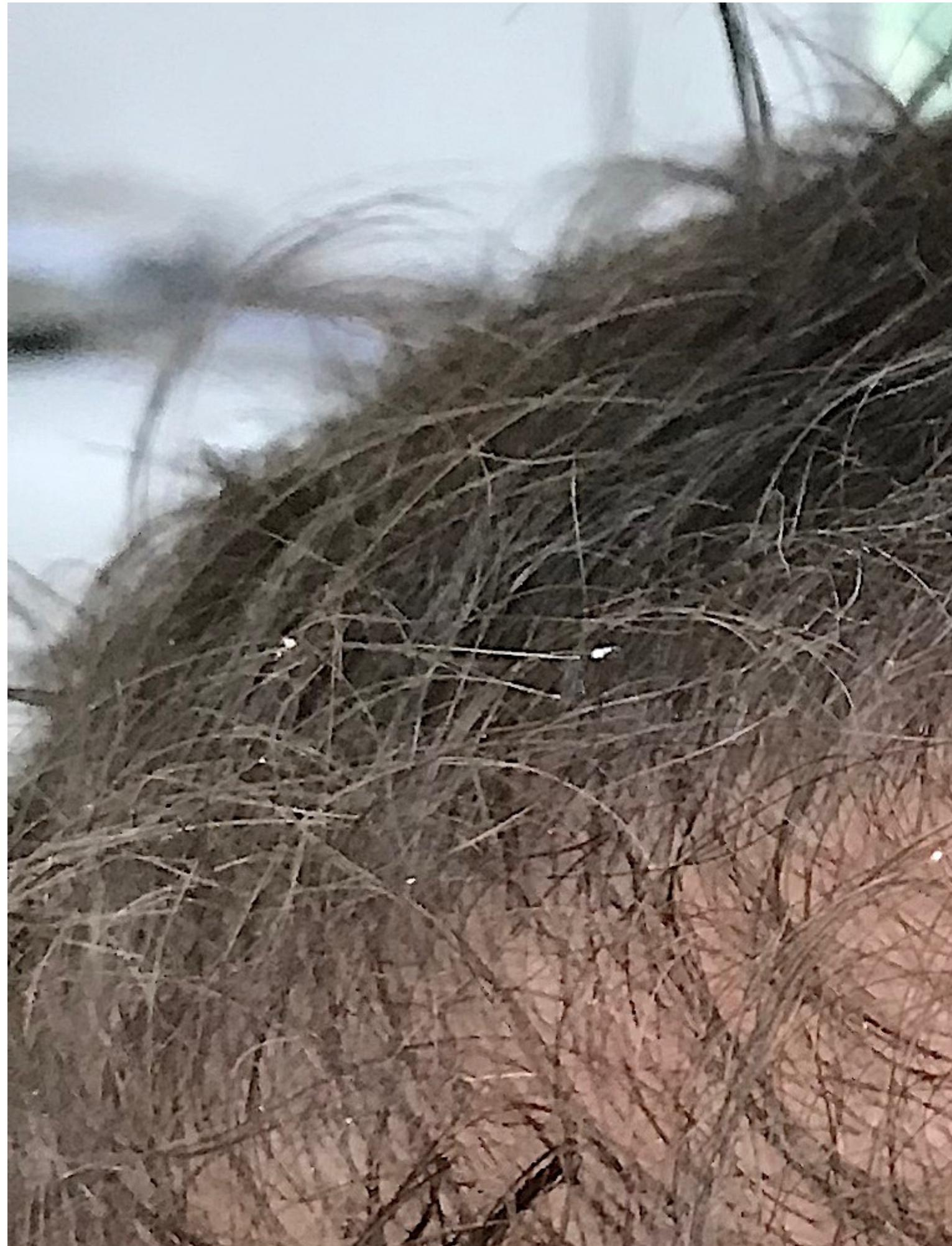

Subject: Aw: FUE am 16.01.18 (2. HT)

Posted by [mattskar](#) on Mon, 23 Jul 2018 18:03:31 GMT

[View Forum Message](#) <> [Reply to Message](#)

Hey,

habe auch eine Tonsurtransplantation bei mir durchführen lassen. Mir wurde dabei gesagt, dass der Tonsur-Bereich bis zu ca. 3 Monate später beginnen könne. Anders als bei der Frontpartie solle man hier für ein finales Ergebnis auch 16-18 Monate statt der üblichen 12 Monate warten. Insofern mach dich noch nicht zu verrückt. Allerdings darfst du bei der gesetzten Dichte auch keine Wunder erwarten.

Alles Gute!

Subject: Aw: FUE am 16.01.18 (2. HT)

Posted by [Feuer3ngel](#) on Mon, 23 Jul 2018 19:24:59 GMT

[View Forum Message](#) <> [Reply to Message](#)

Hey & danke für die Aufmunterung!

Ich erwarte sicherlich keinen dichten Pelz, aber bei ca. 1500 Grafts in meinem Tonsurbereich sollte am Ende, sprich um die 12 Monate Post-OP, doch ein halbwegs deckendes Resultat stehen. Insofern... die Hoffnung stirbt zuletzt :d

Servus aus MUC

Subject: Aw: FUE am 16.01.18 (2. HT)

Posted by [Feuer3ngel](#) on Wed, 25 Jul 2018 20:22:45 GMT

[View Forum Message](#) <> [Reply to Message](#)

Letzter Stand der Dinge; nach kurzer Kommunikation via Email mit dem Assistenten von Dr. Demirsoy, wurde mir vom Doc mitgeteilt, dass sich mein momentaner Status im Bereich „normal“ befindet, da vor allem der Tonsurbereich im Vergleich zu den anderen Bereichen am Kopf eher suboptimal durchblutet ist.

Insofern stellt sich das endgültige Ergebnis in diesem Areal tatsächlich erst nach frühestens 12 Monaten ein & kann sich bis zum 18. Monat hinauszögern.

Ich werde in ca. 3 Monaten neue Fotos posten & meine Durchblutung auch weiterhin mit Minoxidil & hochdosiertem Biotin unterstützen.

Subject: Aw: FUE am 16.01.18 (2. HT)

Posted by [buttkéis](#) on Thu, 26 Jul 2018 05:50:43 GMT

[View Forum Message](#) <> [Reply to Message](#)

Du sagst DU nimmst L-Arginin. Auch wenn alle sagen es ist super gegen den Kampf gegen den Haarausfall. Es kann auch zu Haarausfall führen. Kann auf jeden Fall Schübe verursachen. L Arginin ist ein NO Donator. (NO=Nitric Oxide), gut für Haarwuchs. Auf der anderen Seite

allerdings auch ein Anstieg von Superoxiden, was zu Haarausfall führt. Muss nicht kann, wobei einige das Problem beobachtet haben

Subject: Aw: FUE am 16.01.18 (2. HT)

Posted by [Feuer3ngel](#) on Fri, 27 Jul 2018 19:30:51 GMT

[View Forum Message](#) <> [Reply to Message](#)

Danke für die Info :thumbup:

Arginin nehme ich eher gelegentlich in Kombination mit Sport.

Ansonsten nehme ich regelmäßig nur Minoxidil seit 5 1/2 Monaten & Biotin seit über einem Jahr.

Wie bereits erwähnt, mal sehen, wie sich die Situation im Tonsurbereich entwickelt.

Grundsätzlich vertraue ich immer noch der Expertise von Dr. Demirsoy...

Subject: Aw: FUE am 16.01.18 (2. HT)

Posted by [Feuer3ngel](#) on Wed, 28 Aug 2019 21:55:15 GMT

[View Forum Message](#) <> [Reply to Message](#)

Ein aktueller & letzter Bericht über den Status meiner Tonsur nach meiner 2. HT bei Dr. Demirsoy im Januar 2018, sprich 19 Monate Post-OP.

Leider bin ich mit dem finalen Resultat überhaupt nicht zufrieden, obwohl ich noch regelmäßig ca. 14 Monate lang nach der HT Regaine Minoxidil nahm & Biotin hochdosiert.

Ich denke, dass ich offensichtlich einfach nur Pech hatte.

Ich gehe natürlich davon aus, dass Dr. Demirsoy auch bei der 2. HT sein Bestes gegeben hat.

Nachdem mein Donor kein weiteres Material für eine 3. HT mehr hergibt, informiere ich mich jetzt über Pigmentation im Tonsurbereich. Hat da schon jemand Erfahrungen gemacht?

File Attachments

1) [667E5C38-1995-4099-AE4B-2551DE90F5E5.jpeg](#), downloaded 630 times



2) 5475B52F-691F-4CF4-8971-26D1DAA56809.jpeg, downloaded 576 times



Subject: Aw: FUE am 16.01.18 (2. HT)

Posted by [KlausMenz](#) on Thu, 29 Aug 2019 23:13:47 GMT

[View Forum Message](#) <> [Reply to Message](#)

Ich verstehe es nicht, warum man bei einer so großen Fläche mit FUE die Sache angeht. Und das gleich 2 mal. Aber ok, jeder muss das für sich selbst entscheiden.
