

---

Subject: Prohairclinic : Ungewöhnlich schnelles Nachwachsen der Krone  
Posted by [Prohairclinic](#) on Fri, 11 Jan 2019 11:53:15 GMT

[View Forum Message](#) <> [Reply to Message](#)

---

Wir haben diesen Patienten am 24. Juli 2018 vor etwa 6 Monaten behandelt.  
Er erhielt 2000 Transplantate mit einer Dichte von etwa 35 Transplantaten pro cm.

Er ist ein lokaler Patient und während der Weihnachtsferien besuchte er uns, um sein Ergebnis zu zeigen.

Dies ist insofern untypisch, als er schon 6 Monate nach seiner Behandlung ein enormes Nachwachsen hat.

Schau mal:

Video

[https://www.youtube.com/watch?v=d2Vrw2H\\_Noo](https://www.youtube.com/watch?v=d2Vrw2H_Noo)

---

### File Attachments

1) [IMG\\_7402.jpg](#), downloaded 718 times



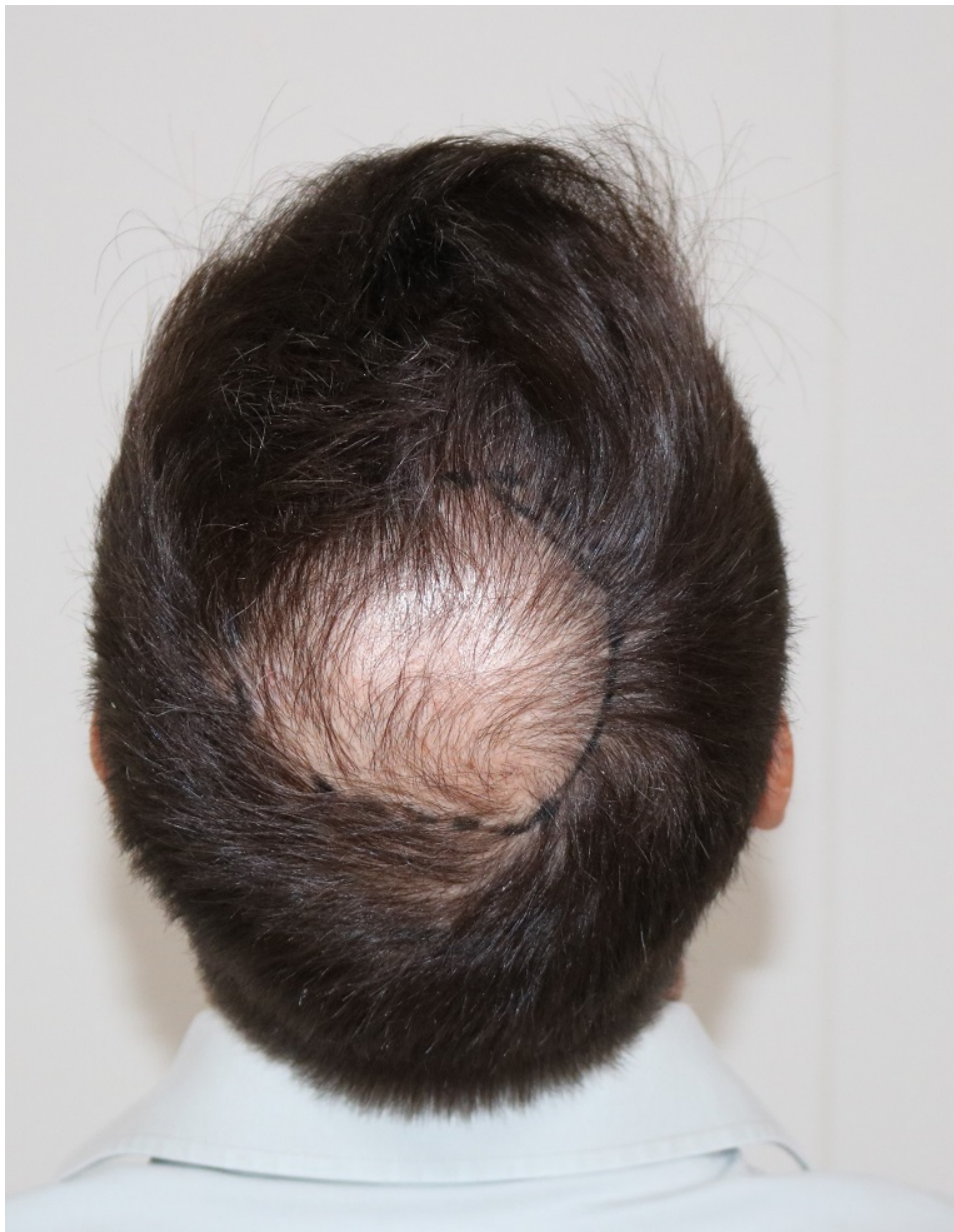

Subject: Aw: Prohairclinic : Ungewöhnlich schnelles Nachwachsen der Krone  
Posted by [Prohairclinic](#) on Fri, 11 Jan 2019 11:54:16 GMT  
[View Forum Message](#) <> [Reply to Message](#)

---

Nach 6 Monaten:

---

### File Attachments

1) [IMG\\_3247.jpg](#), downloaded 682 times



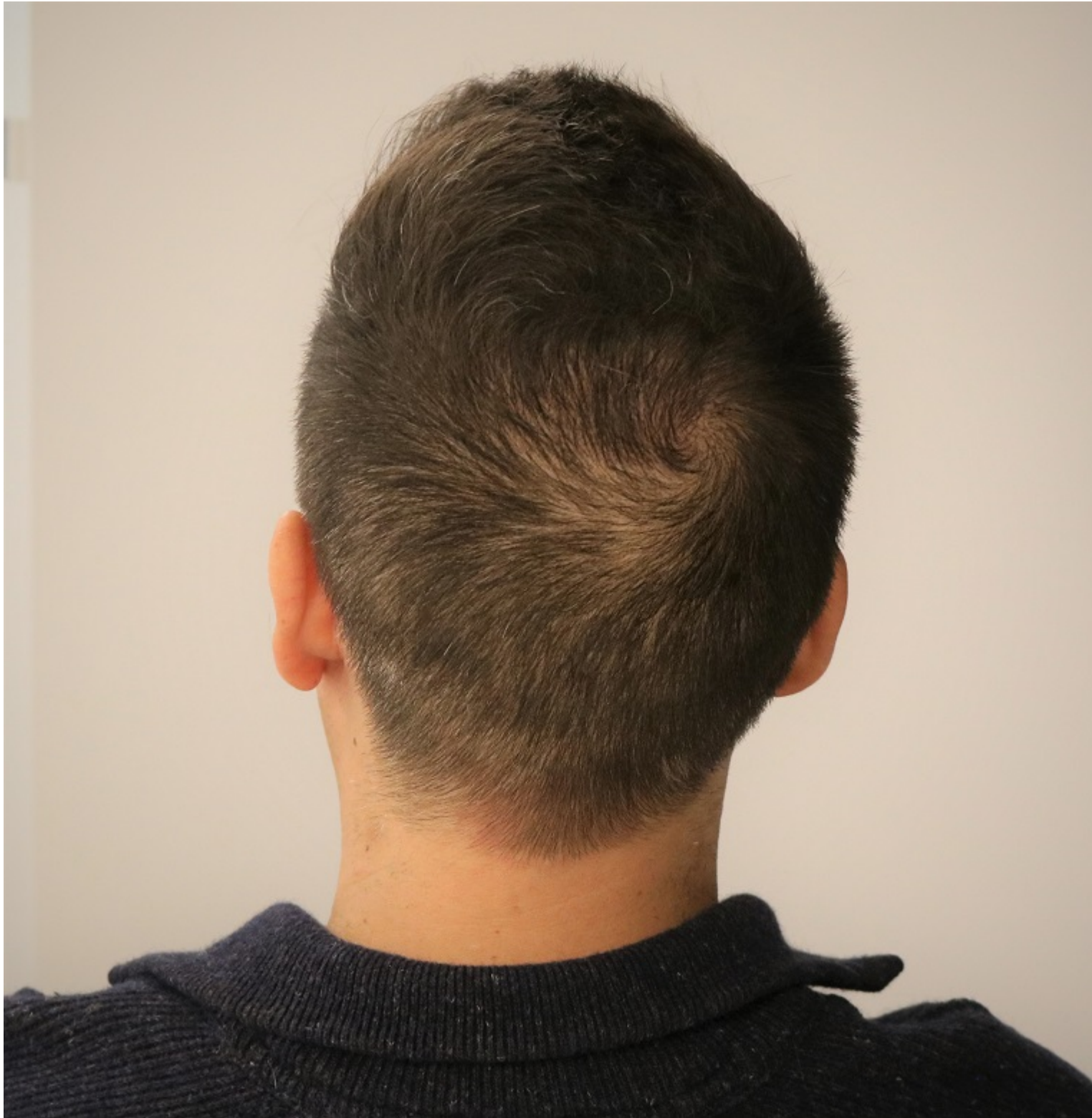

---

Subject: Aw: Prohairclinic : Ungewöhnlich schnelles Nachwachsen der Krone  
Posted by [Bernd1](#) on Fri, 11 Jan 2019 11:55:39 GMT

[View Forum Message](#) <> [Reply to Message](#)

---



ich finde es immer wieder krass, was für Unmengen an Grafts der Tonsurbereich frisst.  
Ich hoffe, dieser Bereich muss niemals bei mir behandelt werden.

zum Ergebnis: sieht gut aus

---

---

Subject: Aw: Prohairclinic : Ungewöhnlich schnelles Nachwachsen der Krone  
Posted by [Alessandro1980](#) on Fri, 11 Jan 2019 12:41:36 GMT

[View Forum Message](#) <> [Reply to Message](#)

---

Das Ergebnis sieht gut aus.

Allerdings sollte nicht unerwähnt bleiben, dass auf dem ersten Bild mit einer ganz anderen Lichtintensivität die Tonsur angestrahlt wird, als auf dem zweiten Bild.

Zudem kommt auch noch, dass auf dem zweiten Bild, der Kopf anders gehalten wird (anderer Neigungswinkel), so dass viel weniger Licht in die Tonsur hineinstrahlt.

All das erzeugt meiner Ansicht nach die Illusion, dass es vorher ziemlich licht war und hinterher sehr dicht.

---

---

Subject: Aw: Prohairclinic : Ungewöhnlich schnelles Nachwachsen der Krone  
Posted by [Prohairclinic](#) on Fri, 11 Jan 2019 12:58:08 GMT

[View Forum Message](#) <> [Reply to Message](#)

---

Ich verstehe.

Aus diesem Grund haben wir die Bilder hinzugefügt. Diese wurden unter Scheinwerferbedingungen aufgenommen und geben ein realistisches Bild davon, wie es unter 'schlechten Haaren bedingungen' aussieht, wie bei hellem Sonnenlicht oder starker Oberlichtbeleuchtung.

Vergiss nicht, wir haben noch 6 Monate Verbesserung vor uns.

---

---

Subject: Aw: Prohairclinic : Ungewöhnlich schnelles Nachwachsen der Krone  
Posted by [Gasthörer](#) on Fri, 11 Jan 2019 13:09:18 GMT

[View Forum Message](#) <> [Reply to Message](#)

---

Das Ergebnis sieht wirklich gut aus und man erkennt auch bei diesen Lichtunterscheiden den Unterschied deutlich.

Auf der Vorab Bild sind die vorhandenen Resthaare wirklich sehr stark angegriffen und miniaturisiert.

Schlimmer als die Menge die die Tonsur frisst ist, dass einem schnell die Grafts ausgehen bei einer Verschlechterung.

Wenn sich der Durchmesser der Tonsur verdoppelt, braucht man die vierfache Menge an Grafts bzw. die dreifache Menge zusätzlich.

---

---

Subject: Aw: Prohairclinic : Ungewöhnlich schnelles Nachwachsen der Krone  
Posted by [EFCES](#) on Sun, 20 Jan 2019 16:43:49 GMT  
[View Forum Message](#) <> [Reply to Message](#)

---

Was soll da nach 6 Monaten so ungewöhnlich sein? :roll:

---