

---

Subject: Prohairclinic :Norwood 6 Typ Haarausfall wurde durch Haarpigmentierung gelöst

Posted by [Prohairclinic](#) on Sun, 27 Jan 2019 12:43:04 GMT

[View Forum Message](#) <> [Reply to Message](#)

---

Dieser Kunde wollte eine Haartransplantation verwenden, um seinen Haarausfall zu beheben.

Leider hatte er unrealistische Erwartungen in Bezug auf die vollständige Abdeckung.

Wir erklärten, dass es in dieser Situation unmöglich war, seine Erwartungen mit der Haarwiederherstellung zu erfüllen.

Als alternative Lösung wurde Haarpigmentierung angeboten.

Er ist sehr zufrieden mit den Ergebnissen.

---

File Attachments

1) [Sven kruin.jpg](#), downloaded 1965 times



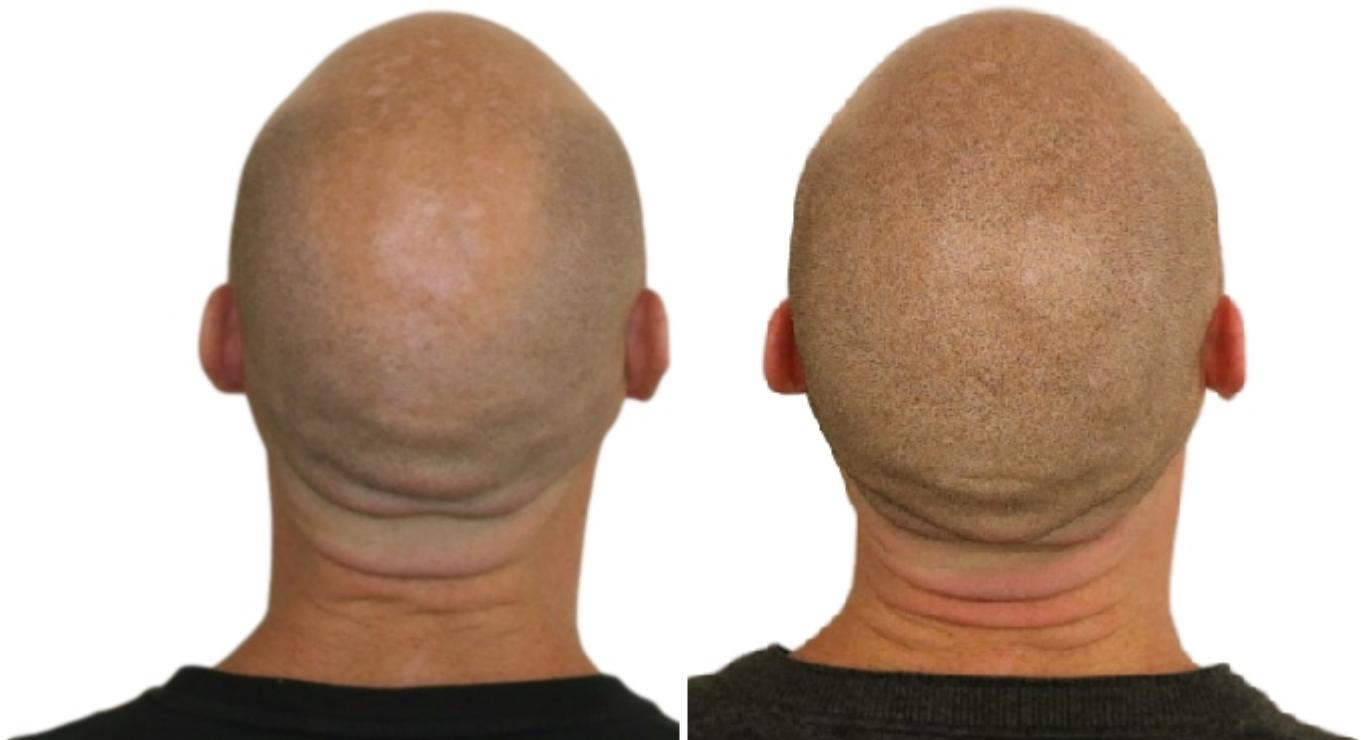

2) [Sven links.jpg](#), downloaded 1909 times



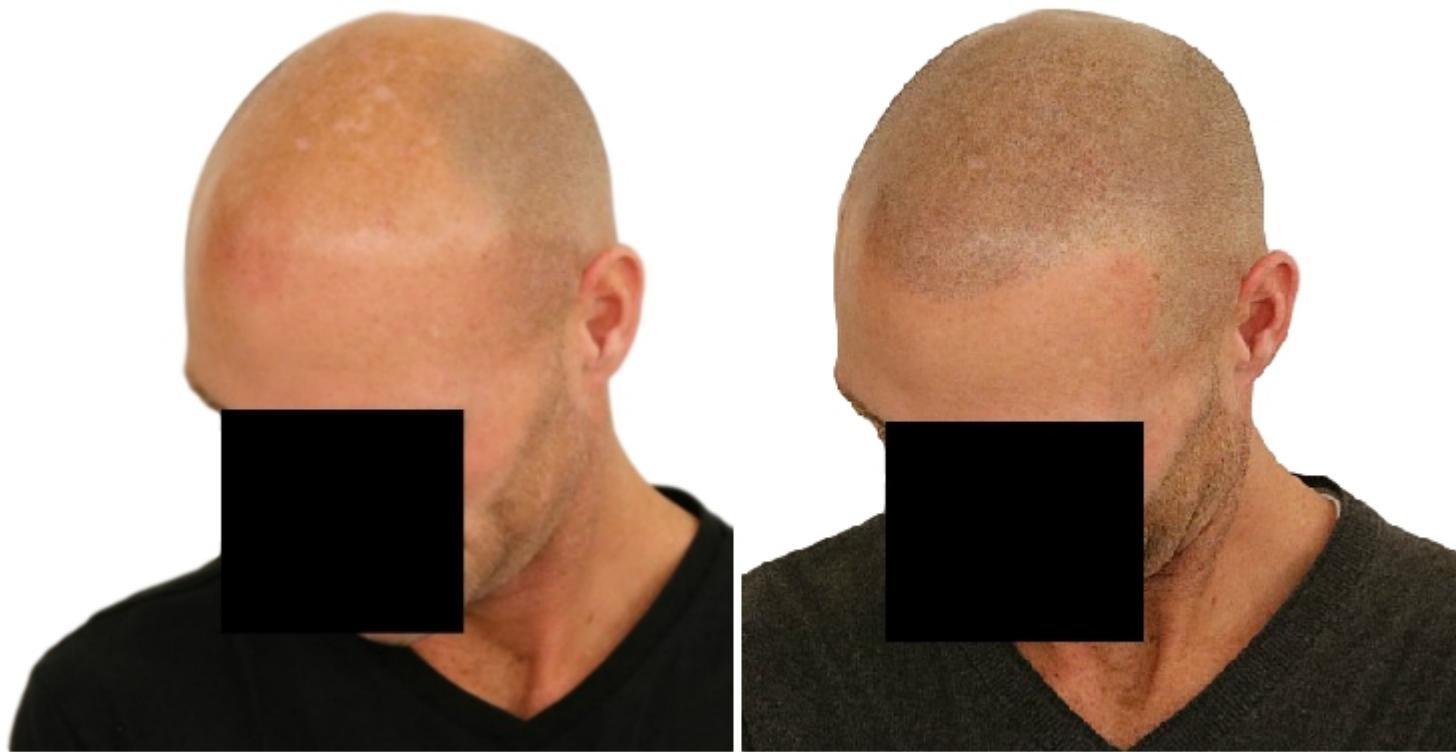

3) [Sven rechts.jpg](#), downloaded 1897 times



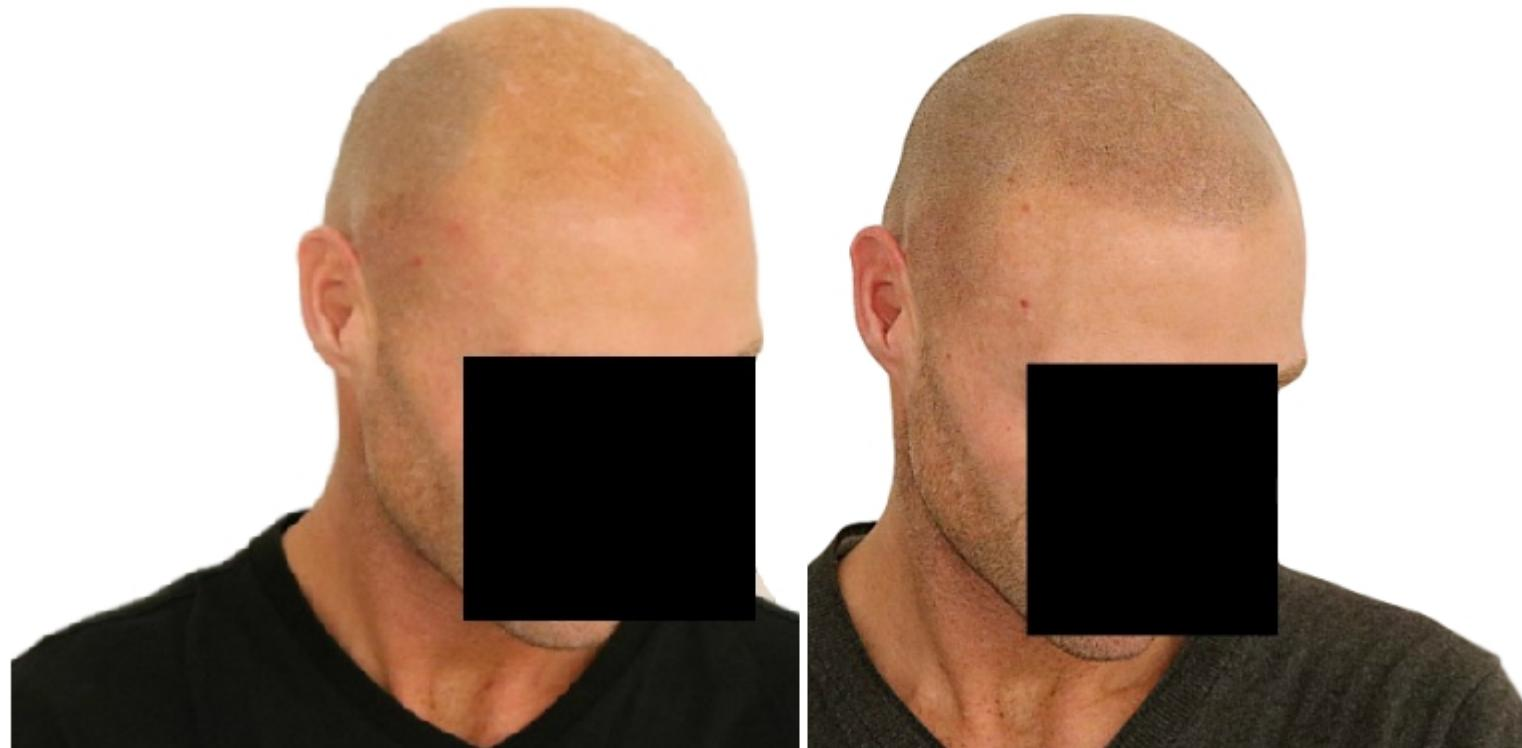

4) [Sven vooraan.jpg](#), downloaded 1838 times



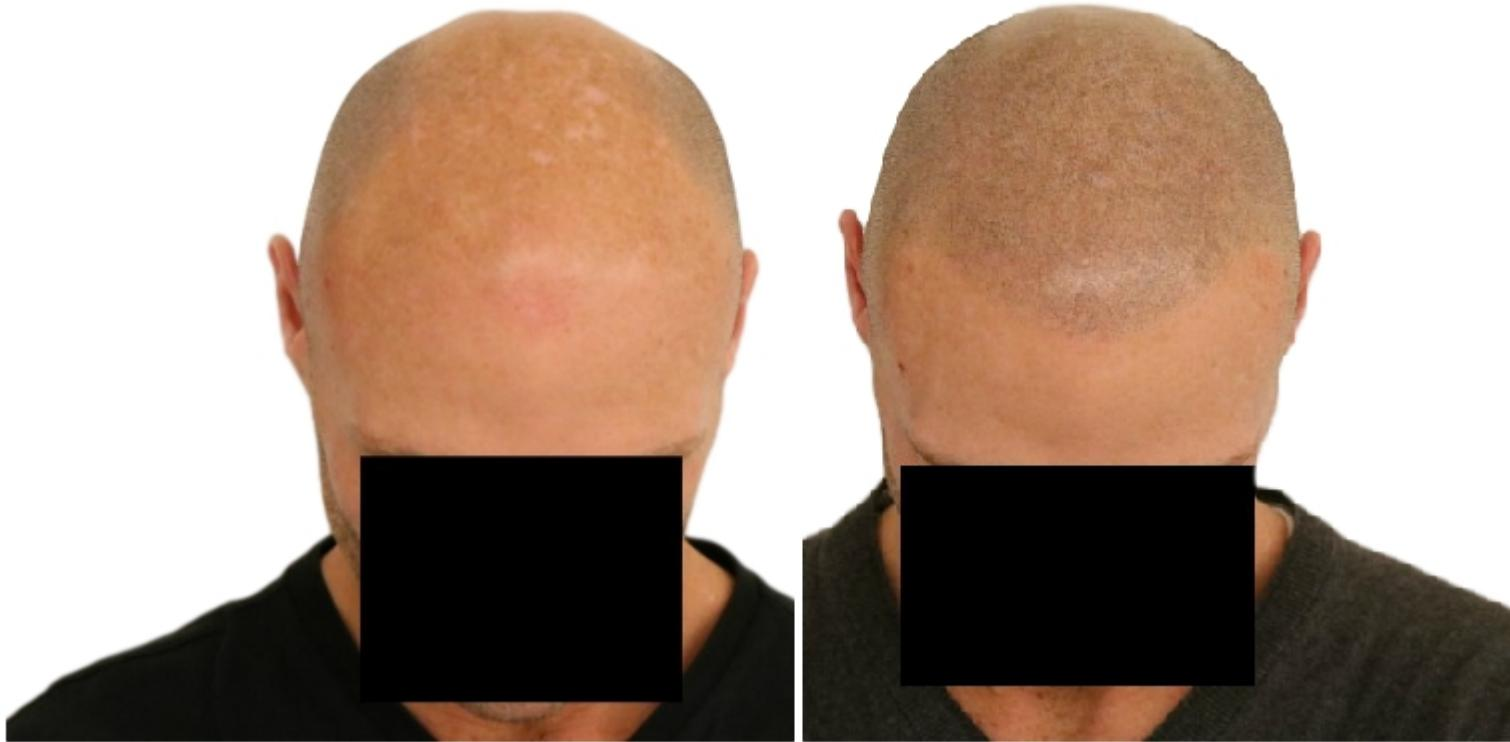

---

Subject: Aw: Prohairclinic :Norwood 6 Typ Haarausfall wurde durch Haarpigmentierung gelöst

Posted by [daniel91](#) on Sun, 27 Jan 2019 13:19:20 GMT

[View Forum Message](#) <> [Reply to Message](#)

---

Liebes PHC Team,

Ich finde eine Haarpigmentierung sehr interessant und sicherlich eine gute Alternative!

Das Problem ist, dass eure Bilder meist nicht viel Aussagen, das liegt einerseits daran, dass eure Fotos schlecht ausgeschnitten sind und man beim Zoomen nur Pixelmatsch sieht.

Eure Fotos sind auf 100kb runter skaliert, zudem sind es immer vorher und nacher Bilder.

Könnt ihr euch eventuell in dieses Thema vertiefen, ich denke das würde viel Sinn machen.

Ich kann hier nicht bewerten ob der Übergang fließend weich ist.

#### File Attachments

- 
- 1) [Screenshot\\_20190127-142000.png](#), downloaded 601 times

14:19



Subject: Aw: Prohairclinic :Norwood 6 Typ Haarausfall wurde durch

Haarpigmentierung gelöst

Posted by [Prohairclinic](#) on Sun, 27 Jan 2019 14:24:43 GMT

[View Forum Message](#) <> [Reply to Message](#)

---

Daniel,

Dies ist das Originalbilder mit über 6000 pixels.

Wie Sie sehen können, gibt es nicht mehr viel zu sehen.

Wir haben jedoch das Gefühl, dass die Bilder nicht die ganze Geschichte erzählen. In der Realität sieht es sogar noch besser aus als auf den Bildern, da das Bild nur eine Momentaufnahme ist und keine reale Erfahrung darstellt.

Deshalb laden wir Sie persönlich ein, die Kunden in der Praxis zu überprüfen.  
Wenn Sie unsere Einladung annehmen, sind Sie herzlich willkommen.

---

#### File Attachments

- 1) [IMG\\_3601.JPG](#), downloaded 1858 times
-



2) [IMG\\_3599.JPG](#), downloaded 1819 times



Subject: Aw: Prohairclinic :Norwood 6 Typ Haarausfall wurde durch

Haarpigmentierung gelöst

Posted by [daniel91](#) on Sun, 27 Jan 2019 14:35:36 GMT

[View Forum Message](#) <> [Reply to Message](#)

---

Dankeschön, diese Bilder sind deutlich besser und ein guter Standard, den es lohnt Beizubehalten.

Vielen Dank für die Einladung, ich habe im Februar eine Haartransplantation bei Hattingen, eventuell komme ich später auf sie zurück für eine 'dauerhafte' Pigmentierung der Narbe.

---

Subject: Aw: Prohairclinic :Norwood 6 Typ Haarausfall wurde durch

Haarpigmentierung gelöst

Posted by [yellowbull](#) on Fri, 01 Feb 2019 11:27:26 GMT

[View Forum Message](#) <> [Reply to Message](#)

---

Erstaunliche Arbeit.

Wenn ich jemals Haarpigmentierung anwenden musste, werden Sie definitiv von mir angerufen :d  
:d : ) :)

---

Subject: Aw: Prohairclinic :Norwood 6 Typ Haarausfall wurde durch

Haarpigmentierung gelöst

Posted by [Desmond](#) on Thu, 14 Feb 2019 21:49:42 GMT

[View Forum Message](#) <> [Reply to Message](#)

---

Schaut gut aus.

Was kostet der Spass ?

Sinnvoll ist auch nach FUE entnahme den Donor zu pigmentieren, wenn man extrem Kurzhaarschnitt an den Seiten bevorzugt.

---

Subject: Aw: Prohairclinic :Norwood 6 Typ Haarausfall wurde durch

Haarpigmentierung gelöst

Posted by [Alessandro1980](#) on Fri, 15 Feb 2019 20:26:03 GMT

[View Forum Message](#) <> [Reply to Message](#)

---

Schaut sehr gut aus! Saubere Arbeit! :)

Für mich ist das allerdings nicht wirklich eine Alternative, denn:

Erstens, man muss immer darauf achten den Kranz auf 0mm bis max 3mm zu tragen, ansonsten siehts nämlich wieder scheisse aus. Sprich, jede Woche Kopf rasieren bzw. runter-trimmen :roll:

Und zweitens, man kann sich oben nie die Haare mal länger wachsen lassen, geschweige denn unterschiedliche Frisuren machen und sich stylen. Man sieht immer gleich aus.

Aber genau diese Dinge stehen unter anderem bei einer HT im Vordergrund, warum man sich überhaupt unters Messer legt.

Dennoch fände ich diese Variante sehr interessant in Kombination mit einer FUE/FUT . Vielleicht, wie bereits genannt worden ist, um den Donor besser zu kaschieren. Oder wenn möglich auch die Empfängerzone zusätzlich.

---

---

Subject: Aw: Prohairclinic :Norwood 6 Typ Haarausfall wurde durch Haarpigmentierung gelöst

Posted by [yellowbull](#) on Thu, 14 Mar 2019 12:04:13 GMT

[View Forum Message](#) <> [Reply to Message](#)

---

Saubere Arbeit!

Schaut sehr gut aus!

Sabine ist wirklich Weltklasse

---