
Subject: Komische gelbe Krusten

Posted by [Iceman1973](#) on Sun, 10 Feb 2019 15:01:16 GMT

[View Forum Message](#) <> [Reply to Message](#)

Hallochen.

Habe meine Haartransplantation vor 9 Tagen machen lassen.

Wollte mal fragen, ob diese gelben Dinger da auf meinem Foto normal sind. Ist das Schorf ,oder was?

Lieben Dank an alle.

File Attachments

- 1) [0a517f44-b97d-4e97-82f0-163d2f227432.JPG](#), downloaded 2141 times
-



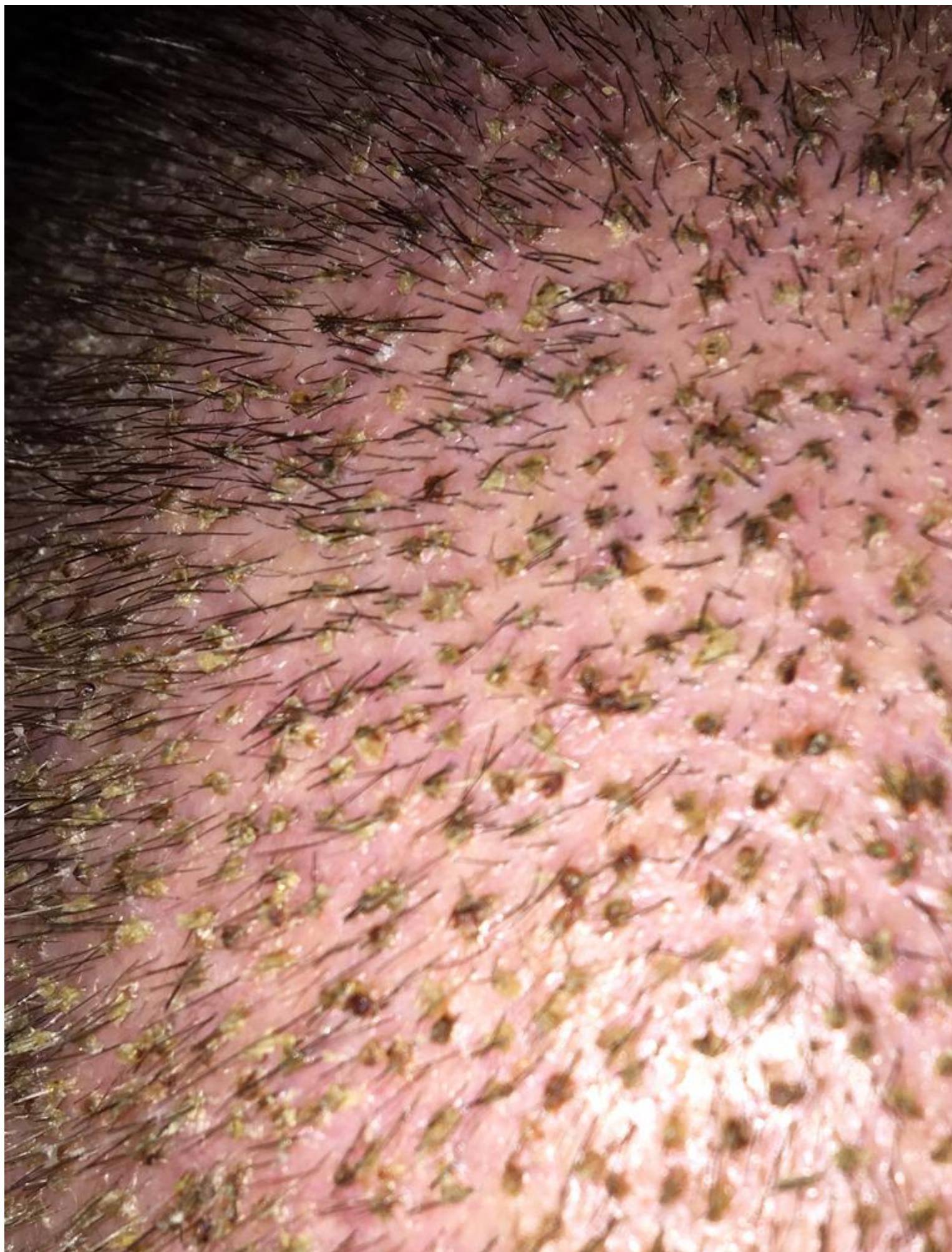

Subject: Aw: Komische gelbe Krusten

Posted by [Haare2018](#) **on Sun, 10 Feb 2019 15:39:17 GMT**

[View Forum Message](#) <> [Reply to Message](#)

Juckt es? Ich würde sagen, es sieht wie ein seborrhoisches Ekzem aus. Hast du deiner Klinik das gezeigt?

Subject: Aw: Komische gelbe Krusten

Posted by [Iceman1973](#) **on Sun, 10 Feb 2019 16:29:22 GMT**

[View Forum Message](#) <> [Reply to Message](#)

Also jucken nur manchmal. Hab das Bild heute an meine Klinik geschickt. Mal sehen, wann die antworten.

Muss aber auch dazu sagen, das ich nach 9 Tagen das erste mal den Empfängerbereich mit der Lotion eingecremt habe.

Vorher nur dem Entnahmebereich eingecremt.

Meine Klinik hatte mir gesagt und geschrieben, das ich 2 Wochen lang nur den Entnahmebereich mit der Lotion incremen soll, danach mit dem Shampoo beide Bereiche abwaschen und ab der 3 Woche, auch den Empfängerbereich mit der Lotion incremen.

Das kam mir ein wenig komisch vor, weil im Internet immer steht, das man ab dem 3 Tag nach der OP beide Bereiche mit der Lotion eintupfen sollte, dann nach 30 Minuten mit dem Shampoo abwaschen.

Deshalb habe ich mal bis zum 9 Tag gewartet und einfach heute mal den Empfangsbereich mit eingecremt.

Subject: Aw: Komische gelbe Krusten

Posted by [Iceman1973](#) **on Sun, 10 Feb 2019 17:53:05 GMT**

[View Forum Message](#) <> [Reply to Message](#)

habe mal gerade ganz vorsichtig mit viel Licht und Vergrösserung , mit einer Pinzette Nut das Haar berührt, ohne an die Kopfhaut zu kommen und es fällt bei Berührung sofort ab. Ich denke mal, das es sich nur um abgestorbene , vertrocknete Haut,bzw Kruste handelt.

Subject: Aw: Komische gelbe Krusten

Posted by [Haare2018](#) **on Sun, 10 Feb 2019 19:04:57 GMT**

[View Forum Message](#) <> [Reply to Message](#)

Bei welcher Klinik warst du denn? Also an die POST OP Anweisungen der Klinik sollte man sich schon halten. Für mich sieht das nach einem seborrhoischen Ekzem aus aber um sicher zu sein solltest du mal lieber einen Hautarzt besuchen und deine Klinik um Aufklärung bitten.

Subject: Aw: Komische gelbe Krusten

Posted by [Bernd1](#) on Sun, 10 Feb 2019 21:51:50 GMT

[View Forum Message](#) <> [Reply to Message](#)

LEute, das sind doch die ganz normalen Krusten nach der OP. Die sollte man doch nach 10 Tagen vorsichtig abreiben unter der Dusche

Subject: Aw: Komische gelbe Krusten

Posted by [Bernd1](#) on Sun, 10 Feb 2019 21:53:36 GMT

[View Forum Message](#) <> [Reply to Message](#)

Haare2018 aus Meldorf schrieb am Sun, 10 February 2019 16:39Juckt es? Ich würde sagen, es sieht wie ein seborrhoisches Ekzem aus. Hast du deiner Klinik das gezeigt?
nein, sieht imo nicht danach aus. Ich hatte das Ekzem, das verbreitet sich deutlich flächenmässiger und nicht an einzelnen Grafts
