

---

Subject: verdammt schlechte donor entnahme PROHAIRCLINIC

Posted by [BHRClinic](#) on Thu, 08 May 2008 19:07:17 GMT

[View Forum Message](#) <> [Reply to Message](#)

---

so,habe nun endlich ein pic von dem desaster in der prohairclinic!!

ich hoffe,das man aufgrund der bildgrösse das wesentliche erkennen kann!!  
wenn das bei fue normal sein sollte,dann mache ich gleich strip,oder?!!!

---

#### File Attachments

1) [P1010509+-+Copy.JPG](#), downloaded 1929 times



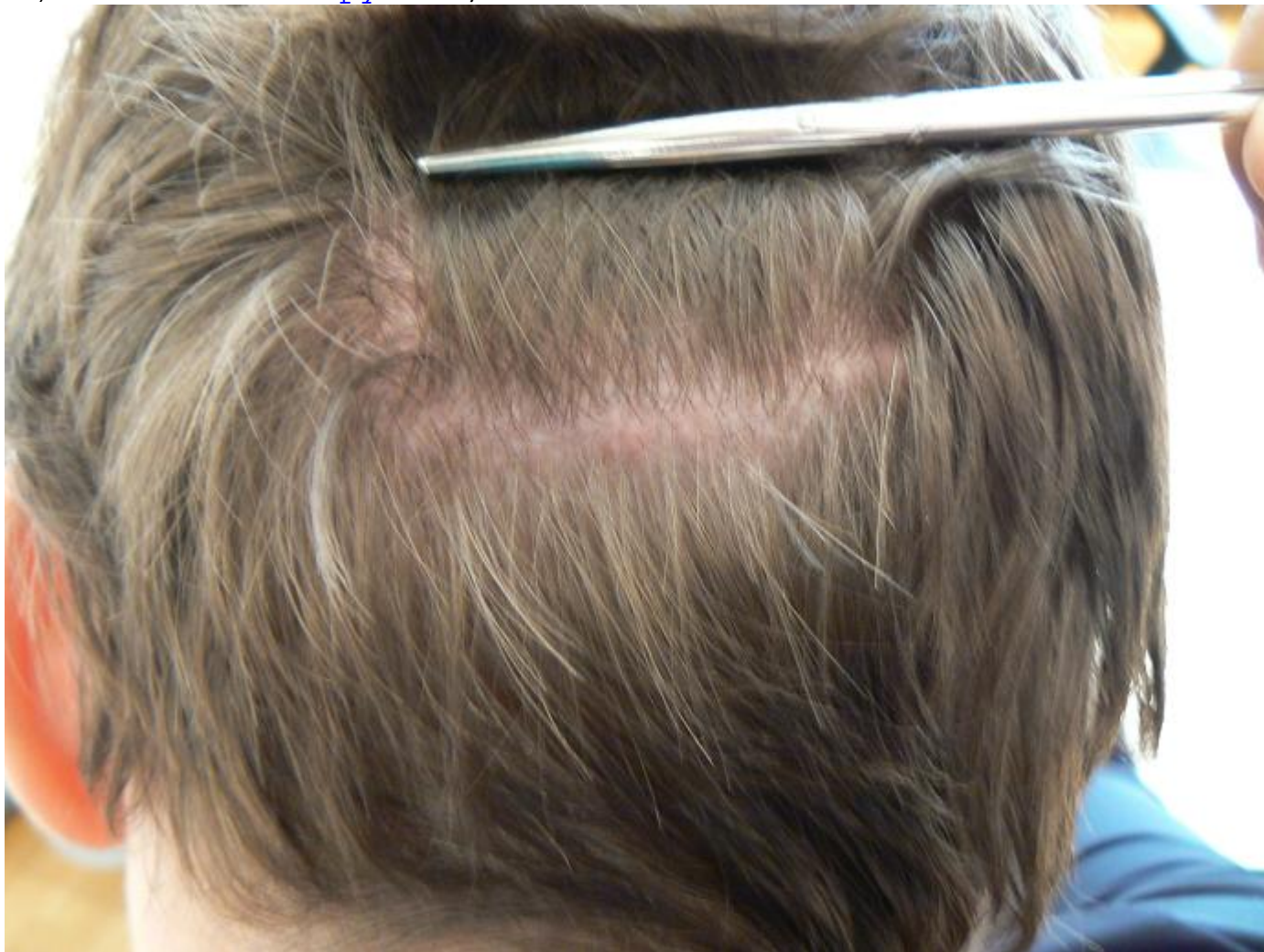

---

Subject: Re: verdammt schlechte donor entnahme PROHAIRCLINIC

Posted by [Philebos](#) on Fri, 09 May 2008 12:25:32 GMT

[View Forum Message](#) <> [Reply to Message](#)

---

danke für das Foto! Mann kann es zwar nicht optimal erkennen, aber man erahnt, was du

meinst. Da wurden wohl recht große Nadeln zur Entnahme verwendet.  
Interessanter wäre aber ein Foto des Empfängerbereichs.

---

---

Subject: Re: verdammt schlechte donor entnahme PROHAIRCLINIC  
Posted by [BHRClinic](#) on Fri, 09 May 2008 12:38:19 GMT

[View Forum Message](#) <> [Reply to Message](#)

---

ja leider!!

ich spüre auch die löcher deutlich,wenn ich mit den fingern "darüberfahre"!!

noch einmal:für solche punches brauche ich kein fue

---

---

Subject: Re: verdammt schlechte donor entnahme PROHAIRCLINIC  
Posted by [tryout](#) on Fri, 09 May 2008 12:44:11 GMT

[View Forum Message](#) <> [Reply to Message](#)

---

Der Horrorstripnarben-Veröffentlicher bverotti wird uns das doch bestimmt erklären können,  
oder?!?! Meine Stripnarbe sieht definitiv besser aus als dieser FUE-Bereich. Sorry.

---

---

Subject: Re: verdammt schlechte donor entnahme PROHAIRCLINIC  
Posted by [Philebos](#) on Fri, 09 May 2008 12:53:50 GMT

[View Forum Message](#) <> [Reply to Message](#)

---

echt, du kannst die beim drüberfahren als Löcher spüren? Komisch, was wurden da für  
Nadeln verwendet?

---

---

Subject: Re: verdammt schlechte donor entnahme PROHAIRCLINIC  
Posted by [BHRClinic](#) on Fri, 09 May 2008 13:38:31 GMT

[View Forum Message](#) <> [Reply to Message](#)

---

ja, finde ich auch sorry!!

ich habe das pic auch bart geschickt mit der bitte mir seine meinung darüber zu schreiben!!

aber er findet es anscheinend nicht der mühe wert sich über das tolle ergebnis seiner  
prohairclinic zu äussern!!

ja,ich kann tatsächlich einzelne punkte DEUTLICH spüren!!

---

Subject: Re: verdammt schlechte donor entnahme PROHAIRCLINIC  
Posted by [BHRClinic](#) on Fri, 09 May 2008 13:39:39 GMT

[View Forum Message](#) <> [Reply to Message](#)

---

also bart,soviel zu deinen horrosrstripnarben!!!

das ist doch ein HORROR FUE DONOR!!!

ich danke gott das ich "nur"500 punches habe

---

---

Subject: Re: verdammt schlechte donor entnahme PROHAIRCLINIC  
Posted by [Philebos](#) on Fri, 09 May 2008 14:12:58 GMT

[View Forum Message](#) <> [Reply to Message](#)

---

Bilder vom Empfänger?

---

---

Subject: Re: verdammt schlechte donor entnahme PROHAIRCLINIC  
Posted by [Mona](#) on Fri, 09 May 2008 15:30:07 GMT

[View Forum Message](#) <> [Reply to Message](#)

---

stefan25 schrieb am Fre, 09 Mai 2008 15:39also bart,soviel zu deinen horrosrstripnarben!!!

das ist doch ein HORROR FUE DONOR!!!

ich danke gott das ich "nur"500 punches habe

@Stefan

Bitte, komm wieder runter.

Bitte sachlich diskutieren, ohne Beleidigungen!

Grüße von Mona

---

---

Subject: Re: verdammt schlechte donor entnahme PROHAIRCLINIC

Posted by [NW5a](#) on Fri, 09 May 2008 15:47:28 GMT

[View Forum Message](#) <> [Reply to Message](#)

---

Mich würde interessieren wann die OP durchgeführt wurden und welche Nadeln verwendet worden sind!

Auf dem Foto kann man etwas erahnen, aber nichts wirklich sehen.

---

---

Subject: Re: verdammt schlechte donor entnahme PROHAIRCLINIC

Posted by [Andreas Krämer](#) on Fri, 09 May 2008 16:11:26 GMT

[View Forum Message](#) <> [Reply to Message](#)

---

Hallo Stefan 25,

wann bist Du denn genau damals operiert worden? Eventuell ist dies 2-3 Jahre her und nach meinen Informationen werden heute bei der Prohairclinic kleinere Entnahmenadeln verwendet.

Wenn bei FUE kleiner entnommen wird, sieht das Entnahme-Gebiet sicher besser aus. Trotzdem muss erwähnt werden, dass bei genauer Begutachtung immer Spuren vorhanden sind, ganz ohne Spuren kommt die Haartransplantation (leider) nicht aus.

Wurdest Du damals komplett rasiert - Vollrasur, oder hast nur eine Teilrasur bekommen? Zudem, bist Du weiterhin mit Bart in Kontakt? Sowie ich Bart einschätze, wird er Dir sicherlich etwas anbieten.

Herzliche Grüße

Andreas Krämer

Info Haartransplantation

---

---

Subject: Re: verdammt schlechte donor entnahme PROHAIRCLINIC

Posted by [dermitdemhaartanz](#) on Fri, 09 May 2008 16:12:04 GMT

[View Forum Message](#) <> [Reply to Message](#)

---

Dein Bild sagt so gut wie überhaupt nichts aus. Was ist Dein Punkt hier? Selbst mit gutem Willen kann ich hier kein Horrorergebnis erkennen. Auch bei FUE bleibt die Donordichte denklogisch ja nicht die selbe.

---

---

Subject: Re: verdammt schlechte donor entnahme PROHAIRCLINIC

Posted by [tryout](#) on Fri, 09 May 2008 17:13:56 GMT

---

[View Forum Message](#) <> [Reply to Message](#)

---

Sorry, dermitdemhaartantz. Ich gebe hier zwar einigen Usern Recht, dass das Foto nicht sehr aussagekräftig ist. Aber ihm wurden nur 500 Grafts (!) entnommen. Das ist ein Fliegenschiss. Im Donor darf es danach niemals eine sichtbare Ausdünnung geben. Und die sehe ich hier schon.

---

---

Subject: Re: verdammt schlechte donor entnahme PROHAIRCLINIC

Posted by [Michael G.](#) on Fri, 09 May 2008 20:01:19 GMT

[View Forum Message](#) <> [Reply to Message](#)

---

dermitdemhaartantz schrieb am Fre, 09 Mai 2008 18:12Dein Bild sagt so gut wie überhaupt nichts aus. Was ist Dein Punkt hier? Selbst mit gutem Willen kann ich hier kein Horrorergebnis erkennen. Auch bei FUE bleibt die Donordichte denklogisch ja nicht die selbe.

Und was ist hier Dein Punkt????

Ich sags Dir....Du WILLST oder musst blind sein...PUNKT

---

---

Subject: Re: verdammt schlechte donor entnahme PROHAIRCLINIC

Posted by [BHRClinic](#) on Sat, 10 May 2008 14:32:06 GMT

[View Forum Message](#) <> [Reply to Message](#)

---

habe kein bild vom empfaenger  
abgesehen,das von den 500 vielleicht gerade mal die haelfte angewachsen sind,wachsen die transplantierten haaare nicht wirklich in die richtige richtung

---

---

Subject: Re: verdammt schlechte donor entnahme PROHAIRCLINIC

Posted by [BHRClinic](#) on Sat, 10 May 2008 14:34:38 GMT

[View Forum Message](#) <> [Reply to Message](#)

---

sorry mona,wen habe ich beleidigt??  
das sind ja fakten und keine falschen anschuldigungen

---

---

Subject: Re: verdammt schlechte donor entnahme PROHAIRCLINIC

Posted by [BHRClinic](#) on Sat, 10 May 2008 14:39:49 GMT

[View Forum Message](#) <> [Reply to Message](#)

---

aha,naja wenn du diese punches normal findest,dann rate ich dir zur prohairclinic zu gehen!!

---

also wenn ich mir die haare scheren wuerde,taete es verdamm daemlich aussehen!!  
und bedenke,es wurden nur 500grafts entnommen!!  
stell dir das ganze mit 2000 vor

---

Subject: Re: verdammt schlechte donor entnahme PROHAIRCLINIC

Posted by [tryout](#) on Sat, 10 May 2008 19:32:15 GMT

[View Forum Message](#) <> [Reply to Message](#)

---

Komisch, sonst gibt bverotti doch auch immer seinen Senf dazu. Warum jetzt nicht?

---

Subject: Re: verdammt schlechte donor entnahme PROHAIRCLINIC

Posted by [BHRClinic](#) on Sat, 10 May 2008 21:28:15 GMT

[View Forum Message](#) <> [Reply to Message](#)

---

also die ht war vor ca.3 jahren!!

damals hat man mir versprochen,das mit maximal 0,8mm entnommen wird!!

das war aber nicht der fall und dr. ilter hat mir im nachhinein bestätigt,das er manche grafts mit 1mm entnommen hat!!

weil das angeblich nicht anders möglich war!!

---

Subject: Re: verdammt schlechte donor entnahme PROHAIRCLINIC

Posted by [dermitdemhaartantz](#) on Sat, 10 May 2008 22:03:06 GMT

[View Forum Message](#) <> [Reply to Message](#)

---

@michael g

alles klar.

Netten Combover hast Du da auf Deinem Video. Da scheint ja selbst der Mond durch. Hierüber würde ich mir schon eher Gedanken machen.

---

Subject: Re: verdammt schlechte donor entnahme PROHAIRCLINIC

Posted by [Wolfsheart](#) on Sat, 10 May 2008 22:45:06 GMT

[View Forum Message](#) <> [Reply to Message](#)



tryout schrieb am Sam, 10 Mai 2008 21:32Komisch, sonst gibt bverotti doch auch immer seinen Senf dazu. Warum jetzt nicht?

Nach dem Motto: "Wenn du nichts positives sagen kannst, sag lieber garnichts."

Also die nötige Größe der Entnahmeinstrumente muss immer vor Ort entschieden werden. Für den einen kann man 0,8mm benutzen, beim anderen Patienten bis zu 1,0 mm. Das ist abhängig von der Schaftgröße der Grafts. Das habe ich bei Koray auch so sehen dürfen. Bei mir wurde mit 0,6 (1-2er Grafts) und 0,8mm (3-4er Graft) entnommen. Bei dem Patienten am nächsten Tag wurde mit 0,8mm-1,0mm entnommen. Seine Schaftgröße war anders als bei mir. Ich hatte schon optimale Bedingungen für eine feine Entnahme.

Durchmesser von 1,4mm sind allerdings bei keinem Patienten notwendig und Steinzeit. Bestimmt kann man so einfacher entnehmen, aber wir zahlen ja nicht tausende von Euros damit der Doc es angenehm hat oder? Ich habe vor der Op genau nachgefragt und sogar während der OP. Hätte Koray da zum 1,4mm Stanzer gegriffen wäre sofort weg gewesen, das könnt ihr mir glauben. Denn genau das ist es was den berühmten Mottenfraß hervorruft.

Ein dickes fettes NOGO für diese miese Leistung von mir.

---

---

Subject: Re: verdammt schlechte donor entnahme PROHAIRCLINIC

Posted by [BHRClinic](#) on Sun, 11 May 2008 08:06:08 GMT

[View Forum Message](#) <> [Reply to Message](#)

---

also ich habe von bart eine antwort auf meine frage zu seiner sicht des donors bekommen!!

habe ihn auch gebeten mir die zahlung der nicht angewachsenen grafts zurückzuerstatten!!

denn es sind nur gut geschätzte 250-300(das war dr.heitmanns zählung)  
angewachsen!!nüchtern betrachtet sind es wahrscheinlich noch weniger!!

naja,fände das doch nur fair,vor allem auch in anbetracht des miserablen donors!!

halte euch auf den laufenden, denn für euch macht doch einen guten arzt oder eine gute klinik  
auch aus,wie sie/er mit schlechten ergebnissen umgeht!!

---

---

Subject: Re: verdammt schlechte donor entnahme PROHAIRCLINIC

Posted by [Prohairclinic](#) on Mon, 12 May 2008 20:16:12 GMT

[View Forum Message](#) <> [Reply to Message](#)

---

Keine panik, wir stehen im directen contact zum patienten.

Wir arbeiten schon sehr lange mit kleinere instrumenten weil eben 1 mm bei manche patienten  
weisse punkten hinterlast.

Ich sage absichtlich 'manche'. Selber habe ich zum beispiel 2100 grafts gemacht mit gleiche 1 mm instrumenten und habe keine weisse punkten.  
Aber auch mit kleinere instrumenten gibt es auch ab und zu weisse punkten. Diess sind kleine stellen wo keine haar wächst, also wo einem FU geerntet wurde.  
Trotzdem, falls es kleine weisse punkte gibt sind die immer noch viel weniger sichtbahr wie eine lineare linie bei kurze haren.

---

---

Subject: Re: verdammt schlechte donor entnahme PROHAIRCLINIC

Posted by [tryout](#) on Mon, 12 May 2008 20:18:27 GMT

[View Forum Message](#) <> [Reply to Message](#)

---

Ich sehe plötzlich überall weiße Punkte. Und ich höre Stimmen. Was ist nur los mit mir

---

---

Subject: Re: verdammt schlechte donor entnahme PROHAIRCLINIC

Posted by [BHRClinic](#) on Mon, 12 May 2008 20:45:19 GMT

[View Forum Message](#) <> [Reply to Message](#)

---

ja bart,warte ja schon gespannt auf deine antwort auf mein mail,welches ich dir geschickt habe!!!

---

---

Subject: Re: verdammt schlechte donor entnahme PROHAIRCLINIC

Posted by [NW5a](#) on Mon, 12 May 2008 21:37:58 GMT

[View Forum Message](#) <> [Reply to Message](#)

---

bverotti schrieb am Mon, 12 Mai 2008 22:16Keine panik, wir stehen im directen contact zum patienten.

Wir arbeiten schon sehr lange mit kleinere instrumenten weil eben 1 mm bei manche patienten weisse punkten hinterlast.

Ich sage absichtlich 'manche'. Selber habe ich zum beispiel 2100 grafts gemacht mit gleiche 1 mm instrumenten und habe keine weisse punkten.

Aber auch mit kleinere instrumenten gibt es auch ab und zu weisse punkten. Diess sind kleine stellen wo keine haar wächst, also wo einem FU geerntet wurde.

Trotzdem, falls es kleine weisse punkte gibt sind die immer noch viel weniger sichtbahr wie eine lineare linie bei kurze haren.

Das mit den weissen Punkten hättest du mal bei der Armani Diskussion einwerfen können ...

---

---

Subject: Re: verdammt schlechte donor entnahme PROHAIRCLINIC

Posted by [FredFretchen](#) on Tue, 13 May 2008 06:22:02 GMT



Ich selbst habe bei Prohair im Juni einen Termin für 3000 FUEs und würde mich noch über Antworten auf die folgenden Fragen freuen:

1. Hast Du noch Bilder mit kürzeren Haaren? Wenn nicht: Warum ist Dein Fall SO EXTREM SCHLECHT dokumentiert?
  2. Aus welcher Gegend kommst Du? Vielleicht könnte man sich treffen?
  3. Hat Dr. Heitmann Dir SCHRIFTLICH mitgeteilt, dass Du nur ca. 60 % Anwuchsrate hast? Oder hat er es bloß einfach so dahingesagt? Da Dr. Heitmann ein direkter Konkurrent von ProHair ist, finde ich es wichtig, ob er sich hierzu offiziell und verbindlich - also schriftlich mit seinem Namen - äußerte.
- 

---

Subject: Re: verdammt schlechte donor entnahme PROHAIRCLINIC  
Posted by [Dens](#) on Tue, 13 May 2008 21:55:23 GMT

[View Forum Message](#) <> [Reply to Message](#)

---

diese Löcher erinnern mich stark an die veraltete Perlenkettenentnahme aus den 80ern, ich würde die Bilder mal bei hairsite.com und hairlosshelp.com posten, dort gibt es noch weitere prohairclinic - Geschädigte

---

---

Subject: Re: verdammt schlechte donor entnahme PROHAIRCLINIC  
Posted by [Wolfsheart](#) on Tue, 13 May 2008 22:31:15 GMT

[View Forum Message](#) <> [Reply to Message](#)

---

Ersmal sollte er den Ball flach halten und schauen was ihm als Endschädigung geboten wird.

---

---

Subject: Re: verdammt schlechte donor entnahme PROHAIRCLINIC  
Posted by [FredFretchen](#) on Wed, 14 May 2008 10:50:23 GMT

[View Forum Message](#) <> [Reply to Message](#)

---

Hallo Dens,

danke für die Idee mit HairSite. Wenn Du noch mehr Negativ-Quellen zu ProHair kennen solltest, könnten wir vielleicht mal darüber sprechen? Kennst Du weitere Negativ-Quellen?

Danke.

---