
Subject: 4000 Grafts Hairmedic
Posted by [Apache8](#) on Thu, 21 May 2020 22:11:04 GMT
[View Forum Message](#) <> [Reply to Message](#)

Hallo zusammen,

heute Dritter Tag nach 4000 Grafts bei Hairmedic in Dortmund.
Ich hatte bereits eine FUT (daher die Narbe) und eine FUE im Ausland und wollte daher auf Nummer sicher gehen.

Gesicht und Entnahmestelle sind seit gestern sehr geschwollen, ansonsten seht selbst.

Da ich sonst NIE auf dem Rücken schlafe, bin ich dementsprechend gerädert und verfasse hier nur einen kurzen Post.

Falls jemand noch Tipps zur Pflege hat, bitte als her mit :)
Momentan wird einmal täglich Panthenol Spray für 30 min und dann mit Sebamed abgespült.

Danke, diese Forum hier ist echt SEHR ausschussreich.

Vg,
Apache

File Attachments

1) [Entnahme Hinten.JPEG](#), downloaded 4849 times



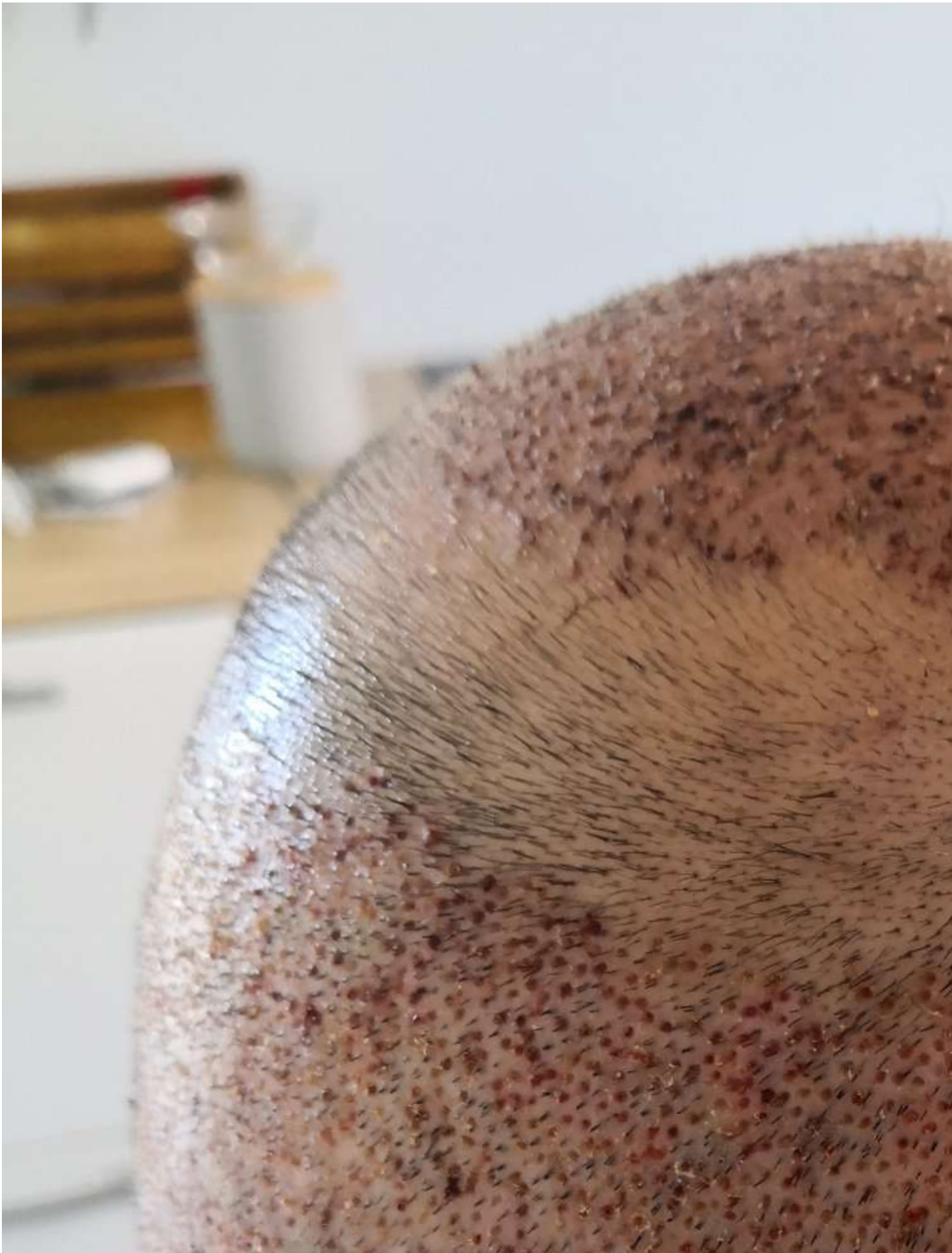

2) [Entnahme Seite.JPEG](#), downloaded 4751 times



3) [Implantat Bereich.JPEG](#), downloaded 4781 times



4) [VorOP.png](#), downloaded 4801 times



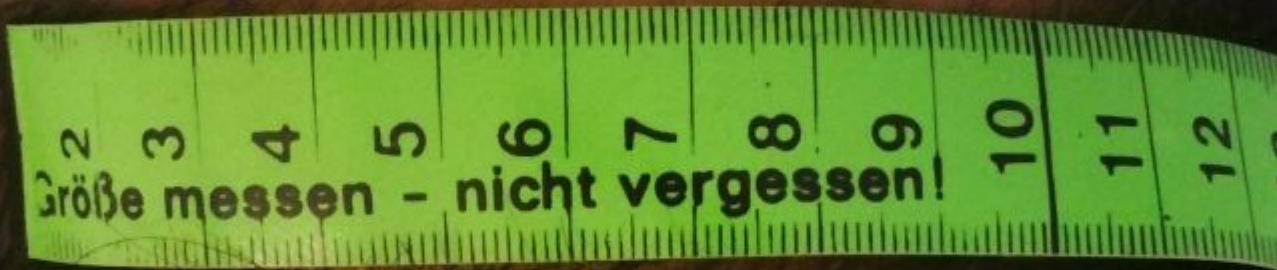

5) [VorOP2.png](#), downloaded 4836 times



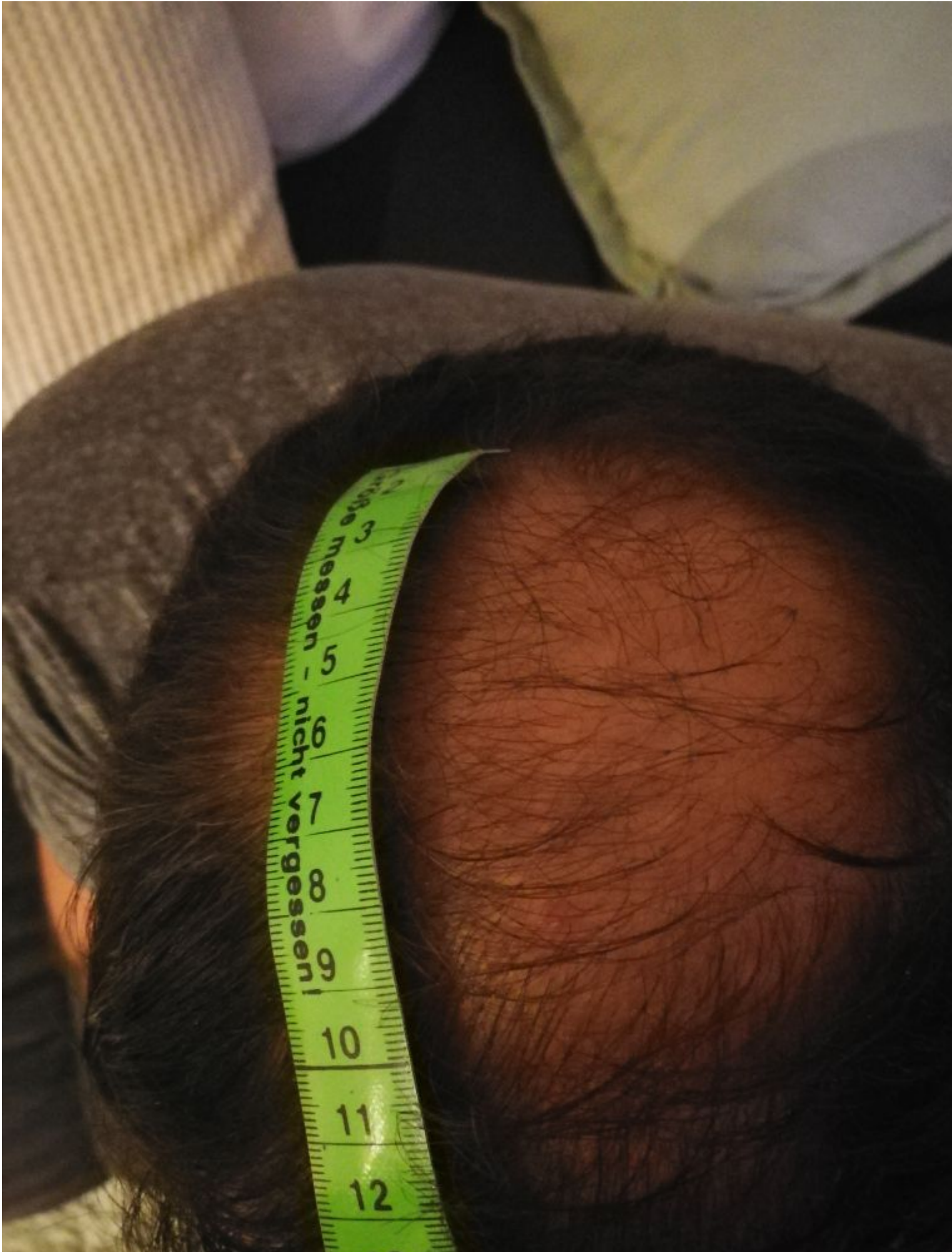

Subject: Aw: 4000 Grafts Hairmedic
Posted by [Statham1](#) on Fri, 22 May 2020 07:44:45 GMT
[View Forum Message](#) <> [Reply to Message](#)

Ich drücke dir die Daumen

Subject: Aw: 4000 Grafts Hairmedic
Posted by [Strugglehair](#) on Sat, 23 May 2020 15:26:44 GMT
[View Forum Message](#) <> [Reply to Message](#)

Bin gespannt, halt uns auf dem laufenden!

Subject: Aw: 4000 Grafts Hairmedic
Posted by [Apache8](#) on Thu, 28 May 2020 20:26:05 GMT
[View Forum Message](#) <> [Reply to Message](#)

10ter Tag.

Ich hatte ja bereits eine FUE, die nicht besonders angeschlagen hat (3000 Grafts). Mir wurde von Seiten des Anbieter Hairmedic um einiges mehr an Infos gegeben was wann und wie gemacht werden soll, als bei dem anderen Anbieter.

Ich schlafe sonst z.b. nie auf dem Rücken und quäle mich jetzt schon seit 10 Tagen so durch die Nacht.. Daumendrücken, dass alles so hält.

Montag müssten alle Krusten weg sein, oder wir sollen sie selbst entfernen. Davor hab ich ein bisschen bammel.

Falls sonst noch jmd tipps hat..

File Attachments

1) [1590697172722.JPEG](#), downloaded 4537 times



2) [1590697172823.JPEG](#), downloaded 4462 times



3) [1590697172896.JPEG](#), downloaded 4395 times



4) [1590697172975.JPEG](#), downloaded 4453 times



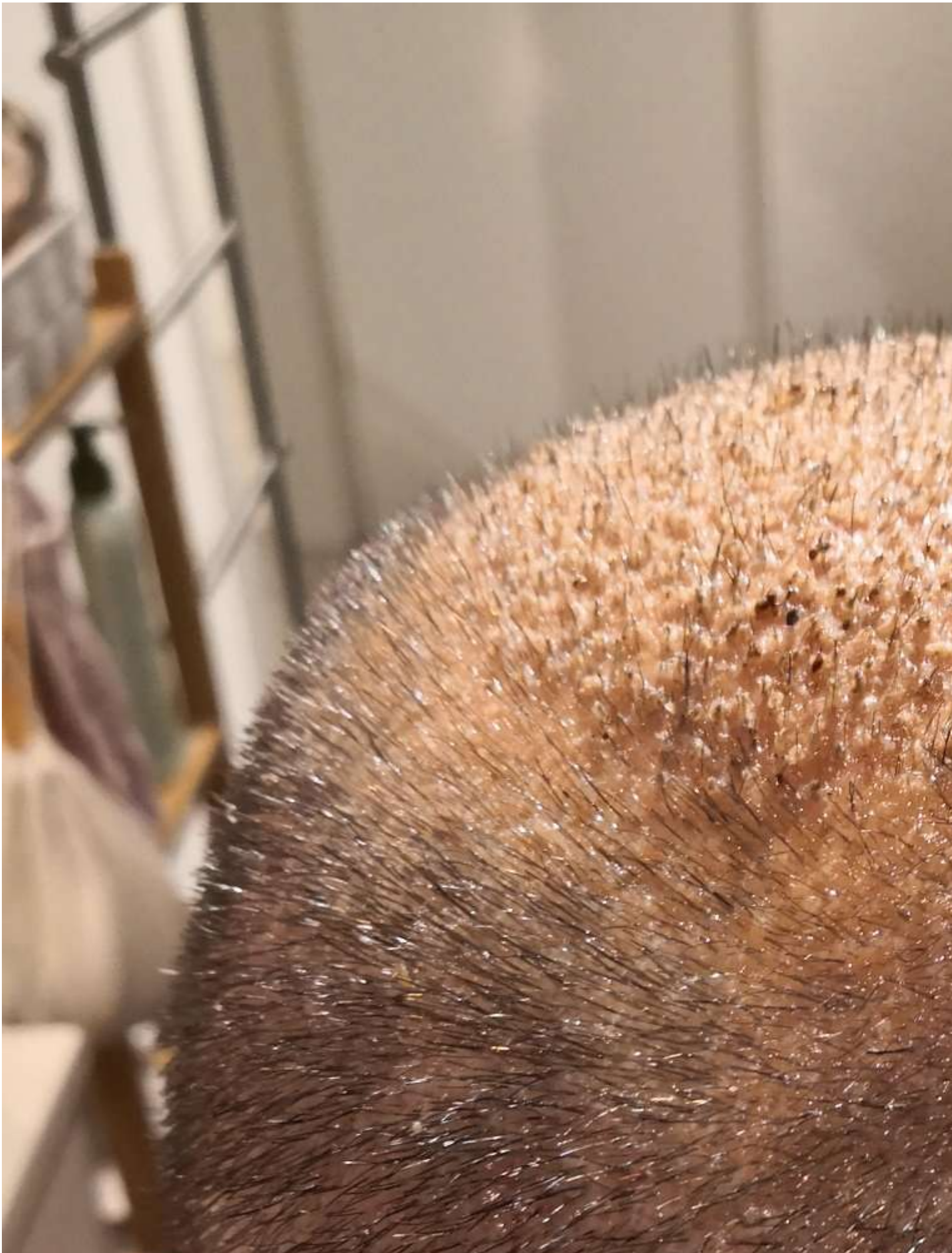

5) [1590697173044.JPEG](#), downloaded 4453 times



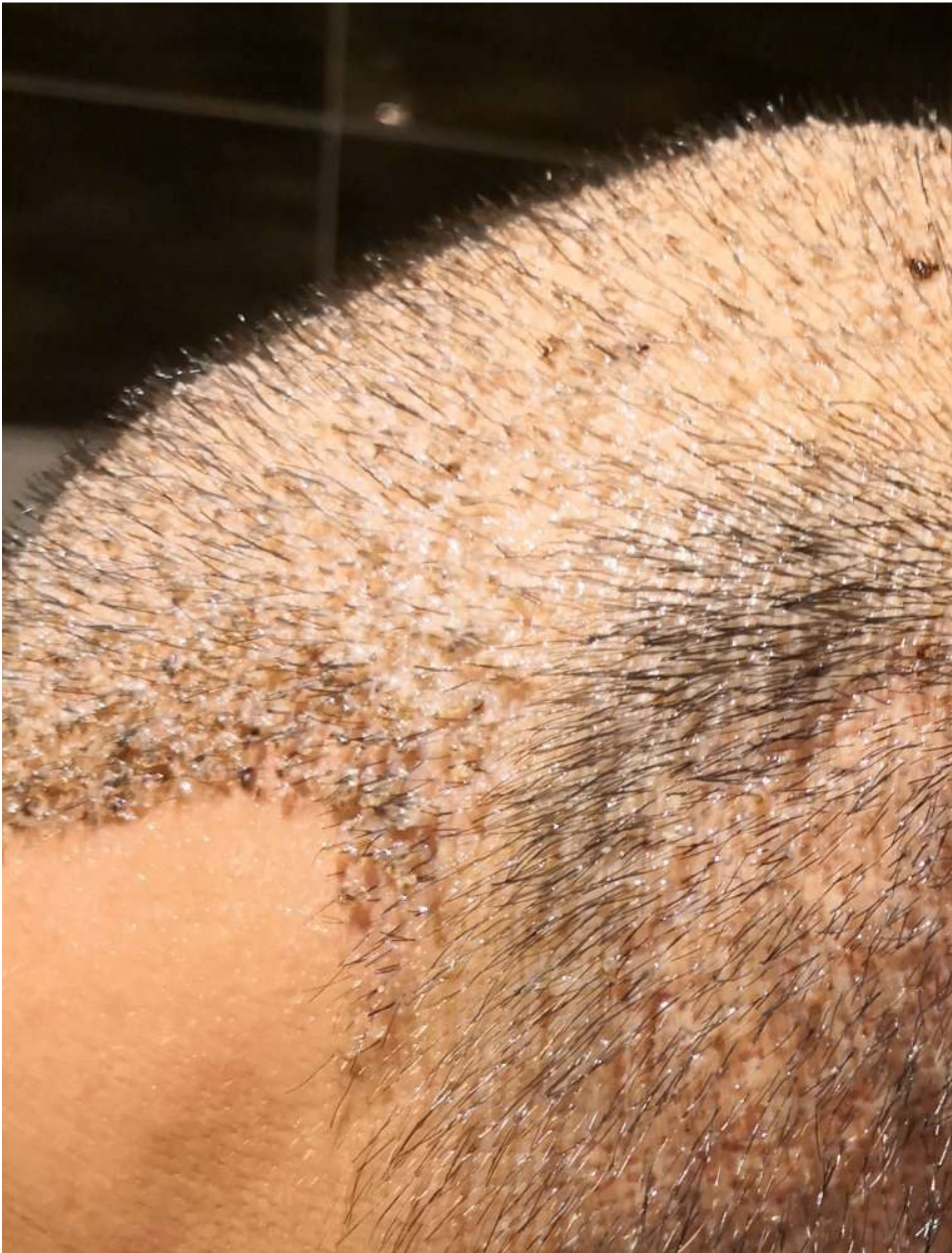

Subject: Aw: 4000 Grafts Hairmedic
Posted by [PaNtHeR1](#) on Fri, 29 May 2020 07:21:52 GMT
[View Forum Message](#) <> [Reply to Message](#)

An wie viel Tagen wurden die 4000 Grafts transplantiert?
Wenn an einem Tag, wie gings dir danach?

Subject: Aw: 4000 Grafts Hairmedic
Posted by [Hairmedic](#) on Fri, 29 May 2020 08:06:09 GMT
[View Forum Message](#) <> [Reply to Message](#)

@Apache8

Bitte besorgen Sie sich einen Rasierpinsel oder eine Babyhaarbürste, shamponieren Ihre Haare ein und fangen vorsichtig an zu rubbeln an den transplantierten Stellen. es wird nichts passieren und Sie werden keine Schmerzen haben.

Die kleinen Krusten sollten abfallen wie "Schuppen" Machen Sie das ruhig mehrmals am Tag. Ich stehe zwar für solche Fragen ständig zur Verfügung, aber warum nicht auch auf diesem Weg. Fangen Sie gleich damit an.

Halten Sie uns auf dem Laufenden.

Beste Grüße

J Weiland

Subject: Aw: 4000 Grafts Hairmedic
Posted by [Apache8](#) on Fri, 29 May 2020 20:10:56 GMT
[View Forum Message](#) <> [Reply to Message](#)

War an einem Tag. Ging mir gut danach.

Gesicht war Tag 2-4 etwas geschwollen. Paar mal am Tag gekühlt und Aufregung, Bewegung, Sonne und Stress vermieden. Tag 5 war alles soweit beim alten..

Subject: Aw: 4000 Grafts Hairmedic
Posted by [PaNtHeR1](#) on Fri, 05 Jun 2020 08:45:23 GMT
[View Forum Message](#) <> [Reply to Message](#)

Hat es geklappt mit dem Krusten entfernen?

Bild wäre schön. :)

Subject: Aw: 4000 Grafts Hairmedic
Posted by [Apache8](#) on Sat, 06 Jun 2020 14:56:17 GMT
[View Forum Message](#) <> [Reply to Message](#)

Ergebnis nach Tag 20.

Krustenentfernung an Tag 12.

Kommunikation mit Hairmedic per Whatsapp und Email klappt prima! Überlege noch PRP in 2 Wochen durchzuführen, auch hier hilft hairmedic jemanden in der Nähe zu finden. Top!

Subject: Aw: 4000 Grafts Hairmedic

Posted by [Apache8](#) on Wed, 17 Jun 2020 21:04:38 GMT

[View Forum Message](#) <> [Reply to Message](#)

Morgen 30 Tage...

File Attachments

1) [1592427622029.JPEG](#), downloaded 3913 times



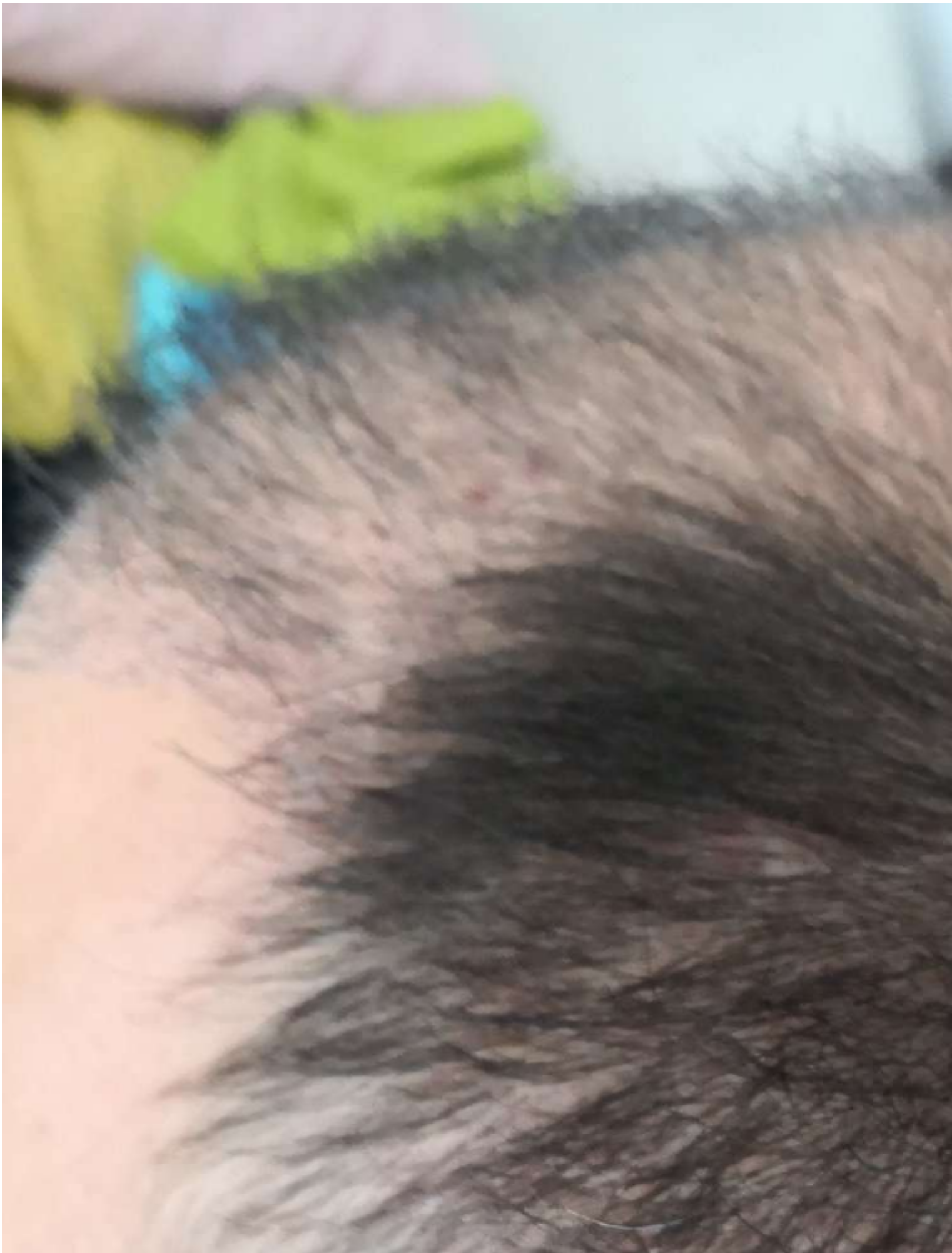

2) [1592427621928.JPEG](#), downloaded 3941 times



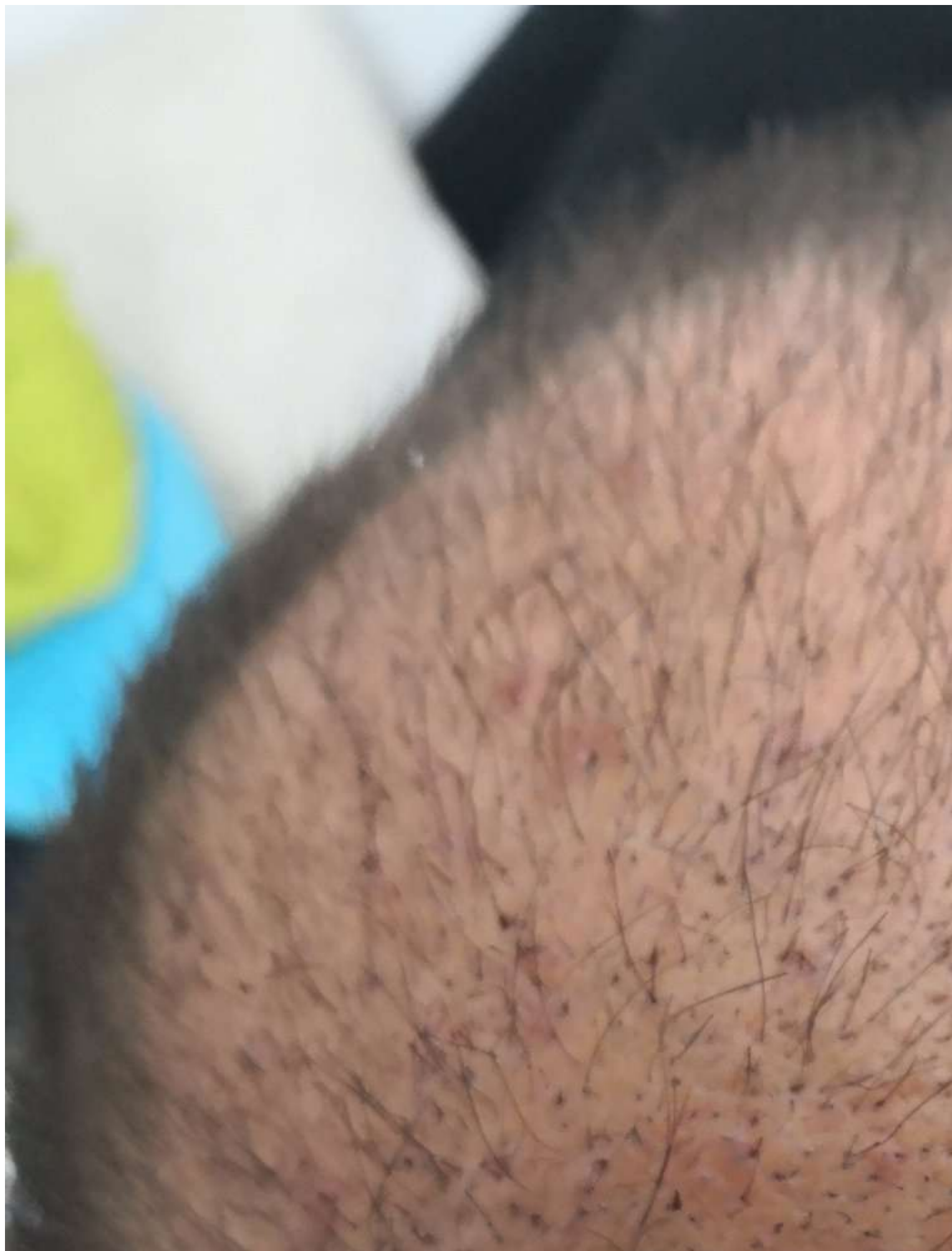

3) [1592427622104.JPEG](#), downloaded 3807 times



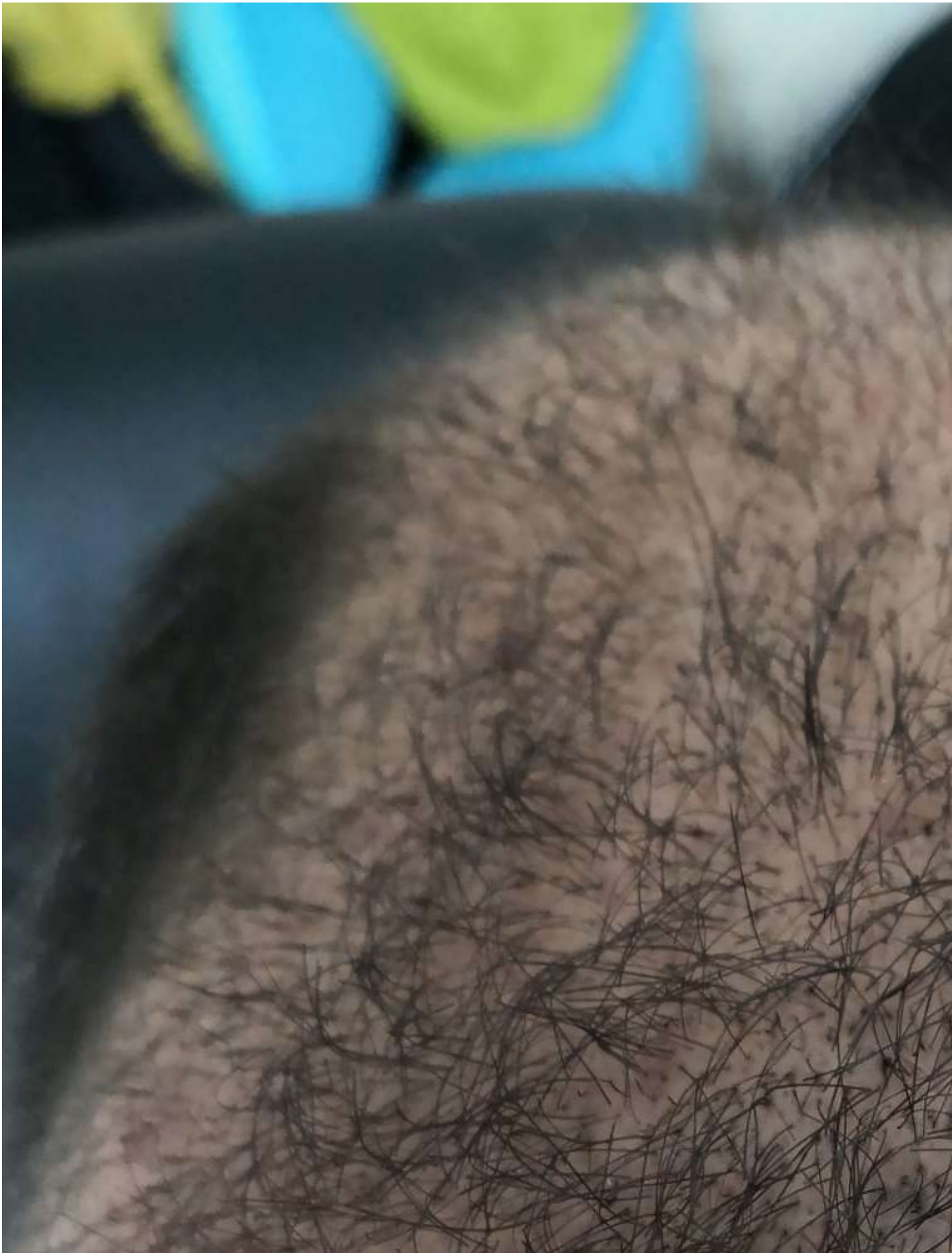

4) [1592427622178.JPEG](#), downloaded 3920 times



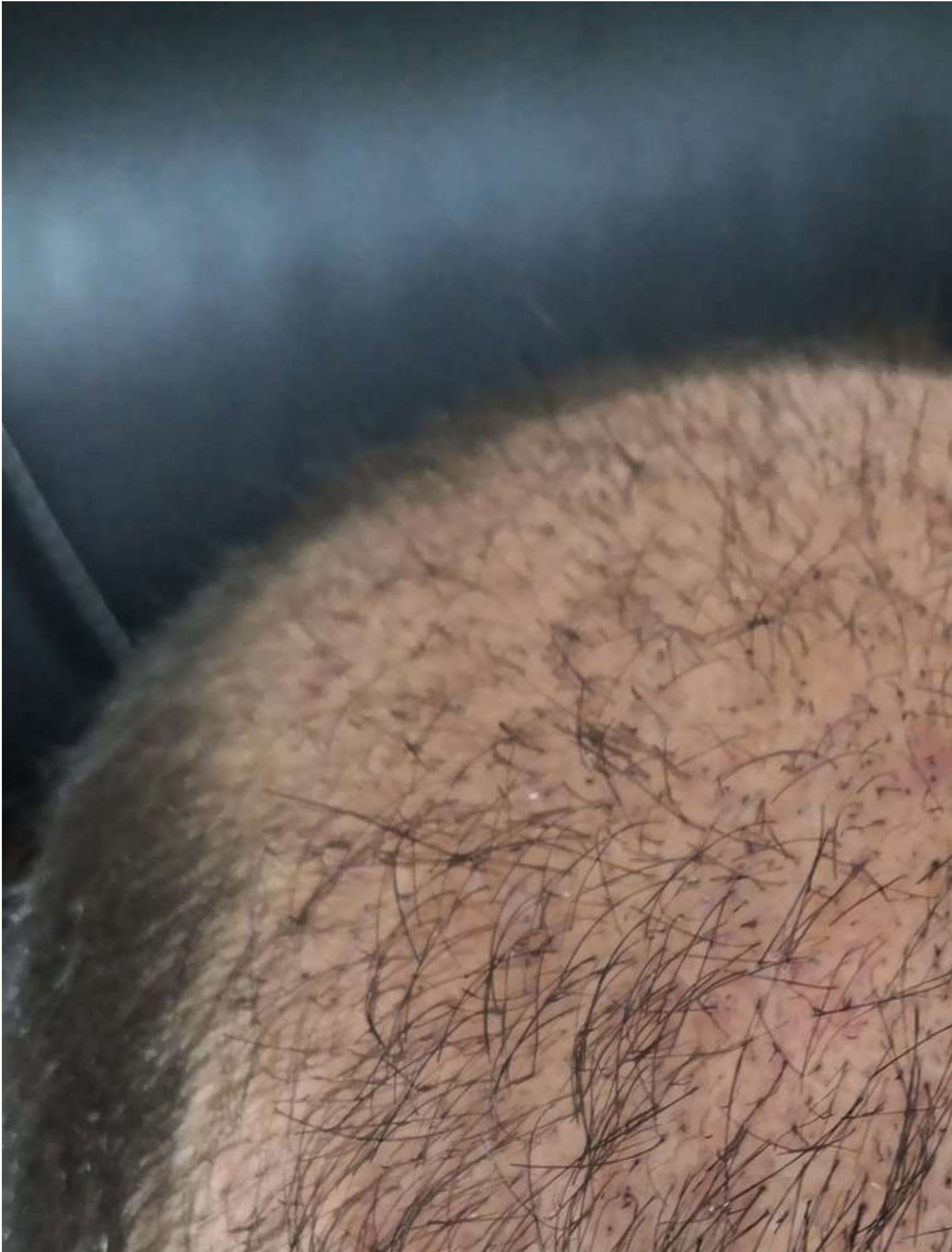

5) [1592427622253.JPEG](#), downloaded 3907 times



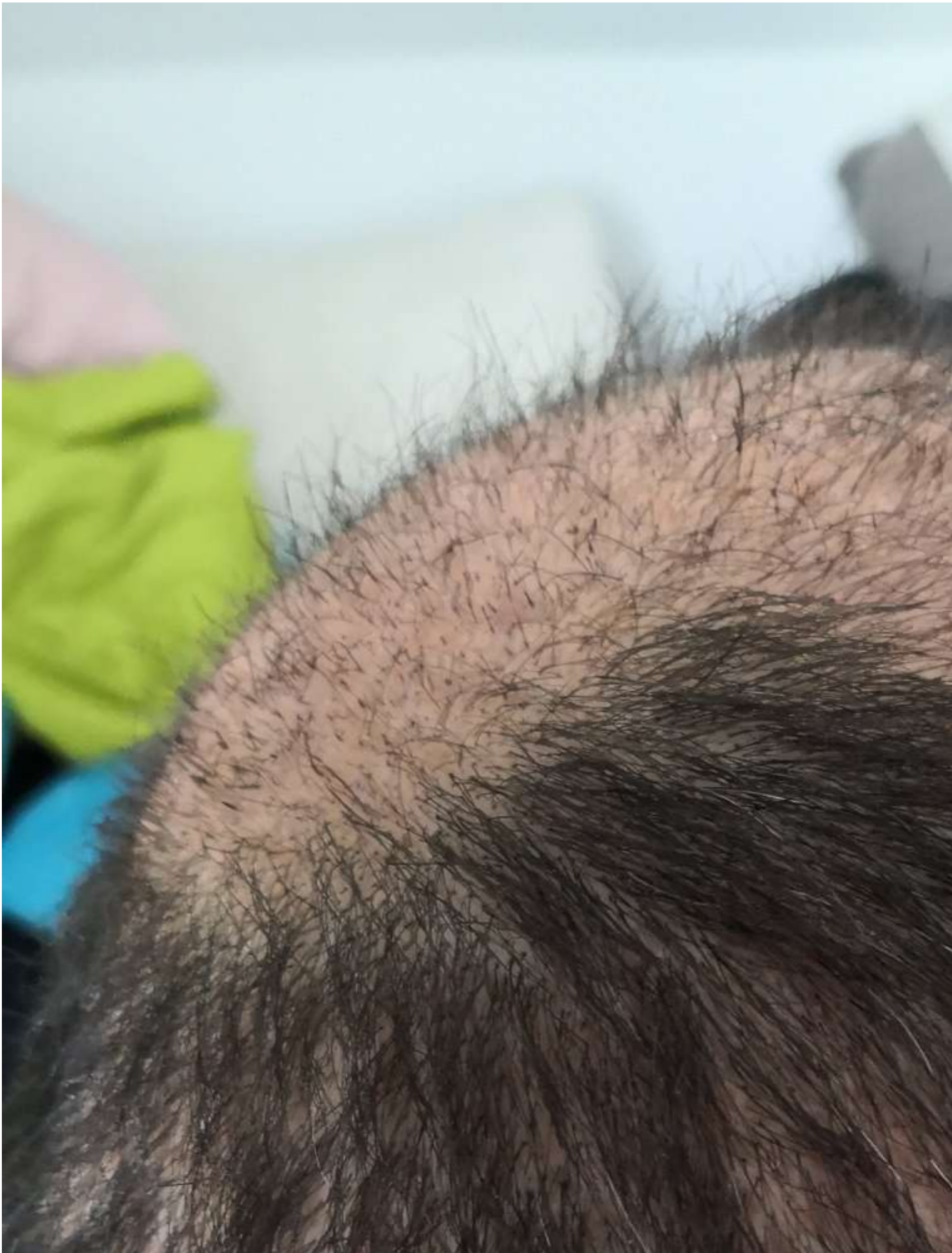

Subject: Aw: 4000 Grafts Hairmedic
Posted by [Glatzfratz](#) on Thu, 18 Jun 2020 07:32:40 GMT
[View Forum Message](#) <> [Reply to Message](#)

Danke. Hast du auch Vorher-Bilder vom Donor (insb. Seiten)?

Subject: Aw: 4000 Grafts Hairmedic
Posted by [Apache8](#) on Tue, 21 Jul 2020 06:50:55 GMT
[View Forum Message](#) <> [Reply to Message](#)

File Attachments

1) [photo_2020-07-21_08-50-11.jpg](#), downloaded 3733 times



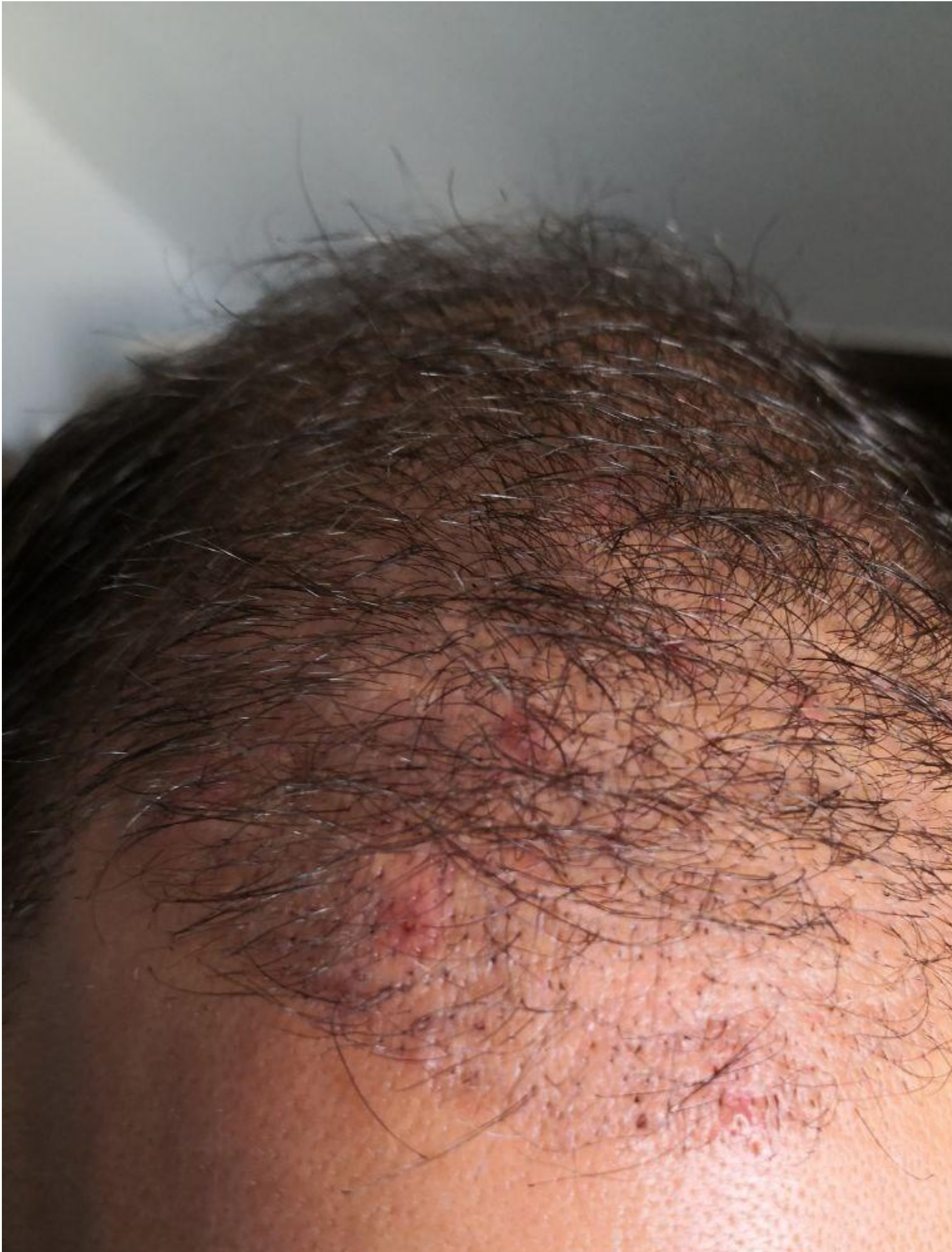

2) [photo_2020-07-21_08-50-07.jpg](#), downloaded 3710 times



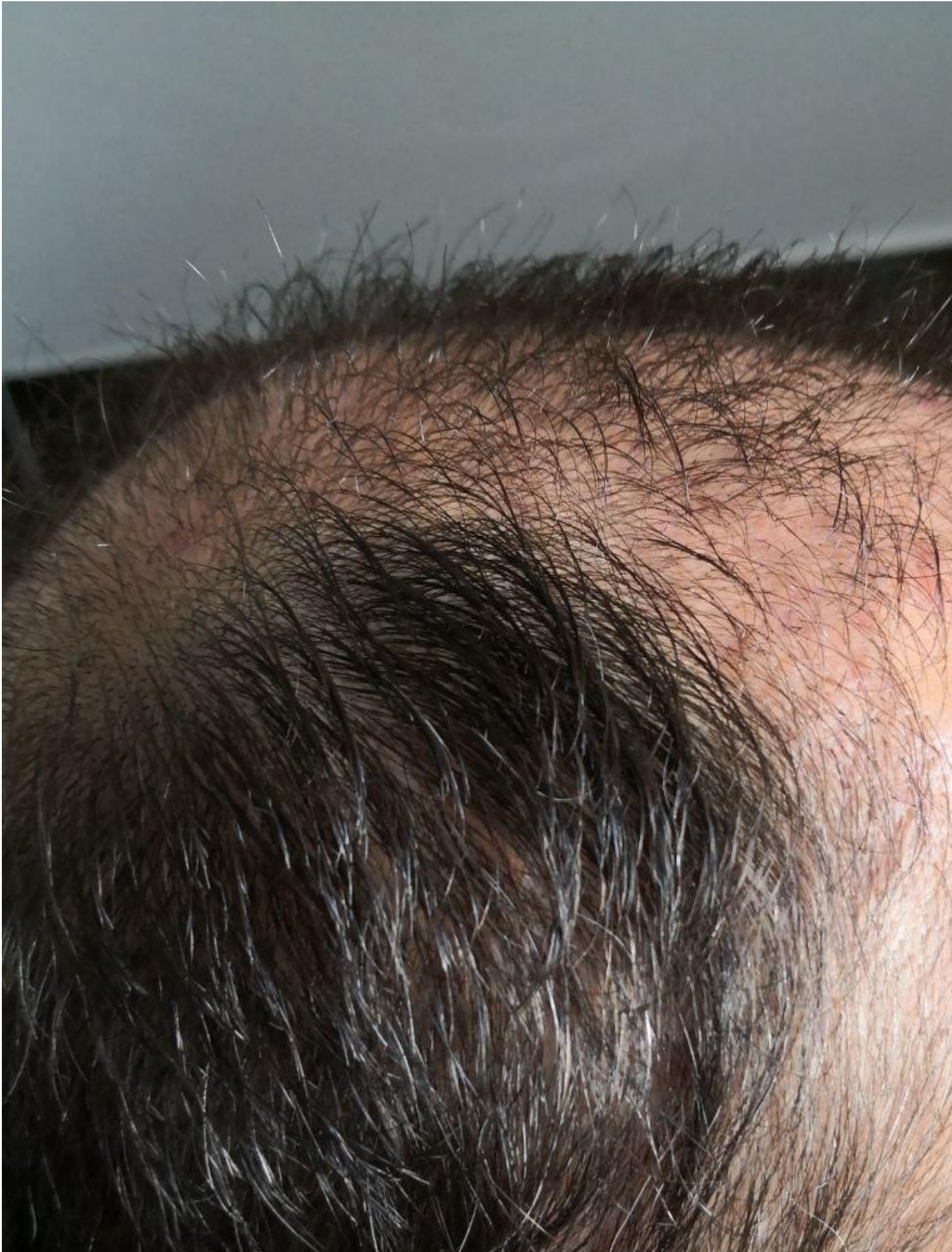

3) [photo_2020-07-21_08-50-02.jpg](#), downloaded 3705 times



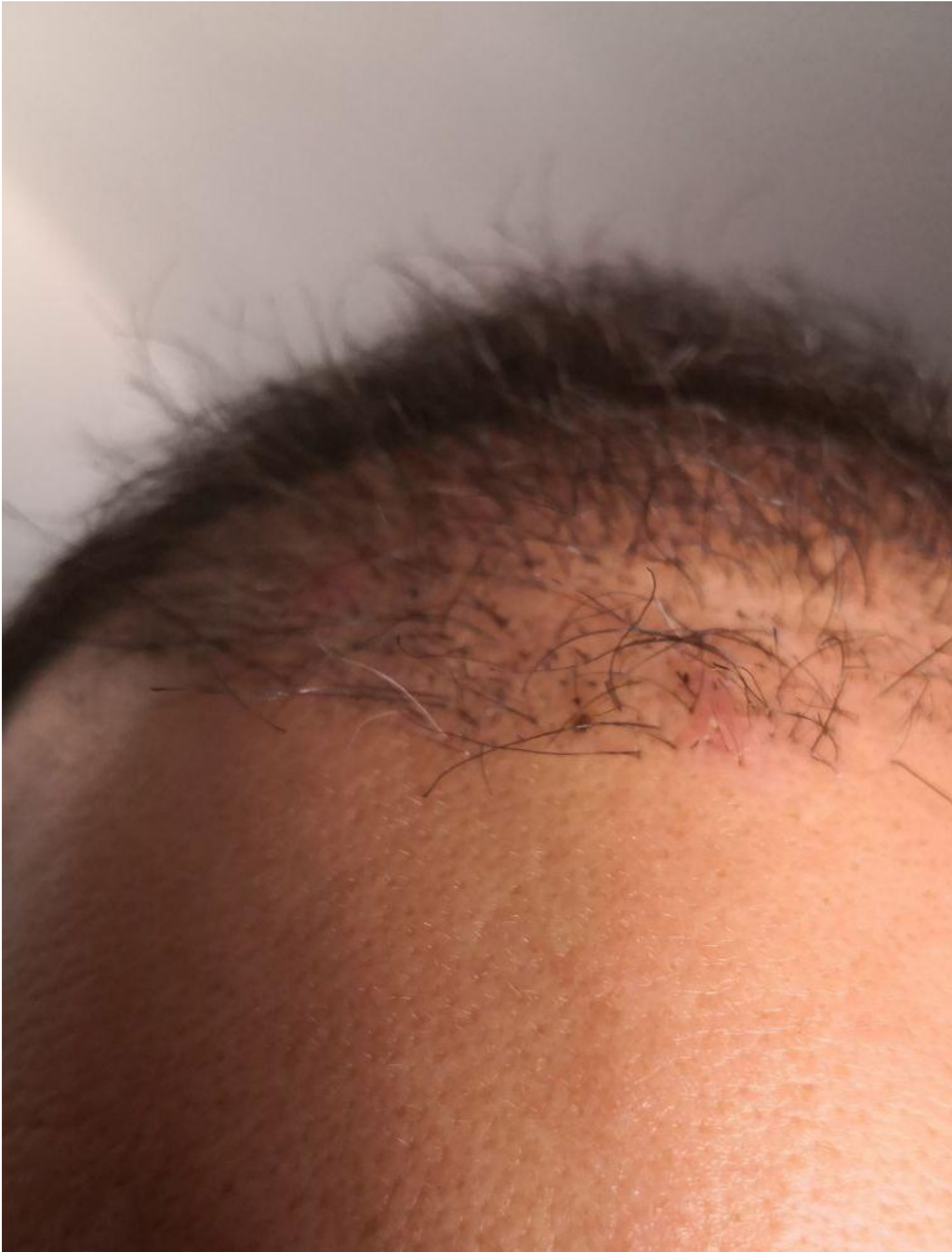

4) [photo_2020-07-21_08-49-58.jpg](#), downloaded 3719 times



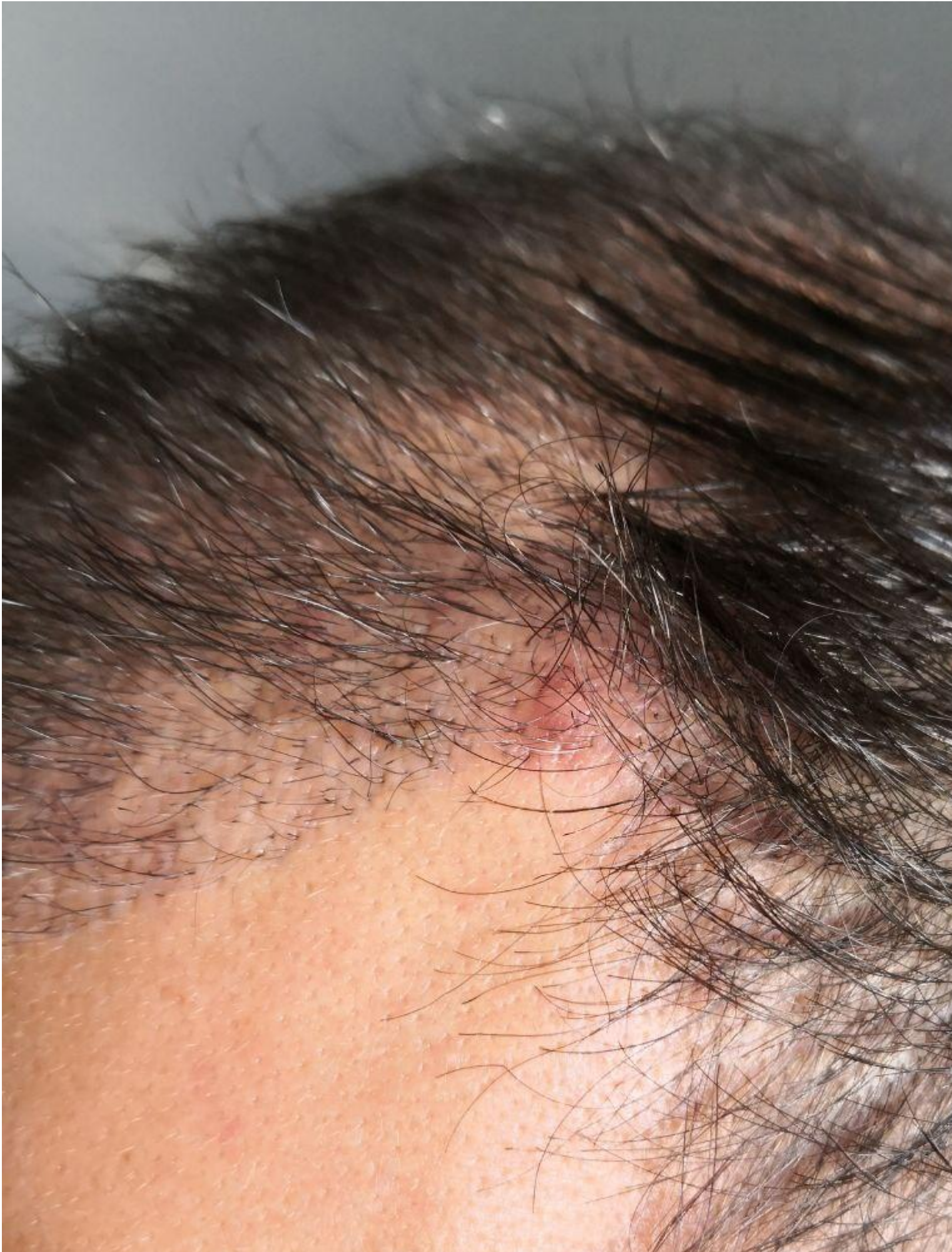

5) [photo_2020-07-21_08-49-53.jpg](#), downloaded 3693 times



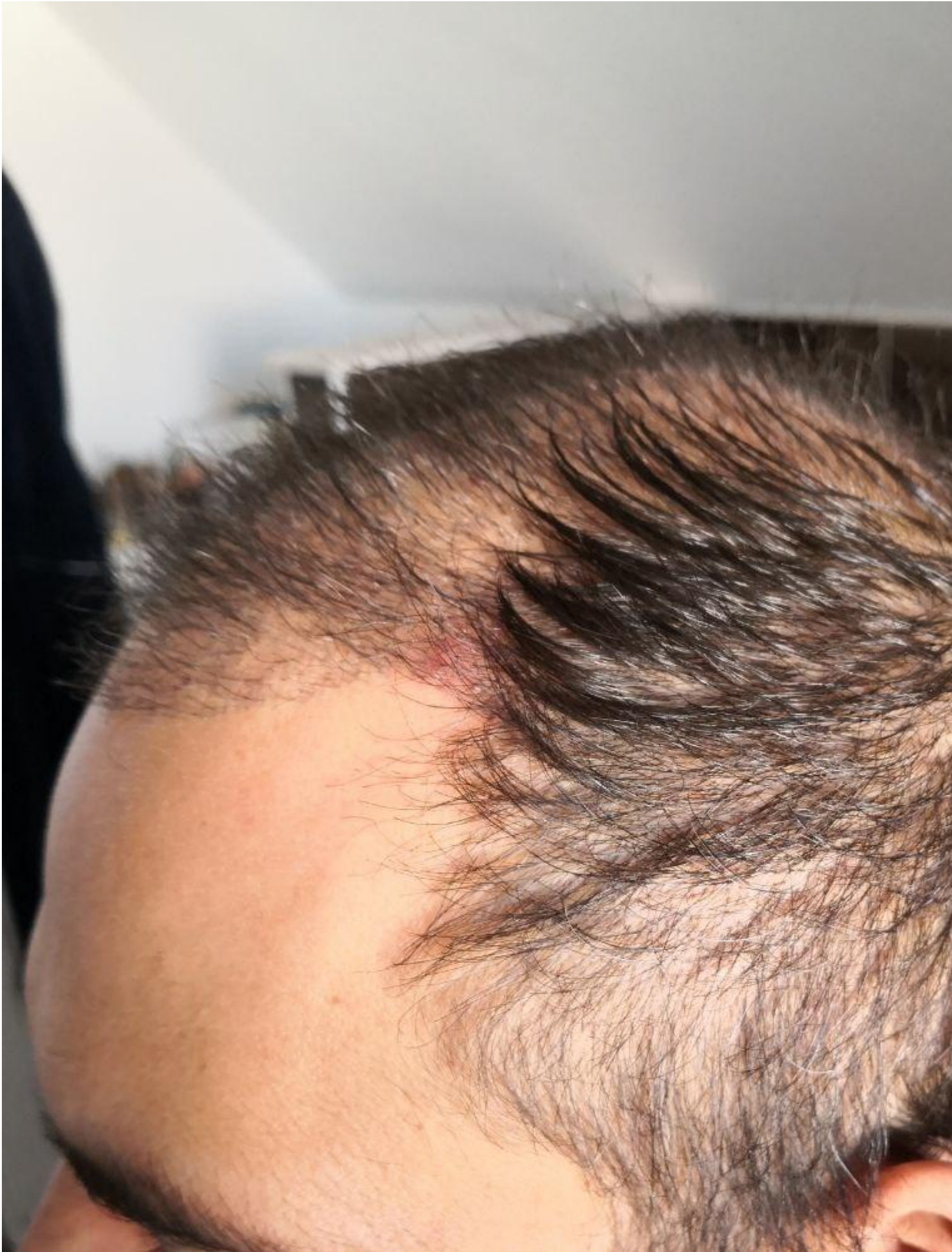

Subject: Aw: 4000 Grafts Hairmedic
Posted by [Apache8](#) on Sun, 13 Dec 2020 20:33:35 GMT
[View Forum Message](#) <> [Reply to Message](#)

Kurzes Update:

Wie würdet Ihr hinten weiter machen? Nochmal Hair transplant, oder evtl tatoowieren.

VG

File Attachments

1) [photo_2020-12-10_10-15-48.jpg](#), downloaded 3336 times



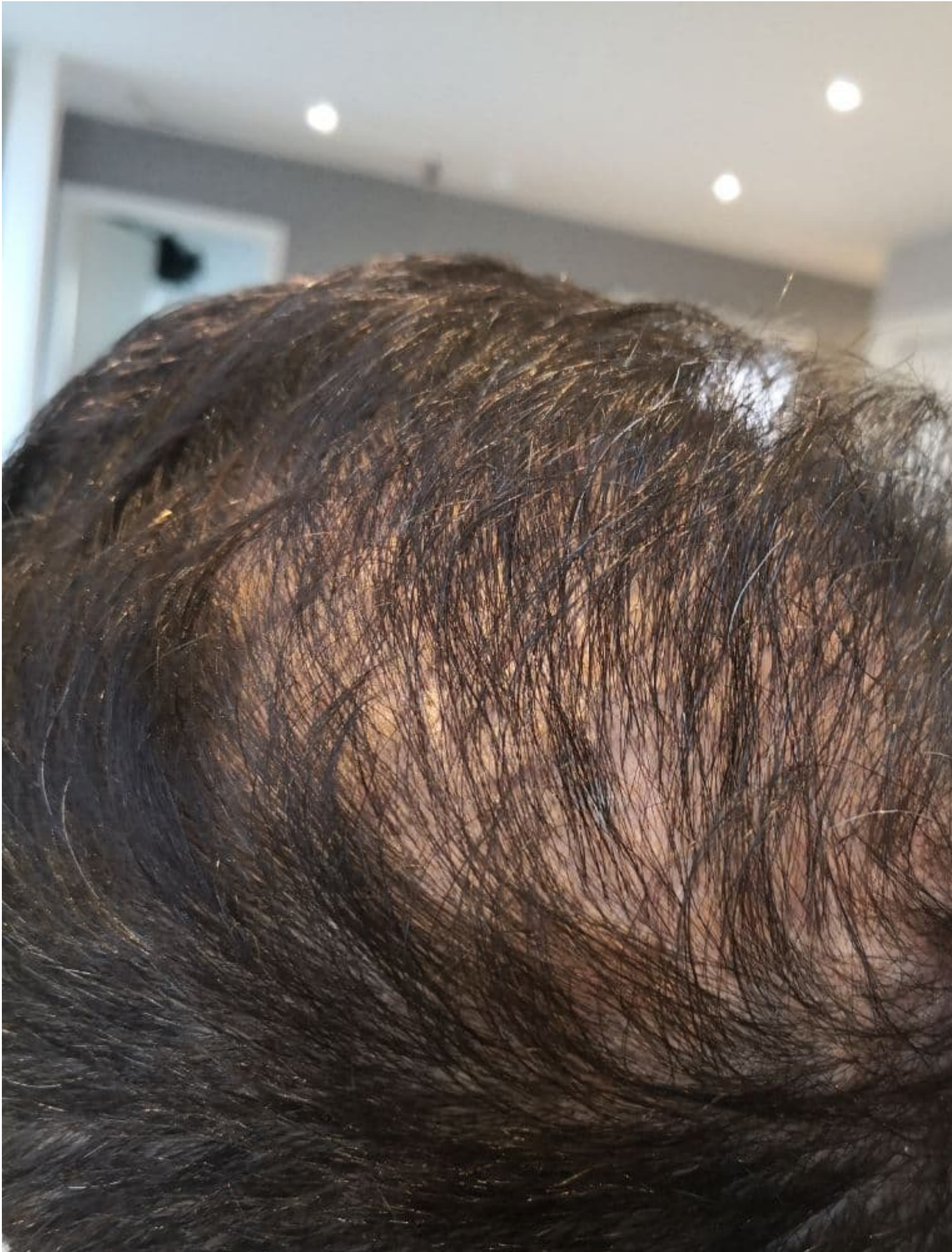

2) [photo_2020-12-10_10-15-43.jpg](#), downloaded 3287 times



3) [photo_2020-12-10_10-15-37.jpg](#), downloaded 3365 times



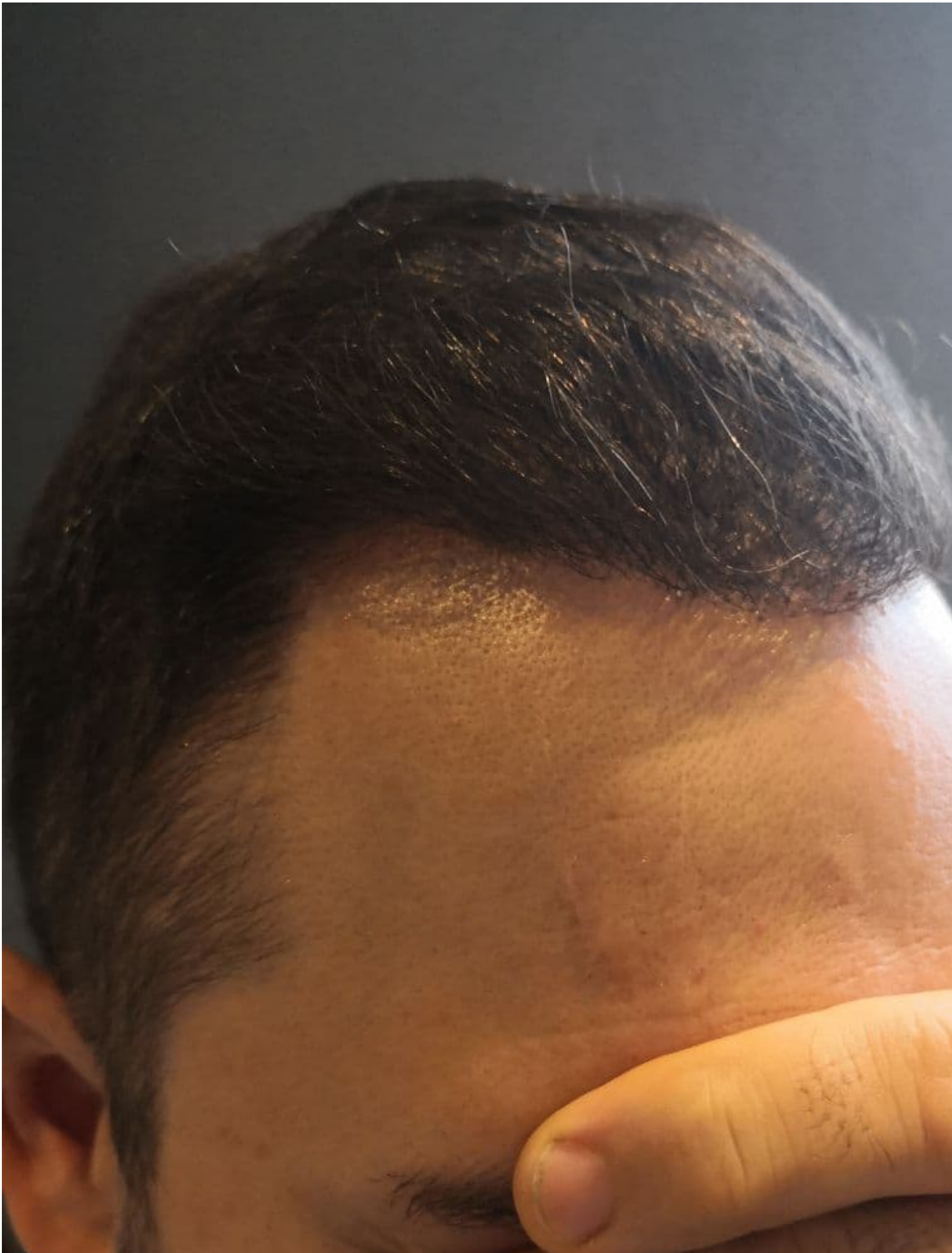

Subject: Aw: 4000 Grafts Hairmedic
Posted by [Gasthörer](#) on Sun, 13 Dec 2020 22:19:48 GMT
[View Forum Message](#) <> [Reply to Message](#)

Auf Basis der hier vorliegenden Infos kann man nicht viel sagen.

Es fehlen Bilder vom Donor, Infos zu Alter, Bodyhair, Familienhistore und Medikamenten.
Generell ist es auch etwas früh für nächste Schritte.

Was ich sehe sagt mir:

- Du hast schon 3(!) HT und denks bereits über eine 4. nach
- Dein Donor gibt IMO nicht mehr viel her udn sieht auf den Fotos super dünn aus.

Die solltest auch jeden Fall Kontakt zu mehreren (!) Top Kliniken aufnehmen, darunter erneut FUT Spezialisten (Hattingen) und BHT Spezialisten (HLC, Pekiner).

Die bisherige Planung und (Zwischen-)ergebnisse finde ich nicht optimal. Du solltest dir Zeit nehmen für die Planung.

Subject: Aw: 4000 Grafts Hairmedic
Posted by [raketenkonstrukteur](#) on Mon, 14 Dec 2020 11:20:27 GMT
[View Forum Message](#) <> [Reply to Message](#)

Ich denke deine ersten beiden FUT und FUE waren ein Reifall..

Diese HT bei Hairmedic jedoch definitiv ein Erfolg!
Auf jeden Fall würde ich bis Mai warten und dann den Status und Bedarf bewerten. Dann kannst du wieder Meinungen und Angebote einholen.

Die teuren Superkliniken sind leider kein Garant für perfekte Ergebnisse. Von daher kann man das nicht pauschal sagen. Zumal Hairmedic nicht der günstigste ist da er in D behandelt. Ähnliche Ergebnisse kann man auch in der Türkei bei der richtigen Klinik erwarten.

Wenn alles gepasst hat warum nicht wieder Hairmedic, aber wie gesagt erst im Mai.

Subject: Aw: 4000 Grafts Hairmedic
Posted by [Gasthörer](#) on Mon, 14 Dec 2020 20:24:17 GMT
[View Forum Message](#) <> [Reply to Message](#)

raketenkonstrukteur schrieb am Mo, 14 Dezember 2020 12:20

Wenn alles gepasst hat warum nicht wieder Hairmedic, aber wie gesagt erst im Mai.
Leider kann auch die beste Klinik keine guten Ergebnisse garantieren, sondern nur handwerklich gute Arbeit.

Auf den Fotos erkennt man nicht viel, aber aus meiner Perspektive doch ein paar handwerkliche Fehler, die das Ergebnis unnatürlich erscheinen lassen.

Subject: Aw: 4000 Grafts Hairmedic
Posted by [jooli](#) on Wed, 20 Jan 2021 22:21:19 GMT
[View Forum Message](#) <> [Reply to Message](#)

Oben sieht es, so weit ich es erkennen kann, okay aus.

Allerdings ist meine persönliche Einschätzung:
Der Donor ist meiner Meinung nach (siehe Post OP Bilder) schlecht behandelt worden. Darüber hinaus beobachte ich, dass Hairmedic seit Jahren einen Punch direkt neben die anderen setzt, was ich nicht nachvollziehen kann. Auf den Post OP Bildern seitlich des Donors sehe ich, wie sich Punchcluster bilden, welche später große Löcher verursachen können. Jeder Punch sollte, wenn möglich, von Haaren umkreist sein, maximal 2 Punches nebeneinander. Ich sehe teils 3-5 Punches nebeneinander. Oder Punches, die ein Haargraft umkreisen, dabei sollte ein Punch von Haargrafts umkreist sein (die sogenannten 20%, die entnommen werden dürfen, ein Punch umkreist von 4 Grafts).

Ich sehe nicht, wo die weiteren Grafts für eine gewünschte OP vom Skalp noch kommen sollen.

Subject: Aw: 4000 Grafts Hairmedic
Posted by [Hairmedic](#) on Thu, 21 Jan 2021 06:38:13 GMT
[View Forum Message](#) <> [Reply to Message](#)

@Jooli

Bewundernswert, wie Sie Dinge erkennen können, die kaum ein anderer sieht. Wenn ich das letzte Bild betrachte, sehe ich von Löchern nichts. Ein 2 x vorbehandelter Patient mit einem solchen Ergebnis, nach einer 4000er Session, sollte mehr Anerkennung finden. Nicht nur für die Front, auch für den Donor.

Beste Grüße
J Weiland

Subject: Aw: 4000 Grafts Hairmedic
Posted by [Gokhan](#) on Thu, 21 Jan 2021 10:11:02 GMT
[View Forum Message](#) <> [Reply to Message](#)

jooli schrieb am Mi, 20 Januar 2021 23:21 Oben sieht es, so weit ich es erkennen kann, okay aus.

Allerdings ist meine persönliche Einschätzung:

Der Donor ist meiner Meinung nach (siehe Post OP Bilder) schlecht behandelt worden. Darüber hinaus beobachte ich, dass Hairmedic seit Jahren einen Punch direkt neben die anderen setzt, was ich nicht nachvollziehen kann. Auf den Post OP Bildern seitlich des Donors sehe ich, wie sich Punchcluster bilden, welche später große Löcher verursachen können. Jeder Punch sollte, wenn möglich, von Haaren umkreist sein, maximal 2 Punches nebeneinander. Ich sehe teils 3-5 Punches nebeneinander. Oder Punches, die ein Haargraft umkreisen, dabei sollte ein Punch von Haargrafts umkreist sein (die sogenannten 20%, die entnommen werden dürfen, ein Punch umkreist von 4 Grafts).

Ich sehe nicht, wo die weiteren Grafts für eine gewünschte OP vom Skalp noch kommen sollen.

++ Genau

Subject: Aw: 4000 Grafts Hairmedic
Posted by [joolli](#) on Thu, 21 Jan 2021 13:16:23 GMT
[View Forum Message](#) <> [Reply to Message](#)

@ Weiland

Auf dem letzten Bild sehe ich den Donor aber kaum.
Wenn Sie das 3. Letzte meinen, da sehe ich schon aus dem vorteilhaften Winkel von oben die durchscheinenden Stellen im Donor. Gleich große oder kleinere Menschen sehen die Lücken aus dem unvorteilhafteren Winkeln aus gleicher Höhe oder von unten. Wenn der Patient z.B. 150 cm groß ist, passt es natürlich vom besser fotografierten Winkel, in dem ihm alle auf den Kopf gucken.

Ich meine, wenn der Patient explizit drauf hingewiesen wurde, dass der Donor nach der 3. OP so aussieht und wenn er die Haare länger trägt, dann ist es okay.

Aber bevor wir uns hier wieder zanken: Die Haarlinie sieht meiner Meinung nach so weit gut aus und mit Dermmatch kann ein undichter Donor kaschiert werden.

Subject: Aw: 4000 Grafts Hairmedic
Posted by [Hairmedic](#) on Thu, 21 Jan 2021 14:07:28 GMT
[View Forum Message](#) <> [Reply to Message](#)

@Joolii, eine Top Klinik wird sicher demnächst Ihre Transplantationen der Größe Ihrer Patienten, der üblichen Kopfneigung und dem aufrechten Gang anpassen, damit Sie zufrieden sind und man nichts mehr sieht.

Die jetzige Kritik bezogen auf den Donor empfinde ich als lächerlich. Da geht es nicht um zanken. das ist Kritik um zu kritisieren , sonst nichts.

Das Ärgerliche daran ist, daß sie mit Ihrem Gerede den Patienten verunsichern.
Beste Grüße JWeiland

Subject: Aw: 4000 Grafts Hairmedic
Posted by [Gasthörer](#) on Thu, 21 Jan 2021 21:00:37 GMT
[View Forum Message](#) <> [Reply to Message](#)

Auch auf die Gefahr, dass ich mich wiederhole: Mit diesen Bildern/Infos ist eine finale Bewertung leider nicht möglich.

Was man sehen kann ist: Ein mega schwerer Fall. Vielleicht wäre hier sogar weniger (OPs) mehr gewesen. Aber ich sehe eben auch ein paar handwerkliche Fehler. Auf jeden Fall kann man kein komplett blickdichtes Ergebnis im klassischen Sinn erwarten bei diesen Voraussetzungen.

Mein Rat ist aber unabhängig davon ganz klar:

- Du musst versuchen der Ausfall zu reduzieren/stoppen auch wenn damit Risiken verbunden sind
- Eine weitere FUE mit Kopfhaar sehe ich nicht bzw. nur minimale Graftzahl um den Donor mehr zu harmonisieren
- Eigentlich kann es jetzt nur über Bodyhair gehen, eventuell auch über Body2Donor um den Donor aufzufüllen (bei Interesse kann ich den Link zu einem solchen Fall teilen) - ABER ich sehe auf den Bildern leider auch wenig Body Hair / Bart (hoffentlich täuscht das).

Ich wünsche dir viel Erfolg und bitte verschieß deine letzte Kugel (falls es noch eine gibt) nicht ohne einen genauen Plan.

Subject: Aw: 4000 Grafts Hairmedic
Posted by [joilli](#) on Fri, 22 Jan 2021 12:46:32 GMT
[View Forum Message](#) <> [Reply to Message](#)

Ich persönlich denke eine top Klinik hätte einfach nicht mehr operiert oder zusätzlich Body Hair verwendet

Subject: Aw: 4000 Grafts Hairmedic
Posted by [Hairmedic](#) on Fri, 22 Jan 2021 16:05:17 GMT
[View Forum Message](#) <> [Reply to Message](#)

@Joilli

Wir hatten ja schon einige Male eine Diskussion. Jetzt muß ich wieder an Ihrer Kompetenz zweifeln.

Der Patient hatte nach 2 wenig gelungenen Haartransplantationen FUT/FUE ein sehr schlechtes ästhetisches Bild. Wir haben 4000 Grafts transplantiert und dieses Ergebnis mehr als deutlich verbessert.

Sie hätten dem Patienten geraten nichts zu transplantieren, oder zusätzlich nach einer 8

stündigen Behandlung noch Bodygraft
(die man jederzeit noch transplantieren kann) zusätzlich zu transplantieren.
Edit. Bitte keine Beleidigungen!
Ihre Ratschläge sind reine Theorie.

Beste Grüße
J Weiland

Subject: Aw: 4000 Grafts Hairmedic
Posted by [Gokhan](#) on Fri, 22 Jan 2021 19:03:54 GMT
[View Forum Message](#) <> [Reply to Message](#)

joolli schrieb am Fr, 22 Januar 2021 13:46Ich persönlich denke eine top Klinik hätte einfach nicht mehr operiert oder zusätzlich Body Hair verwendet
@joolli

Subject: Aw: 4000 Grafts Hairmedic
Posted by [Degen](#) on Sat, 23 Jan 2021 13:10:03 GMT
[View Forum Message](#) <> [Reply to Message](#)

Im Empfängerbereich sieht es deutlich besser als vor der OP, das ist nach den offensichtlich mißlungenen Vorbehandlungen keine Selbstverständlichkeit :thumbup:

Den Donor kann man anhand der Bilder leider nicht final beurteilen. Ich kann mich meinen Vorrednern aber nur anschließen. Es ist schwer vorstellbar, dass da noch großartig was entnommen werden kann.

Subject: Aw: 4000 Grafts Hairmedic
Posted by [Gasthörer](#) on Sat, 23 Jan 2021 15:17:07 GMT
[View Forum Message](#) <> [Reply to Message](#)

Hairmedic schrieb am Fr, 22 Januar 2021 17:05

1) @Joolli Jetzt muß ich wieder an Ihrer Kompetenz zweifeln.

...

2) Sie hätten dem Patienten geraten...zusätzlich nach einer 8 stündigen Behandlung noch Bodygraft zusätzlich zu transplantieren

3) (Bodyhair) die man jederzeit operieren kann

1) <https://www.fotocommunity.de/photo/im-glashaus-keine-steine-werfen-theonlythom/38014978>

2) Diesen Rat hat niemand gegeben, sondern Sie haben sich diese Kombination (4000 + danach Bodyhair) ausgedacht. Entweder als rhetorisches Mittel oder aus Unwissen.

3) Nein, kann man nicht, weil man Bodyhair nur am Oberkopf beimischen und in der Front gar nicht nutzen kann.

Subject: Aw: 4000 Grafts Hairmedic

Posted by [Hairmedic](#) on Sat, 23 Jan 2021 16:12:08 GMT

[View Forum Message](#) <> [Reply to Message](#)

"Ich persönlich denke eine top Klinik hätte einfach nicht mehr operiert oder zusätzlich Body Hair verwendet"

Guten Tag Gasthörer,

ich kann diesen Satz nur so verstehen. Er schreibt "hätte" nicht operiert. Damit geht eine falsche Behandlung voraus.

Bodygrafts , viel lieber auch Grafts aus dem Bart sind bei einer letzten HT sehr gut dem Hinterkopf beizumischen. Zum Schluss wäre das Ziel eine Pigmentierung und der Patient sollte zufrieden sein.

Beste Grüße JWeiland
