
Subject: Asymmetrischer Haaransatz und Verdichtung mit "nur" 2000'

Transplantaten : Prohairclinic

Posted by [Prohairclinic](#) on Sat, 28 Aug 2021 18:08:45 GMT

[View Forum Message](#) <> [Reply to Message](#)

Dieser Patient wurde vor genau 6 Monaten behandelt.

2000 Grafts wurden verwendet, um seinen natürlichen ungleichmäßig aussehenden Haaransatz auszugleichen;

Wir haben auch einige Transplantate verwendet, um den Bereich hinter dem Haaransatz bis zur Mitte der Kopfhaut zu verdichthen.

Der Patient ist mit seinen Zwischenergebnissen sehr zufrieden und hat eine Nachbehandlung für seinen Tonsurbereich gebucht.

Bitte beachten Sie: Die Bilder wurden mit einem hellen LED-Licht aufgenommen, das auf den Patienten zeigt.

File Attachments

1) [IMG_4291.JPG](#), downloaded 749 times



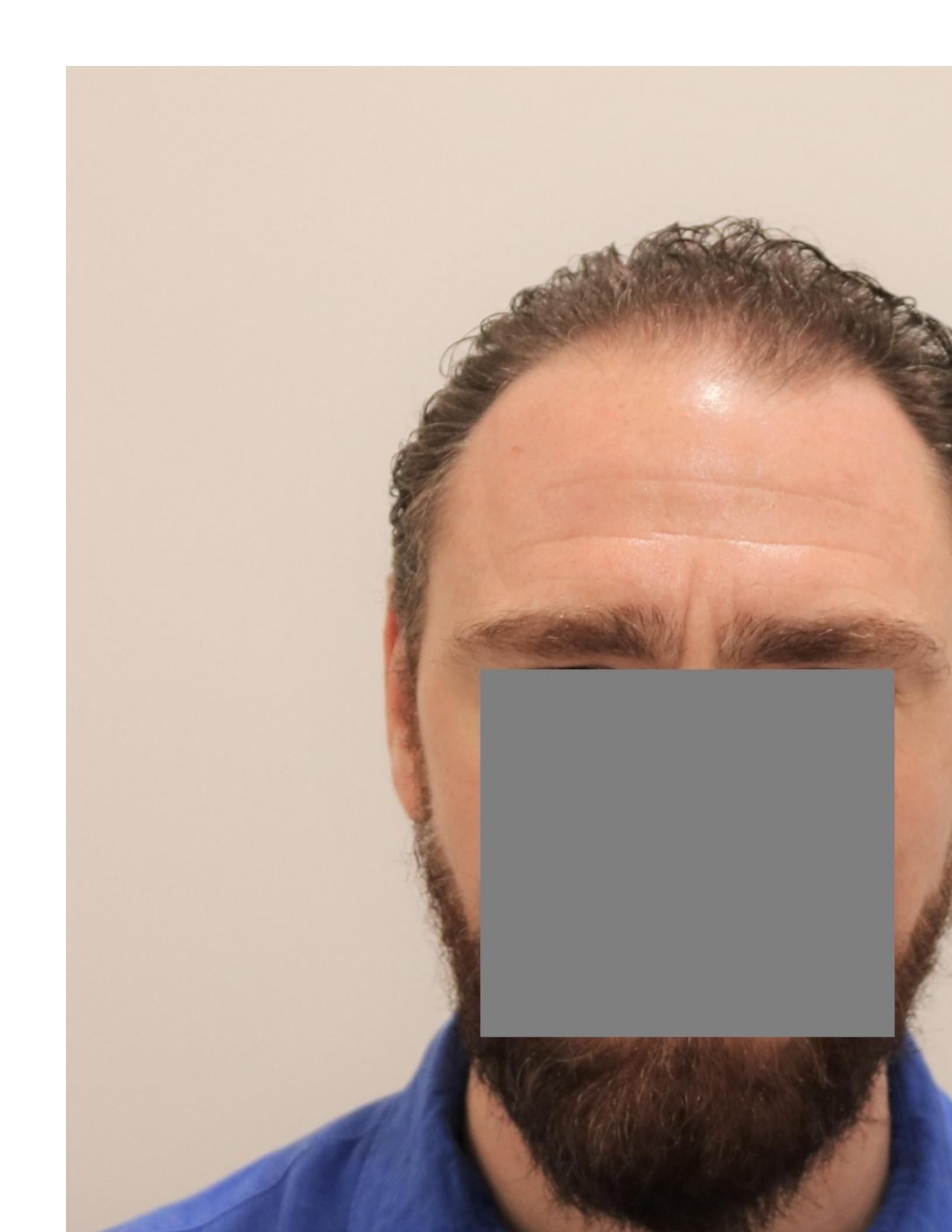

2) [IMG_4295.JPG](#), downloaded 705 times



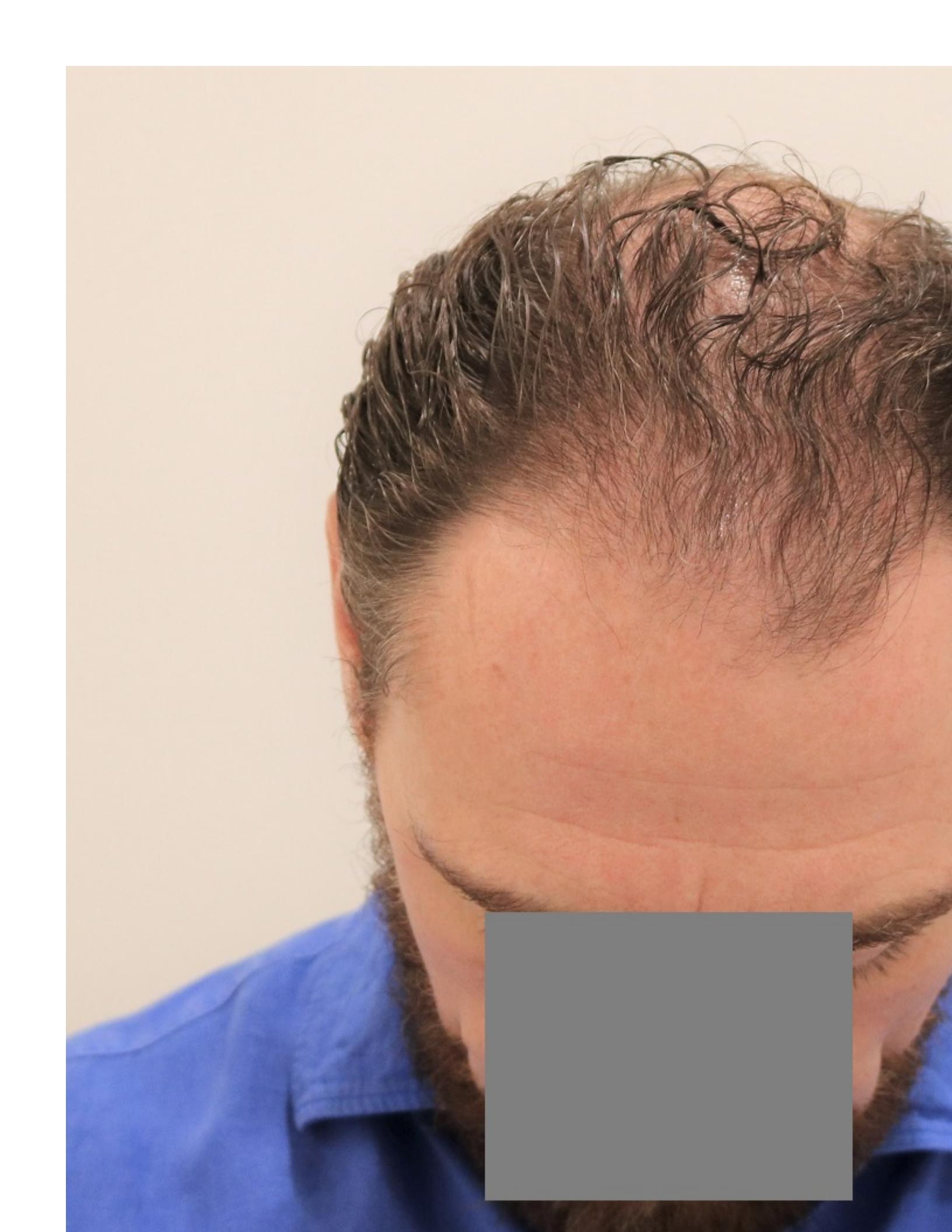

3) [IMG_9972.JPG](#), downloaded 788 times



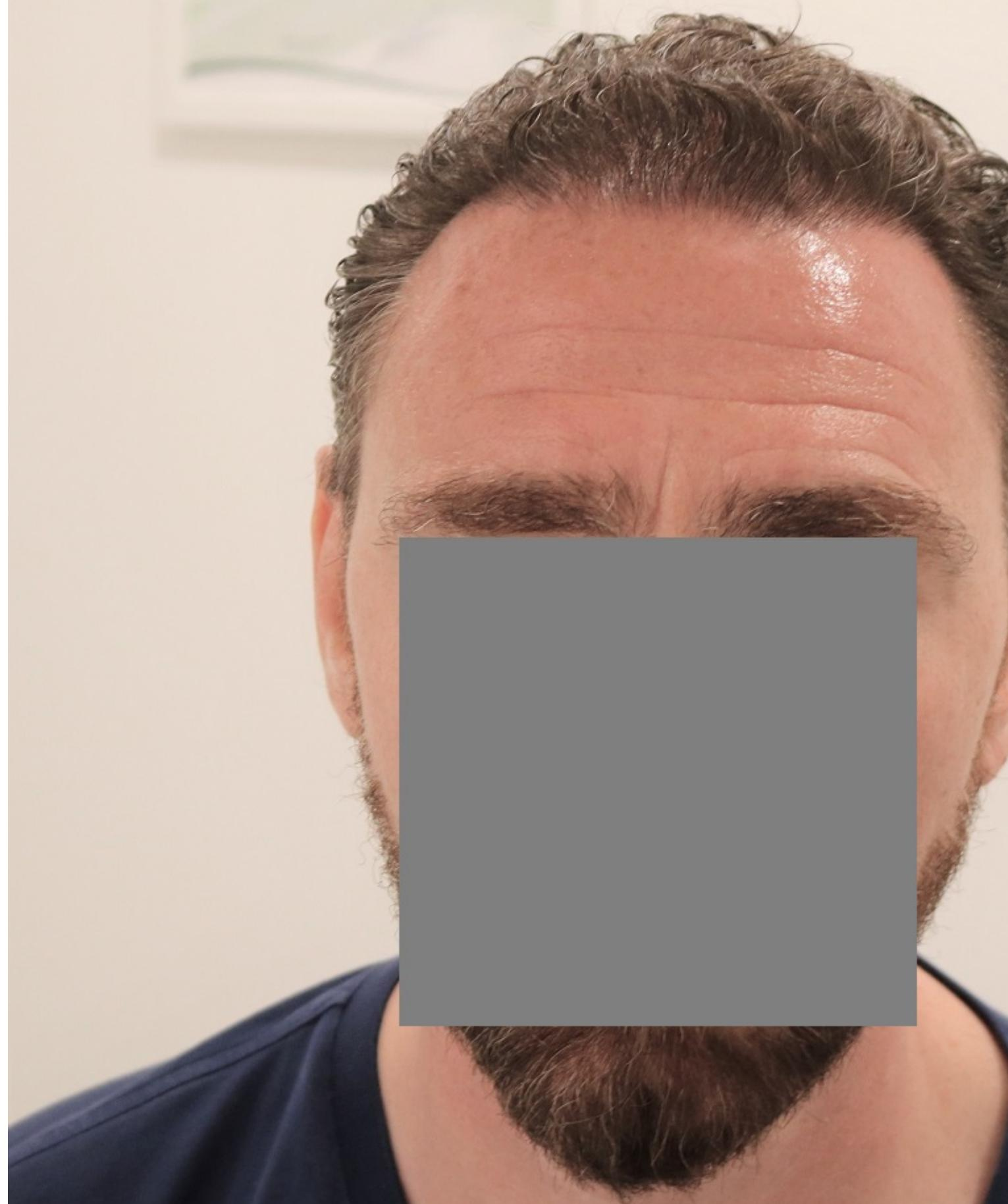

4) [IMG_9975.JPG](#), downloaded 772 times

