
Subject: DR. LUPANZULA - MEDIKEMOS-KLINIK | 3017 UFS, FUE, VORDERSEITE, SCHLÄFEN UND NIEDRIGE MITTELSKALPE
Posted by [Giuseppe-Medikemos Clinic](#) on Fri, 17 Nov 2023 14:48:07 GMT
[View Forum Message](#) <> [Reply to Message](#)

Hallo allerseits!

Es ist mir eine Freude, Ihnen einen neuen Fall eines 38-jährigen Patienten vorzustellen, der von Dr. Lupanzula behandelt wurde.

Ziel des Patienten war es, ein natürliches Aussehen sowie eine ausreichende Dichte und Abdeckung des Stirnbereichs und der Schläfen zu erreichen. Der Arzt intervenierte auch im Grenzbereich zwischen Vorder- und Mittelkopf, da dieser einer fortschreitenden Ausdünnung unterliegt.

Dr. Lupanzula gelang es, über Fue 3017 Follikeleinheiten zu extrahieren, davon 351 einzelne, 908 doppelte, 1369 dreifache, 379 vierfache und 10 Einheiten mit 5.
H/G = 2,60

Die ersten veröffentlichten Fotos beziehen sich auf die Phasen vor und unmittelbar nach der Operation.

Vor der Operation

File Attachments

1) [PD_PRE1.jpg](#), downloaded 780 times



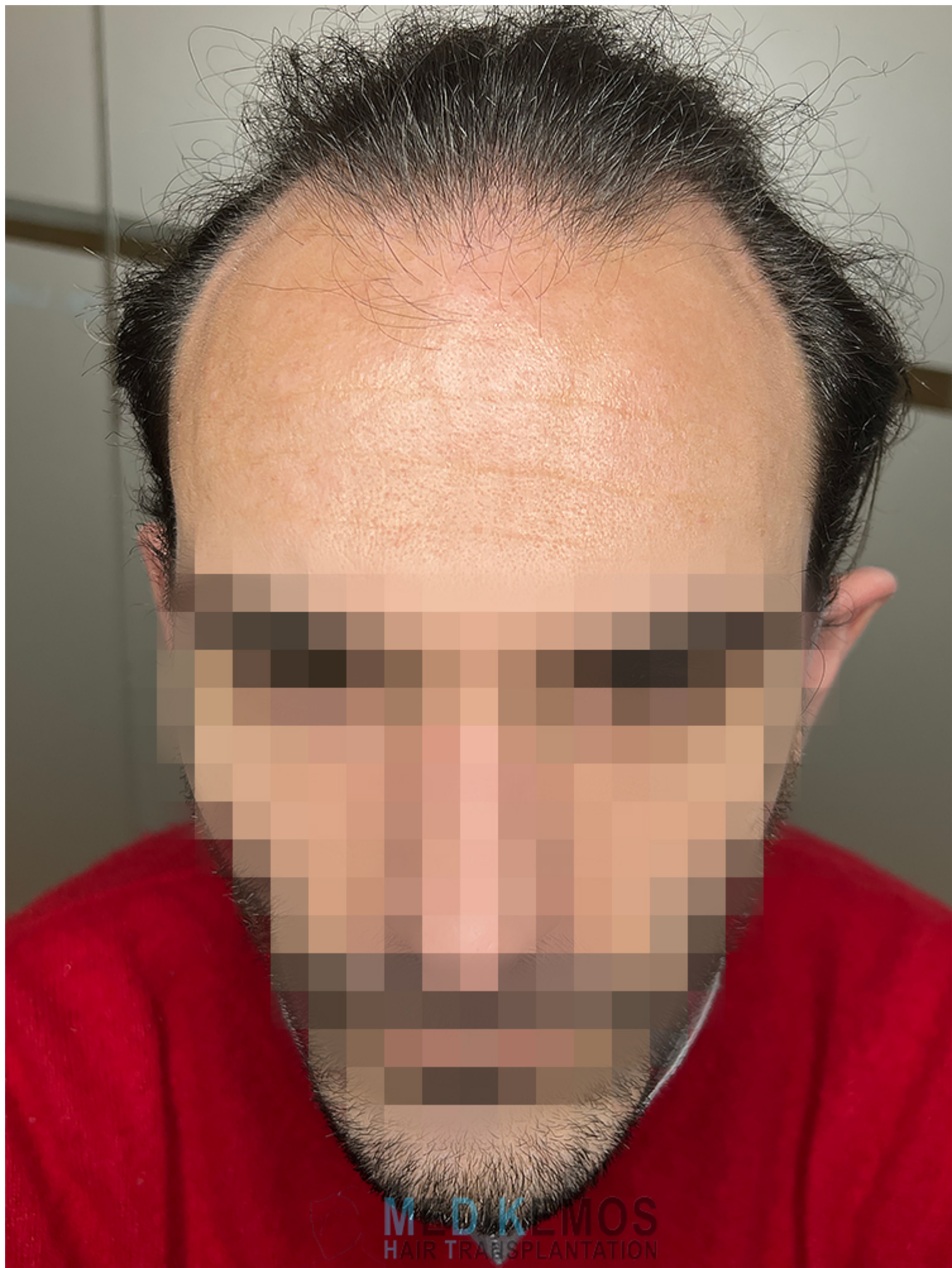

MEDIKEMOS
HAIR TRANSPLANTATION

2) [PD_PRE3.jpg](#), downloaded 759 times



MEDIKEMOS
HAIR TRANSPLANTATION



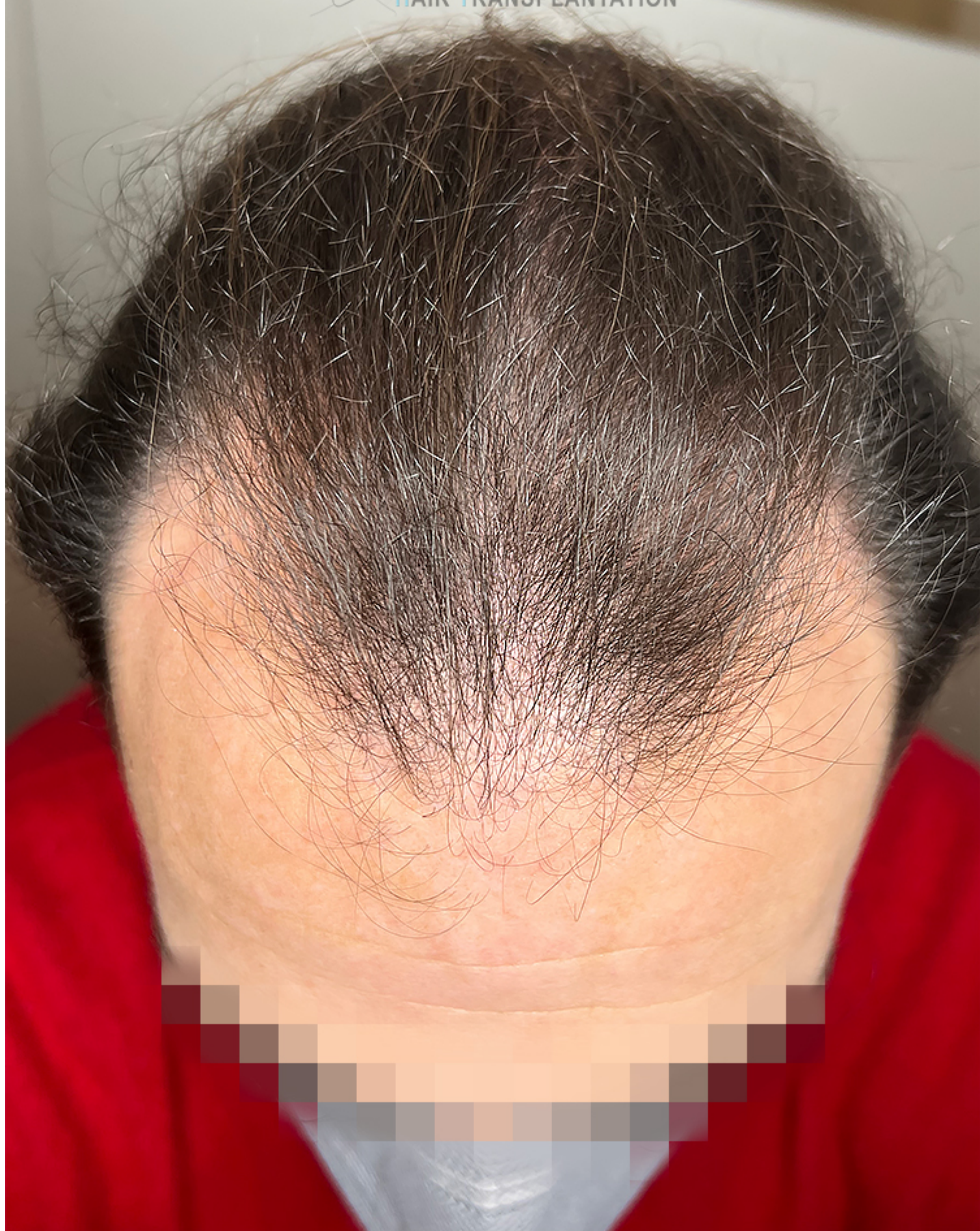

3) [PD_PRE4.jpg](#), downloaded 810 times



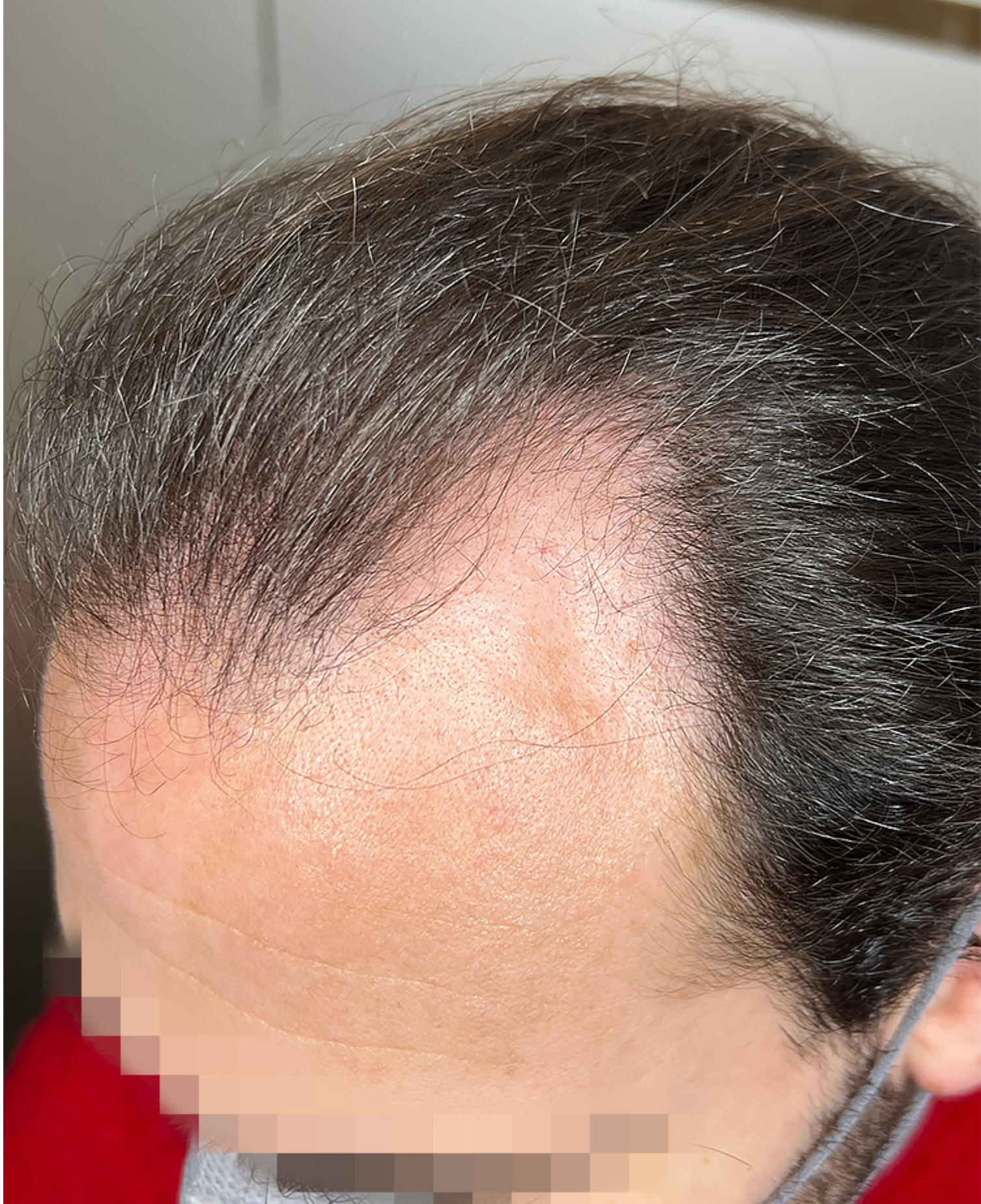

4) [PD_PRE6.jpg](#), downloaded 788 times



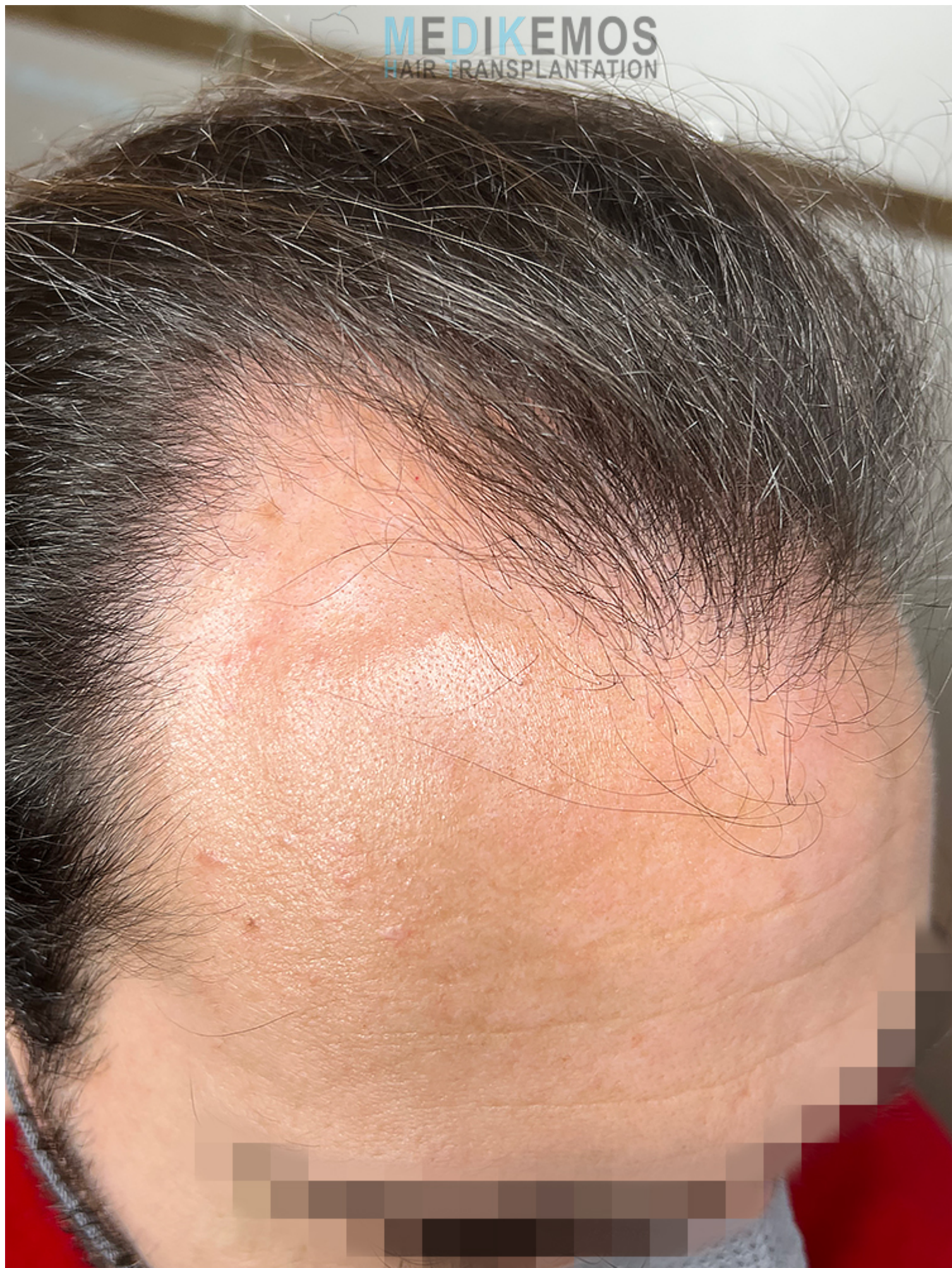

5) [PD_PRE8.jpg](#), downloaded 725 times

MEDIKEMOS
HAIR TRANSPLANTATION



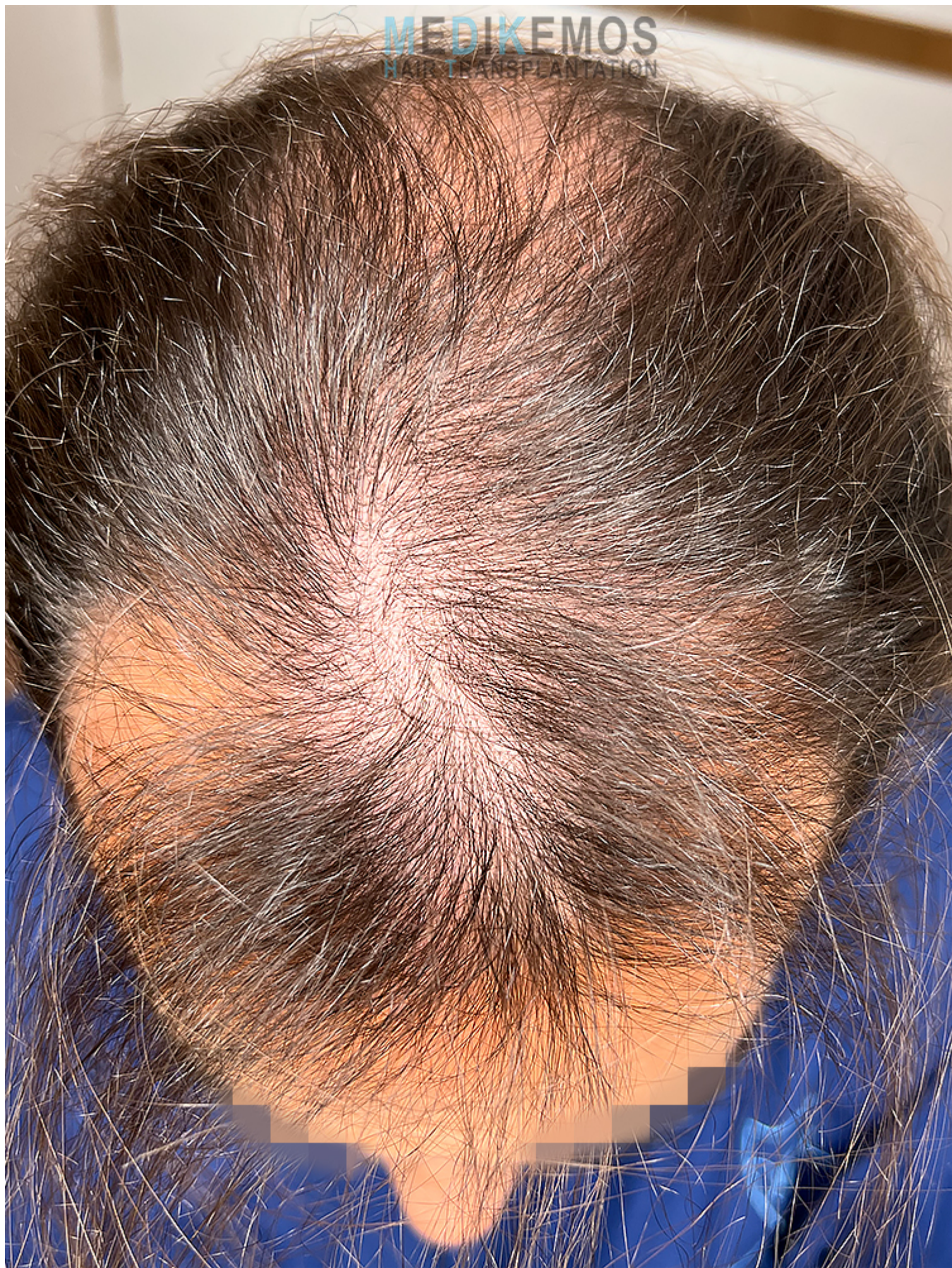

Subject: Aw: DR. LUPANZULA - MEDIKEMOS-KLINIK | 3017 UFS, FUE,
VORDERSEITE, SCHLÄFEN UND NIEDRIGE MITTELSKALPE
Posted by [Giuseppe-Medikemos Clinic](#) on Fri, 17 Nov 2023 15:15:25 GMT
[View Forum Message](#) <> [Reply to Message](#)

File Attachments

1) [PD_PRE14.jpg](#), downloaded 697 times



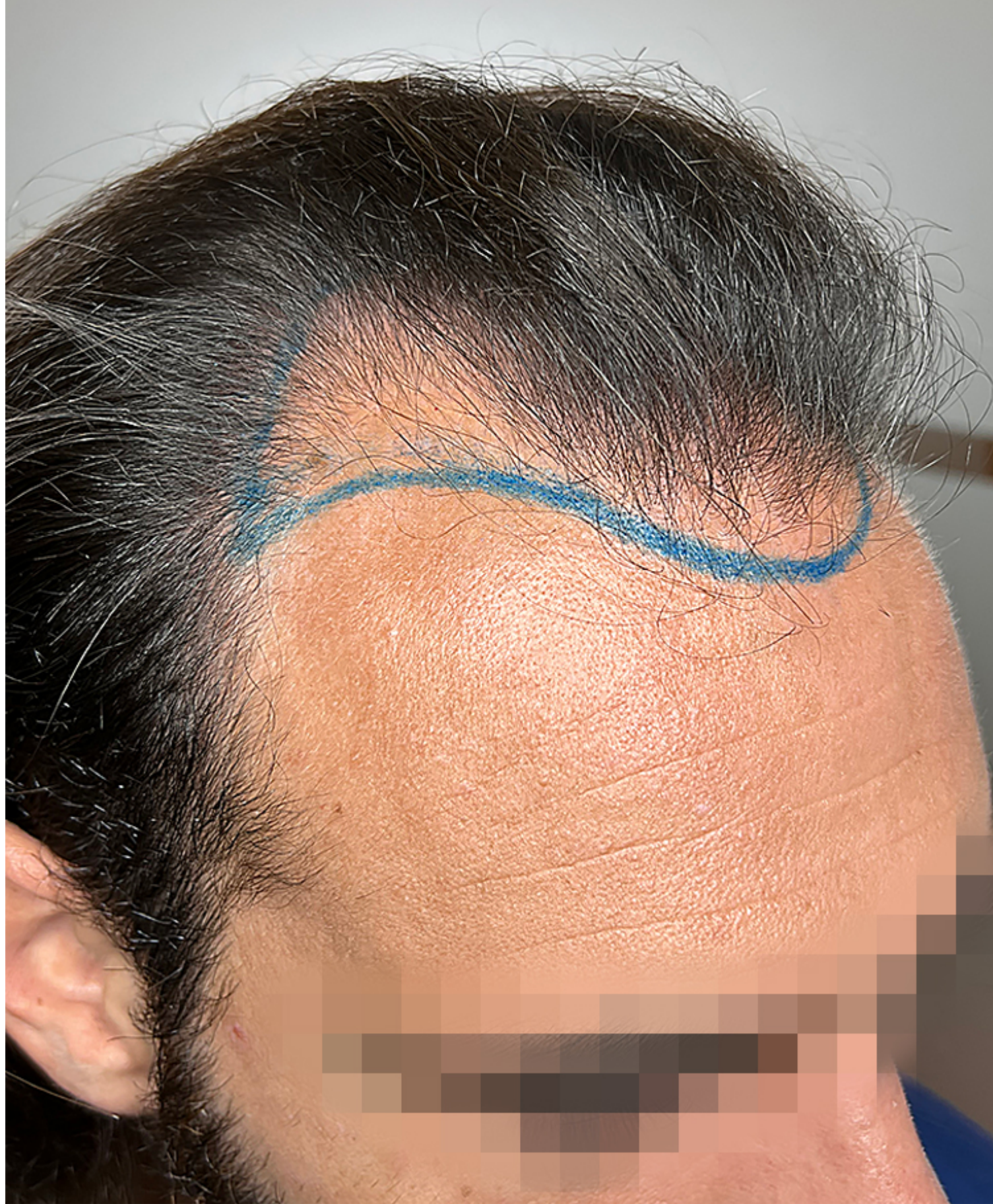

2) [PD_PRE15.jpg](#), downloaded 701 times



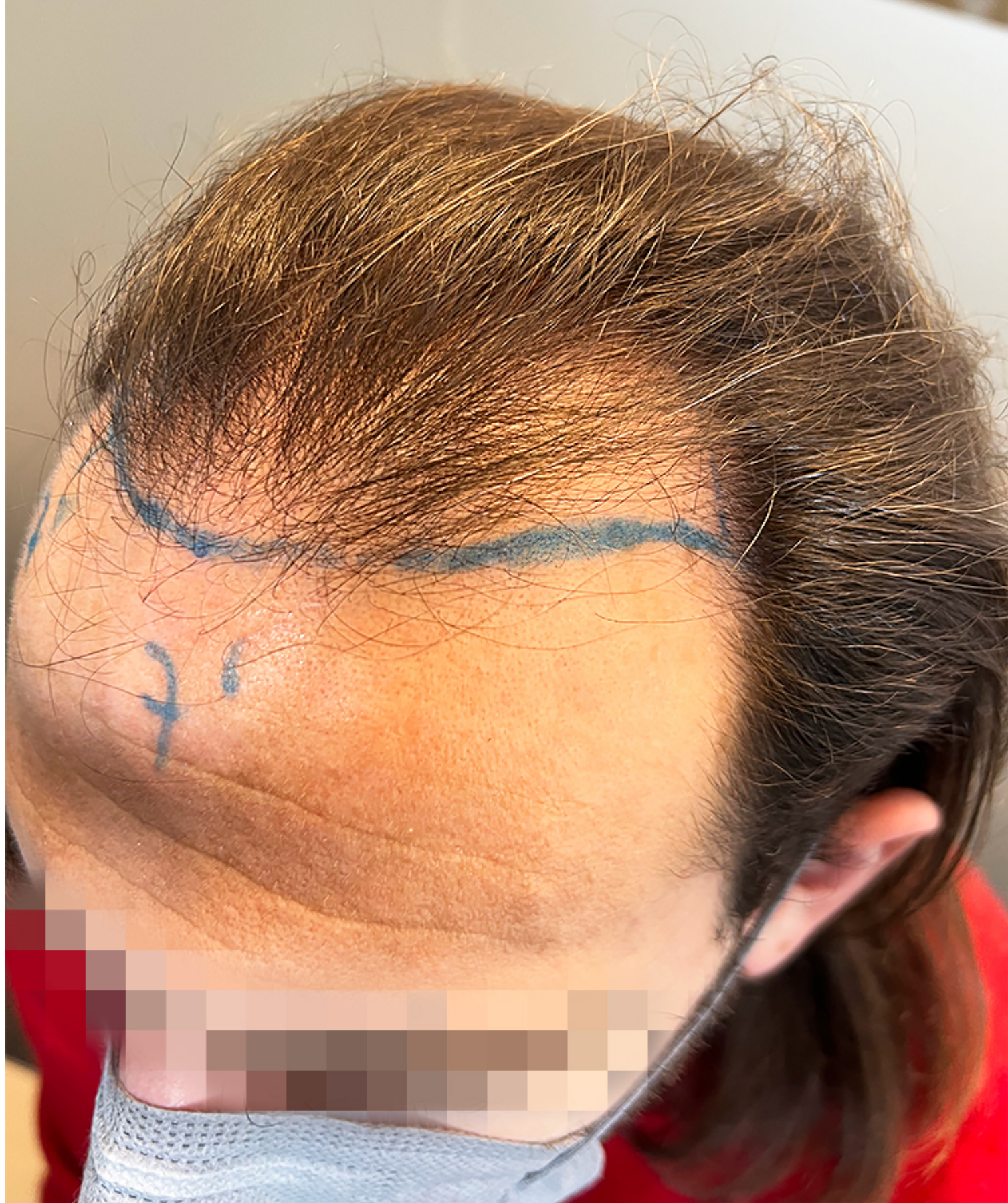

3) [PD_PRE17.jpg](#), downloaded 762 times

MEDIKEMOS
HAIR TRANSPLANTATION



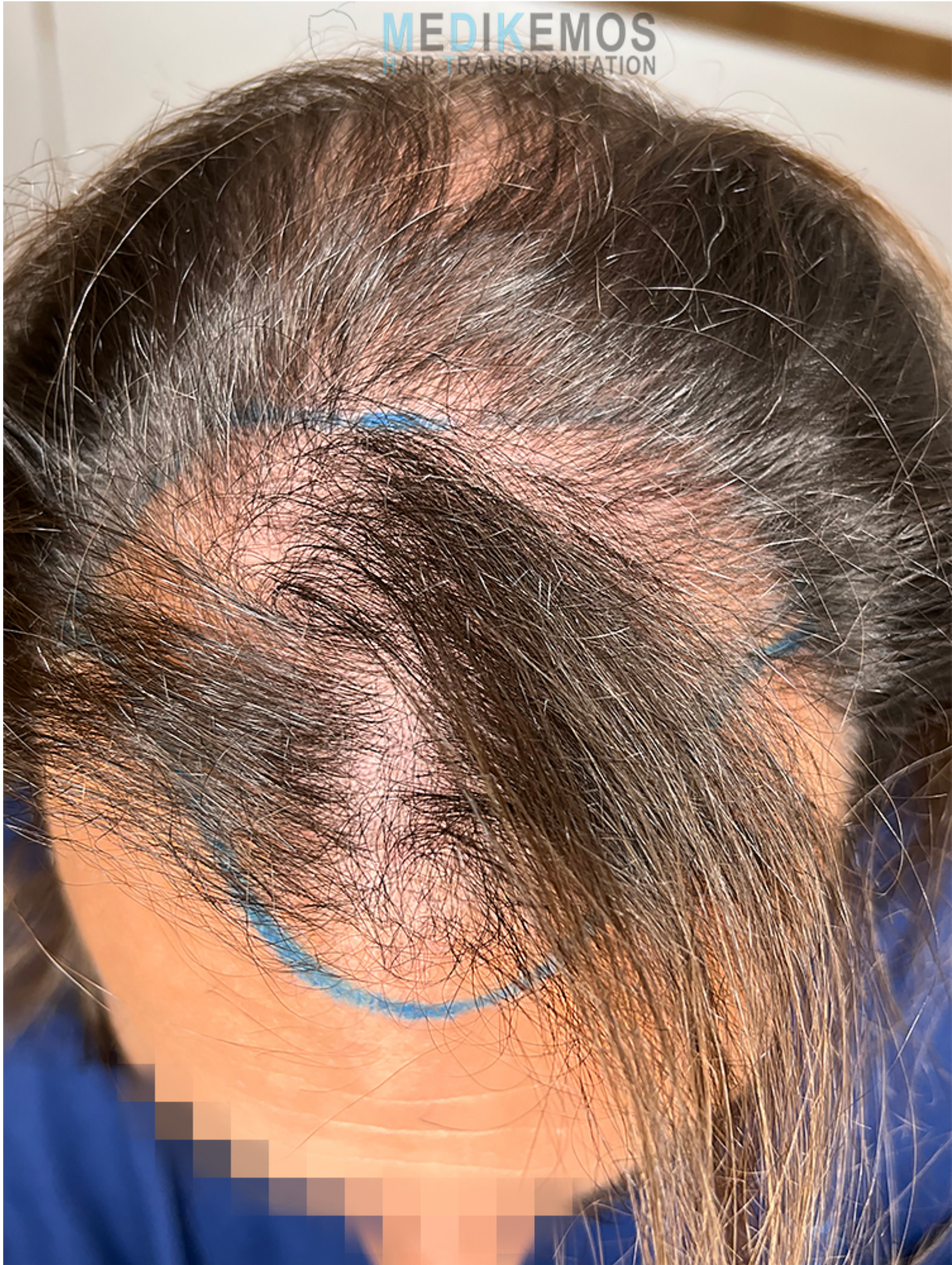

4) [PD_PRE12.jpg](#), downloaded 664 times



MEDIKEMOS
HAIR TRANSPLANTATION



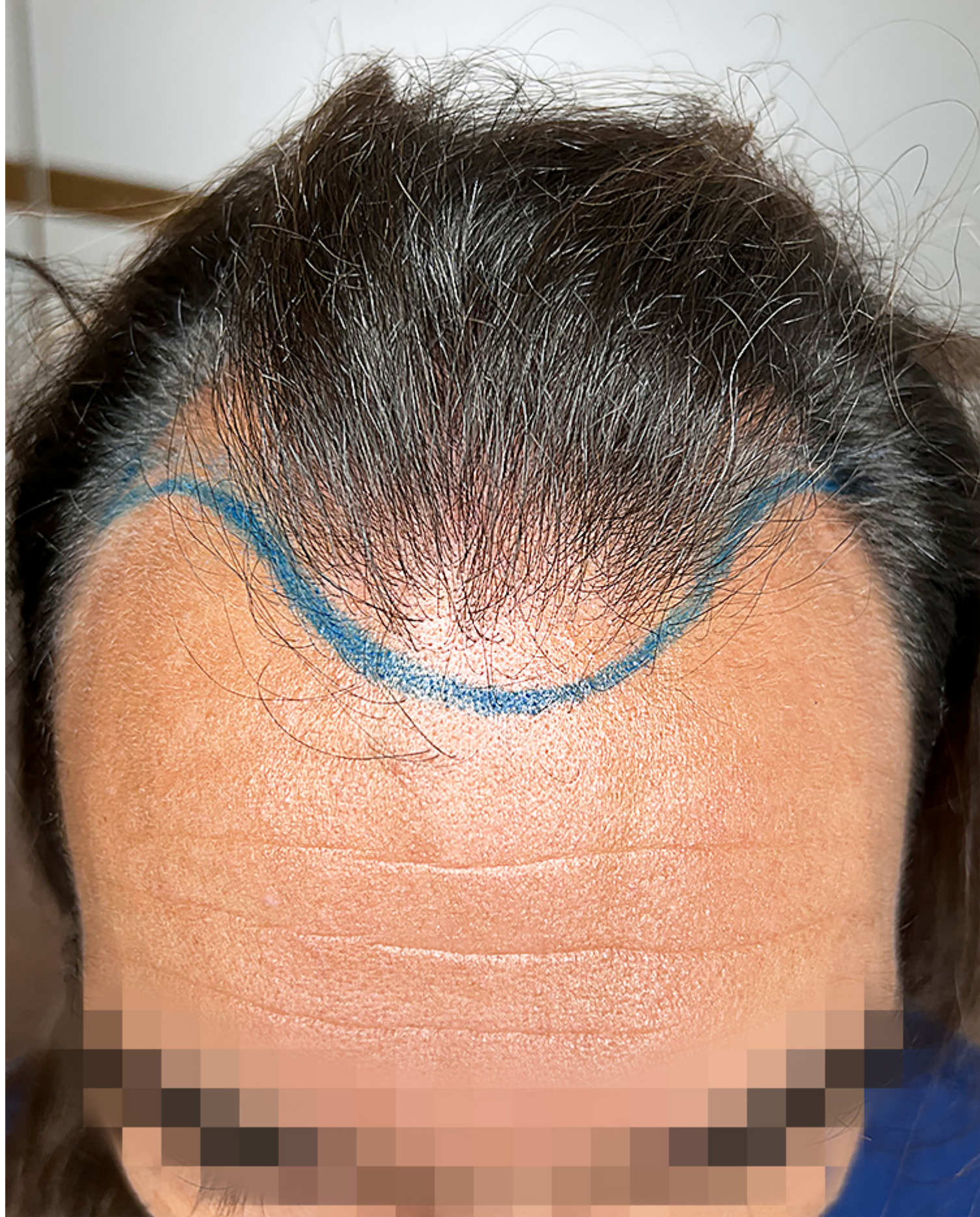

Subject: Aw: DR. LUPANZULA - MEDIKEMOS-KLINIK | 3017 UFS, FUE,
VORDERSEITE, SCHLÄFEN UND NIEDRIGE MITTELSKALPE
Posted by [Giuseppe-Medikemos Clinic](#) on Fri, 17 Nov 2023 15:17:31 GMT
[View Forum Message](#) <> [Reply to Message](#)

File Attachments

1) [PD_POST3.jpg](#), downloaded 698 times



MEDIKEMOS
HAIR TRANSPLANTATION



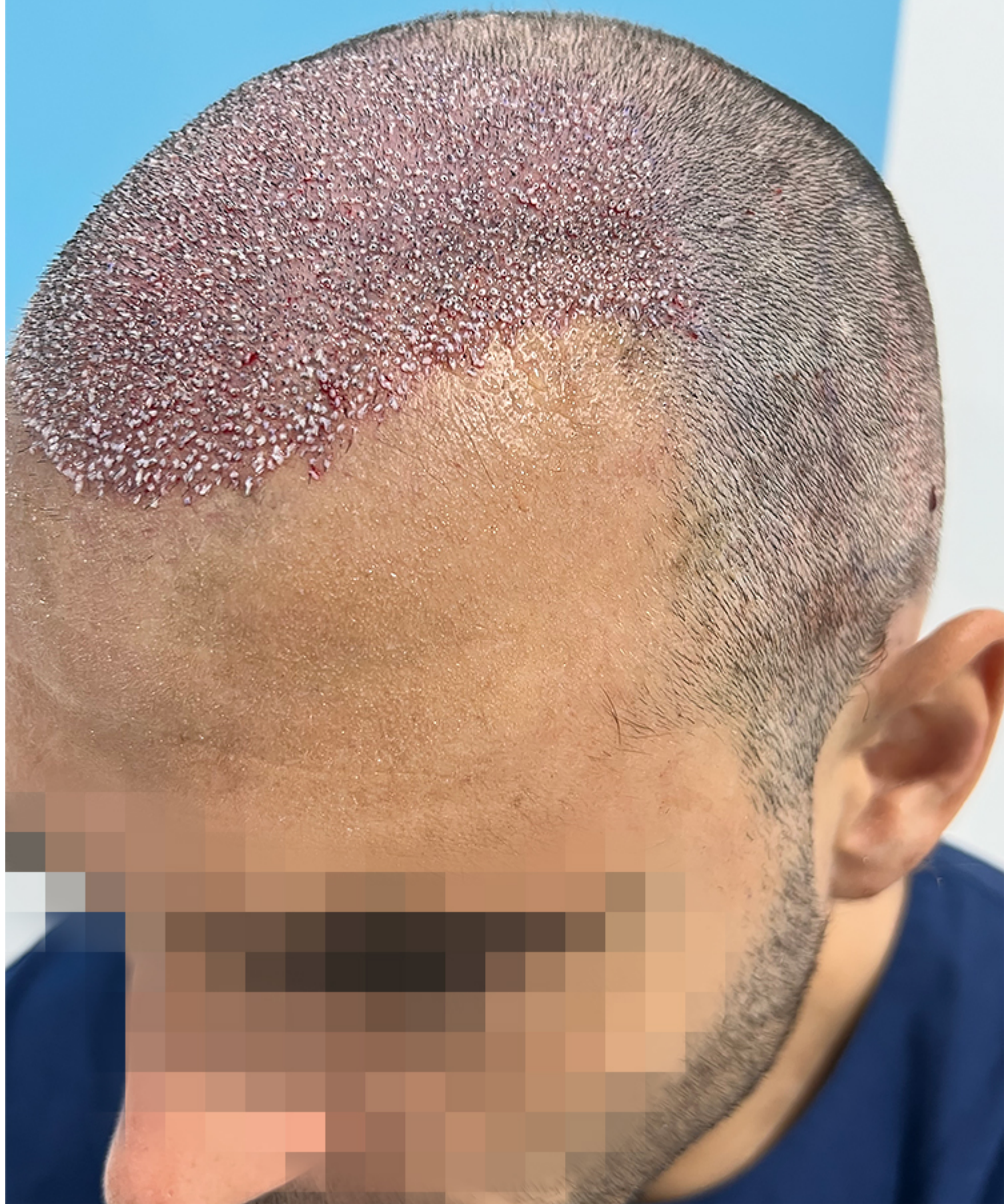

2) [PD_POST2.jpg](#), downloaded 683 times



MEDIKEMOS
HAIR TRANSPLANTATION



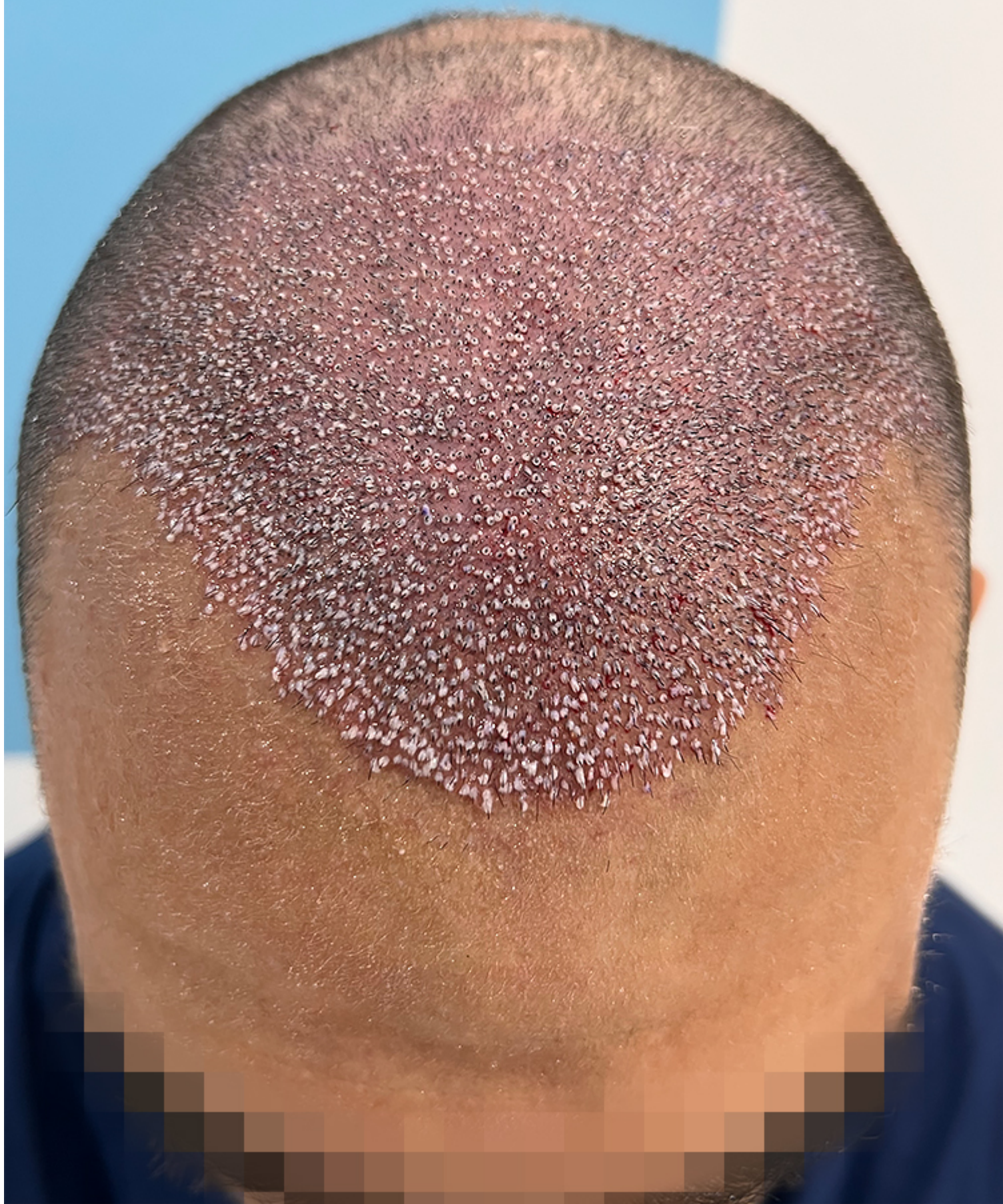

3) [PD_POST4.jpg](#), downloaded 707 times



MEDIKEMOS
HAIR TRANSPLANTATION



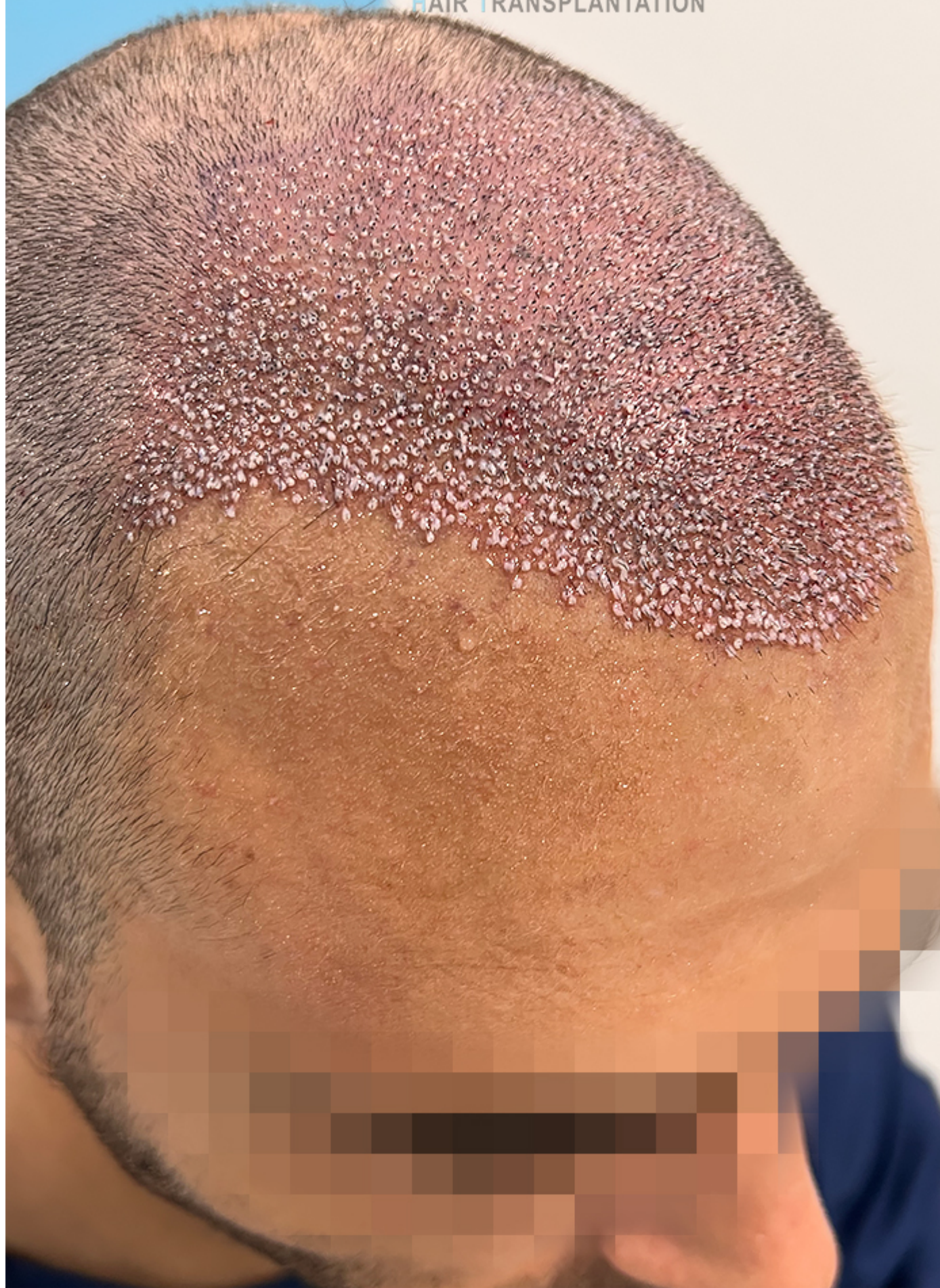

4) [PD_POST9.jpg](#), downloaded 688 times



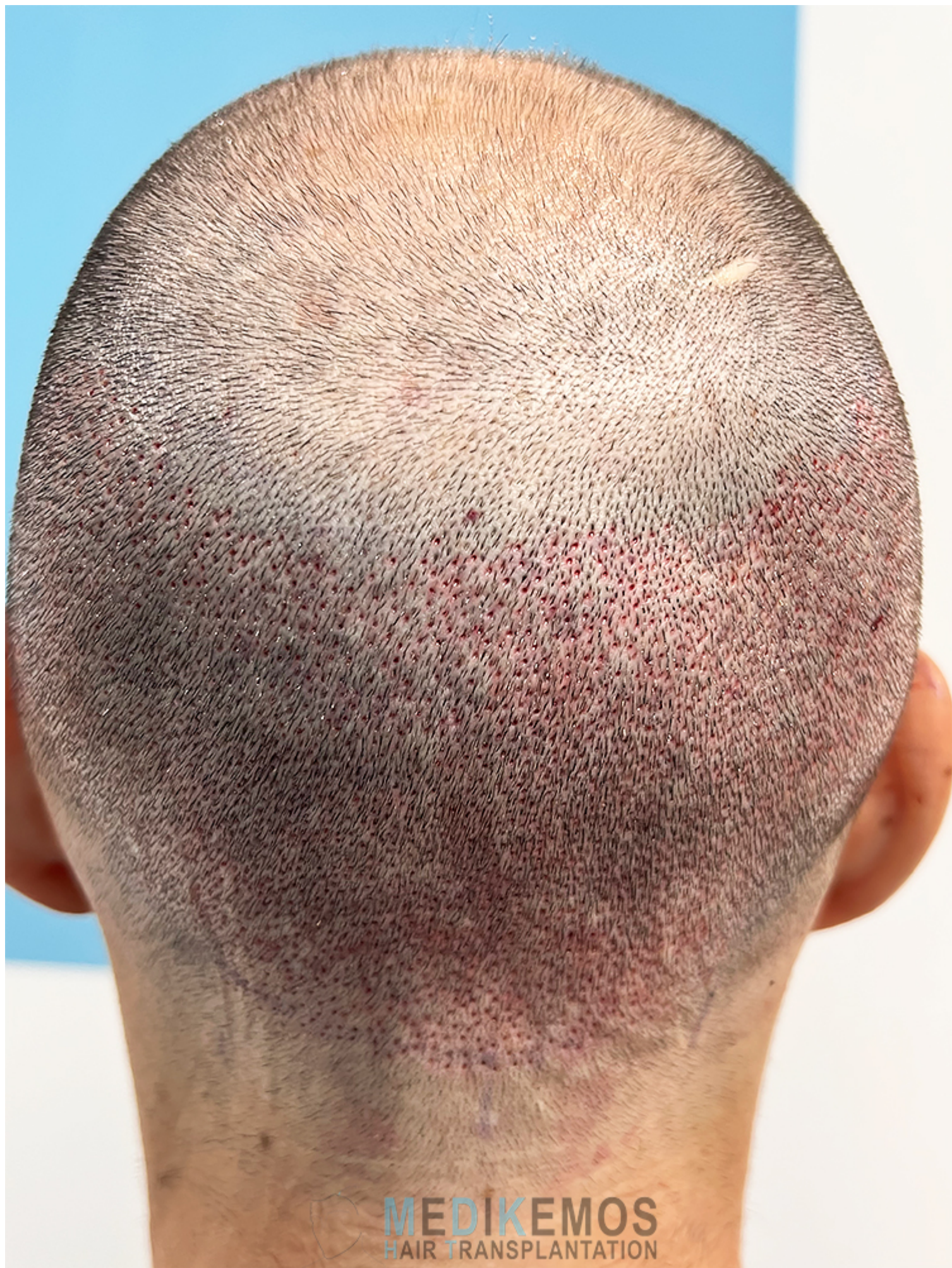

MEDIKEMOS
HAIR TRANSPLANTATION

Subject: Aw: DR. LUPANZULA - MEDIKEMOS-KLINIK | 3017 UFS, FUE, VORDERSEITE, SCHLÄFEN UND NIEDRIGE MITTELSKALPE
Posted by [Giuseppe-Medikemos Clinic](#) on Mon, 20 Nov 2023 19:14:34 GMT
[View Forum Message](#) <> [Reply to Message](#)

5 Tage nach der Operation

14 Tage nach der Operation

1 Monat nach der Operation

Wir laden Sie ein, mehr über die weitere Entwicklung dieses Patientenfalls zu erfahren. Wir werden regelmäßig weitere Fotos und Informationen veröffentlichen.

File Attachments

1) [PD_5DAYS-X1-1.jpg](#), downloaded 690 times



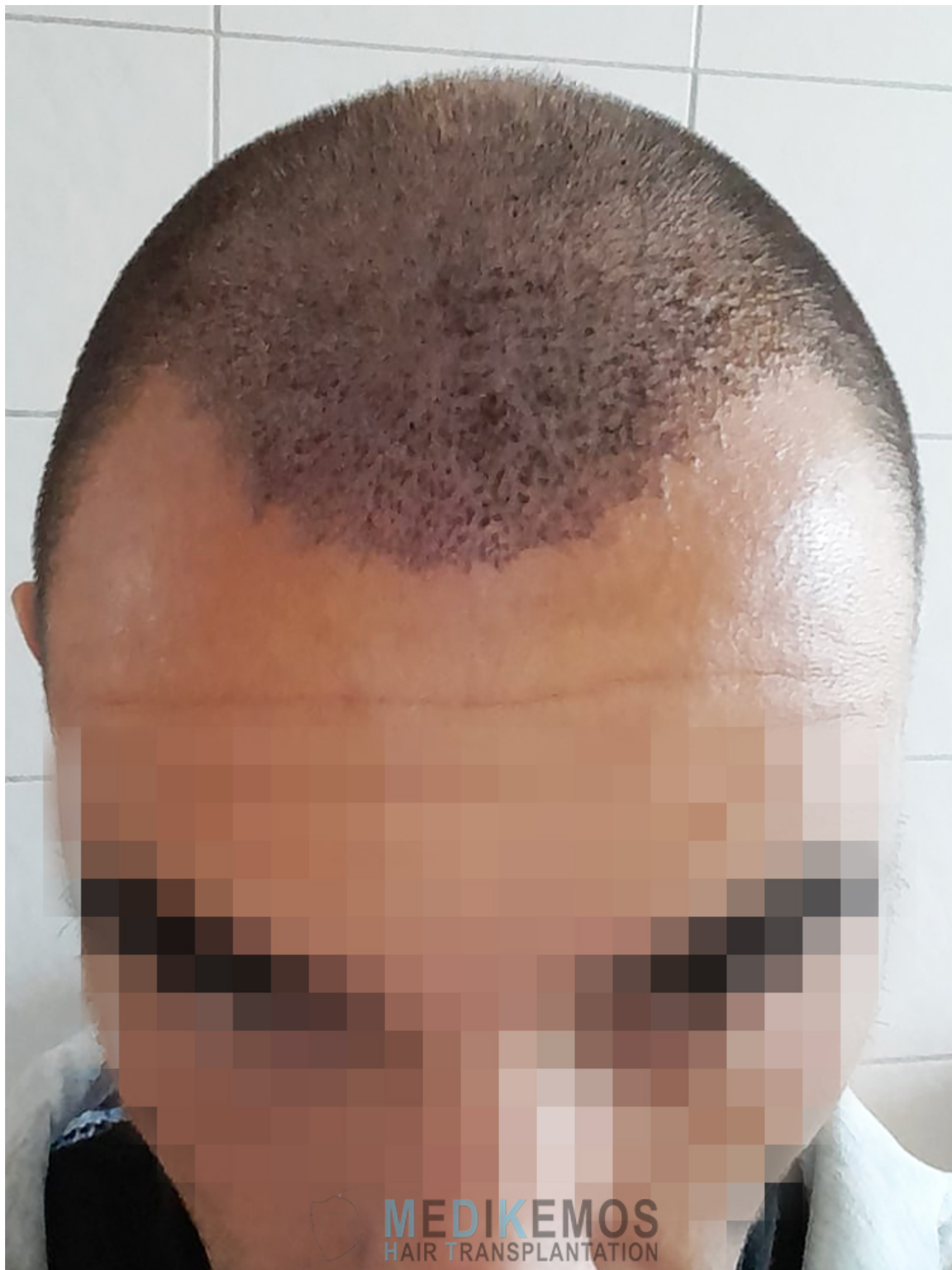

MEDIKEMOS
HAIR TRANSPLANTATION

2) [PD_2WEEKS-X1-1.jpg](#), downloaded 680 times



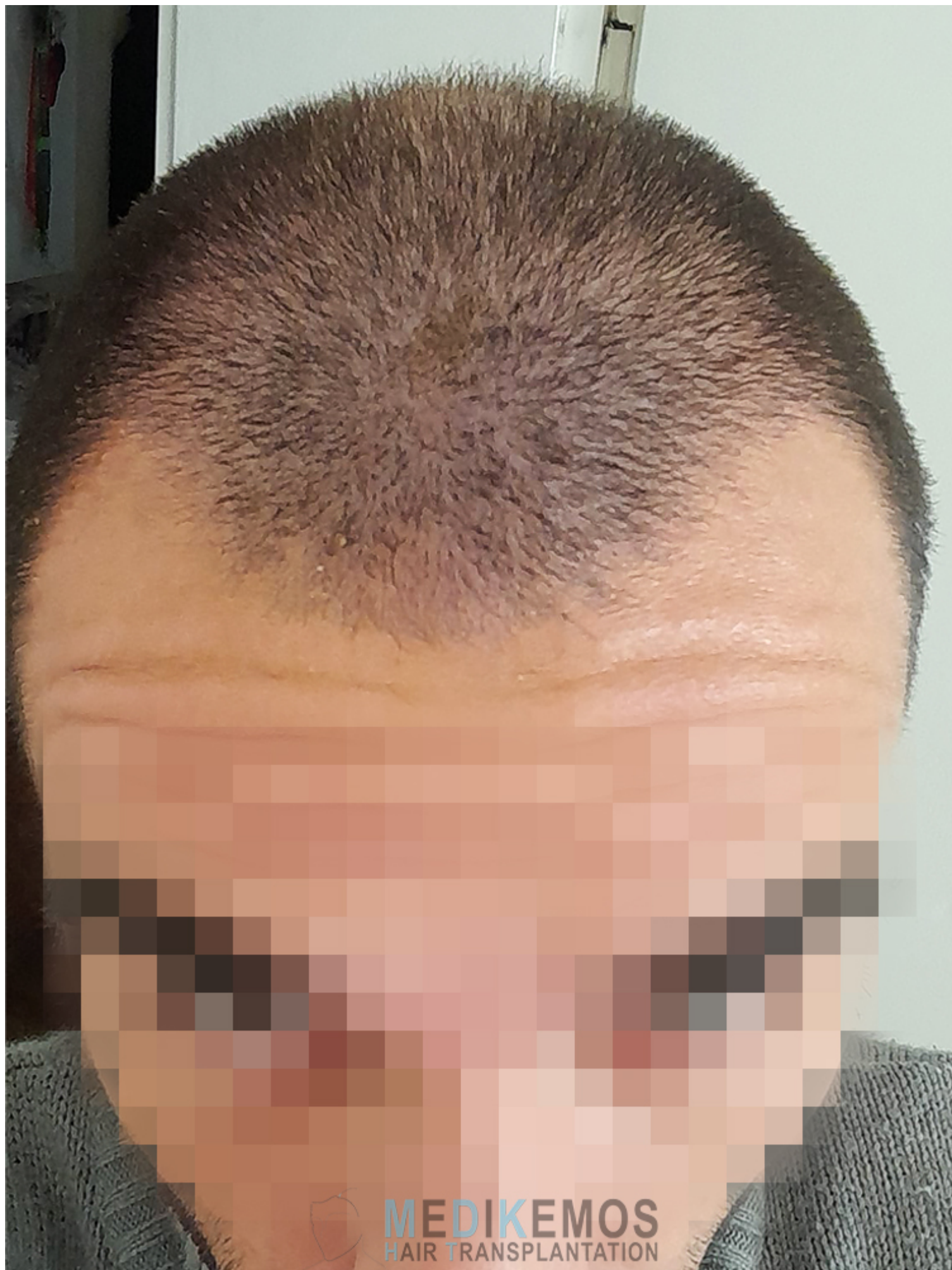

MEDIKEMOS
HAIR TRANSPLANTATION

3) [PD_1monthW-X1-2.jpg](#), downloaded 650 times



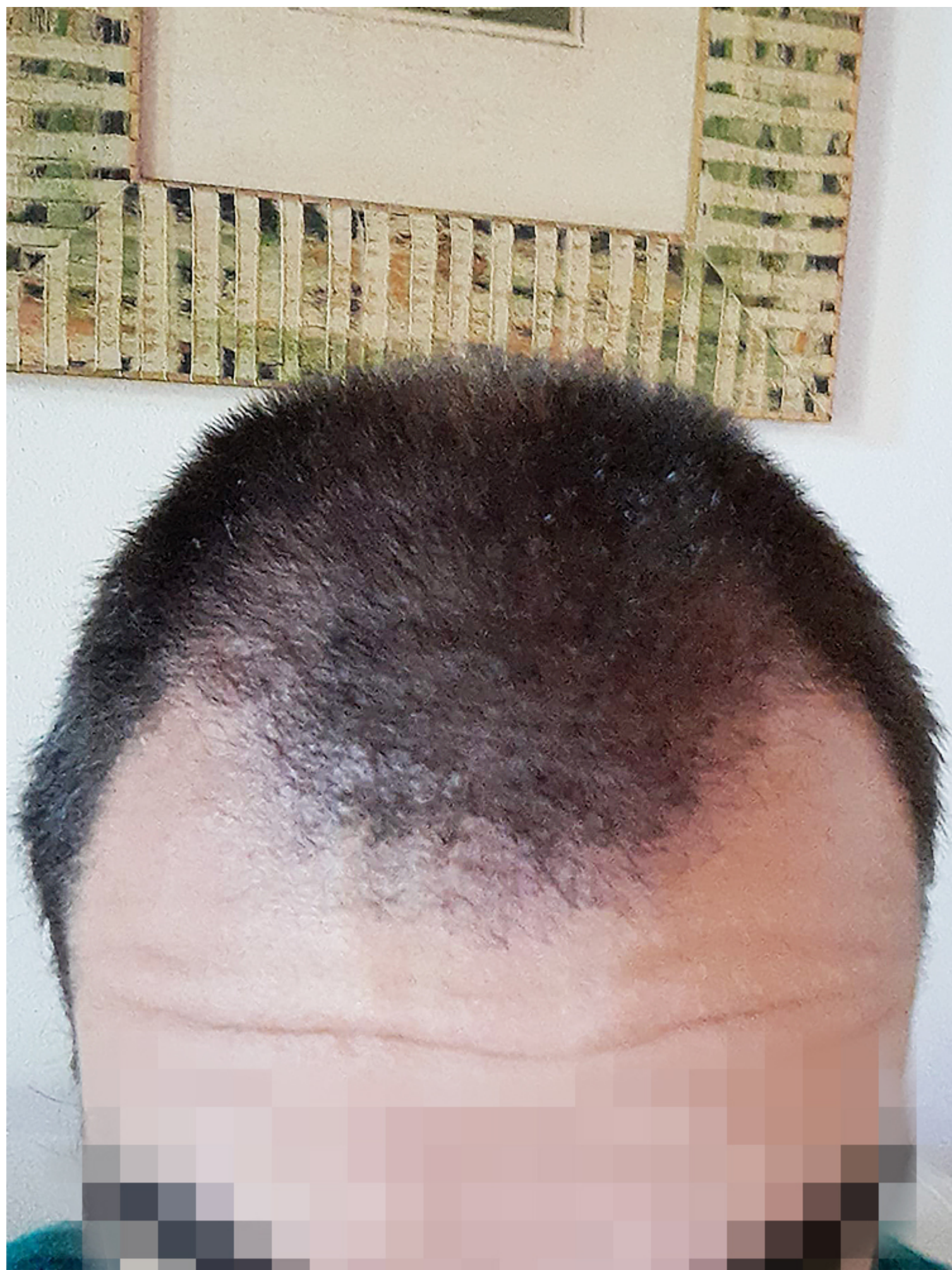

Subject: Aw: DR. LUPANZULA - MEDIKEMOS-KLINIK | 3017 UFS, FUE,
VORDERSEITE, SCHLÄFEN UND NIEDRIGE MITTELSKALPE
Posted by [Giuseppe-Medikemos Clinic](#) on Mon, 27 Nov 2023 15:10:48 GMT
[View Forum Message](#) <> [Reply to Message](#)

5 Monate nach der Operation

File Attachments

1) [PD_5monthsw-X1-1.jpg](#), downloaded 598 times



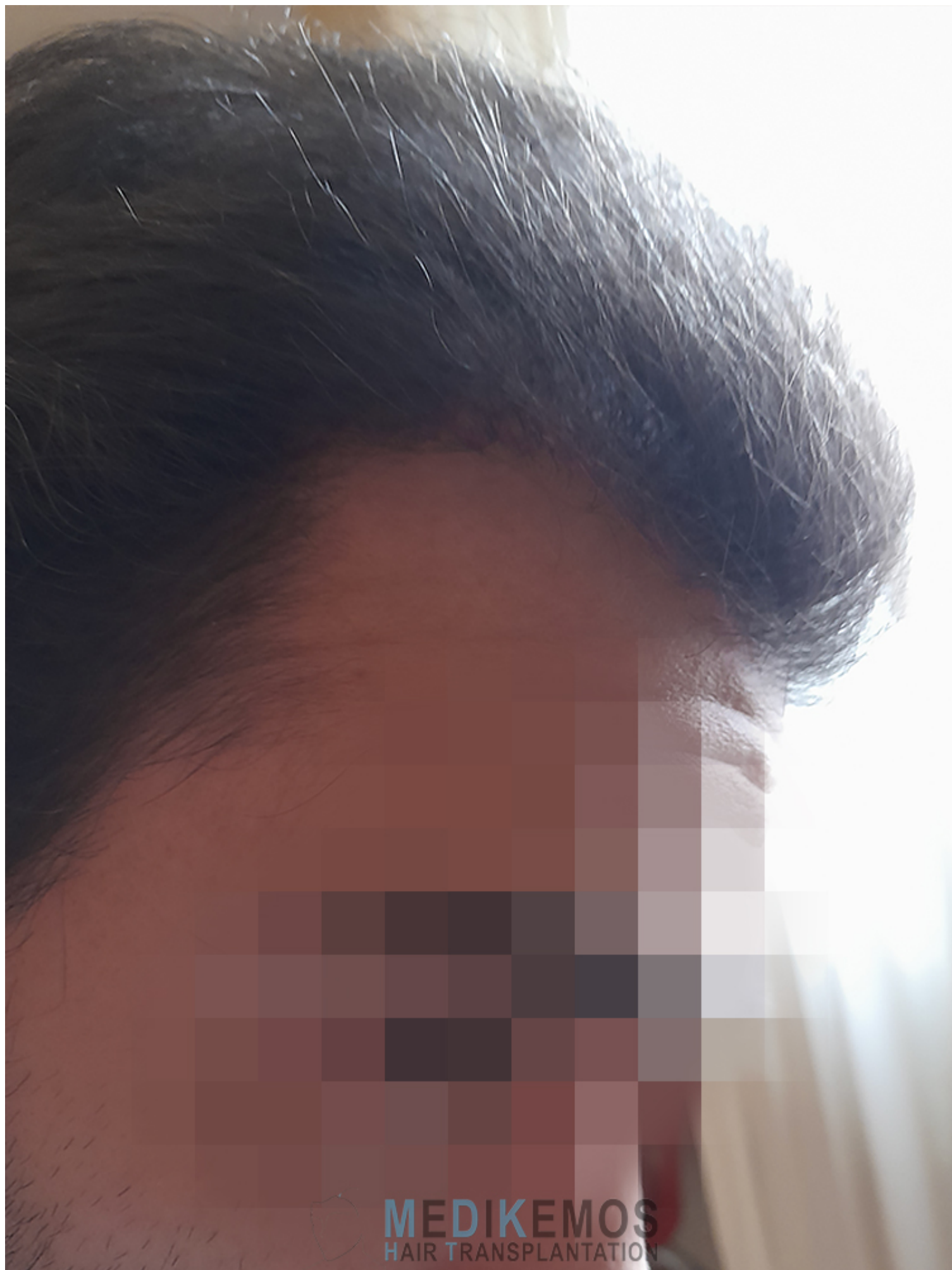

2) [PD_5monthsw-X1-2.jpg](#), downloaded 555 times



3) [PD_5monthsw-X1-3.jpg](#), downloaded 615 times



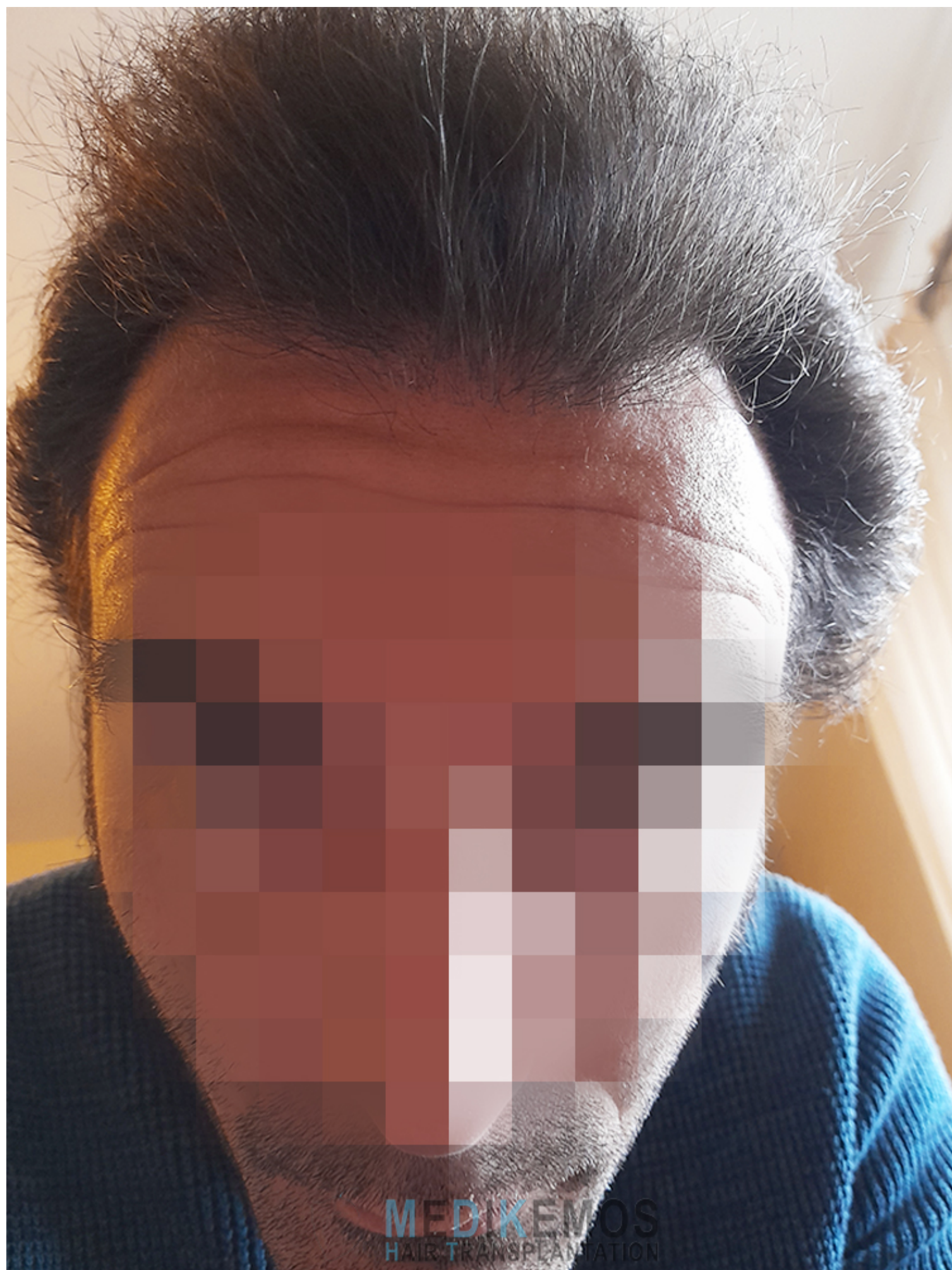

Subject: Aw: DR. LUPANZULA - MEDIKEMOS-KLINIK | 3017 UFS, FUE,
VORDERSEITE, SCHLÄFEN UND NIEDRIGE MITTELSKALPE
Posted by [Giuseppe-Medikemos Clinic](#) on Mon, 18 Dec 2023 15:10:32 GMT
[View Forum Message](#) <> [Reply to Message](#)

9 Monate nach der Operation

File Attachments

1) [PD.jpg](#), downloaded 515 times

MED KEMOS
HAIR TRANSPLANTATION



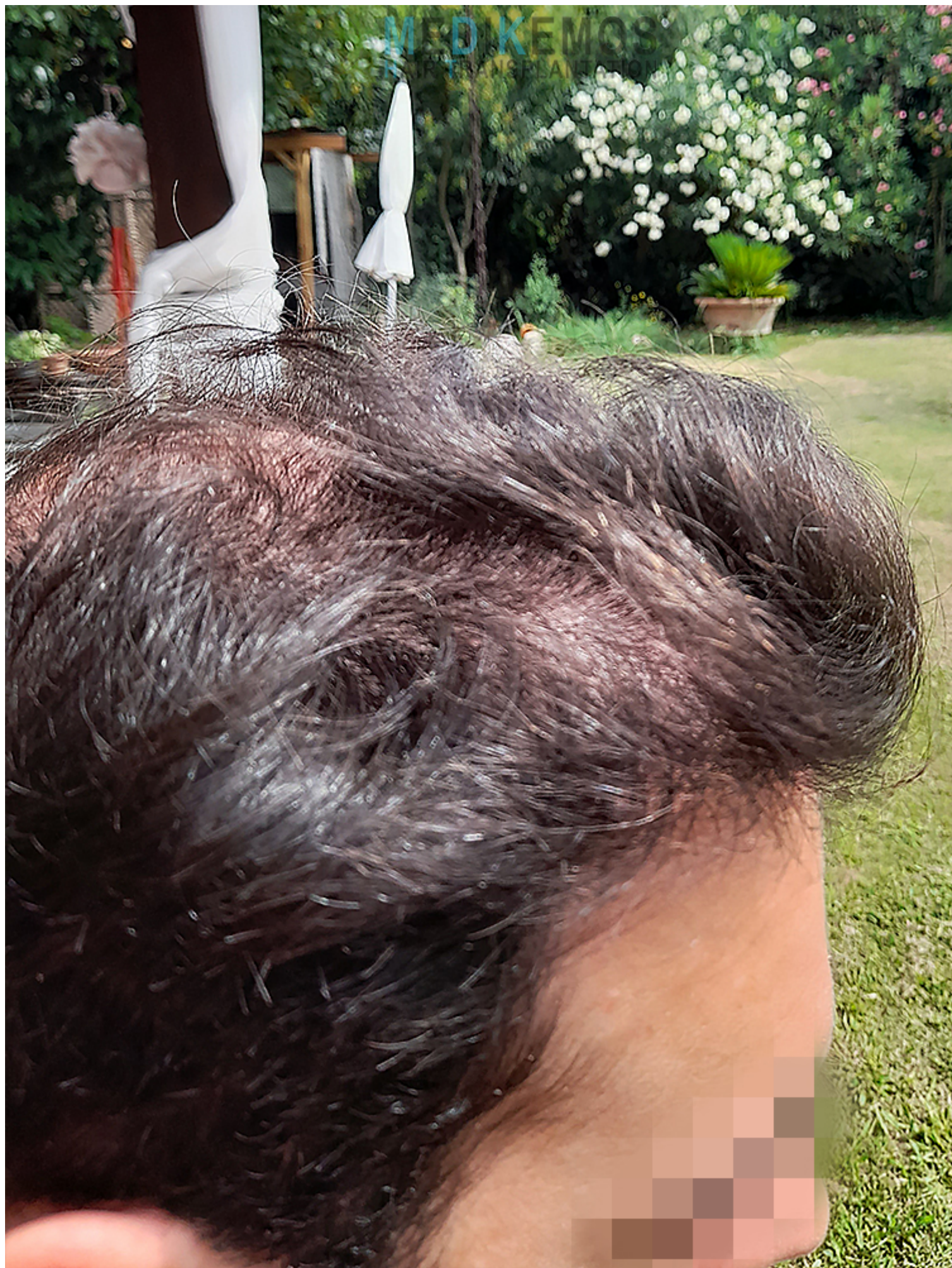

2) [PD_9monthsw-X1-1.jpg](#), downloaded 507 times

MEDIKEMOS



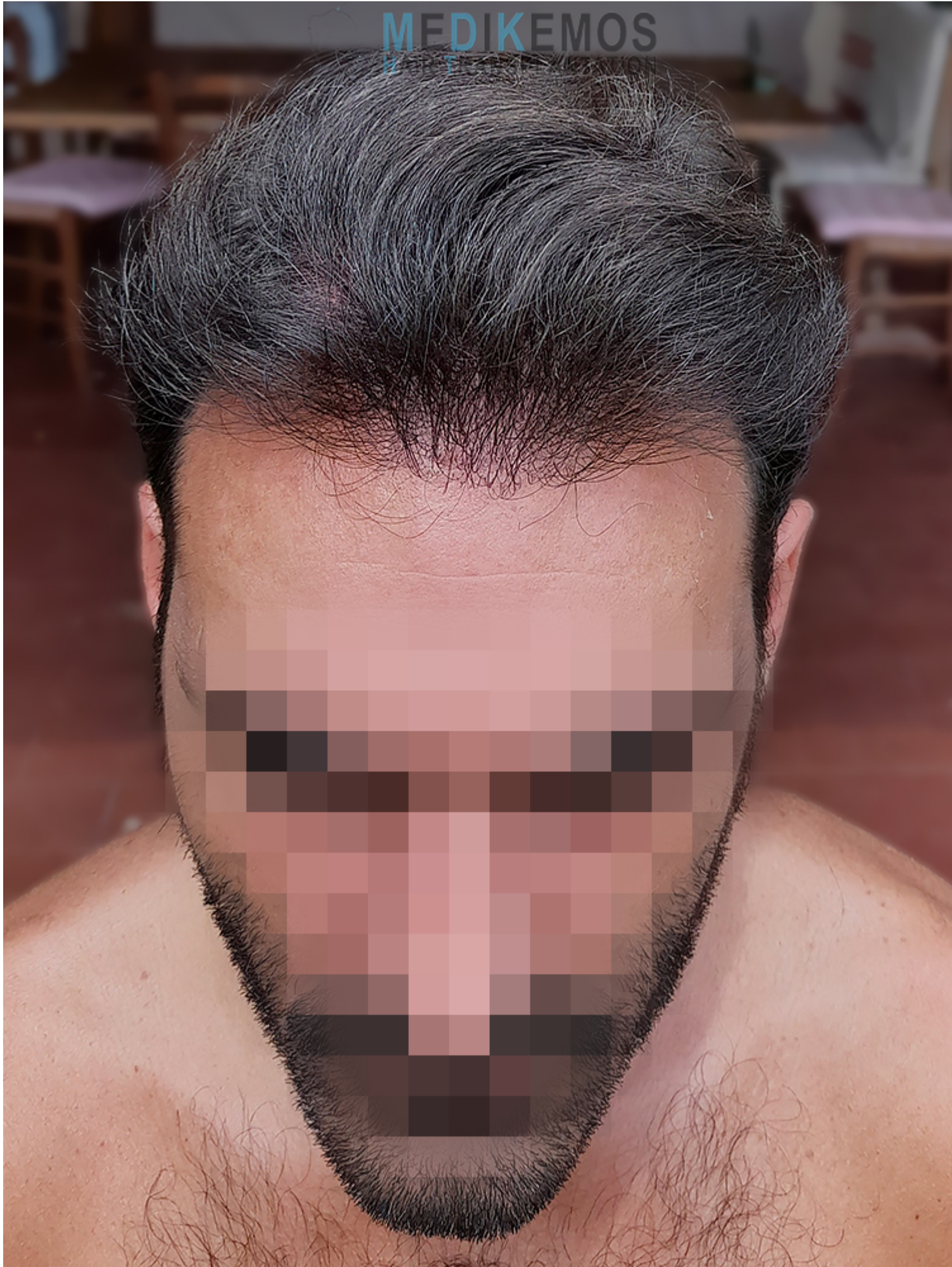

3) [PD_9monthsw-X1-2.jpg](#), downloaded 494 times



Subject: Aw: DR. LUPANZULA - MEDIKEMOS-KLINIK | 3017 UFS, FUE,
VORDERSEITE, SCHLÄFEN UND NIEDRIGE MITTELSKALPE
Posted by [Giuseppe-Medikemos Clinic](#) on Tue, 02 Jan 2024 14:50:06 GMT
[View Forum Message](#) <> [Reply to Message](#)

12 Monate nach der Operation

File Attachments

1) [PD_12months-1.jpg](#), downloaded 475 times

Subject: Aw: DR. LUPANZULA - MEDIKEMOS-KLINIK | 3017 UFS, FUE,
VORDERSEITE, SCHLÄFEN UND NIEDRIGE MITTELSKALPE
Posted by [Giuseppe-Medikemos Clinic](#) on Tue, 02 Jan 2024 14:53:58 GMT
[View Forum Message](#) <> [Reply to Message](#)

Übersicht: Von vor der Operation bis nach 12 Monaten ab dem Datum seiner Operation.

File Attachments

1) [X4-PHOTO_PD_0-12.jpg](#), downloaded 512 times



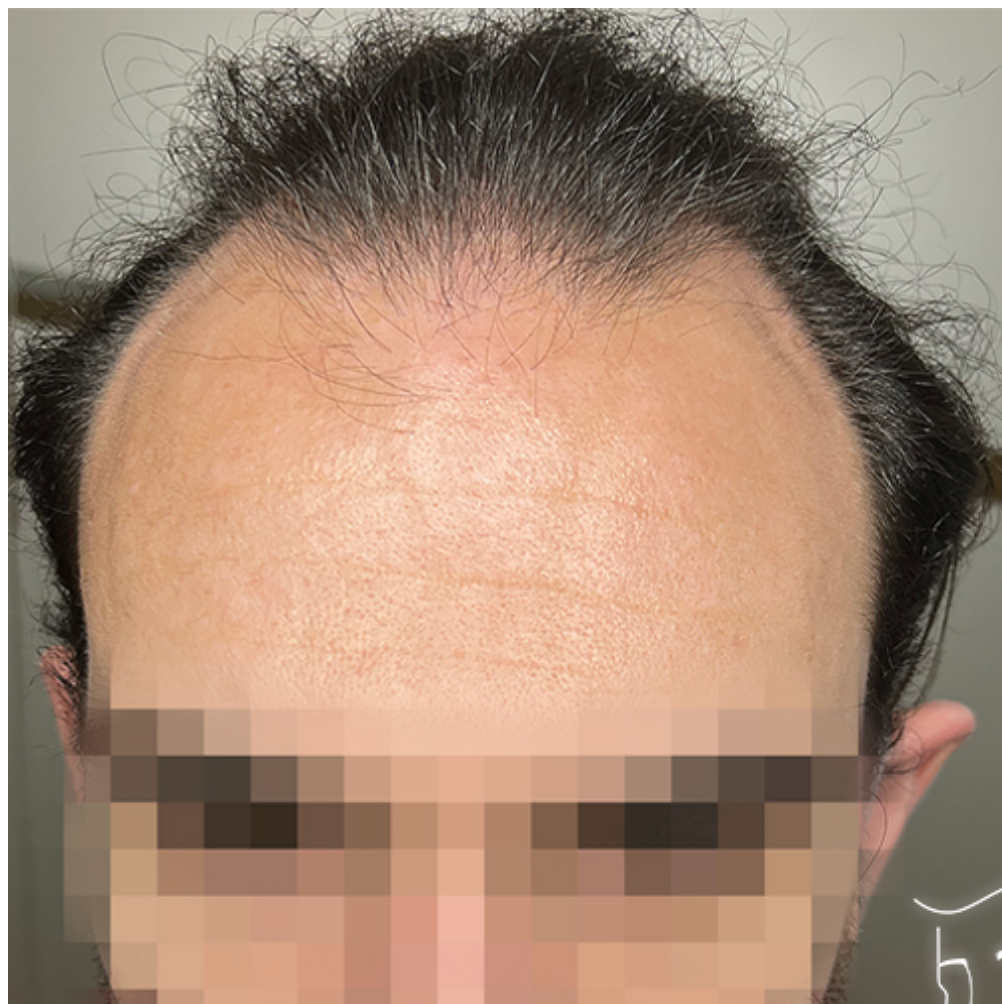

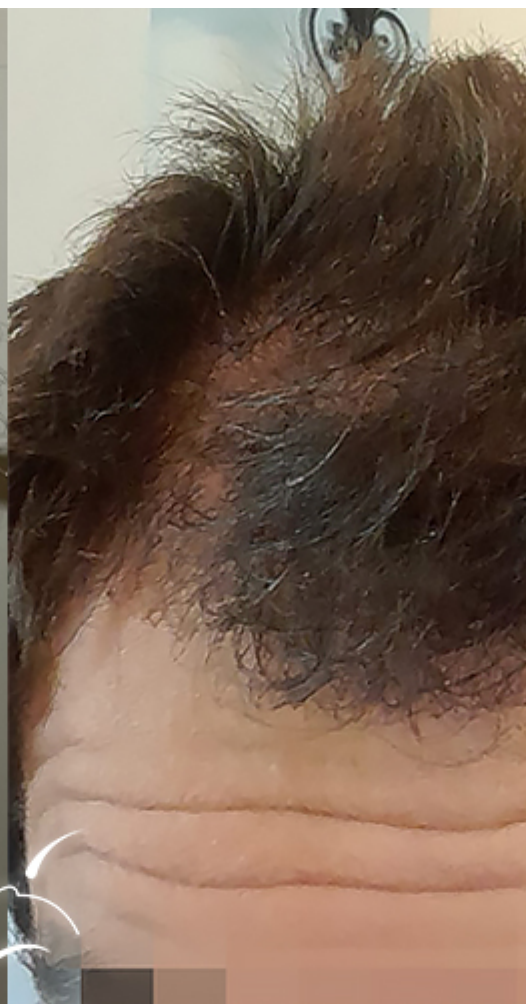

MEDIKEMOS
HAIR TRANSPLANTATION



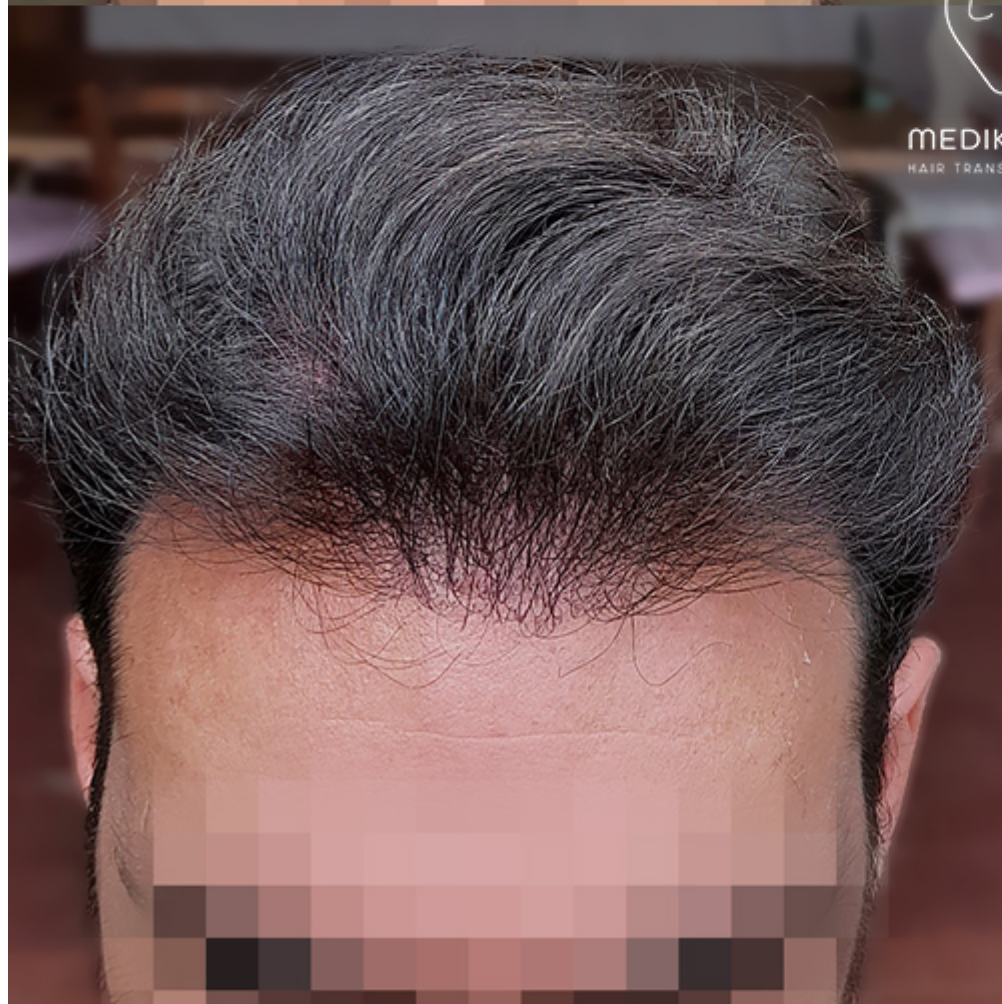

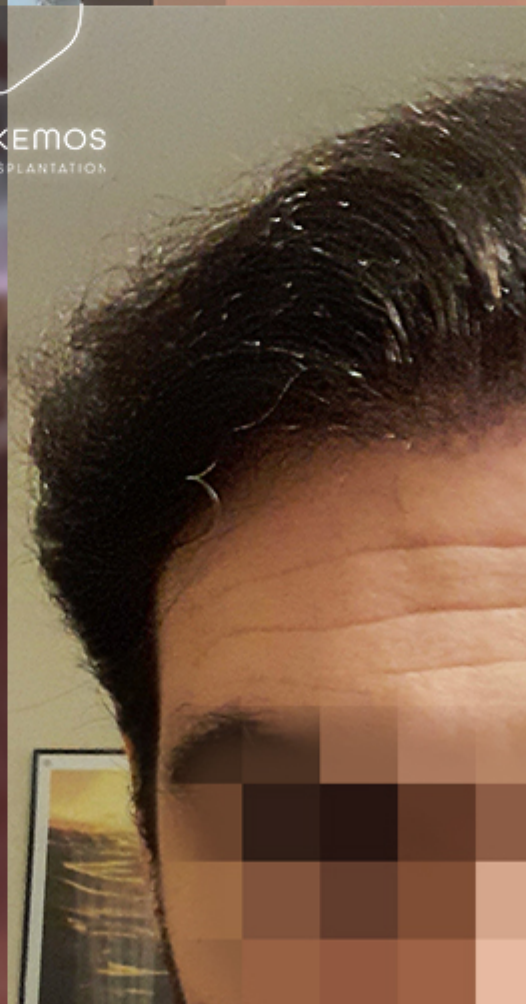

Subject: Aw: DR. LUPANZULA - MEDIKEMOS-KLINIK | 3017 UFS, FUE,
VORDERSEITE, SCHLÄFEN UND NIEDRIGE MITTELSKALPE

Posted by [Okarin1993](#) on Tue, 09 Jan 2024 13:36:19 GMT

[View Forum Message](#) <> [Reply to Message](#)

Ist ähnlich wie bei mir, manche stellen sind undicht vorallem hinter der Haarlinie.
