
Subject: Dr. Priyadarshini Das | Eugenix Haartransplantationsklinik | NW 2A | 2802 Grafts | 18 Monate nach de

Posted by [eugenixhairsciences](#) on Thu, 28 Dec 2023 14:16:50 GMT

[View Forum Message](#) <> [Reply to Message](#)

Dr. Priyadarshini Das | Eugenix Haartransplantationsklinik | NW 2A | 2802 Grafts | 18 Monate nach der Operation

PATIENTEN DETAILS:

- 31 Jahre alt
- Norwood 2 Grad des Haarausfalls - verliert seine Haare mit einer Geschichte von Haarausfall
- Haare von mittlerem Kaliber
- Starke folliculäre Einheiten
- Hoher Anteil an Haaren in der Telogenphase

EMPFOHLENE BEHANDLUNG:

In diesem Fall haben wir uns zunächst entschieden, einen einstufigen Ansatz zur Behandlung seines Haarausfalls zu wählen, der als Grad 2 in der Norwood-Skala klassifizierbar ist.

Die Operation fand im März 2022 statt, bei der wir 2.802 Grafts implantierten, indem wir DHT verwendeten, um die Haarlinie des Patienten wiederherzustellen.

DETAILS DER OPERATIONEN:

Nadeln und ein CTS-Messer wurden verwendet, um Schnitte zu erstellen, während die Grafts mit einer motorisierten Punch bewertet wurden. Die extrahierten Grafts wurden dann in SAVA-Implanter geladen, die stumpfe Nadelimplanter sind. Diese geladenen Implanter wurden anschließend verwendet, um die Grafts gleichzeitig an vorbereiteten Stellen in unserer Haartransplantationsklinik zu platzieren.

Die Direct Hair Transplant ist eine modifizierte Version der Follicular Unit Extraction - FUE-Haartransplantation. Sie liefert Ihnen gesundes und natürlich aussehendes Haar. Diese Technik erfordert nicht den Einsatz von Skalpellen, und der beste Teil dieser Technik ist, dass sie schmerzfrei ist. Nach Abschluss dieses Verfahrens wächst das neue Haar weiterhin natürlich. Das Hauptziel dieses Verfahrens ist es, das Überleben und Wachstum der Haarfollikel zu erhöhen, indem ihre Handhabung und die Zeit, die sie außerhalb der Haut verbringen, reduziert wird.

- Anzahl der Grafts: 2.802
- Technik: DHT (Direct Hair Transplant)
- Spenderbereich: Kopfhaut

ERGEBNISSE:

- Natürlich aussehendes Haar nach 18 Monaten
- Keine Narben

VORHER & NACHHER ERGEBNISSE:

File Attachments

1) [image-1.jpeg](#), downloaded 418 times



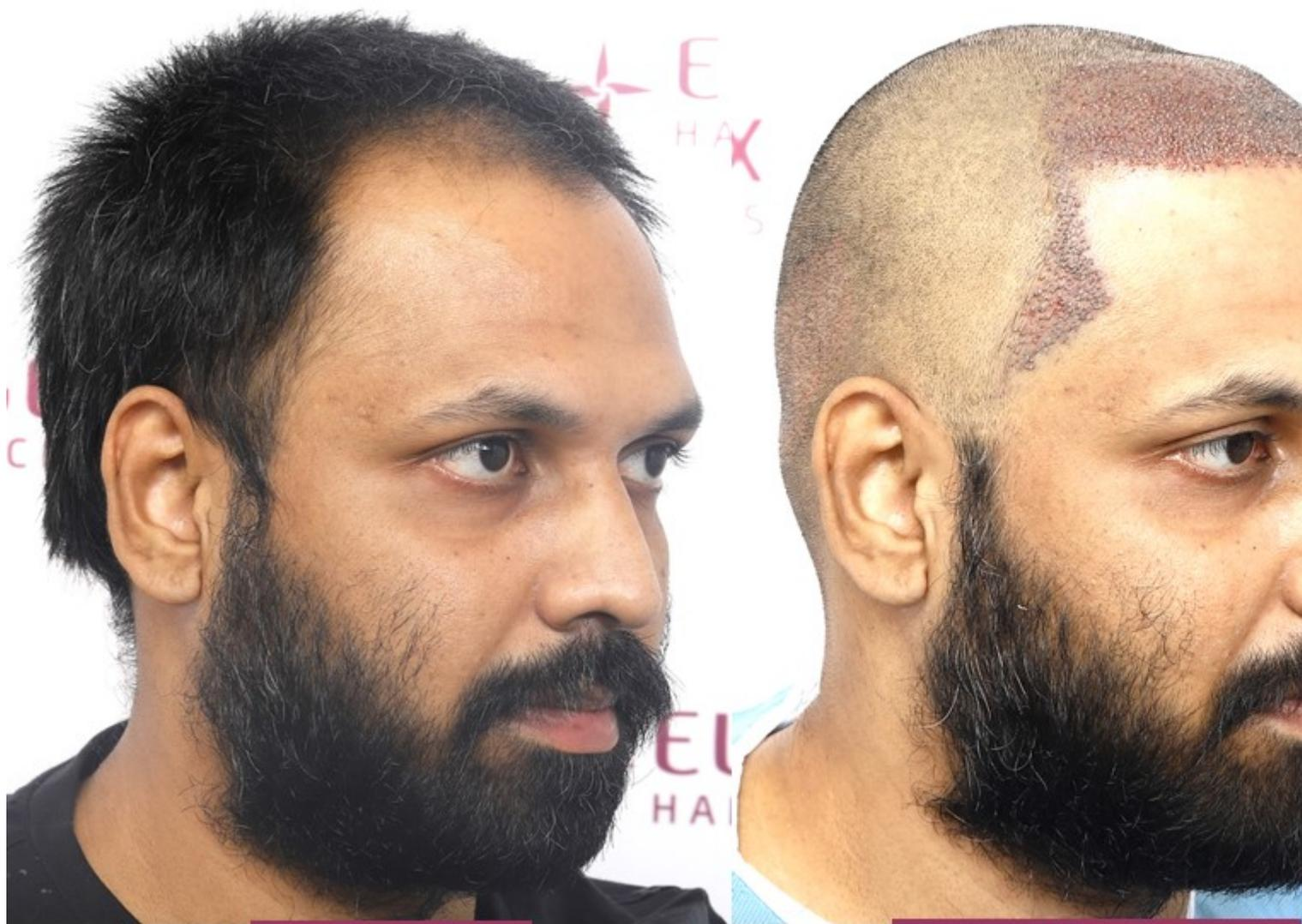

Earlier

Immediate Post op

2) [image-13.jpeg](#), downloaded 323 times



Earlier



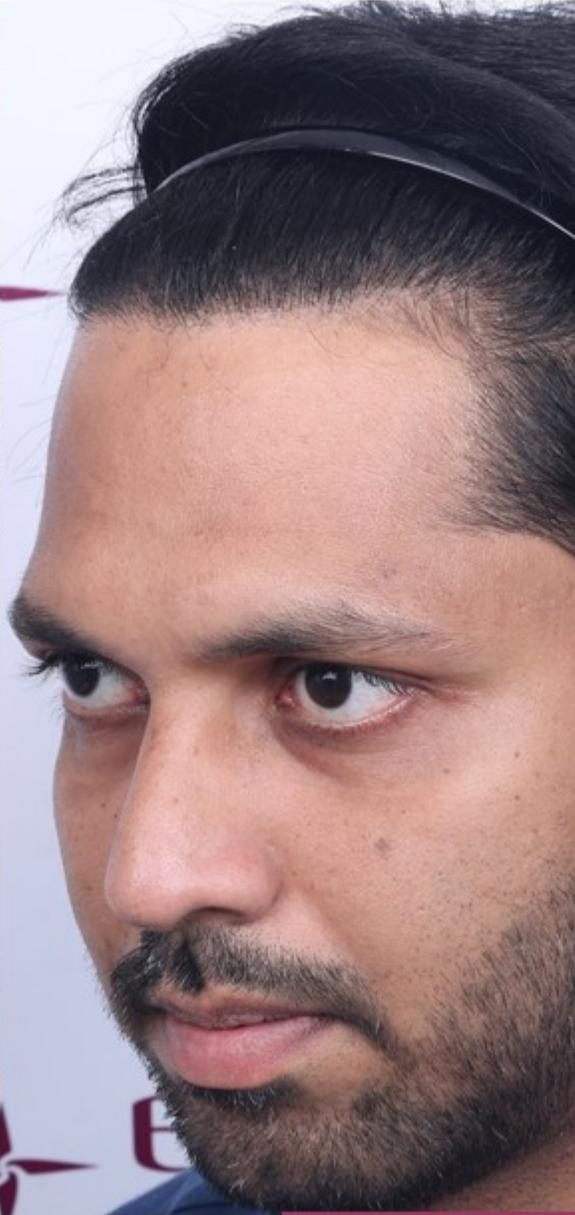

After 1.5 Years

3) [image-14.jpeg](#), downloaded 316 times



Earlier



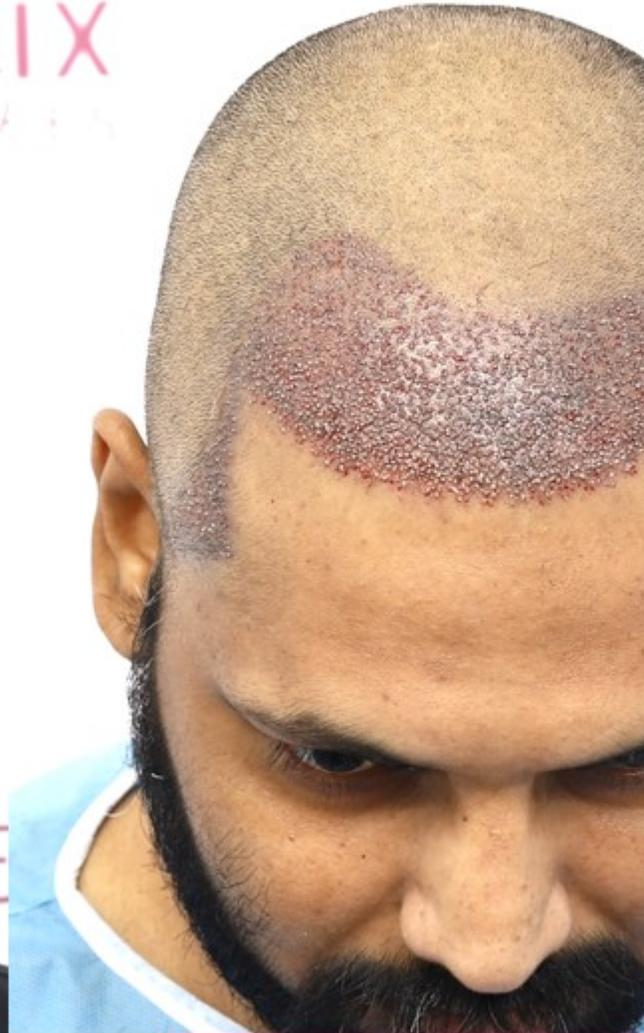

Immediate Post op