

PATIENTENDATEN UND STATUS:

- Männlich, 29 Jahre alt
- Grad der Kahlheit: Norwood 3a
- H/G: 2,15

ZIELE:

Das Ziel des Patienten war eine Verbesserung des Frontalbereichs. Dr. Lupanzula wird den Kronenbereich in einer zweiten Operation zu einem noch festzulegenden Termin nach dem ersten Eingriff behandeln.

INTERVENTION: FUE – 2696 Transplantate

- 300 einzelne UFs
- 1717 Doppel-UFs
- 647 dreifache UF
- 32 Vierfach-UF

WEITERE INFORMATIONEN

Therapien vor...: Minoxidil, topisches Finasterid 0,1 % – 1 ml für 6 Monate vor der Operation
Behandlungen nach...: Minoxidil, Orales Finasterid 1 mg, 3-mal pro Woche

Vor der Operation

Nach der Operation

File Attachments

1) [DSC_5832.jpg](#), downloaded 880 times



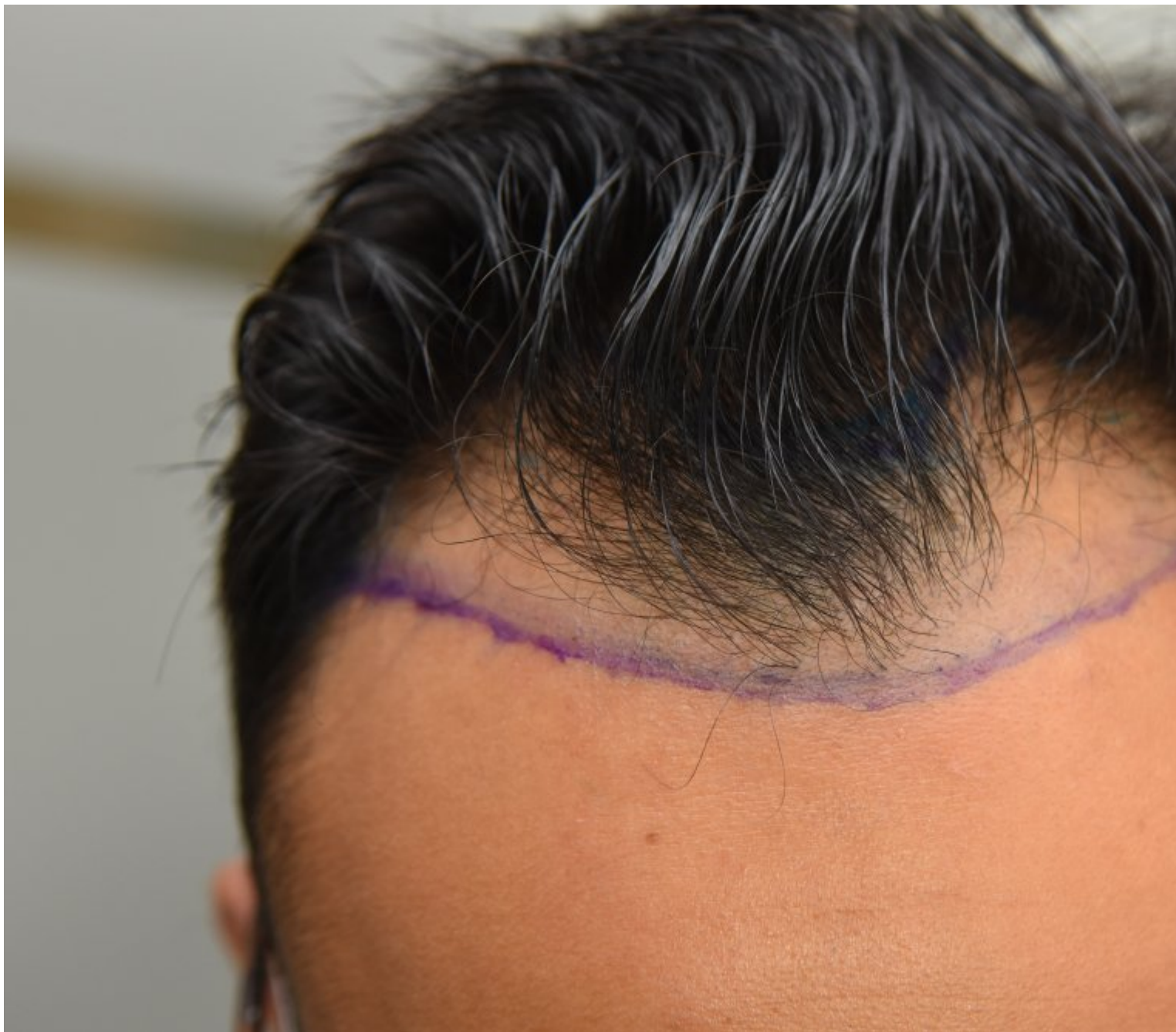

2) [DSC_5833.jpg](#), downloaded 876 times



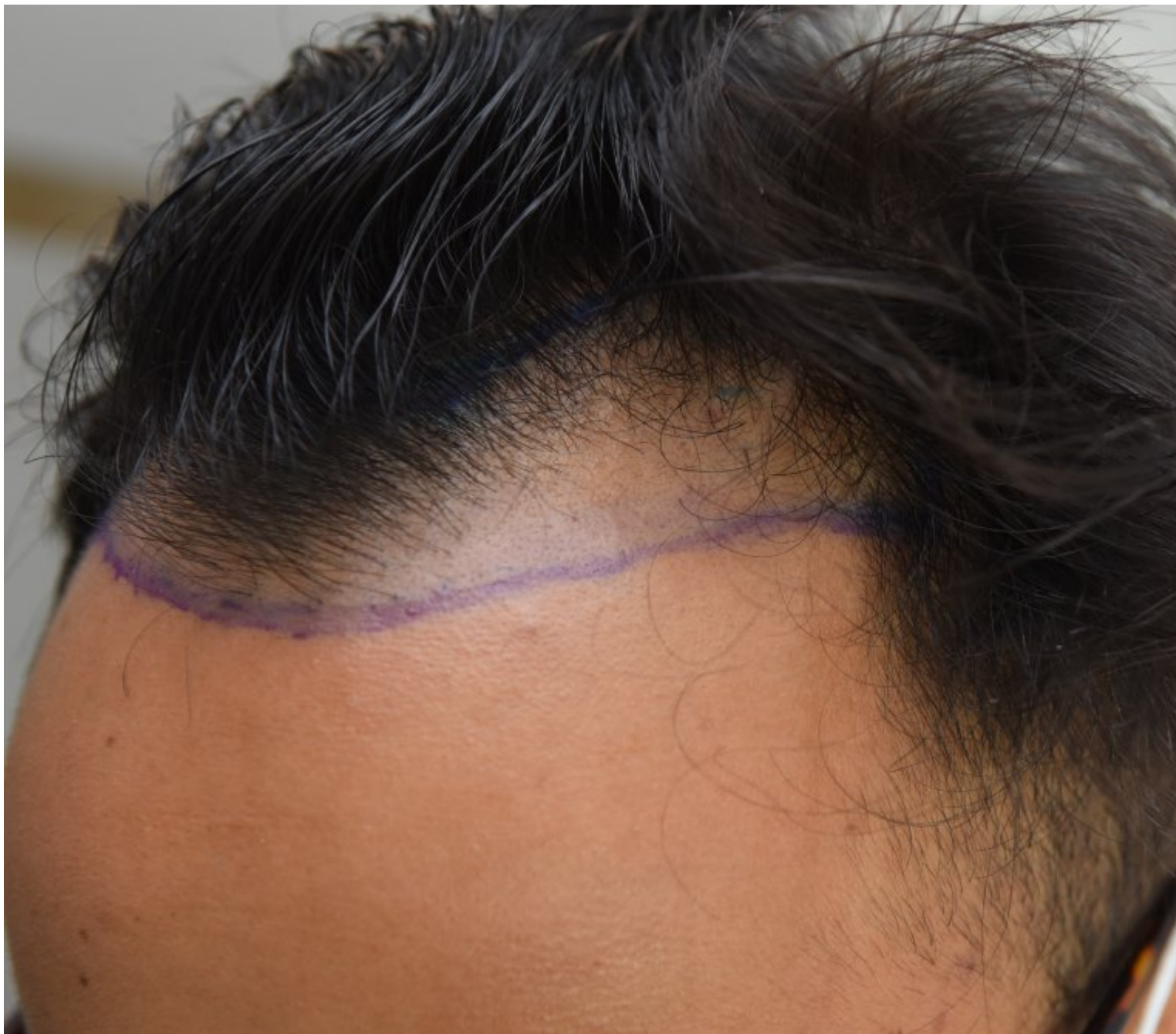

3) [DSC_5834.jpg](#), downloaded 869 times



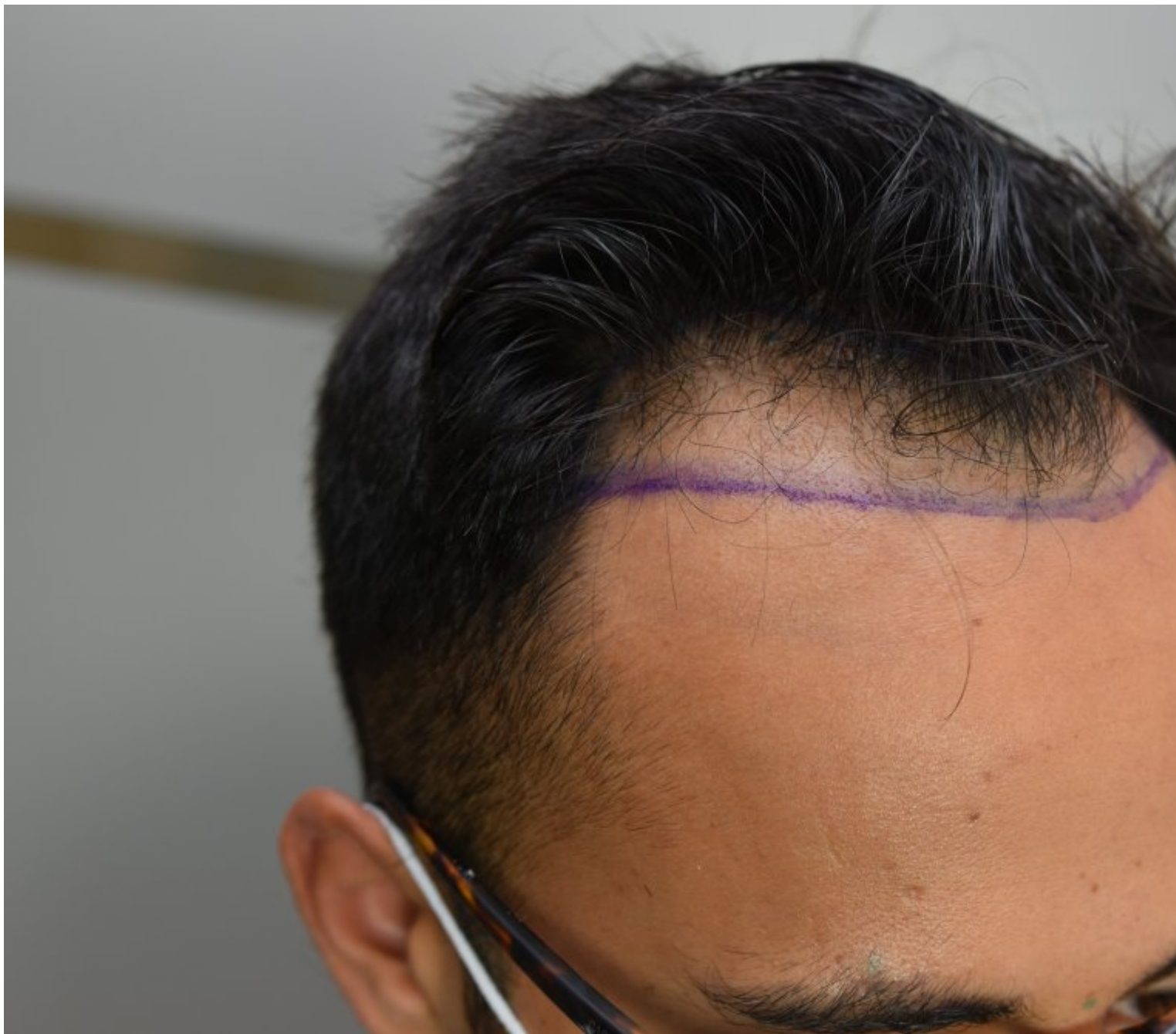

4) [DSC_5852.jpg](#), downloaded 871 times



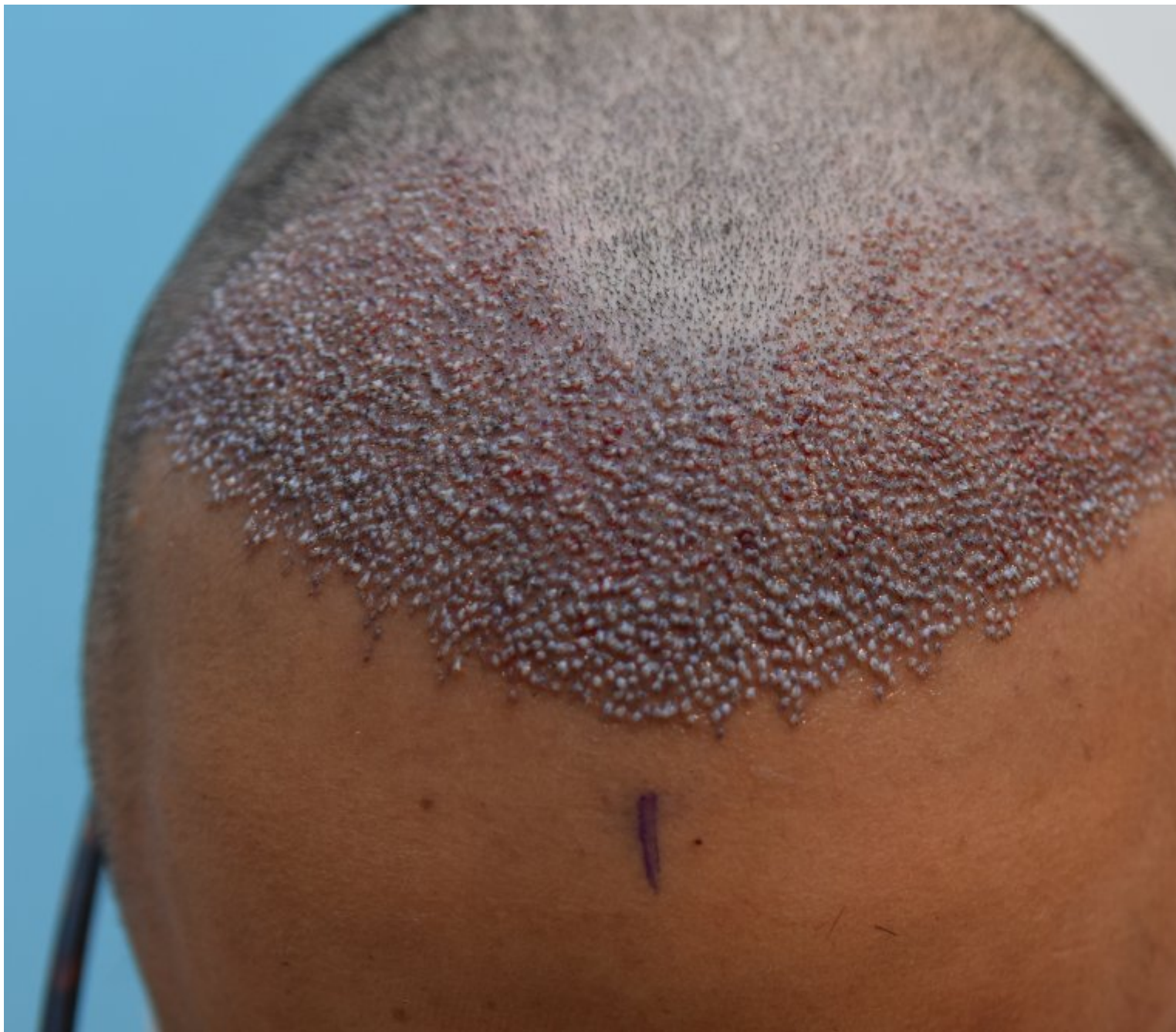

5) [DSC_5860.jpg](#), downloaded 872 times



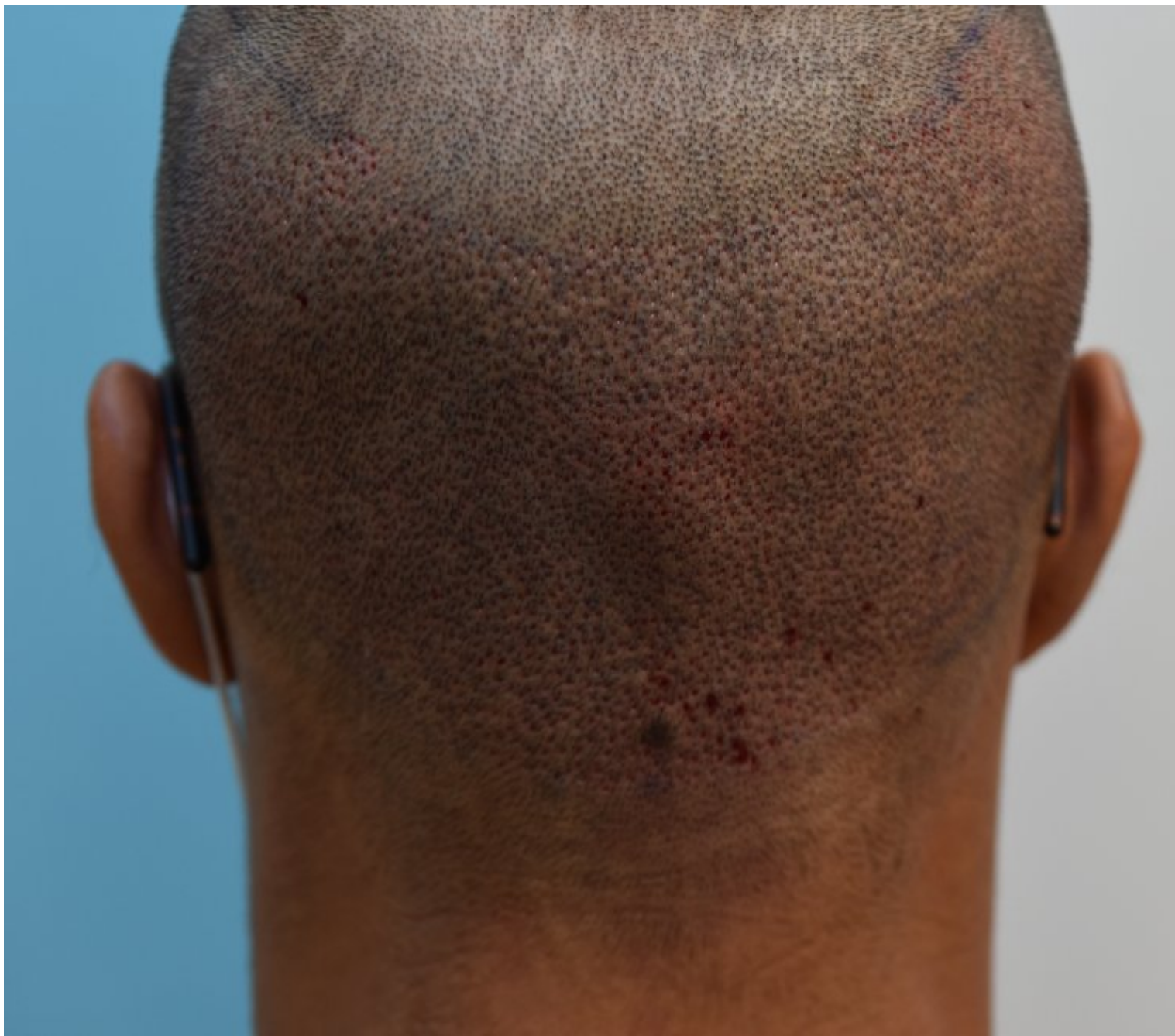

Subject: Aw: DR LUPANZULA - MEDIKEMOS-KLINIK | 2700 UFS | Alter 29
Posted by [Giuseppe-Medikemos Clinic](#) on Wed, 25 Sep 2024 15:52:35 GMT
[View Forum Message](#) <> [Reply to Message](#)

1 Monat danach

File Attachments

1) [PXL_20201015_103314604~2.jpg](#), downloaded 818 times

1 month



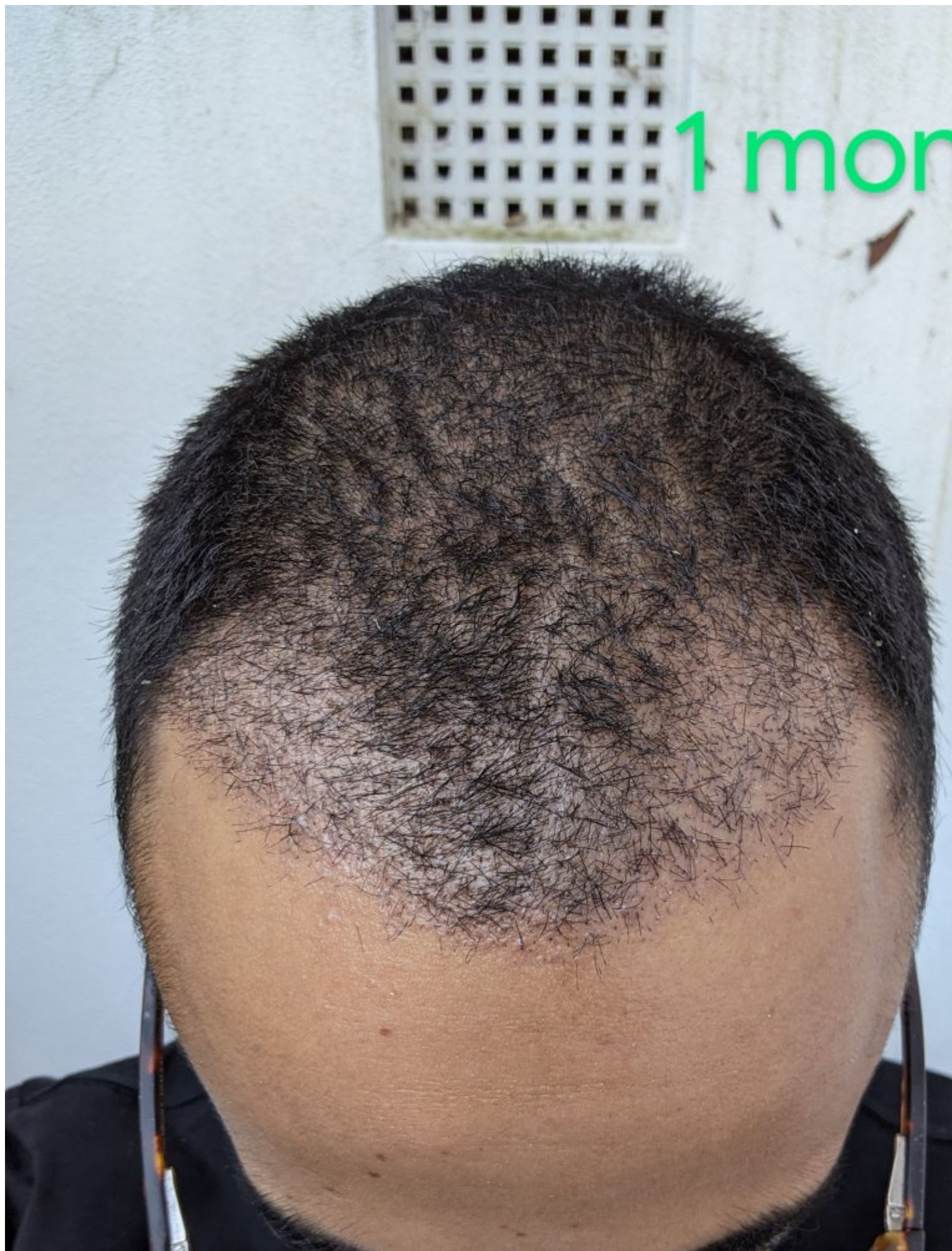

2) [PXL_20201016_155725496~2.jpg](#), downloaded 818 times

1 month



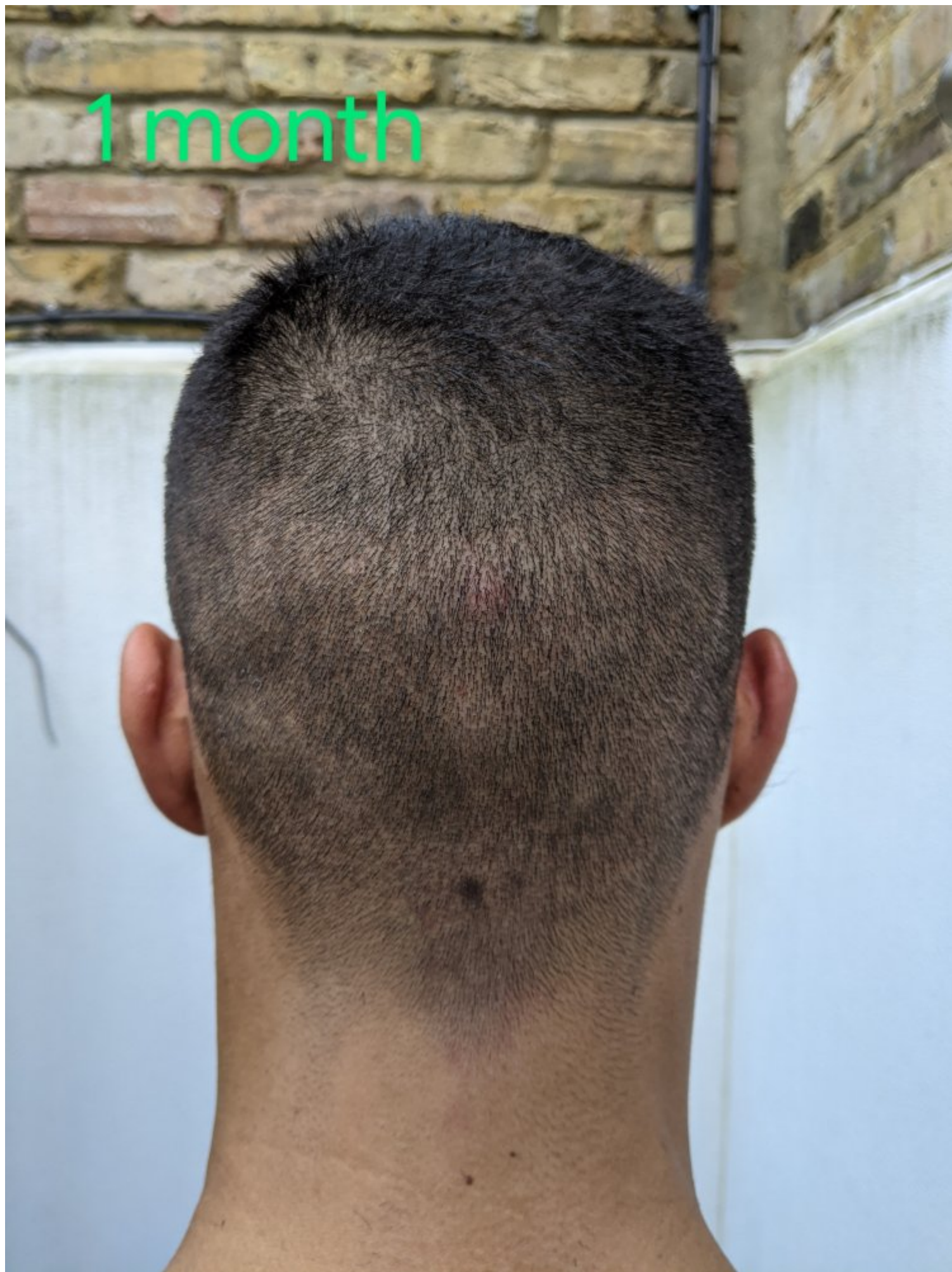

Subject: Aw: DR LUPANZULA - MEDIKEMOS-KLINIK | 2700 UFS | Alter 29
Posted by [Giuseppe-Medikemos Clinic](#) on Fri, 04 Oct 2024 09:53:11 GMT
[View Forum Message](#) <> [Reply to Message](#)

3 MONATE

File Attachments

1) [PXL_20201214_112759936~2.jpg](#), downloaded 712 times

3 months



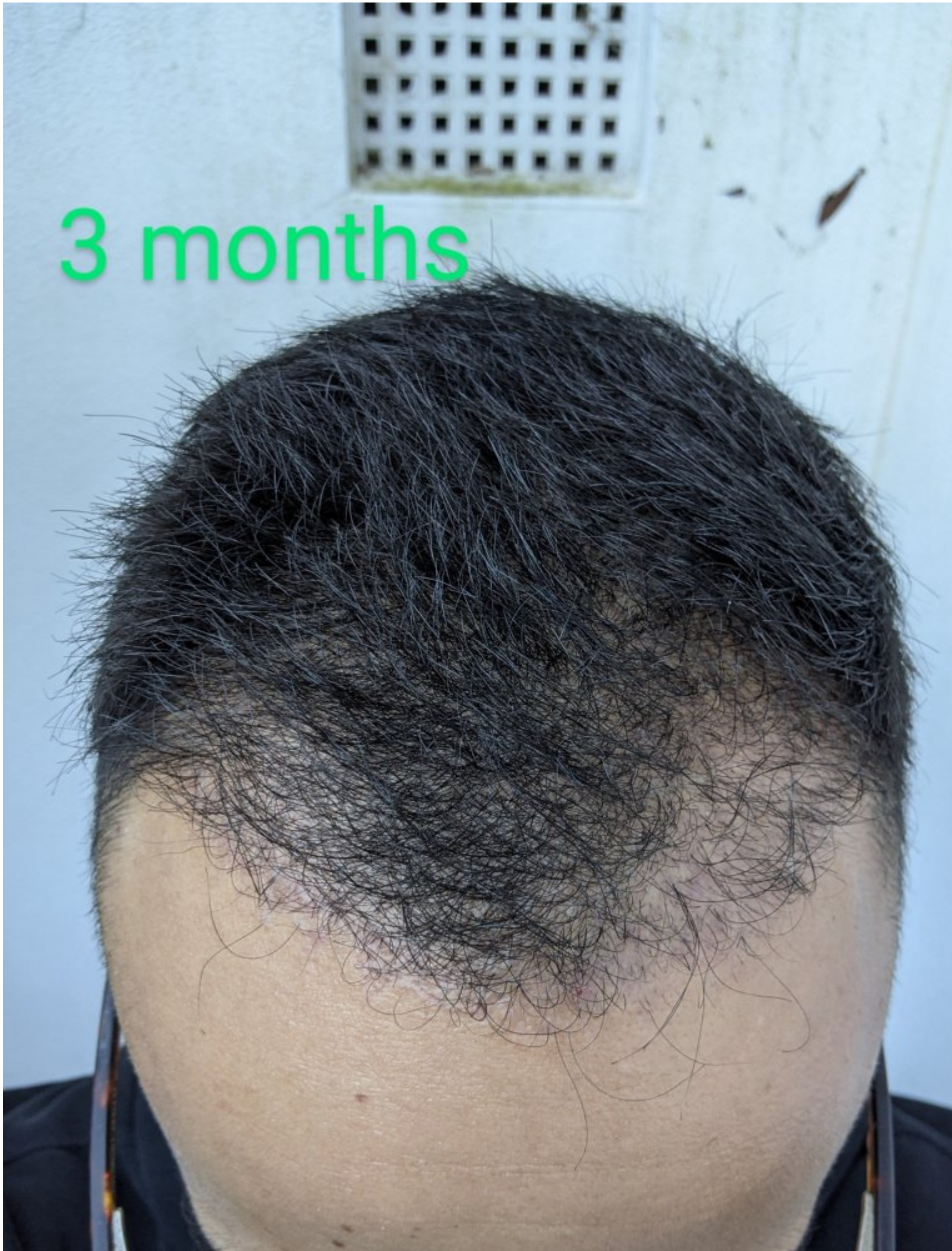

Subject: Aw: DR LUPANZULA - MEDIKEMOS-KLINIK | 2700 UFS | Alter 29
Posted by [Giuseppe-Medikemos Clinic](#) on Mon, 14 Oct 2024 13:16:48 GMT
[View Forum Message](#) <> [Reply to Message](#)

4 MONATE

File Attachments

1) [PXL_20210114_121332976~2.jpg](#), downloaded 605 times

4 months



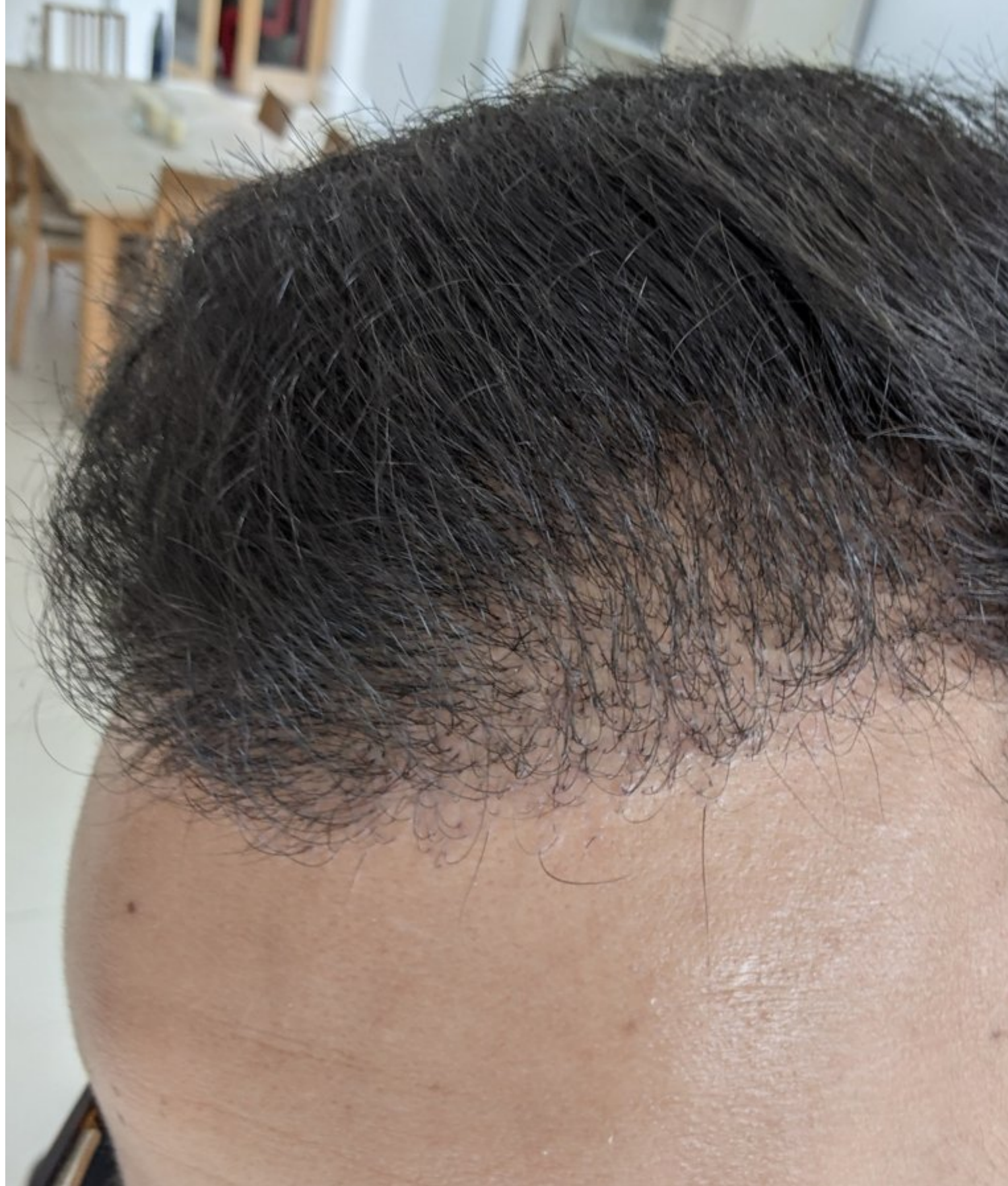

2) [PXL_20210114_121411191~2.jpg](#), downloaded 623 times

4 months



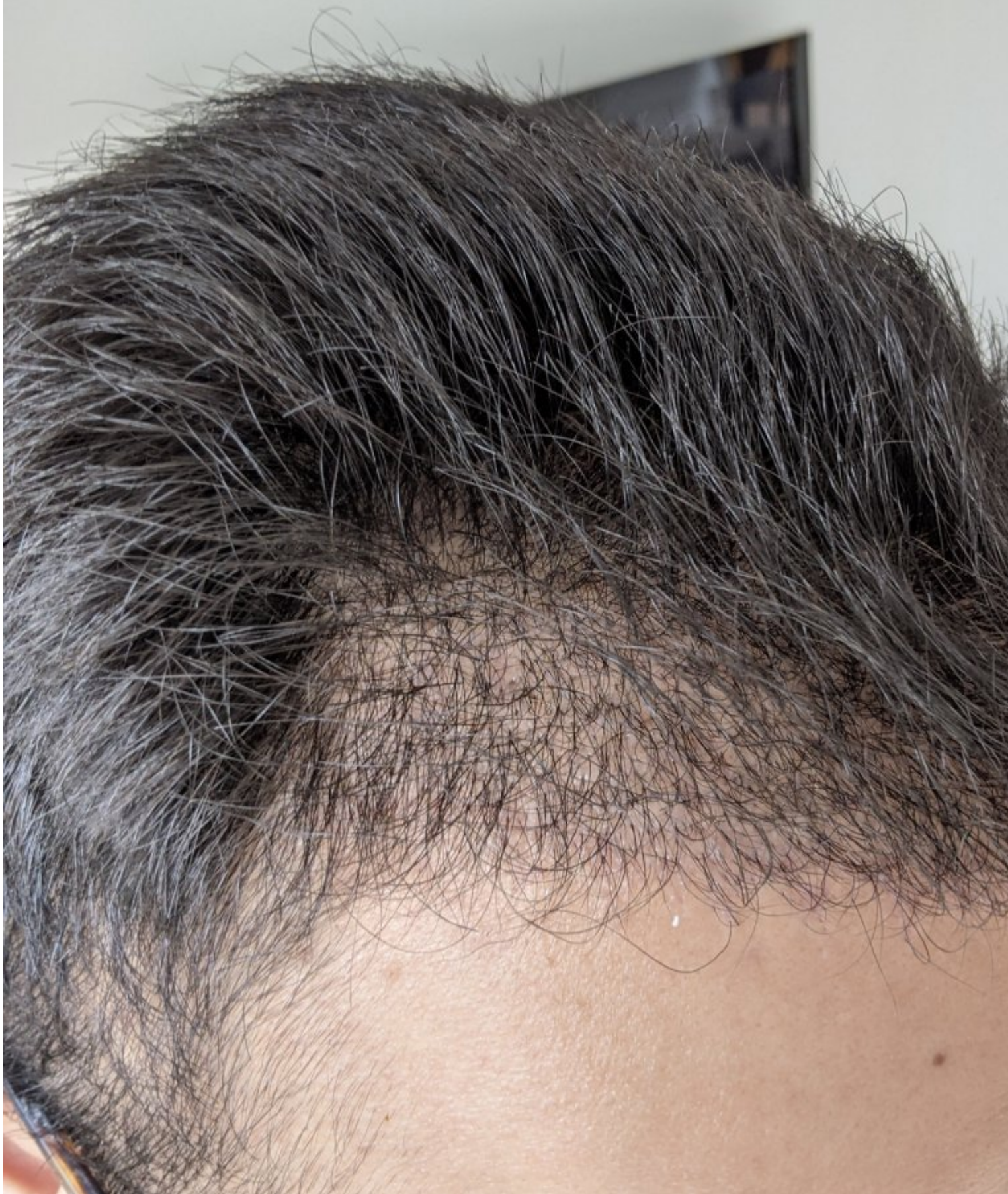

Subject: Aw: DR LUPANZULA - MEDIKEMOS-KLINIK | 2700 UFS | Alter 29
Posted by [Giuseppe-Medikemos Clinic](#) on Tue, 22 Oct 2024 08:29:04 GMT
[View Forum Message](#) <> [Reply to Message](#)

5 MONATE

File Attachments

1) [PXL_20210214_150903562~2.jpg](#), downloaded 549 times

5 months



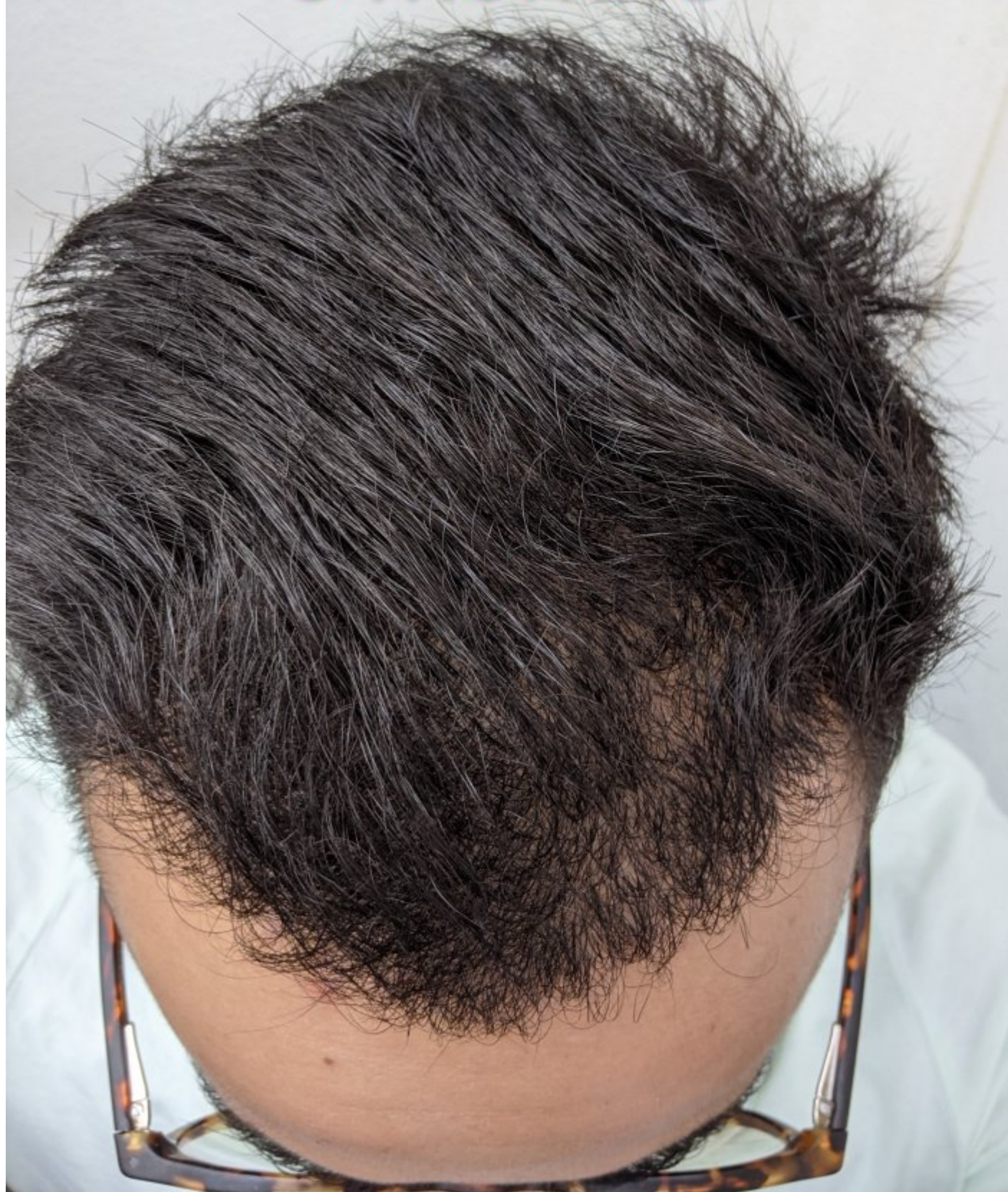

Subject: Aw: DR LUPANZULA - MEDIKEMOS-KLINIK | 2700 UFS | Alter 29
Posted by [Giuseppe-Medikemos Clinic](#) on Tue, 05 Nov 2024 11:25:28 GMT
[View Forum Message](#) <> [Reply to Message](#)

6 MONATE

File Attachments

1) [PXL_20210315_111642066~2.jpg](#), downloaded 518 times

6 months



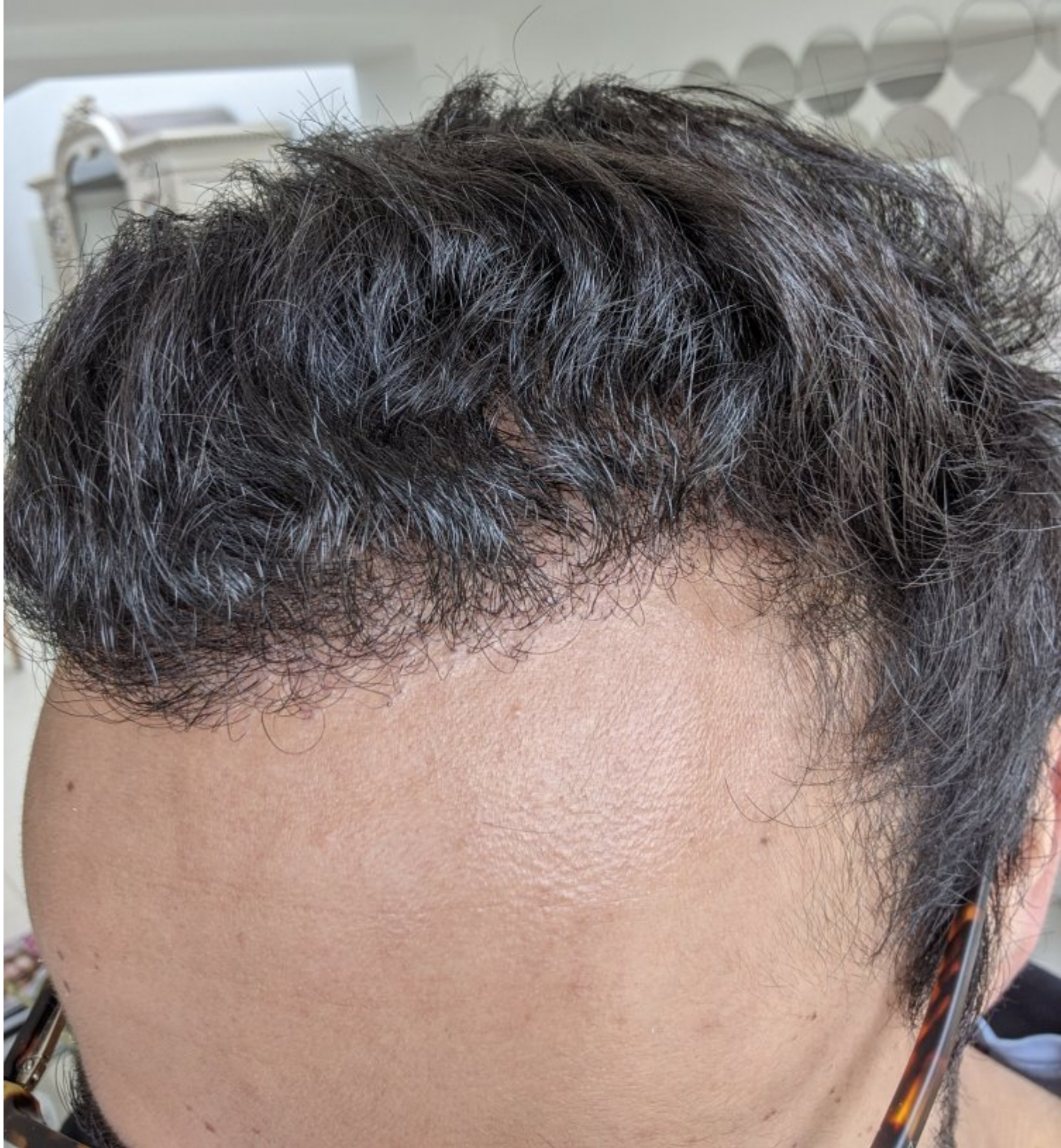

2) [PXL_20210315_111831523~2.jpg](#), downloaded 516 times

6 months



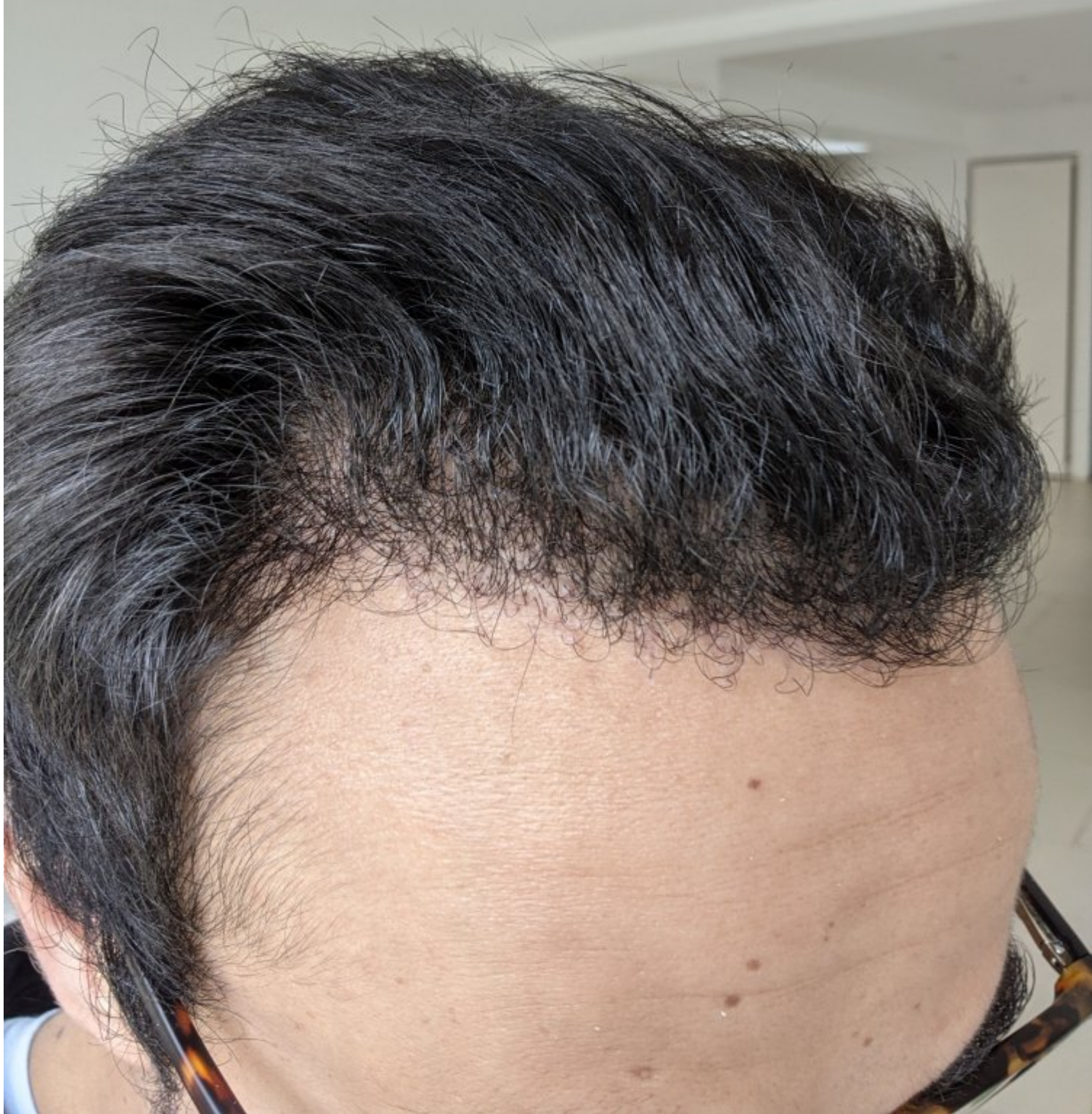

3) [PXL_20210315_112041894~2.jpg](#), downloaded 511 times



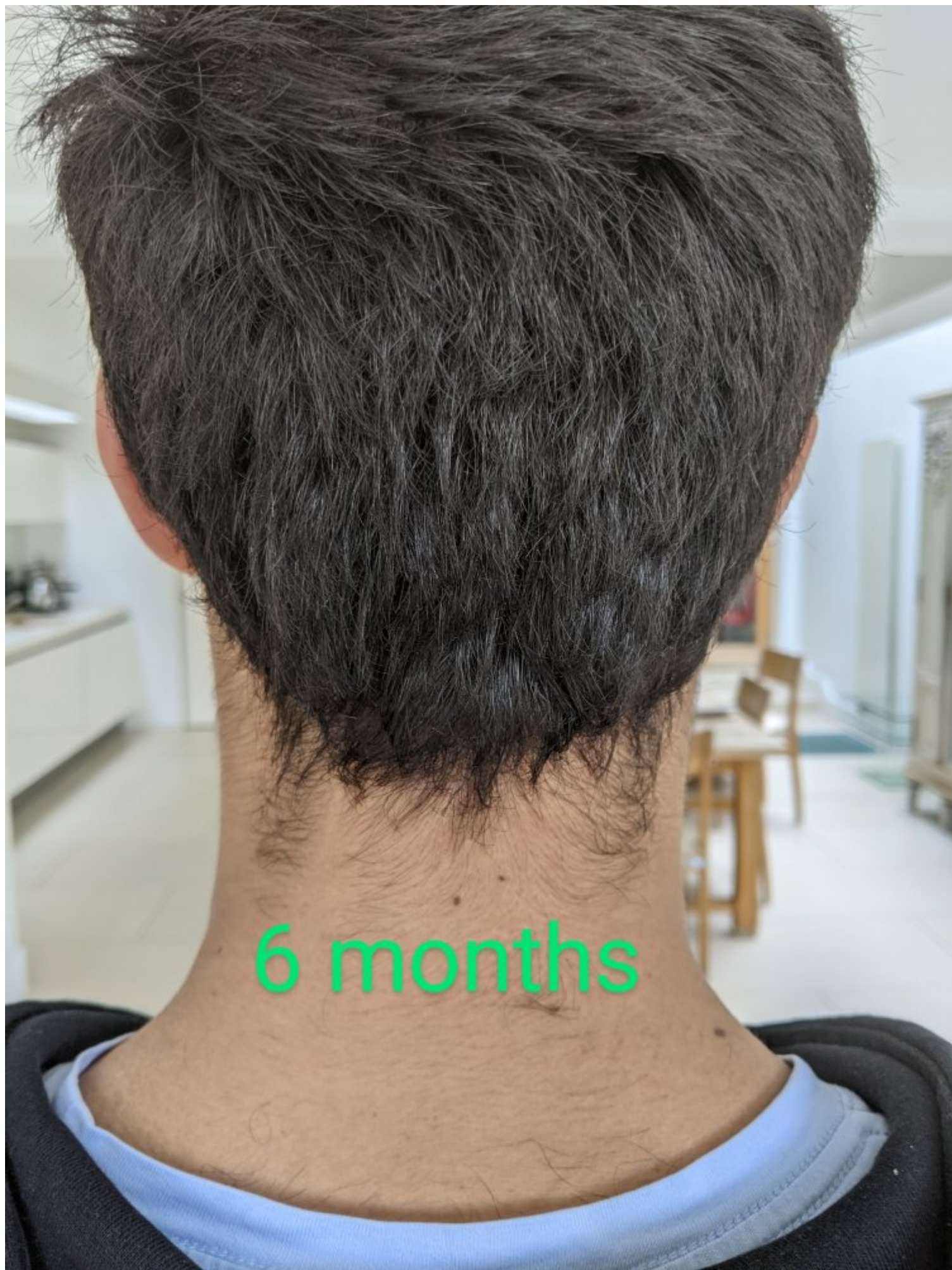

6 months

Subject: Aw: DR LUPANZULA - MEDIKEMOS-KLINIK | 2700 UFS | Alter 29
Posted by [Okarin1993](#) on Fri, 22 Nov 2024 18:52:45 GMT
[View Forum Message](#) <> [Reply to Message](#)

Guten Tag, wie viele grafts sind hier ca angewachsen?

Subject: Aw: DR LUPANZULA - MEDIKEMOS-KLINIK | 2700 UFS | Alter 29
Posted by [Giuseppe-Medikemos Clinic](#) on Fri, 29 Nov 2024 07:12:16 GMT
[View Forum Message](#) <> [Reply to Message](#)

7 MONATE

File Attachments

1) [20210415_135528.jpg](#), downloaded 399 times

7 months



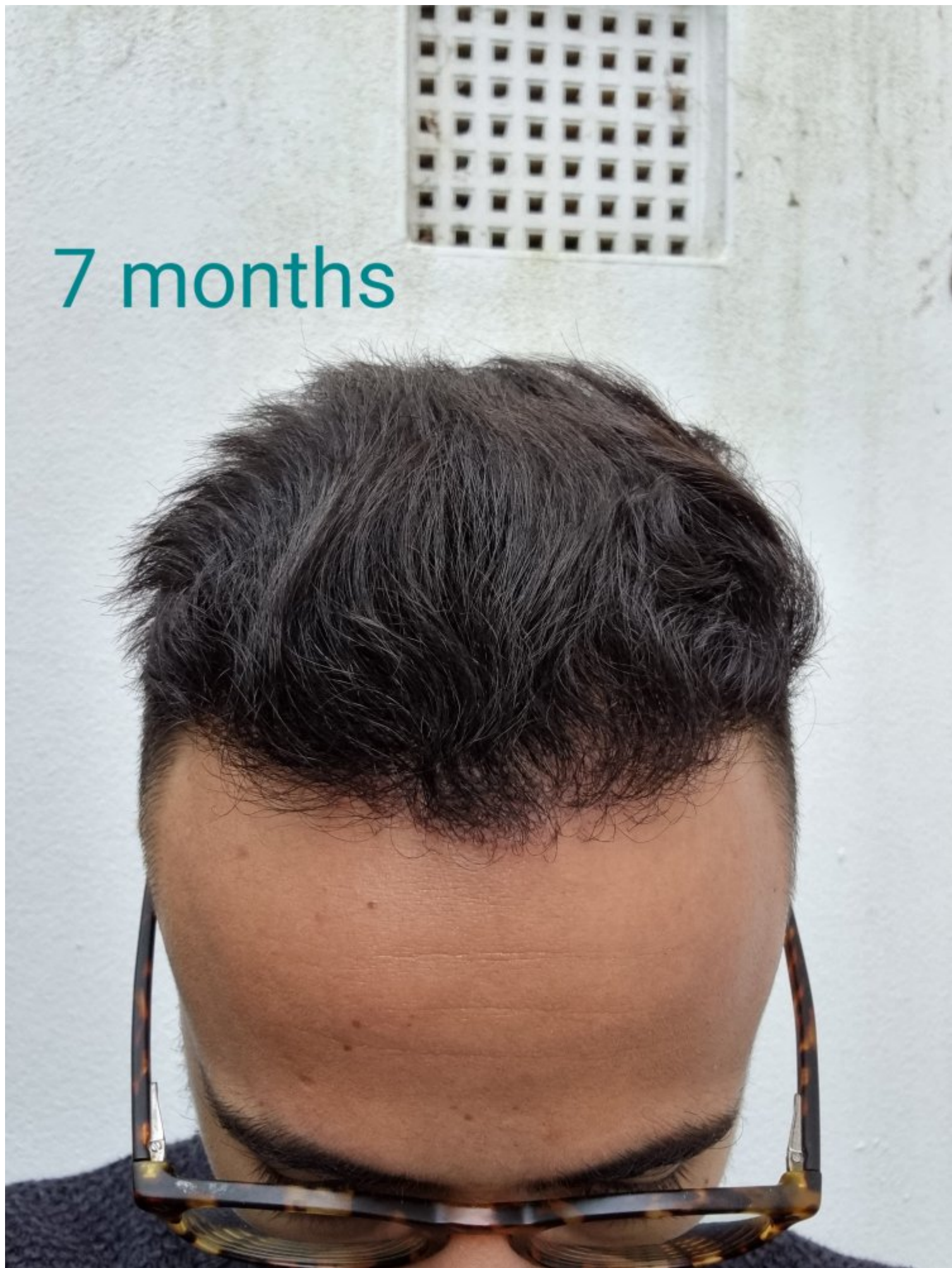

2) [20210414_135808~2.jpg](#), downloaded 403 times



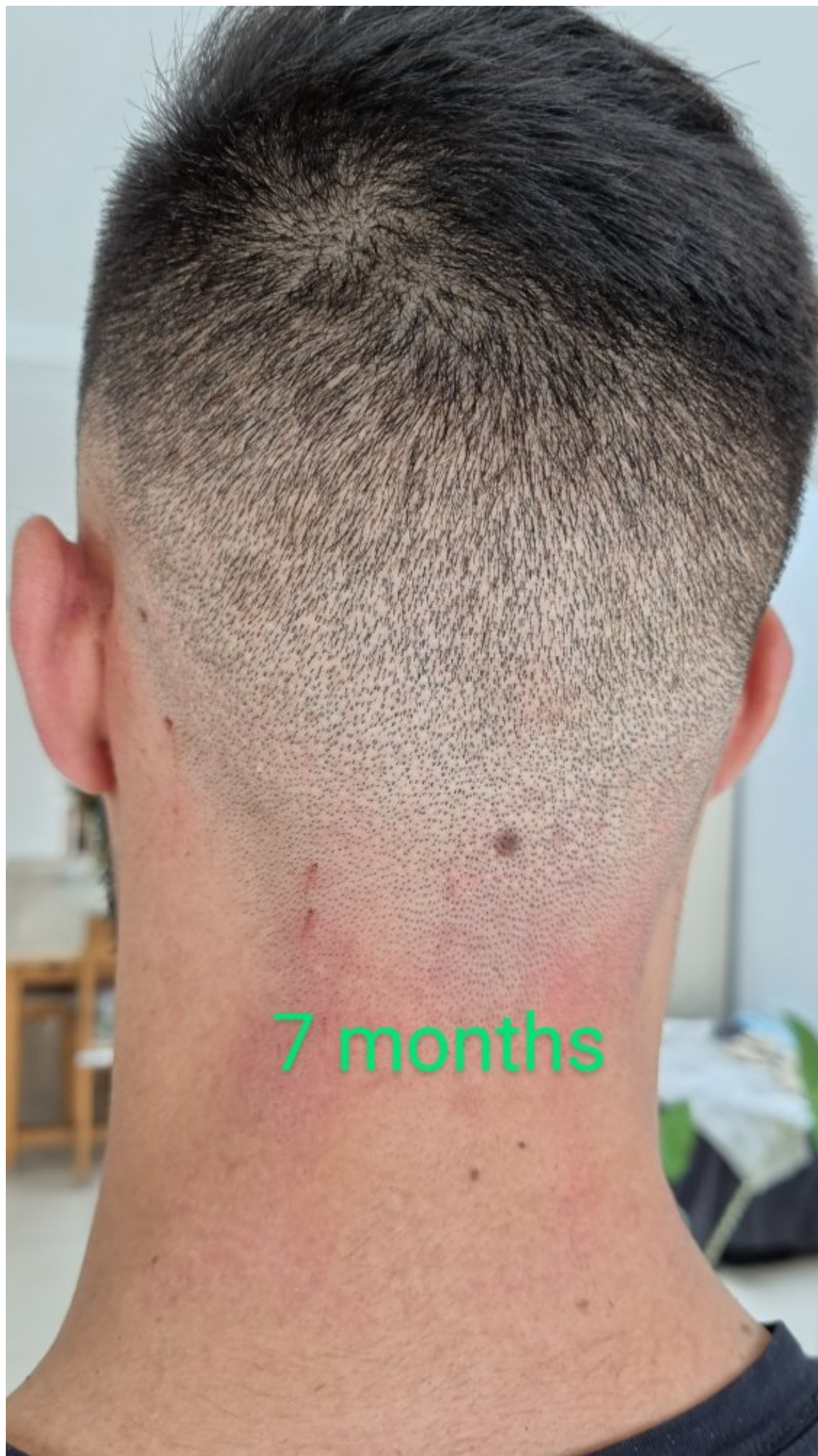

7 months

Subject: Aw: DR LUPANZULA - MEDIKEMOS-KLINIK | 2700 UFS | Alter 29
Posted by [Okarin1993](#) on Fri, 29 Nov 2024 13:09:59 GMT
[View Forum Message](#) <> [Reply to Message](#)

Der spender sieht sehr gut aus, aber wie war die anwuchsrate im vorderen Bereich?

Subject: Aw: DR LUPANZULA - MEDIKEMOS-KLINIK | 2700 UFS | Alter 29
Posted by [SCWRG](#) on Sat, 30 Nov 2024 18:24:14 GMT
[View Forum Message](#) <> [Reply to Message](#)

Hallo Giuseppe,

ich finde das Ergebnis sehr ästhetisch, liegt u.a. an den Irregularitäten in der Haarlinie.

Dürfte man den Preis erfahren?

Subject: Aw: DR LUPANZULA - MEDIKEMOS-KLINIK | 2700 UFS | Alter 29
Posted by [Okarin1993](#) on Sat, 30 Nov 2024 18:26:51 GMT
[View Forum Message](#) <> [Reply to Message](#)

Dadurch geht die dichte etwas flöten aber die natürlichkeit nimmt zu, zudem benutzt lupanzula vorne sehr weiche soft grafts (Babyhaare).

Hätte ich bloß diesen nervenschaden (3jahre her) von lupanzula nicht erlitten, wäre ich auch sehr zufrieden gewesen.

Dadurch das nur lupanzula entnimmt, sieht der spender auch immer sehr makkelos aus.
