
Subject: HT bei Harimedic 3200 Grafts am 12.06.2025
Posted by [Berlin_85](#) on Sun, 13 Jul 2025 15:16:24 GMT
[View Forum Message](#) <> [Reply to Message](#)

Hallo an alle,

hatte meine OP bei Hairmedic in Dortmund am 12.06.2025.
Geplant waren 3000 Grafts, eingesetzt wurden dann 3200 bei der OP.

Zu mir:

- 39 Jahre
- Haarausfall beginn mit ca. 27 Jahren
- Minoxidil nehme ich seit ca. 10 Jahren (topisch für die Tonsur)
- Finasterid kam für mich nie infrage
- Mein Vater hat nur GHE so wie ich, Tonsur ist noch voll, mein - Opa mütterlicherseits ist leider nicht bekannt

Mein Hauptproblem ist die Tonsur, die schleichend voranschreitet, ich konnte durch meine vollen Haare immer alles gut kaschieren, selbst die Tonsur.

Bei der Front konnte man im normalen Zustand nicht einmal wirklich sehen dass ich GHE habe.
GHE rechte Seite ist bei mir deutlich größer als meine GHE auf der linken Seite.

Jetzt war der Punkt erreicht wo ich was machen wollte und ich denke, ich habe eine gute Ausgangslage.

Ich werde demnächst 40, wann sonst?

Ich werde versuchen monatlich ein Update zu geben, jetzt erstmal Bilder vom Zustand davor, direkt nach der OP und drei Wochen danach.

File Attachments

1) [Spender 1cm.jpg](#), downloaded 507 times



2) [Tonsur.jpg](#), downloaded 500 times



3) [Front.jpg](#), downloaded 473 times



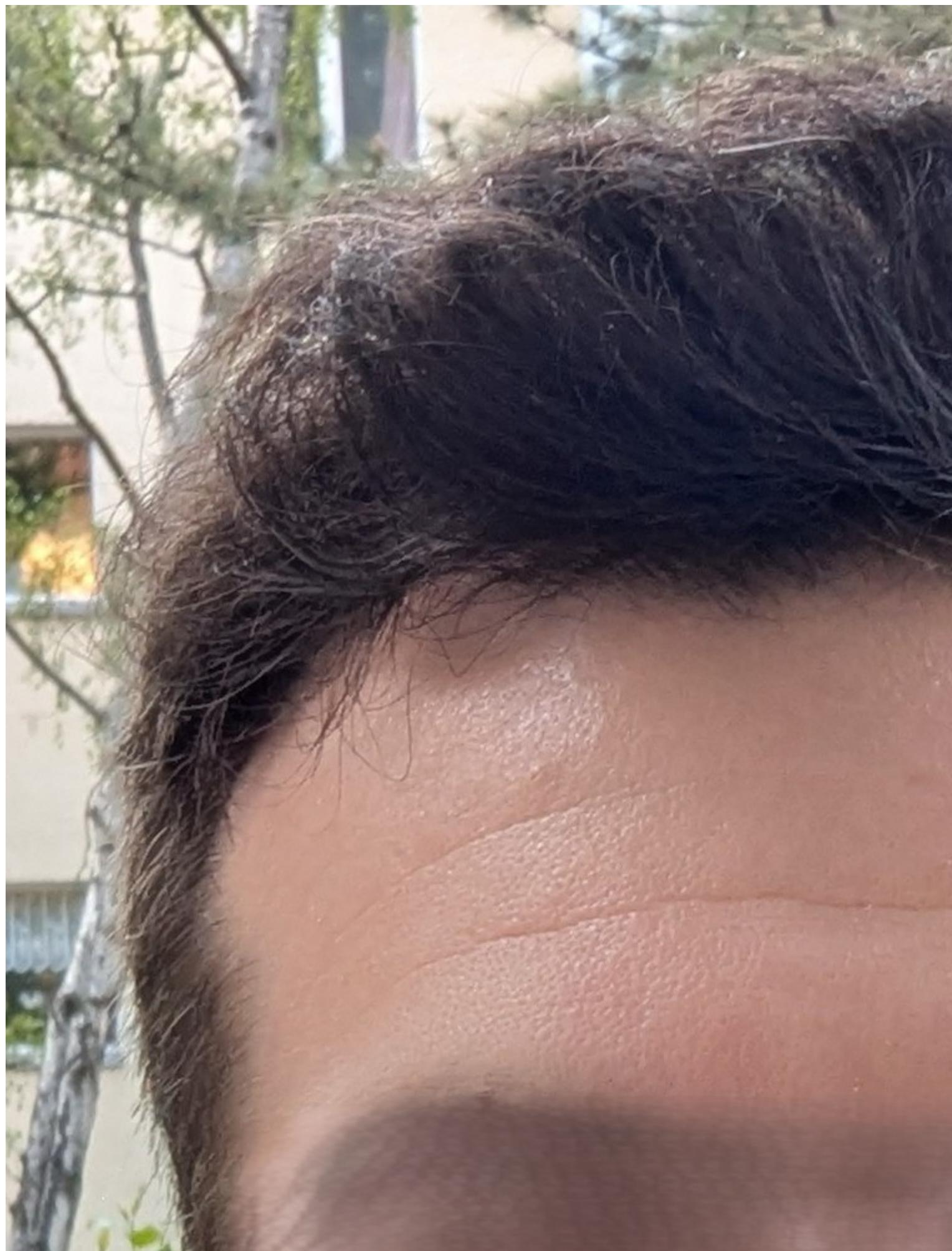

4) GHE rechts.jpg, downloaded 433 times



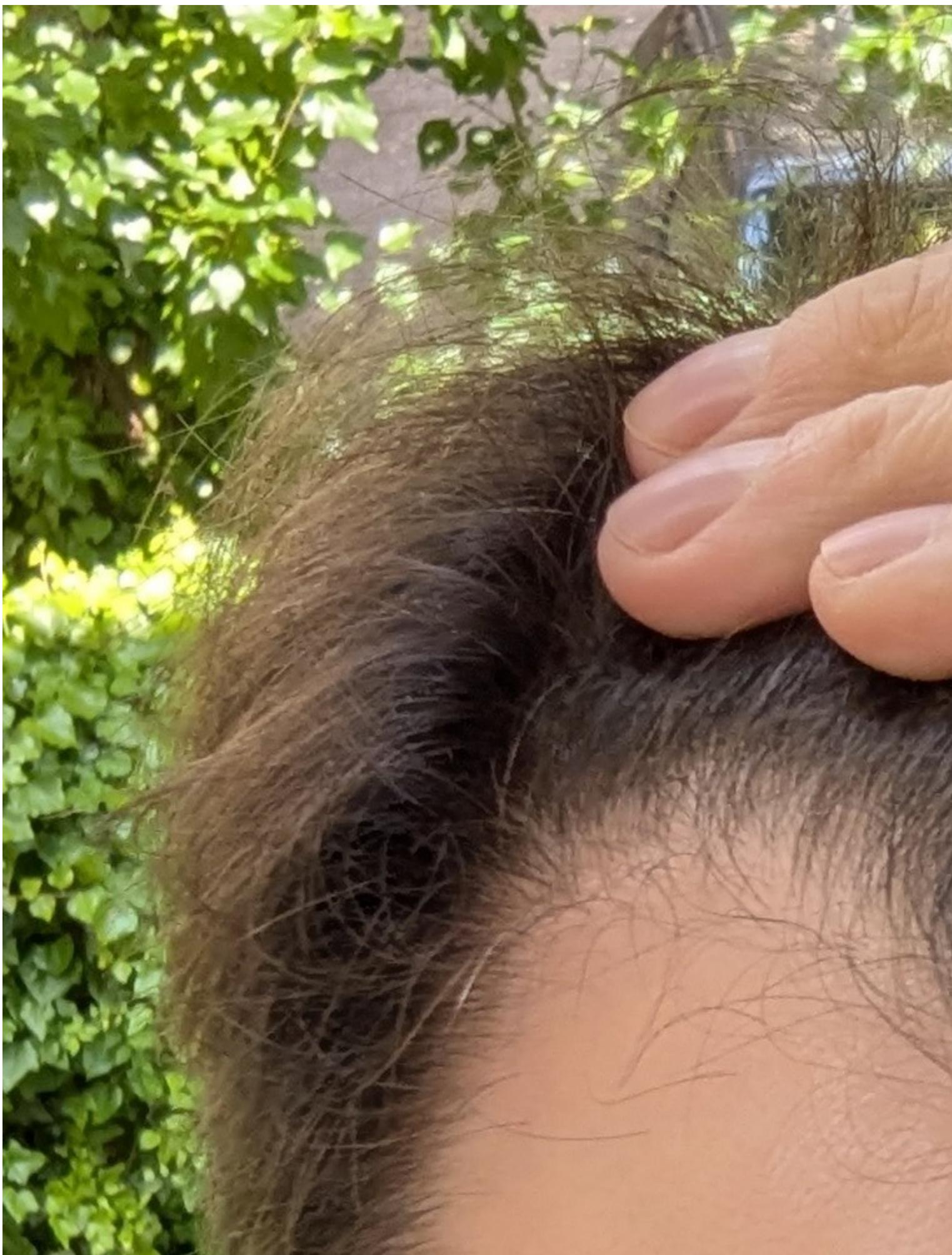

5) [GHE links.jpg](#), downloaded 364 times



Subject: Aw: HT bei Harimedic 3200 Grafts am 12.06.2025

Posted by [Berlin_85](#) on Sun, 13 Jul 2025 15:21:53 GMT

[View Forum Message](#) <> [Reply to Message](#)

Planung vor der OP

File Attachments

- 1) [Tonsur Planung.JPG](#), downloaded 363 times
-



2) Fornt Planung.JPG, downloaded 328 times



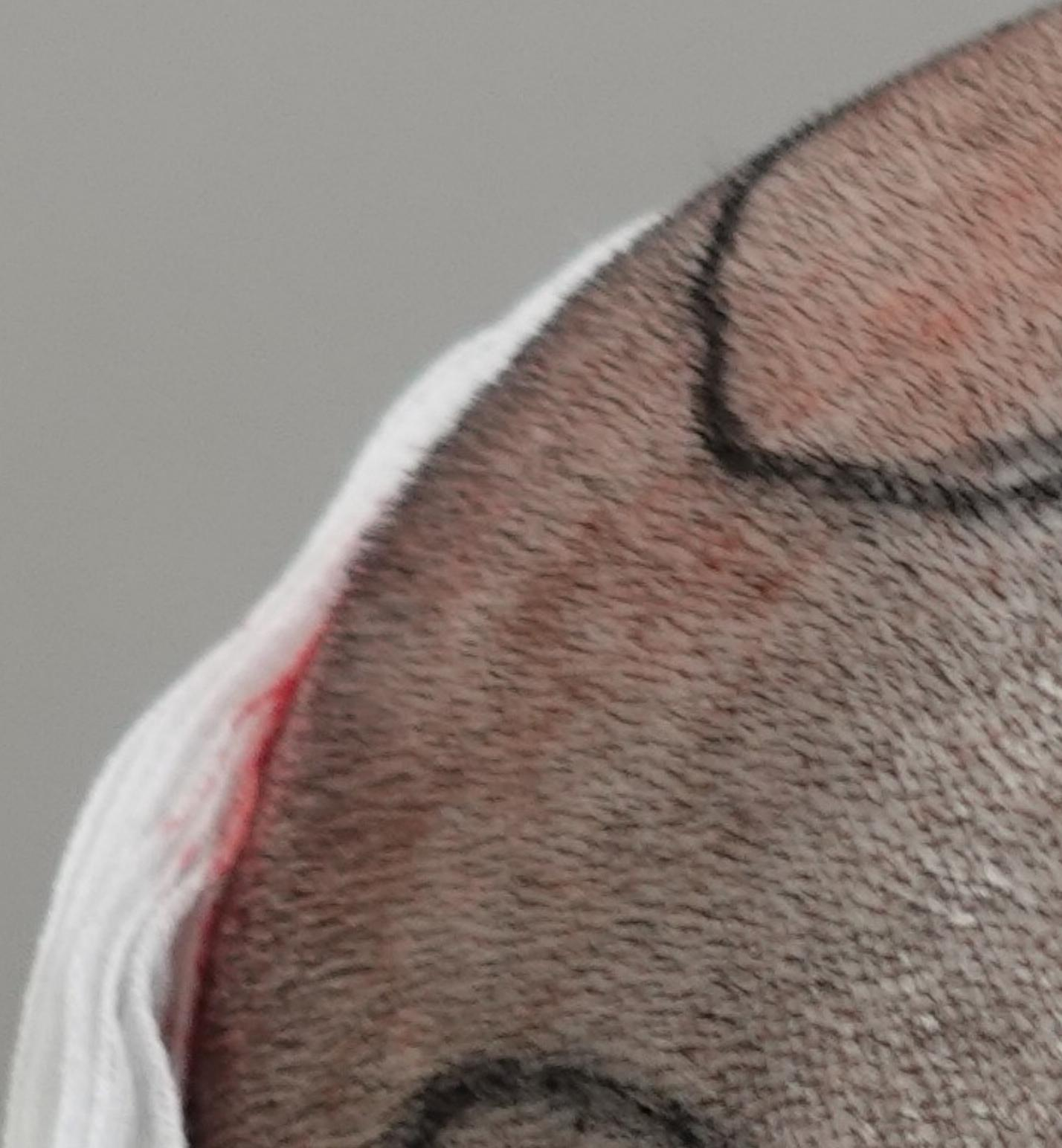

3) Front Planung 2.JPG, downloaded 259 times



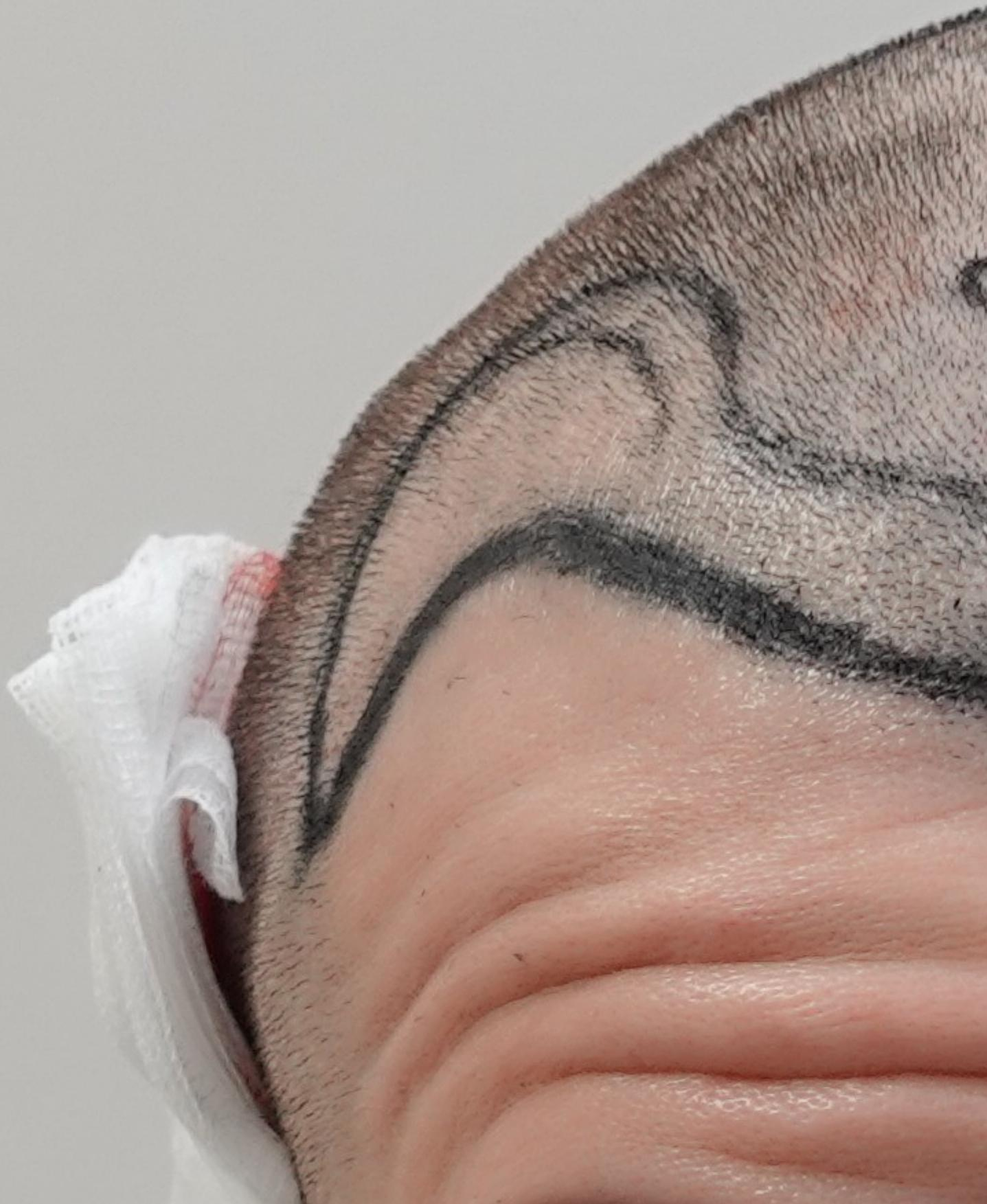

4) [Tonsur vor Rasur.JPG](#), downloaded 276 times



Subject: Aw: HT bei Harimedic 3200 Grafts am 12.06.2025

Posted by [Berlin_85](#) on Sun, 13 Jul 2025 15:24:54 GMT

[View Forum Message](#) <> [Reply to Message](#)

Direkt nach der OP

Bilder von den GHE links und rechts sind leider nicht wirklich Scharf, vielleicht lade ich noch welche hoch, die ich mal selbst gemacht habe

File Attachments

- 1) [Tonsur nach OP.JPG](#), downloaded 361 times



2) [Front nach OP.JPG](#), downloaded 306 times



3) GHE links nach OP.JPG, downloaded 252 times



4) GHE rechts nach OP.JPG, downloaded 238 times



5) Spender nach OP.JPG , downloaded 288 times



Subject: Aw: HT bei Harimedic 3200 Grafts am 12.06.2025

Posted by [Berlin_85](#) on Sun, 13 Jul 2025 15:39:31 GMT

[View Forum Message](#) <> [Reply to Message](#)

Bilder drei Wochen nach OP

Ich bin jetzt vier Wochen nach der OP, allgemein kann ich sagen die Rötungen sind so gut wie weg, den Spender habe ich auf 1 CM rasiert und man sieht kaum noch was von der Entnahme. In den GHE sind einige Haare ausgefallen, aber noch nicht alle.

Nächste Bilder Update kommt in ca. 4 Wochen (8 Wochen nach der OP)

File Attachments

- 1) [Tonsur 3 Wochen nach OP.jpg](#), downloaded 377 times



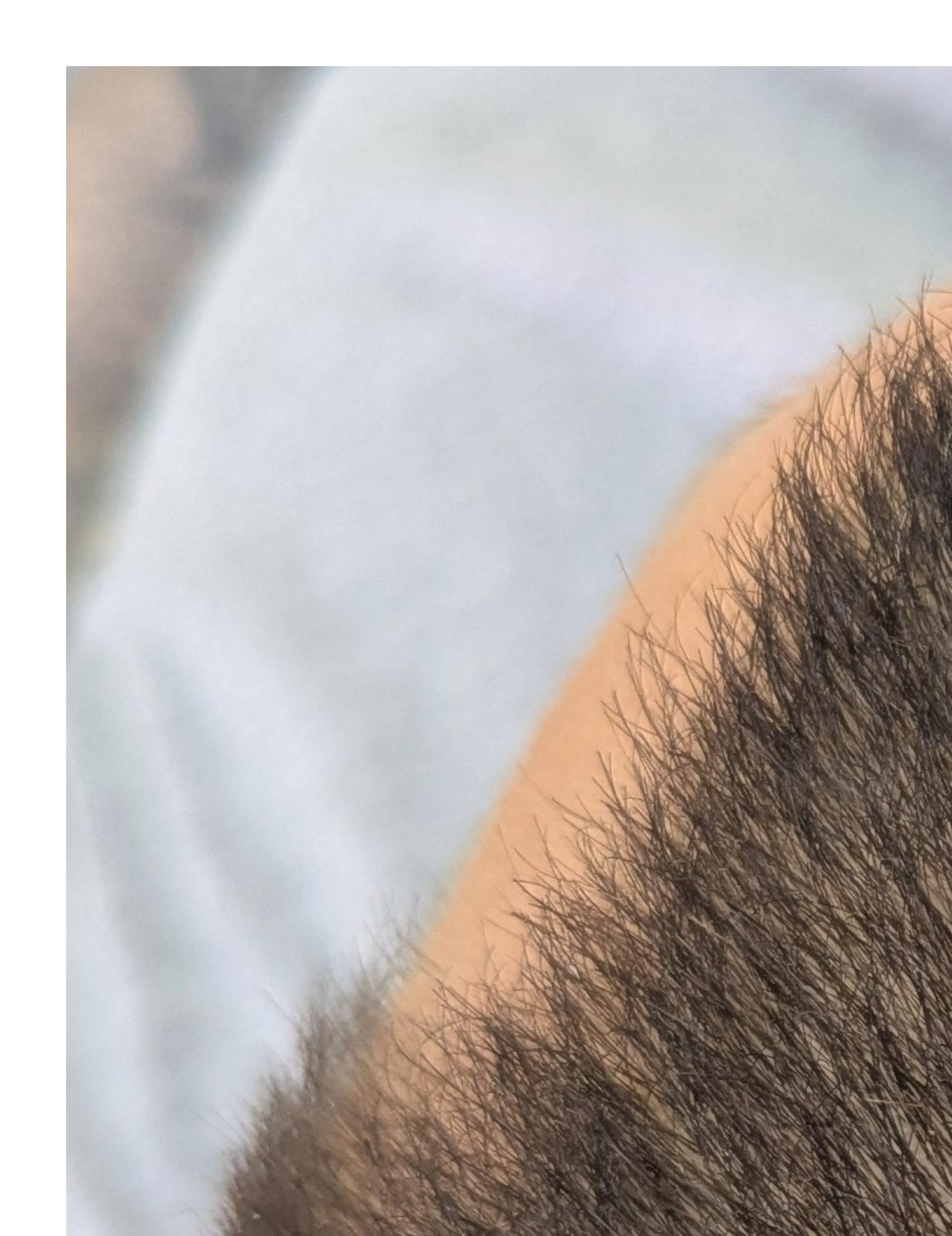

2) Spender 3 Wochen nach OP.jpg, downloaded 306 times



3) Front 3 Wochen nach OP.jpg, downloaded 302 times



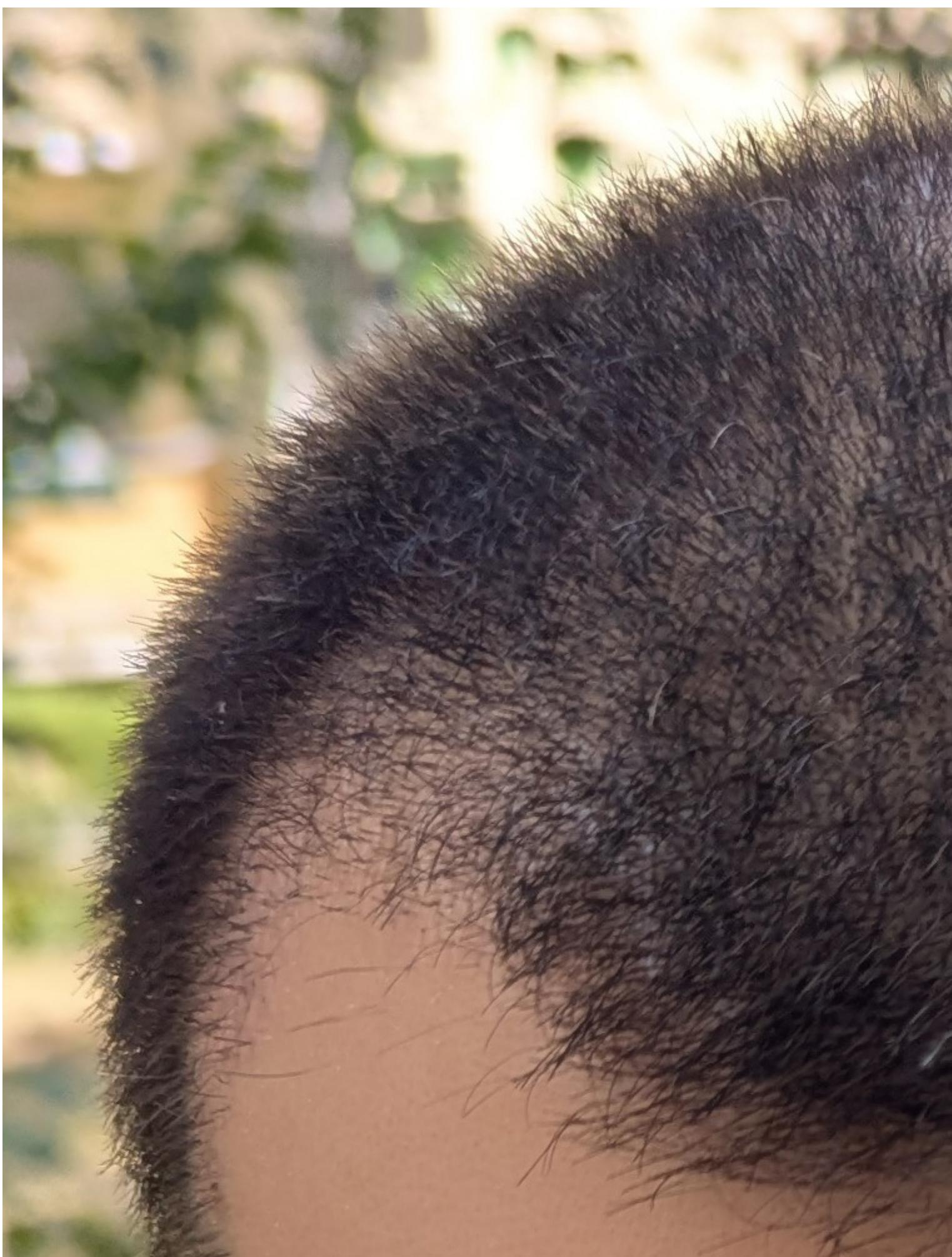

4) GHE links 3 Wochen nach OP.jpg, downloaded 264 times



5) GHE rechts 3 Wochen nach OP.jpg, downloaded 252 times



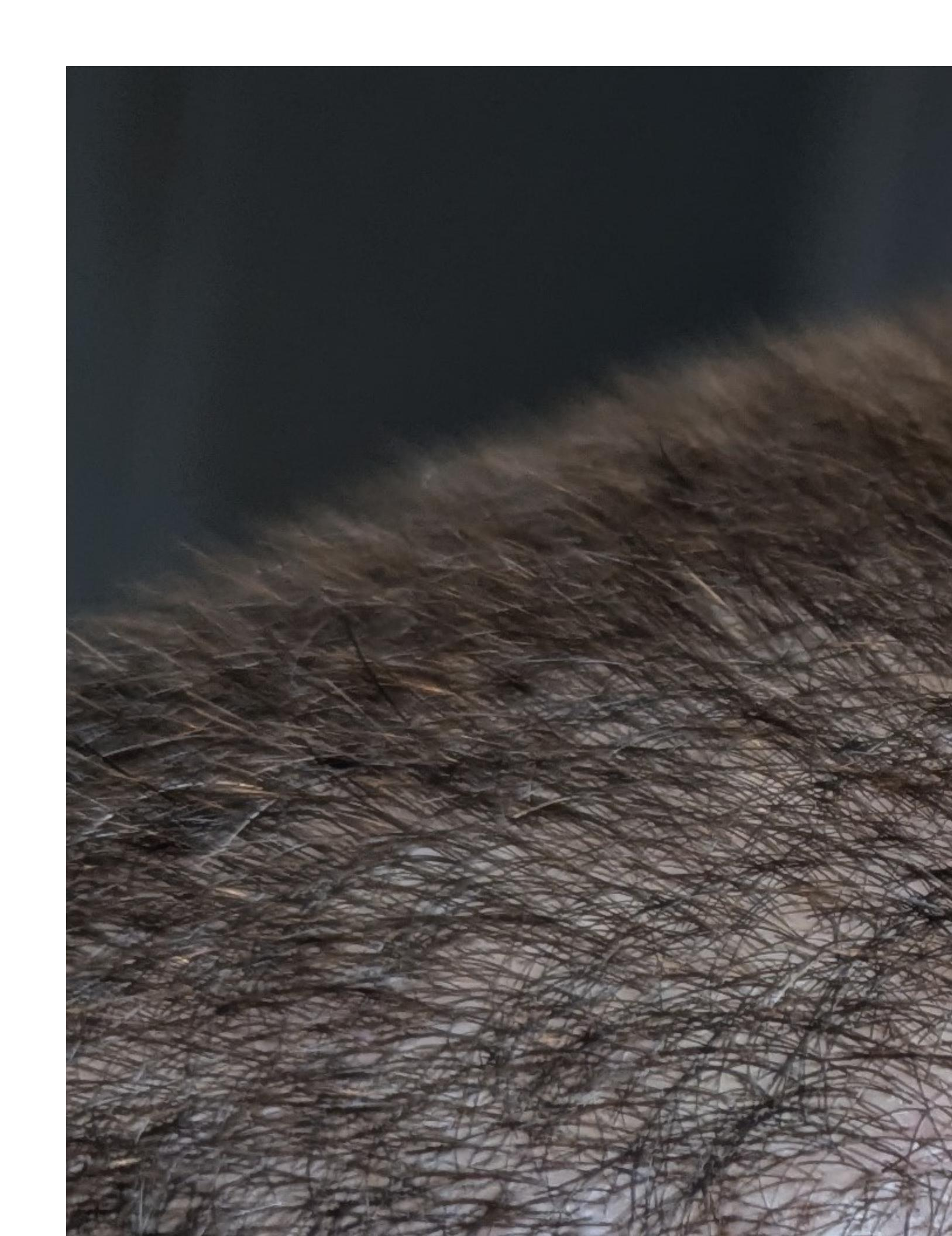

Subject: Aw: HT bei Harimedic 3200 Grafts am 12.06.2025

Posted by [Berlin_85](#) on Mon, 11 Aug 2025 12:59:00 GMT

[View Forum Message](#) <> [Reply to Message](#)

Bilder 8 Wochen nach der OP

Nach vier Wochen habe ich wieder mit Minoxidil für die Tonsur angefangen. Man merkt und sieht einige kleine Stoppeln, hoffe es geht bald los :)

File Attachments

-
- 1) [Tonsur 8 Wochen.jpg](#), downloaded 296 times



2) Spender 8 Wochen nach OP.jpg, downloaded 227 times



3) GHE rechts 8 Wochen nach OP.jpg, downloaded 197 times



4) GHE links 8 Wochen nach OP.jpg, downloaded 185 times



5) Front 8 Wochen nach OP.jpg, downloaded 216 times



Subject: Aw: HT bei Harimedic 3200 Grafts am 12.06.2025

Posted by [Berlin_85](#) on Sun, 14 Sep 2025 09:30:28 GMT

[View Forum Message](#) <> [Reply to Message](#)

Bilder 3 Monate nach der OP

Die nächsten Bilder kommen im Januar

File Attachments

- 1) [3 Monate Tonsur.jpg](#), downloaded 291 times



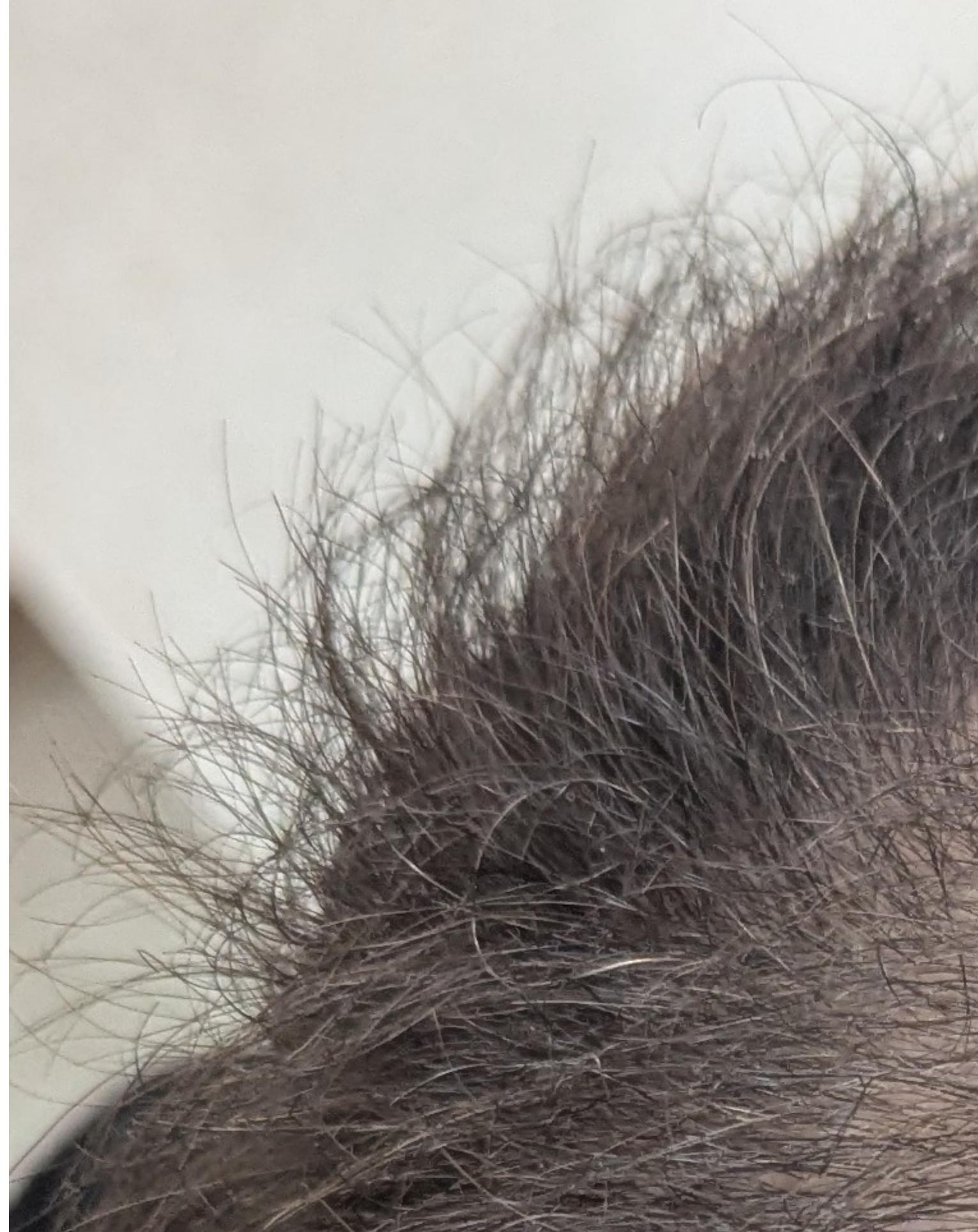

2) 3 Monate GHE rechts.jpg, downloaded 221 times



3) 3 Monate GHE links.jpg, downloaded 193 times



4) 3 Monate Front.jpg, downloaded 222 times



Subject: Aw: HT bei Harimedic 3200 Grafts am 12.06.2025

Posted by [Werwolf](#) on Mon, 15 Sep 2025 21:25:40 GMT

[View Forum Message](#) <> [Reply to Message](#)

Versteh nicht weshalb auch so tief vom Nacken entnommen worden ist, die Haare dort sind ja teils miniaturisiert aus, soweit das ganze aus der Ferne beurteilbar.

Subject: Aw: HT bei Harimedic 3200 Grafts am 12.06.2025

Posted by [Berlin_85](#) on Tue, 16 Sep 2025 13:45:36 GMT

[View Forum Message](#) <> [Reply to Message](#)

Ja ich weiß was du meinst, ich habe auch mehrmals auf meinen Spenderbereich hingewiesen, dass der weiter unten nicht mehr so gut ist, viel Flaum. Ich glaube es wäre auch gar nicht nötig gewesen so weit runter zu gehen, der Spender ist sonst ja noch ziemlich gut. Aber mal sehen wie es in einem Jahr aussieht. Ich denke in spätestens 10 Jahren werde ich eh eine zweite OP benötigen.

Subject: Aw: HT bei Harimedic 3200 Grafts am 12.06.2025

Posted by [Werwolf](#) on Tue, 16 Sep 2025 14:53:16 GMT

[View Forum Message](#) <> [Reply to Message](#)

Ist ja noch schlechter, wenn Du auch darauf hingewiesen hast und trotzdem dort entnommen worden ist, da sich die Flaumhaare auf das Ergebnis auswirken können, sogar das Ergebnis signifikant verschlechtern können. Und Flaumhaare sind ja auch leider nicht so stabil bezüglich der Lebenserwartung.

Subject: Aw: HT bei Harimedic 3200 Grafts am 12.06.2025

Posted by [P.](#) on Wed, 01 Oct 2025 21:54:14 GMT

[View Forum Message](#) <> [Reply to Message](#)

Mir ist auch völlig unverständlich, warum überhaupt so tief im Spender entnommen wurde, das ist in der Regel ein No Go. Normalerweise muss man die Klinik darauf auch nicht hinweisen. Mach dich aber erstmal nicht verrückt. Deine OP ist noch frisch. Vielleicht entwickelst du dich als slow grower, bei dem der sichtbare Schub erst nach 6-8 Monaten kommt. Da kann noch ordentlich was passieren.

Dass deine Hinweise zum Spenderbereich einfach ignoriert wurden, passt leider exakt ins Hairmedic Muster. Patienten äußern nachvollziehbare Bedenken und haben den Eindruck, nicht ernstgenommen zu werden.

Eigenwerbung, leere Versprechen, aber null echtes Zuhören. Genau deshalb liest man hier immer wieder dieselben Geschichten von enttäuschten Patienten.

Ich hoffe trotzdem, dass dein Ergebnis noch ordentlich anzieht. Gib dem Ganzen Zeit und bleib dran. Am Ende zählt, dass du dich wohlfühlst !

Subject: Aw: HT bei Harimedic 3200 Grafts am 12.06.2025

Posted by [Berlin_85](#) on Thu, 02 Oct 2025 05:21:31 GMT

[View Forum Message](#) <> [Reply to Message](#)

Noch bin ich entspannt, es sind erst knapp vier Monate rum und in der Tonsur wird es täglich mehr, da merke ich auch noch einige stoppeln.

In der linken GHE reichen die gesetzten Haare, die Seite war schon vorher gut und es ist gar nicht aufgefallen im Alltag.

Bei der rechten GHE muss noch was kommen, sonst ist es zu undicht, aber abwarten wie es in ein paar Monaten aussieht :)
