
Subject: Von Norwood 6 zu voller Haardichte – 7 Monate nach Sapphire FUE
Posted by [MedArt](#) on Fri, 31 Oct 2025 11:49:04 GMT

[View Forum Message](#) <> [Reply to Message](#)

Die Planung und das Haarliniendesign wurden persönlich von unserem Chirurgen durchgeführt, um ein natürliches und altersgerechtes Ergebnis zu erzielen, das perfekt zu den Gesichtszügen und der Spenderkapazität des Patienten passt.

Trotz eines Norwood-6-Musters war das Ziel eine vollständige und ausgewogene Wiederherstellung sowohl im Front als auch im Kronenbereich mit dichter, gleichmäßiger Bedeckung.

Mit insgesamt 4.100 Grafts, implantiert mit der Sapphire-FUE-Technik, erreichte unser Team eine harmonische Dichte und einen fließenden Übergang zwischen Front und Krone.

Nach 7 Monaten wurde das erwartete Ergebnis erzielt: beeindruckendes Nachwachsen und eine natürliche, vollständige Haardeckung ausgehend von einem Norwood-6 Ausgangspunkt.

Beschreibung

Alter: 40

Norwood: 6

Methode: Sapphire FUE

Gesamtanzahl Grafts: 4.100

Verteilung

Sichtbares Ergebnis: Nach 7 Monaten

Medikation: Finasterid 1 mg, Minoxidil 5 %, Biotin 5000 µg

Dieser Fall zeigt deutlich, wie präzise Planung, chirurgische Expertise und die richtige Nachsorge selbst bei einem ausgeprägten Norwood-6 Muster zu einem natürlichen, dichten und maskulinen Ergebnis führen können – ein wahres Beispiel für die Kunst und Präzision unseres Teams.

File Attachments

1) [1.png](#), downloaded 376 times



2) [2.png](#), downloaded 365 times



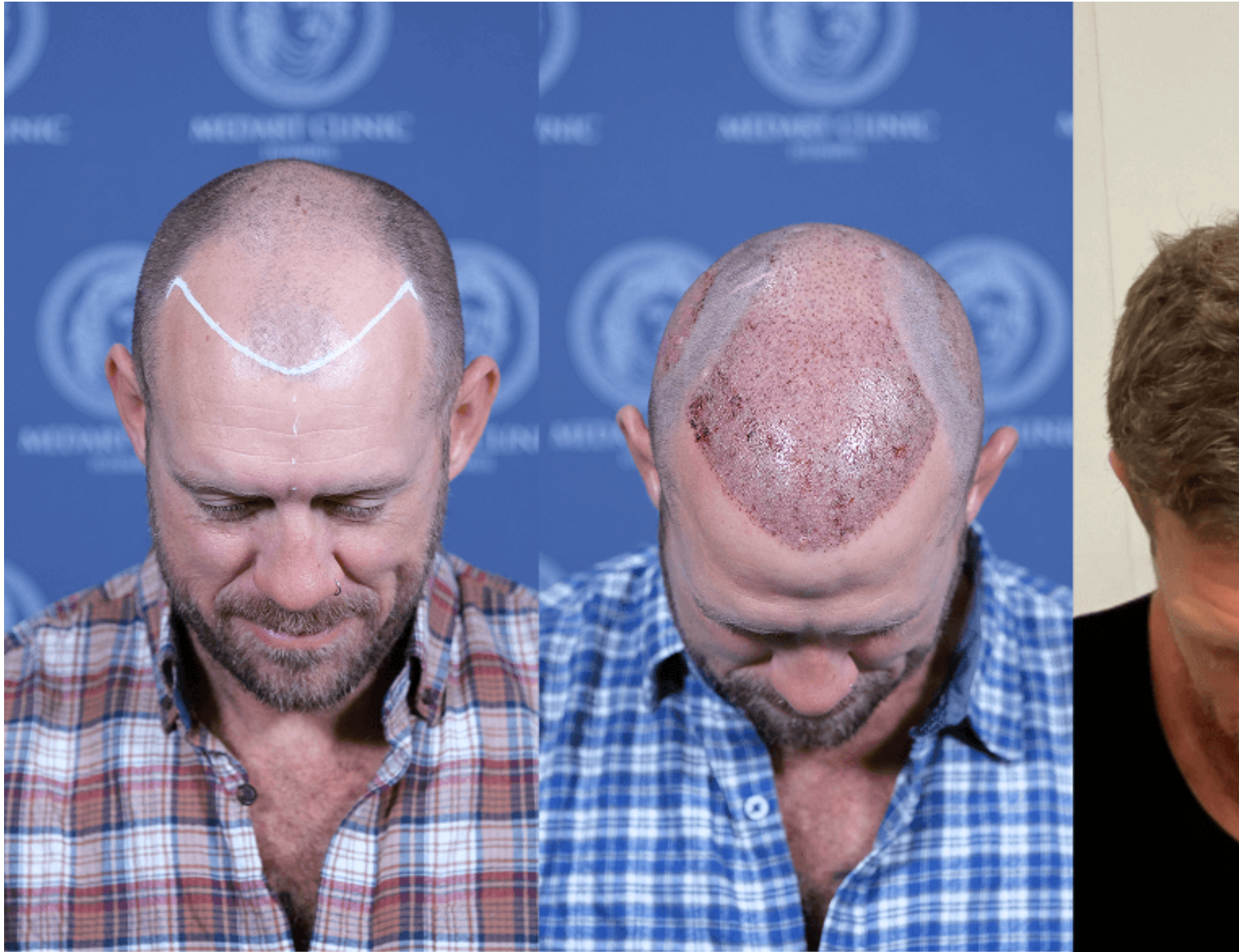

3) [3.png](#), downloaded 367 times



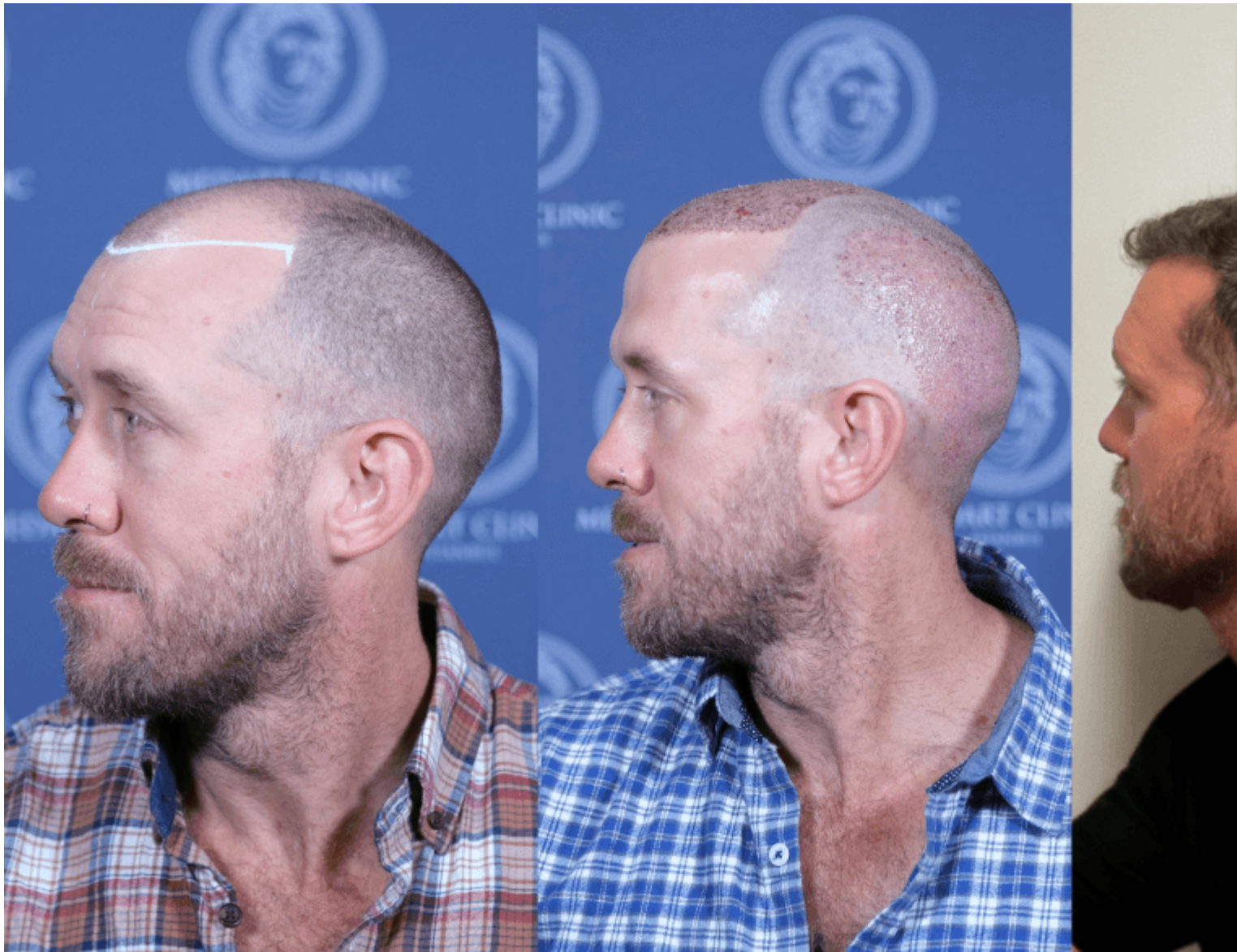

Subject: Aw: Von Norwood 6 zu voller Haardichte – 7 Monate nach Sapphire FUE
Posted by [Prohairclinic](#) on Sun, 02 Nov 2025 11:20:19 GMT

[View Forum Message](#) <> [Reply to Message](#)

Zunächst einmal herzlichen Glückwunsch zu Ihrem wunderbaren Ergebnis!

Könnten Sie der Vollständigkeit halber bitte auch Vorher-Fotos posten, kurz bevor die Haare rasiert wurden (idealerweise mit einer ähnlichen Haarlänge wie auf den Nachher-Fotos)?

Subject: Aw: Von Norwood 6 zu voller Haardichte – 7 Monate nach Sapphire FUE
Posted by [MedArt](#) on Mon, 03 Nov 2025 08:08:24 GMT

[View Forum Message](#) <> [Reply to Message](#)

Ich habe Ihr Anliegen vollständig verstanden.

Um den kahlen Bereich präzise beurteilen zu können, bitten wir unsere Patienten in solchen Fällen, die Haare kurz zu schneiden und die Fotos anschließend erneut zu senden.

Klinische Studien haben gezeigt, dass dies die zuverlässigste Methode für eine Ferndiagnose vor der Operation ist.

Unser Patient leidet bereits seit längerer Zeit unter Haarausfall und hat sich deshalb entschieden, sein Haar dauerhaft kurz zu tragen.

Als Sie mit uns in Kontakt traten, lag uns daher keine Aufnahme mit längeren Haaren mehr vor.

Ehrlich gesagt wäre es auch für uns von Vorteil gewesen, das Haar in längerer Form zeigen zu können.

So hätten Sie noch deutlicher gesehen, welchen natürlichen und dichten Effekt wir mit der Behandlung erzielt haben.

Gerade solche realistischen Veränderungen schaffen Vertrauen bei unseren Patienten denn Transparenz und authentische Ergebnisse stehen bei uns stets an erster Stelle.
