
Subject: floxis 2. anlauf bei dr. keser

Posted by [Floxi](#) on Sat, 01 Oct 2011 10:10:41 GMT

[View Forum Message](#) <> [Reply to Message](#)

hallo,

ende des monats ist es bei mir soweit. habe mich nach langem überlegen, wo ich meine repair machen soll, für dr. keser entschieden. einer der hauptentscheidungsgründe war, neben den wirklich beeindruckenden dokumentierten fällen im internet, der umstand, das dr. keser alles selbst erledigt, also entnahme und einsetzen der grafts. da kommen keine assistenten mit unbekannten qualifikationen zum einsatz, da macht der chef alles selbst. ich kann mir nach dem albraum meiner 1. ht, der mir die letzten 1,5 jahre versaut und meine donorreserven drastisch reduziert hat, keine experimente mehr erlauben. auch ist dr keser dafür bekannt, mit wenig grafts gute optische dichten zu zaubern, also genau richtig für mich.

ich werde in der nächsten zukunft noch ausführlicher zu meiner schicksalhaften geschichte stellung nehmen, im moment sollte das aber reichen.

ein riesendanke jedenfalls an andreas krämer und khan, die mir eine unschätzbare hilfe waren (und natürlich sind) und mir wieder mut gemacht haben. DANKE

Ig floxi

Subject: Aw: floxis 2. anlauf bei dr. keser

Posted by [fineliner](#) on Sat, 01 Oct 2011 14:22:00 GMT

[View Forum Message](#) <> [Reply to Message](#)

Zitat:... ein riesendanke jedenfalls an andreas krämer und khan, die mir eine unschätzbare hilfe waren (und natürlich sind) und mir wieder mut gemacht haben. DANKE ...

Da schließe ich mich doch direkt mal an mit den Dankesworten an die beiden !

Gruss fineliner

Subject: Aw: floxis 2. anlauf bei dr. keser

Posted by [PresenceX](#) on Sat, 01 Oct 2011 20:06:15 GMT

[View Forum Message](#) <> [Reply to Message](#)

hoffentlich stehst du im sommer so da, wie du dich immer vorgestellt hast.
rein gefühlsmäßig schätze ich, daß es klappen wird. ein guter doc sollte das hinbekommen.

ich wünsch dir nach dieser schweren zeit alles gute!

Subject: Aw: floxis 2. anlauf bei dr. keser

Posted by [Floxi](#) on Sun, 02 Oct 2011 09:16:15 GMT

[View Forum Message](#) <> [Reply to Message](#)

PresenceX schrieb am Sat, 01 October 2011 22:06hoffentlich stehst du im sommer so da, wie du dich immer vorgestellt hast.

rein gefühlsmäßig schätze ich, daß es klappen wird. ein guter doc sollte das hinbekommen.

ich wünsch dir nach dieser schweren zeit alles gute!

danke dir

Subject: Aw: floxis 2. anlauf bei dr. keser

Posted by [jhn`83](#) on Thu, 13 Oct 2011 10:14:02 GMT

[View Forum Message](#) <> [Reply to Message](#)

drücke dir auch dir Daumen ...

Subject: Aw: floxis 2. anlauf bei dr. keser

Posted by [Atze](#) on Thu, 13 Oct 2011 11:33:44 GMT

[View Forum Message](#) <> [Reply to Message](#)

Drücke dir auch die Daumen. Du hast es jetzt wirklich verdient...

Subject: Aw: floxis 2. anlauf bei dr. keser

Posted by [goldlöckchen](#) on Thu, 13 Oct 2011 11:36:01 GMT

[View Forum Message](#) <> [Reply to Message](#)

Ich drücke auch ganz kräftig die Daumen.

Subject: Aw: floxis 2. anlauf bei dr. keser

Posted by [Tsquared.](#) on Thu, 13 Oct 2011 12:24:37 GMT

[View Forum Message](#) <> [Reply to Message](#)

Hey Floxi,

wie lange hats bei dir gedauert, bis sich jemand bei dir gemeldet hat? Hab ne Mail am Montag geschrieben, allerdings noch nichts gehört.

Und wie kurzfristig ist ein Termin möglich? Kann Genaueres erst im November sagen und hätte dann für Januar gerne den Termin gebucht...

Danke & viel Glück

Subject: Aw: floxis 2. anlauf bei dr. keser
Posted by **Floxi** on Thu, 13 Oct 2011 15:04:23 GMT

[View Forum Message](#) <> [Reply to Message](#)

ich habe khan persönlich getroffen, hat sich so ergeben. termin vor ca. 3 monaten ausgemacht, also ich finde schon relativ kurzfristig. ich wollte auch oktober/november, weiß also nicht, ob es noch eher auch gegangen wäre. khan hat sich jedenfalls bemüht, mich unterzubringen, weil er meine leidensgeschichte natürlich kennt und meinen wunsch, die sache diesen herbst zu erledigen, erfüllen wollte.

Subject: Aw: floxis 2. anlauf bei dr. keser
Posted by **Floxi** on Thu, 13 Oct 2011 15:06:31 GMT

[View Forum Message](#) <> [Reply to Message](#)

@ all

danke für eure glückwünsche, ich hoffe auch, dass es das schicksal diesmal gut mit mir meint.

Subject: Aw: floxis 2. anlauf bei dr. keser
Posted by **Floxi** on Sat, 22 Oct 2011 15:25:36 GMT

[View Forum Message](#) <> [Reply to Message](#)

hi leute,
nächste woche ist es soweit.
geplant sind 1500 grafts repair, hauptsächlich in die haarlinie. wenn man bedenkt, dass die 2753 grafts meiner ersten ht das problem eigentlich lösen sollten, schon krass. die anwuchsrate kann sich jeder selbst ausrechnen.

laut bhr habe ich eine 60er dichte in der haarlinie (gemessen im august 2011). das übertrifft sogar noch die 51er-durchschnittsdichte, die moses in meiner haarlinie gemessen hat.
laut dr mwamba, der mich penibelst vermessen hat, habe ich jedoch nur eine 10-20er dichte (!!!) im haarlinienbereich. so sieht es auch rein optisch aus, und das habe ich auch IMMER gesagt.
auch dr mwamba empfiehlt, so wie auch dr heitmann, 1500 grafts. schon seltsam, wie sich die meinung/messung von bhr und moses von der dieser topärzte unterscheidet vielleicht hat ja moses eine erklärung dafür nee, besser nicht.
aber egal, ich blicke hoffnungsvoll in die zukunft und ich bin fest davon überzeugt, mit dr keser die richtige wahl getroffen zu haben.

Ig floxi

Subject: Aw: floxis 2. anlauf bei dr. keser
Posted by [fineliner](#) on Sat, 22 Oct 2011 16:54:11 GMT
[View Forum Message](#) <> [Reply to Message](#)

Hi Floxi,
ich drück auf jeden Fall die Däumchen ! Die beste Möglichkeit den Haarlinienbereich zu messen hast du ja nächste Woche wenn die Haare ab sind, kannst ja dann 10 Messpunkte mit Fotos machen lassen und diese dann als Post-Pre-OP-Haarlinienbereich hier rein stellen und jeder kann selbst nachzählen. Da wird BHR sich sicher freuen das endlich mal alles aufgeklärt wird !

Gruss fineliner

Subject: Aw: floxis 2. anlauf bei dr. keser
Posted by [Floxi](#) on Sat, 22 Oct 2011 17:24:00 GMT
[View Forum Message](#) <> [Reply to Message](#)

fineliner schrieb am Sat, 22 October 2011 18:54Hi Floxi,
ich drück auf jeden Fall die Däumchen ! Die beste Möglichkeit den Haarlinienbereich zu messen hast du ja nächste Woche wenn die Haare ab sind, kannst ja dann 10 Messpunkte mit Fotos machen lassen und diese dann als Post-Pre-OP-Haarlinienbereich hier rein stellen und jeder kann selbst nachzählen. Da wird BHR sich sicher freuen das endlich mal alles aufgeklärt wird !

Gruss fineliner

GENAU das werde ich machen. auch moses wird sich sicherlich darüber freuen.

edit: wenn ich mich richtig erinnere, wollte moses eh mal, dass ich meinen kopf rasiere, damti er mir beweisen kann, dass alles angewachsen ist. bitte, jetzt kann ich genau das machen.

Subject: Aw: floxis 2. anlauf bei dr. keser
Posted by [Floxi](#) on Mon, 24 Oct 2011 19:20:49 GMT
[View Forum Message](#) <> [Reply to Message](#)

habe eben noch fotos gemacht, mit trockenen und nassen haaren aus allen winkeln, und es ist echt schlimm. habe schon seit monaten nicht mehr wirklich genau geschaut, immer haare vorfrisiert etc. es ist einfach unfassbar. wenn ich nicht wüsste, dass dr keser das in ein paar tagen hoffentlich in ordnung bringt, könnte ich losheulen. da steigt die pure wut in mir auf. ich hoffe sehr, dass 1500 grafts da überhaupt reichen werden.
hier eine "collage" als vorgeschmack, was dr keser da in ordnung bringen muss.

Ig floxi

edit: wenn ihr die bilder anseht, dann haltet euch bitte vor augen, dass ich laut bhr eine 60er dichte in der haarlinie habe und es (zitat) "fraglich ist, ob die anwuchsrate unter 90% liegt."

File Attachments

1) [ausgangssituation haare.pdf](#), downloaded 911 times

Subject: Aw: floxis 2. anlauf bei dr. keser
Posted by [Atze](#) on Sat, 05 Nov 2011 20:58:37 GMT

[View Forum Message](#) <> [Reply to Message](#)

Hey Floxi,

alles klar bei dir? Was gibts zu berichten aus Ankara.

Gruß
Atze

Subject: Aw: floxis 2. anlauf bei dr. keser
Posted by [Floxi](#) on Sun, 06 Nov 2011 11:56:53 GMT

[View Forum Message](#) <> [Reply to Message](#)

hallo,

ja, bei mir ist alles klar. ht bei dr keser mit 1500 grafts ist jetzt 1 woche her. seit einigen tagen schon keine krusten mehr, schwelungen waren auch schon so 4 tage post ht weg. im moment sieht es natürlich gut aus, aber das shedding steht ja noch bevor. jetzt heisst es abwarten.

Ig

Subject: Aw: floxis 2. anlauf bei dr. keser
Posted by [Wellenkind](#) on Sun, 06 Nov 2011 14:22:26 GMT

[View Forum Message](#) <> [Reply to Message](#)

Hey Floxi!

Da ich die Geschichte deiner ersten HT gelesen haben, wollte ich Dir einfach mal frohes Wachstum wünschen! Würde mich freuen wenn du ab und an mal Updates postest.

Subject: Aw: floxis 2. anlauf bei dr. keser
Posted by [Atze](#) on Sun, 06 Nov 2011 14:34:38 GMT

[View Forum Message](#) <> [Reply to Message](#)

Hey Floxi,

erstmal alles Gute von mir. Ich hoffe, dass deine Leidensgeschichte in den nächsten Monaten zu Ende geht. Du hast es wirklich verdient!

Wenn du Lust hast, kannst du ja mal paar Fotos von deiner 2. OP posten.

Gruß

Atze

Subject: Aw: floxis 2. anlauf bei dr. keser

Posted by [Floxi](#) on Tue, 15 Nov 2011 14:22:53 GMT

[View Forum Message](#) <> [Reply to Message](#)

hallo leute,

ich will eigentlich erst frühestens in ein paar monaten ein update bringen. aber ein bild kann ich ja posten. das zeigt mich genau 1 woche post ht. da hatte ich schon keine rötung, keine krusten und keine schwelling mehr.

File Attachments

1) [6 days after.jpg](#), downloaded 1172 times



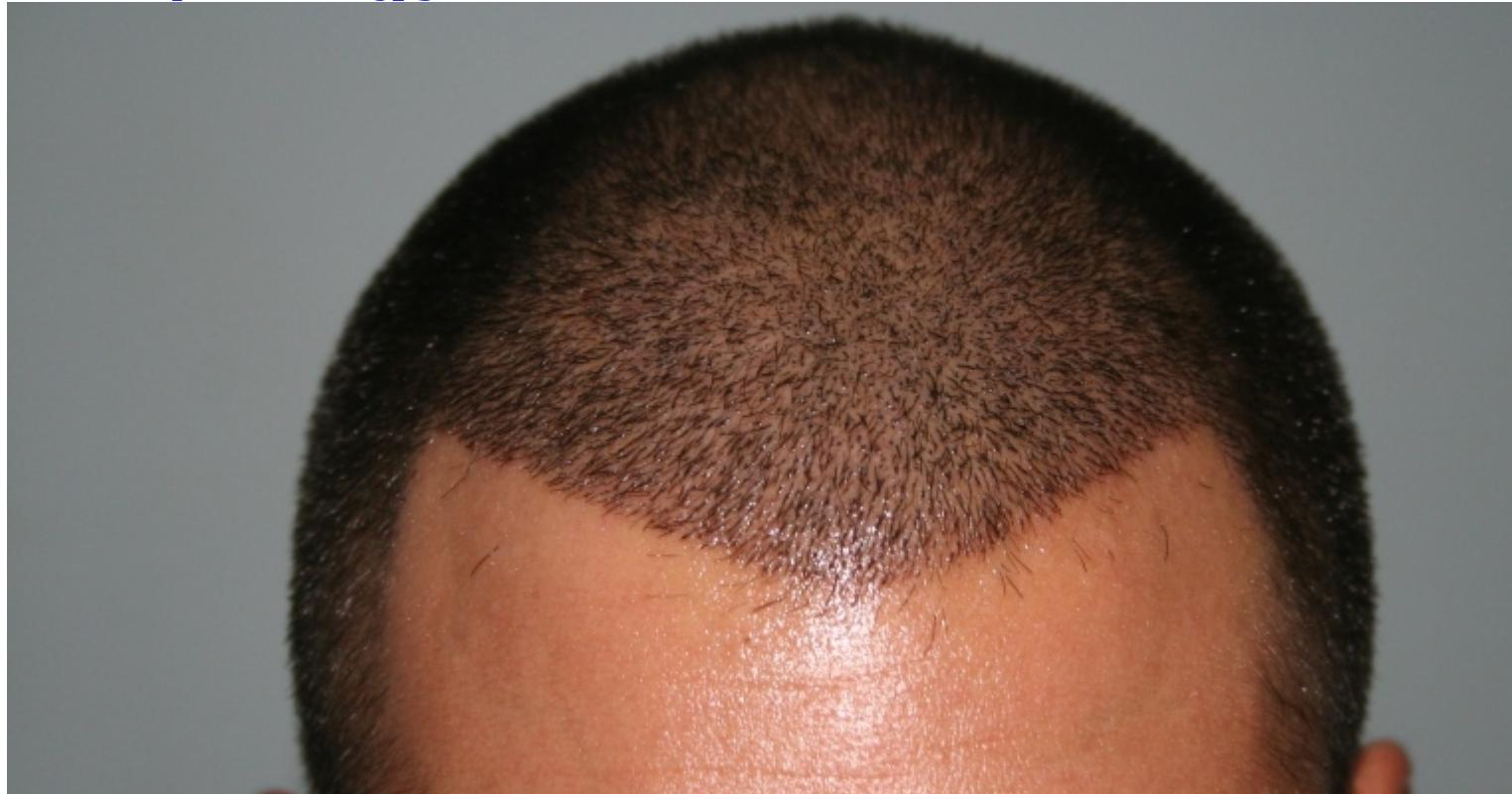

Subject: Aw: floxis 2. anlauf bei dr. keser

Posted by [Floxi](#) on Tue, 15 Nov 2011 14:31:50 GMT

[View Forum Message](#) <> [Reply to Message](#)

und hier noch ein bild von meinem donor (rasiert), direkt VOR der ht bei dr. keser aufgenommen, sind also die bhr/bisanga-narben. für einige sicher interessant mal zu sehen, wie das aussieht. ich habe ehrlich gesagt vorher keinen komplett abrasierten fue-donor gesehen.

ich habe die narben an diesem tag logischerweise selbst zum ersten mal gesehen und war ziemlich geschockt, auch weil ich ja laut bhr keine "obvious signs of scarring" habe und mein donor wunderbar verheilt sein soll. deswegen dachte ich, dass man da im grunde gar nichts sehen wird.

ich habe eine sehr gute wundheilung, möchte ich auch betonen (siehe mein post-keser-bild nach nur 1 woche).

ehrlich gesagt weiß ich nicht, ob solche narben nach einer fue-entnahme normal sind oder nicht, ich denke aber, es gibt bessere narben. aber egal.

nach der ht bei dr keser habe ich übrigens absolut keine schmerzen im donor. nach der bisanga-ht hatte ich für 2-3 wochen richtig stechende schmerzen im donor, vor allem in der nacht. ich dachte damals, das sei normal bzw immer der fall. hatte mich diesmal schon darauf eingestellt, in der nacht mit diesem stechen am hinterkopf wachzuliegen, aber es kam und kommt einfach nicht. ein gutes zeichen, denke ich.

edit: habe jetzt ein bißchen gegoogelt bezüglich fue-narben:meine sind eigentlich ganz ok, wenn ich das mit anderen fällen vergleiche. trotzdem habe ich weitaus unauffälligere gesehen. hängt wahrscheinlich auch vom patienten selbst ab, wie das verheilt.

es sollte aber jedem klar sein, dass man nach einer fue eine totalrasur genauso vergessen kann wie nach einer strip.

File Attachments

-
- 1) [white dots from bhr.jpg](#), downloaded 1154 times



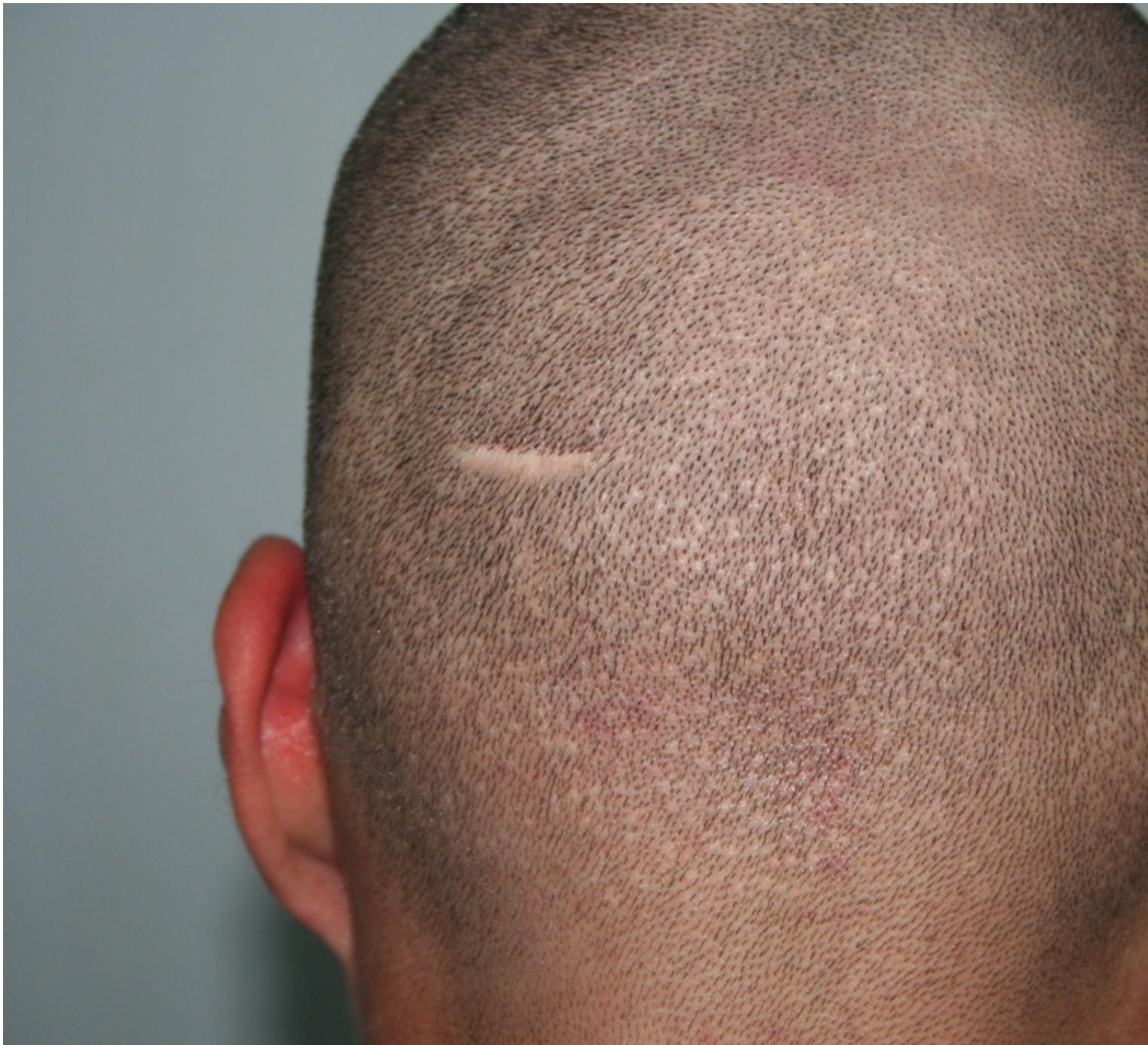

Subject: Aw: floxis 2. anlauf bei dr. keser
Posted by [wiener39](#) on Tue, 15 Nov 2011 14:55:51 GMT
[View Forum Message](#) <> [Reply to Message](#)

Hallo!

1. Wenn das Endergebnis so wird wie die Fotos vermuten lassen, dann schauts ja ganz gut aus

2. Warum ist Deine Narbe - wenn sie natürlich auch viel zu breit ist - so kurz? Kann nämlich sonst kein Spur einer Narbe erkennen?

Weiterhin alles Gute!

Ig, wiener39

Subject: Aw: floxis 2. anlauf bei dr. keser
Posted by [eskay87](#) on Tue, 15 Nov 2011 15:29:54 GMT
[View Forum Message](#) <> [Reply to Message](#)

was hat den keser bezgl. der entnahmestellen gesagt?
sind diese normal von der grße her?

mit welchen entnahmewerkzeug hat er gearbeitet?

Subject: Aw: floxis 2. anlauf bei dr. keser
Posted by [Floxi](#) on Tue, 15 Nov 2011 16:18:47 GMT
[View Forum Message](#) <> [Reply to Message](#)

wiener39 schrieb am Tue, 15 November 2011 15:55Hallo!

1. Wenn das Endergebnis so wird wie die Fotos vermuten lassen, dann schauts ja ganz gut aus
2. Warum ist Deine Narbe - wenn sie natürlich auch viel zu breit ist - so kurz? Kann nämlich sonst kein Spur einer Narbe erkennen?

Weiterhin alles Gute!

Ig, wiener39

hä?
die narbe ist von einem unfall aus der kindheit. oder was glaubst du? max-strip?
ich rede von den weißen punkten von de rfue-entnahme.

Subject: Aw: floxis 2. anlauf bei dr. keser
Posted by [Floxi](#) on Tue, 15 Nov 2011 16:19:20 GMT
[View Forum Message](#) <> [Reply to Message](#)

eskay87 schrieb am Tue, 15 November 2011 16:29was hat den keser bezgl. der entnahmestellen gesagt?
sind diese normal von der grße her?

mit welchen entnahmewerkzeug hat er gearbeitet?

keine ahnung, habe ihn nicht gefragt. vielleicht kann khan was dazu sagen.

Subject: Aw: floxis 2. anlauf bei dr. keser
Posted by [eskay87](#) on Tue, 15 Nov 2011 16:45:25 GMT
[View Forum Message](#) <> [Reply to Message](#)

nja wenn die dots hier von usern mit kenntnis nicht erkannt wird, dann kannst du beruhigt sein

Subject: Aw: floxis 2. anlauf bei dr. keser
Posted by [Floxi](#) on Tue, 15 Nov 2011 17:13:32 GMT
[View Forum Message](#) <> [Reply to Message](#)

eskay87 schrieb am Tue, 15 November 2011 17:45nja wenn die dots hier von usern mit kenntnis nicht erkannt wird, dann kannst du beruhigt sein
Wie gesagt, ich weiss nicht, wie gute oder schlechte dots aussehen. ich habe es mir jedenfalls unauffälliger vorgestellt.

Subject: Aw: floxis 2. anlauf bei dr. keser
Posted by [Haareweg](#) on Tue, 15 Nov 2011 17:13:45 GMT
[View Forum Message](#) <> [Reply to Message](#)

eskay87 schrieb am Tue, 15 November 2011 17:45nja wenn die dots hier von usern mit kenntnis nicht erkannt wird, dann kannst du beruhigt sein

genau das hatte ich mir eben auch gedacht .

PS: wird ein topergebnis werden! (ist ja schon fast eine affenhaarlinie, im positiven sinne)

Subject: Aw: floxis 2. anlauf bei dr. keser
Posted by [PresenceX](#) on Tue, 15 Nov 2011 19:00:56 GMT
[View Forum Message](#) <> [Reply to Message](#)

sieht alles top aus

Subject: Aw: floxis 2. anlauf bei dr. keser
Posted by [hairline](#) on Tue, 15 Nov 2011 19:19:19 GMT
[View Forum Message](#) <> [Reply to Message](#)

sieht sehr gut aus, happy growing!

Gruß

hairline

Subject: Aw: floxis 2. anlauf bei dr. keser
Posted by [Floxi](#) **on** Tue, 15 Nov 2011 20:17:31 GMT
[View Forum Message](#) <> [Reply to Message](#)

danke leute,
ich bin auch sehr zufrieden bisher.
es sind bisher auch erst sehr wenig haare ausgefallen, aber ich rechne jetzt jederzeit mit dem
großen shedding, bin jetzt genau 2,5 wochen post ht, ausgefallen bisher erst max. 30%.
hoffentlich hält sich der shockloss diesmal in grenzen. jedenfalls weiss ich diesmal, was auf
mich zukommen kann.

Subject: Aw: floxis 2. anlauf bei dr. keser
Posted by [Treblig](#) **on** Tue, 15 Nov 2011 20:38:13 GMT
[View Forum Message](#) <> [Reply to Message](#)

Hey Floxi.. Sieht richtig gut aus! Ich hoffe das bei dir alles gut geht und du mit dem Thema
abschließen kannst.

Gruß

Subject: Aw: floxis 2. anlauf bei dr. keser
Posted by [Tsquared.](#) **on** Wed, 16 Nov 2011 07:14:42 GMT
[View Forum Message](#) <> [Reply to Message](#)

Hey Floxi sieht echt stark aus, bin fast ein bisschen neidisch, dass du es schon hinter dir hast
Wünsch dir auf jeden Fall happy growing!!!

Were schön, wenn du nach 3 Wochen Post-OP nochmal ein Foto uploaden könntest, dann
kann ich mich draufeinstellen, was mich auf der Arbeit erwartet.

Subject: Aw: floxis 2. anlauf bei dr. keser
Posted by [NW5a](#) **on** Wed, 16 Nov 2011 07:40:48 GMT
[View Forum Message](#) <> [Reply to Message](#)

Danke für das Foto, bekommt man ja eher selten zu sehen. Die weißen Dots sind ganz klar zu erkennen und das bei der Menge von nur 2400 Grafts. Mich würde auch interessieren, wie groß die Werkzeuge waren.

Alles Gute wünsche ich dir, hoffentlich wird es so, wie du es dir erträumst.

Subject: Aw: floxis 2. anlauf bei dr. keser
Posted by [Floxi](#) on Wed, 16 Nov 2011 10:58:43 GMT
[View Forum Message](#) <> [Reply to Message](#)

NW5a schrieb am Wed, 16 November 2011 08:40Danke für das Foto, bekommt man ja eher selten zu sehen. Die weißen Dots sind ganz klar zu erkennen und das bei der Menge von nur 2400 Grafts. Mich würde auch interessieren, wie groß die Werkzeuge waren.

Alles Gute wünsche ich dir, hoffentlich wird es so, wie du es dir erträumst.

erstmal danke für deine glückwünsche, nw5a

es waren 2753 grafts, um genau zu sein.

ich hatte bei dr keser die gelegenheit, 2 andere leute mit fue-entnahme zu sehen mit rasiertem donor, 1 dr keser patient, 1 von einem anderen arzt. bei beiden waren die dots WEITAUS weniger auffällig, wirklich weitaus weniger.

ich will mich jetzt nicht zu weit aus dem fenster lehnen, was die beurteilung der dots von dr bisanga angeht, da ich das einfach nicht fachmännisch beurteilen kann. meiner laienmeinung nach sind die die dots keine total-katastrophe, aber auch nicht gerade gut. ich will aber fair bleiben und muss sagen, die entnahme hat schon gepasst und die heilung wird schon auch von meiner physiologie abhängen. da mache ich bhr keinen vorwurf.

wäre interessant, was die profis zu den dots sagen. aus dem grund habe ich das bild ja reingestellt.

Subject: Aw: floxis 2. anlauf bei dr. keser
Posted by [Floxi](#) on Wed, 16 Nov 2011 11:03:02 GMT
[View Forum Message](#) <> [Reply to Message](#)

ach ja, zur größe der entnahmewerkzeuge von dr bisanga kann ich leider nichts sagen, weiß ich nicht. und nochmal bei denen nachfragen mag ich auch nicht mehr, ich bin froh, wenn ich nie mehr was mit denen zu tun habe.

Subject: Aw: floxis 2. anlauf bei dr. keser
Posted by [Khan](#) on Wed, 16 Nov 2011 11:11:27 GMT
[View Forum Message](#) <> [Reply to Message](#)

NW5a schrieb am Wed, 16 November 2011 08:40Danke für das Foto, bekommt man ja eher selten zu sehen. Die weißen Dots sind ganz klar zu erkennen und das bei der Menge von nur 2400 Grafts. Mich würde auch interessieren, wie groß die Werkzeuge waren.

Alles Gute wünsche ich dir, hoffentlich wird es so, wie du es dir erträumst.

Floxi,

Lass dich bitte nicht verrückt machen. Stell dir mal vor die kleine Narbe die du da hast, wäre 18-20cm lang. Daneben sind die weissen Dots "unsichtbar"

Die Frage ist was man lieber hätte. Eine spurlose Donor-Entnahme gibt es nicht.

Mir fällt jedenfalls sofort diese Narbe auf und nicht die weissen Dots. Klar gibt es FUE Fälle mit weniger sichtbaren Dots aber die die bei dir zu sehen sind, sind nicht abnormal.

Das Sie dem medizinischen Experten-Team von Hattingen sofort auffallen ist wohl klar.

Jede Strip Narbe, egal wie dünn Sie ist, sieht bei so einem Kurzhaar-Schnitt viel schlimmer aus, wieso? weil Sie sofort ins Auge sticht !!

Viele Grüsse

Subject: Aw: floxis 2. anlauf bei dr. keser

Posted by [Floxi](#) on Wed, 16 Nov 2011 11:27:38 GMT

[View Forum Message](#) <> [Reply to Message](#)

Khan schrieb am Wed, 16 November 2011 12:11NW5a schrieb am Wed, 16 November 2011 08:40Danke für das Foto, bekommt man ja eher selten zu sehen. Die weißen Dots sind ganz klar zu erkennen und das bei der Menge von nur 2400 Grafts. Mich würde auch interessieren, wie groß die Werkzeuge waren.

Alles Gute wünsche ich dir, hoffentlich wird es so, wie du es dir erträumst.

Floxi,

Lass dich bitte nicht verrückt machen. Stell dir mal vor die kleine Narbe die du da hast, wäre 18-20cm lang. Daneben sind die weissen Dots "unsichtbar"

Die Frage ist was man lieber hätte. Eine spurlose Donor-Entnahme gibt es nicht.

Mir fällt jedenfalls sofort diese Narbe auf und nicht die weissen Dots. Klar gibt es FUE Fälle mit weniger sichtbaren Dots aber die die bei dir zu sehen sind, sind nicht abnormal.

Das Sie dem medizinischen Experten-Team von Hattingen sofort auffallen ist wohl klar.

Jede Strip Narbe, egal wie dünn Sie ist, sieht bei so einem Kurzhaar-Schnitt viel schlimmer aus, wieso? weil Sie sofort ins Auge sticht !!

Viele Grüsse

hi khan,

keine sorge, ich lasse mich nicht verrückt machen. die dots stören mich auch nicht wirklich und ich kreide das dr bisanga auch sicher nicht an, weil ich ja selbst meine, dass das noch im normal-bereich ist. nach 1 woche waren die haare schon lange genug, dass man sie nicht mehr erkennen kann. meine unfall-narbe aus der kindheit sieht man immer noch. da müssen die haare schon mindestens 1 cm lang sein, um die abzudecken.

was die narben betrifft, würde ich mich auch jetzt immer wieder für fue entscheiden.

Subject: Aw: floxis 2. anlauf bei dr. keser

Posted by [fineliner](#) on Wed, 16 Nov 2011 12:40:18 GMT

[View Forum Message](#) <> [Reply to Message](#)

NW5a schrieb am Wed, 16 November 2011 08:40Danke für das Foto, bekommt man ja eher selten zu sehen. Die weißen Dots sind ganz klar zu erkennen und das bei der Menge von nur 2400 Grafts. Mich würde auch interessieren, wie groß die Werkzeuge waren.

Alles Gute wünsche ich dir, hoffentlich wird es so, wie du es dir erträumst.

Es ist übrigens ebenfalls klar zu erkennen, dass der Donor von Floxi auf dem Bild fast kahlgeschoren ist - also nicht mal 3mm hat. Dies nur mal so als Hinweis, bevor nun einige hier im Dreieck springen !

Gruss fineliner

Subject: Aw: floxis 2. anlauf bei dr. keser

Posted by [chantre](#) on Wed, 16 Nov 2011 13:37:20 GMT

[View Forum Message](#) <> [Reply to Message](#)

hallo foxi,

sieht schon mal sehr vielversprechend aus.
Wird bestimmt ein super Ergebnis.

Ps: Kann es sein das du ein ziemlich kleinen Kopf hast, und dadurch dichter gesetzt ist.

weißt du wie viel grafts du noch als reserve hast und welche dichte gesetzt wurde.

Und natürlich Happy growing

Subject: Aw: floxis 2. anlauf bei dr. keser

Posted by [malle](#) on Wed, 16 Nov 2011 14:04:39 GMT

[View Forum Message](#) <> [Reply to Message](#)

kann leider die bilder nicht öffne, hat jemand das gleiche problem?

Update: jetzt gehts! Sieht doch super aus!!! Aber mal ne Frage: das eine Bild ist ja der Donor VOR Deiner OP bei Keser. Man sieht schon einige Stellen an denen Donor geerntet wurde. Wie siehts denn jetzt aus? Nach der 2. OP? Immer noch akzeptabel?

LG
malle

Subject: Aw: floxis 2. anlauf bei dr. keser

Posted by [NW5a](#) on Wed, 16 Nov 2011 21:58:23 GMT

[View Forum Message](#) <> [Reply to Message](#)

Deine Polemik in Ehren, aber sicher hat hier niemand irgendwen "verrückt" gemacht". Es gibt einfach nur sehr wenige Bilder mit einem rasierten Donor, ganz besonders nicht nach der Entnahme über 3000 Grafts, auch wenn die Aufnahme mit Blitz ist.

Ich höre ständig das Argument, dass wenn die HT scheitern würde oder final doch mehr Haare ausfallen würden, als angenommen: "mach ich lieber FUE, weil das narbenfrei wäre und man ala Kojak Style nichts sehen würde". Das ist eben nicht so. Den Wenigsten ist es klar, daß der wichtigste Punkt einer HT, das Ergebniss selbst ist. Egal ob die Entnahme FUE oder FUT lautet. Für diesen Zweck braucht man lange und möglichst viele Haare, da wirst du sicherlich als Betroffener zustimmen. Wir brauchen also nicht über Kurzhaarfrisuren sprechen, die eh nur 10-20 Prozent tragen wollen.

Da ich Floxis Fall die ganze Zeit verfolgt habe, wünsche ich ihm das Beste und klinke mich jetzt auch aus.

Gruß

Subject: Aw: floxis 2. anlauf bei dr. keser

Posted by [Floxi](#) on Thu, 17 Nov 2011 14:01:06 GMT

[View Forum Message](#) <> [Reply to Message](#)

malle schrieb am Wed, 16 November 2011 15:04kann leider die bilder nicht öffne, hat jemand das gleiche problem?

Update: jetzt gehts! Sieht doch super aus!!! Aber mal ne Frage: das eine Bild ist ja der Donor VOR Deiner OP bei Keser. Man sieht schon einige Stellen an denen Donor geerntet wurde. Wie siehts denn jetzt aus? Nach der 2. OP? Immer noch akzeptabel?

LG
malle

jetzt, nach guten 2,5 wochen post ht (fast schon 3) sieht der donor eigentlich gut aus. mir fällt keine ausdünnung auf. wieviel da noch zu hohlen ist, kann man wahrscheinlich erst nach einem jahr sagen, wenn sich alles erholt hat. ich hoffe aber schon, dass da noch mind. 2000 grafts drin sind, besser noch ein bißchen mehr.

mir fällt auf, dass meien haare ziemlich dick sind. da erzeugt auch eine nicht so große donor-dichte durch den dachziegeleeffekt eine gute optische dichte, denke ich.

ich bin mir aber ziemlich sicher, dass ich, nicht zuletzt durch die verluste der ersten ht, auch auf bht (bart) werde zurückgreifen müssen, nur hoffentlich nicht allzu bald.

Subject: Aw: floxis 2. anlauf bei dr. keser

Posted by [Floxi](#) on Sat, 26 Nov 2011 16:09:24 GMT

[View Forum Message](#) <> [Reply to Message](#)

ein paar sachen muss ich echt positiv erwähnen, da ich das jetzt nach 2 ht's bei verschiedenen kliniken beurteilen kann:

1.)

ich hatte nach meiner ersten ht ein stechen im spendergebiet die ersten wochen, das beim schlafen echt sehr unangenehm war.

diesmal bei dr keser, habe ich keinerlei schmerzen im donor post ht gehabt, einfach null. selbst wenn ich mit der handfläche kräftig über den hinterkopf gestrichen habe, habe ich 2-3 wochen später nicht das geringste mißempfinden gehabt. es füllte und füllt sich so an wie immer. keine ahnung, ob es an der salbe, dem punch oder einem anderen narkose-mittel liegt.

2.)

die allgemeine heilung ist im vergleich extremst schnell gewesen. nach 6 tagen war von einer ht nichts mehr zu erkennen. keine rötung, keine krusten, keine schwelling.

3.)

bisher keinerlei shockloss (toitoit). sicher, das kann noch passieren, aber bei der ersten ht war der shockloss nach 3 wochen, jetzt habe ich 4 wochen abgehackt.

4.)

nach der ersten ht sind alle grafts quasi über nacht auf einen schlag ausgefallen. diesmal ging bzw. geht das sehr schlechend und unmerklich, wobei ich jetzt nach 4 wochen immer noch recht ansehnlich aussehe. an der haarlinie (form und dichte) sieht man schon, dass da einiges

ausgefallen ist, da dort ja auch am meisten gesetzt wurde. ich kann aber ohne komplexe in die arbeit gehen, ohne toppik oder ähnliches, und ich bin in diesem punkt sehr heikel komplex-mäßig drauf.

es ist nicht sehr angenehm, wenn man von heute auf morgen alles verliert und dann auch noch shockloss, da ist man wirklich "geschockt".

5.)

abslut kein jucken diesmal. wer meinen alten thread gelesen hat, weiß, dass ich wochenlang mit sehr starkem jucken im empfanggebiet zu kämpfen hatte, so stark, dass ich dem kratzimpuls im schlaf öfter mal nachgegeben habe. habe mir vorsorglich schon ein paar dicke wollsocken aufs nachtkästchen gelegt, die ich mir über die hände ziehen wollte beim schlafen, weil ich fix damt gerechnet hatte, dass es wieder jucken wird wie verrückt. erfreulicherweise traf das nicht ein.

alles in allem ist diese ht viel besser "im alltag" unterzubringen, wenn ihr versteht, was ich meine. man hat nach 2-3 wochen eigentlich schon fast vergessen, dass man vor nichtmal nem monat ne ht hatte (deswegen muss ich echt aufpassen und mir immer in erinnerung rufen dass ich eine ht hatte, damit ich nicht irgendeinen blödsinn mache bzw.unbedarf und leichtsinnig bin, siehe flugzeugflug.)

ich kann nicht beurteilen, ob das jetzt alles zufall ist, oder ob die post-op-anweisungen, die arbeitweise und/oder wasauch immer bei dr keser dies bewirkt haben. wenns echt an dr keser liegen sollte, dann ist das sicher mit ein grund, warum sich leute, die möglichst schnell wieder total gesellschaftsfähig sein wollen/müssen, für dr keser interessieren sollten, wobei schon klar ist, dass es am ende ums ergebnis geht. trotzdem: für mich wäre es völlig undenkbar, monatelang mit einer rötung am kopf rumzulaufen.

bin guter dinge, dass es so positiv weitergeht und ich vielleicht schon in einem halben jahr frisurtechnisch in neue welten vorstoße.

Ig floxi

Subject: Aw: floxis 2. anlauf bei dr. keser

Posted by [Punkt1](#) on Sat, 26 Nov 2011 16:21:18 GMT

[View Forum Message](#) <> [Reply to Message](#)

Hallo Floxi.

Ich war bei Dr.Özgür auch bereits nach drei Wochen wieder salonfähig.

Allerdings denke ich, dass das auch stark vom Patienten und nicht nur vom Arzt abhängig ist. Bei dem einen oder anderen dauert die Heilung manchmal halt etwas länger.

Viel Erfolg und schnelles und reichliches Wachstum!

Subject: Aw: floxis 2. anlauf bei dr. keser

Posted by [Floxi](#) on Sat, 26 Nov 2011 16:25:22 GMT

[View Forum Message](#) <> [Reply to Message](#)

Punkt1 schrieb am Sat, 26 November 2011 17:21Hallo Floxi.

Ich war bei Dr.Özgür auch bereits nach drei Wochen wieder salonfähig.

Allerdings denke ich, dass das auch stark vom Patienten und nicht nur vom Arzt abhängig ist.
Bei dem Einen dauert die Heilung manchmal halt etwas länger.

Viel Erfolg und schnelles und reichliches Wachstum!

ja, denke ich auch, aber warum war es dann bei der ersten ht anders? ich war/bin ja der gleiche
mensch mit der gleichen physiologie/wundheilung/usw.

Subject: Aw: floxis 2. anlauf bei dr. keser

Posted by [Floxi](#) on Tue, 06 Dec 2011 09:35:36 GMT

[View Forum Message](#) <> [Reply to Message](#)

kleines update:

die keser-grafts sind mitterweile mehr oder weniger weg.

war aber auch zu erwarten nach ca 6 wochen.

sehe dementsprechend nicht mehr so geil aus wie vor 2-3 wochen, aber es liegen trotzdem
welten zwischen meinem derzeitigen look und dem shockloss-look nach der bhr-ht.

damals sah ich im vergleich zu vorher dermaßen beschissen aus, dass es nur mehr zum heulen
war. jetzt sehe ich mindestens so gut aus wie vor der ht, eher sogar noch etwas besser. es
scheinen nicht wirklich alle grafts ausgefallen zu sein, ein paar wachsen weiter. shockloss
übrigens immer noch ABSOLUT NULL. da fragt man sich schon, warum dr keser das ohne
probleme hinbekommt, aber nach meiner ersten ht die gesamte zone 1 und teilweise 2
weggeschockt wurde.

ich kann ganz gut ohne toppik (will ich aus sicherheitsgründen auch nicht verwenden) in die
arbeit,

und ob ihrs glaubt oder nicht, ich sehe bereits die ersten schwarzen stoppel des neuwuchses.
kann doch eigentlich gar nicht sein nach so kurzer zeit , oder? aber es ist eindeutig, an der
haarlinie kann man es sehr gut erkennen, wie zahlreiche schwarze, kurze haare aus der haut
kommen. freut mich natürlich.

fazit bisher: sehr zufrieden mit dem verlauf.

Ig floxi

Subject: Aw: floxis 2. anlauf bei dr. keser

Posted by [Schleifer](#) on Tue, 06 Dec 2011 09:44:50 GMT

[View Forum Message](#) <> [Reply to Message](#)

Super! Freut mich für dich!

Subject: Aw: floxis 2. anlauf bei dr. keser
Posted by [Floxi](#) on Fri, 09 Dec 2011 08:08:13 GMT

[View Forum Message](#) <> [Reply to Message](#)

danke für die glückwünsche.

was mich allerdings sehr ärgert: da im moment die transplantierten grafts mehr oder weniger weg sind (ein bißcdhen hat es noch gescheddet die letzten tage) und die kurzhaarfrisur keinemöglichkeiten zum kaschieren lässt, sieht man (obwohl noch nicht mal alle neuen grafts ausgefallen sind), die lücken und löcher, die das ergebnis meine rersten bisanga-haare sind. da steigt in mir immer noch die galle hoch, wenn ich mir das ansehe. werde alles mit bildern dokumentieren. denke mir oft: wäre ich doch gleich zu dr. keser gegangen, dann hätte ich jetzt nen donor mit mindestens 1500 grafts mehr reserven (und einige weisse (kummer-)haare weniger).

Subject: Aw: floxis 2. anlauf bei dr. keser
Posted by [Floxi](#) on Fri, 09 Dec 2011 13:21:42 GMT

[View Forum Message](#) <> [Reply to Message](#)

und ich muss es nochmal schrieben, weil ich mich so freue: es kommen immer mehr neue kleine stoppel. die ht ist noch keine 2 monate her!!! ich hätte frühestens nach 4 monaten damit gerechnet. hatte ja echt bedenken, dass mit mir vielleicht was nicht stimmt physiologisch, weil ich keine anwuchsrate hatte bei meiner ersten ht. jetzt weiß ich: daran lags nicht.

ist wie gesagt auf der einen seite total geil, auf der anderen seite fragt man sich, was zum teufel bei der ersten ht los war. da habe ich solche stoppel nach 6 monaten nicht gesehen (eigentlich überhaupt nie).

zwischenfazit: keser übertrifft bisher alle meine erwartungen (was heilungszeit, neuwuchs, shockloss (nicht vorhanden),... betrifft). im vergleich zur ht bei bhr ein unterschied wie tag und nacht, ehrlich.

der mist von wegen "alles normal, alles im soll", den ich mir nach der ersten ht monatlang anhören konnte, darauf ist ganz klar ge***.

Subject: Aw: floxis 2. anlauf bei dr. keser
Posted by [wiener39](#) on Fri, 09 Dec 2011 14:04:01 GMT

[View Forum Message](#) <> [Reply to Message](#)

1. freut es mich, dass der trend bei deiner 2. OP so positiv ist ...jeder der so eine HT hinter sich hat, kann sich deinen leidensweg - zumindest - ungefähr vorstellen!

2. würde mich total interessieren, ob dir BHR noch entgegengenkommen ist....oder ob du die sache (samt geld) abgeschrieben hast....oder ob du vielleicht weitere schritte unternimmst? (ann: vielleicht hab ichs ja bei einem deiner threads - welche ich mit interesse verfolgt habe - überlesen)

weiterhin gutes wachstum und - hoffentlich - viel freude mit deinen neuen (=umverteilten) haaren!!!!

Subject: Aw: floxis 2. anlauf bei dr. keser
Posted by [Gast](#) on Fri, 09 Dec 2011 20:38:00 GMT
[View Forum Message](#) <> [Reply to Message](#)

Hey Floxi,

wann gibt es Bilder von dir zu sehen? Hast du bei der ersten Ht Fin genommen?

Gruss

Subject: Aw: floxis 2. anlauf bei dr. keser
Posted by [Floxi](#) on Mon, 19 Dec 2011 13:08:29 GMT
[View Forum Message](#) <> [Reply to Message](#)

wiener39 schrieb am Fri, 09 December 2011 15:04
2. würde mich total interessieren, ob dir BHR noch entgegengenkommen ist....oder ob du die sache (samt geld) abgeschrieben hast....oder ob du vielleicht weitere schritte unternimmst? (anm: vielleicht hab ichs ja bei einem deiner threas - welche ich mit interesse verfolgt habe - überlesen)

nein, du hast nichts überlesen. ich habe dazu noch nichts geschrieben.

Subject: Aw: floxis 2. anlauf bei dr. keser
Posted by [Wellenkind](#) on Sat, 25 Feb 2012 16:34:55 GMT
[View Forum Message](#) <> [Reply to Message](#)

Freut mich, dass es bei dir gut läuft!! Wenn ich so lese was du schreibst machst du mich natürlich auch neugierig endlich Fotos zu sehen

Keser ist mittlerweile auch zu meinem Wunscharzt für meine HT gereift!

Subject: Aw: floxis 2. anlauf bei dr. keser
Posted by [Improvement](#) on Sat, 03 Mar 2012 14:48:30 GMT
[View Forum Message](#) <> [Reply to Message](#)

Sicher der Arzt mit den besten und meisten FUE-Ergebnissen hier im Forum.

Subject: Aw: floxis 2. anlauf bei dr. keser
Posted by [amandil](#) on Fri, 13 Apr 2012 12:29:34 GMT
[View Forum Message](#) <> [Reply to Message](#)

6 Monate wie sieht's mit nem Update aus?

Subject: Aw: floxis 2. anlauf bei dr. keser
Posted by [Clemens \(Der HT Experte\)](#) on Mon, 23 Apr 2012 19:23:06 GMT
[View Forum Message](#) <> [Reply to Message](#)

Ein Update wär interessant...

Subject: Aw: floxis 2. anlauf bei dr. keser
Posted by [CapoCapelli](#) on Tue, 24 Apr 2012 12:46:52 GMT
[View Forum Message](#) <> [Reply to Message](#)

Floxi, nach deiner langen Leidensgeschichte würde ich aber auch gerne noch ein Update von dir sehen.

Ist ja auch für uns interessant zu wissen an was es denn nun lag, und ob sich die Geschichte nun endlich zum positiven gewendet hat.

Subject: Aw: floxis 2. anlauf bei dr. keser
Posted by [Thomas 1983](#) on Thu, 26 Apr 2012 21:22:37 GMT
[View Forum Message](#) <> [Reply to Message](#)

Hi Floxi was für ne dichte wurde dir in der Haarlinie gesetzt und was dahinter?MFG

Subject: Aw: floxis 2. anlauf bei dr. keser
Posted by [Improvement](#) on Sun, 29 Jul 2012 17:28:16 GMT
[View Forum Message](#) <> [Reply to Message](#)

Zwischenergebnis ?

Subject: Aw: floxis 2. anlauf bei dr. keser
Posted by [Floxi](#) on Sun, 29 Jul 2012 17:54:12 GMT
[View Forum Message](#) <> [Reply to Message](#)

hallo,

tut mir leid, dass ich solange nichts mehr von mir habe hören lassen. abschlußbericht kommt noch, spätestens nach monat 12.
ich kann euch aber schon sagen, dass ich zufrieden mit meinem ergebnis bin.
dr keser hat mir wieder ein lächeln ins gesicht gezaubert

Ig

Subject: Aw: floxis 2. anlauf bei dr. keser
Posted by [Brosec](#) on Sun, 29 Jul 2012 18:16:06 GMT
[View Forum Message](#) <> [Reply to Message](#)

Floxi schrieb am Sun, 29 July 2012 19:54hallo,

tut mir leid, dass ich solange nichts mehr von mir habe hören lassen. abschlußbericht kommt noch, spätestens nach monat 12.
ich kann euch aber schon sagen, dass ich zufrieden mit meinem ergebnis bin.
dr keser hat mir wieder ein lächeln ins gesicht gezaubert

Ig

Du hast jetzt sowieso schon dein endergebnis, bin mir 100% sicher, also kannst du es jetzt auch mal zeigen

Subject: Aw: floxis 2. anlauf bei dr. keser
Posted by [fineliner](#) on Thu, 09 Aug 2012 18:47:55 GMT
[View Forum Message](#) <> [Reply to Message](#)

Floxi schrieb am Sun, 29 July 2012 19:54...
dr keser hat mir wieder ein lächeln ins gesicht gezaubert Ig ...

... ich krieg das Grinsen auch nicht mehr aus dem Gesicht !

Gruss Grinseprinz

Subject: Aw: floxis 2. anlauf bei dr. keser
Posted by [Niewa](#) on Sun, 12 Jan 2014 20:01:54 GMT
[View Forum Message](#) <> [Reply to Message](#)

Bin ich gerade blind oder hast du hier dein Endergebnis nie präsentiert?

Subject: Aw: floxis 2. anlauf bei dr. keser

Posted by [Obergeheimrat](#) on Tue, 15 Apr 2014 14:14:40 GMT

[View Forum Message](#) <> [Reply to Message](#)

Also entweder ist das Ergebnis so drastisch gut geworden, dass Floxi es nicht mehr nötig hat, sich mit seinen Alopecia-Freunden abzugeben, oder das Ergebnis ist doch nicht so der Hit geworden!

Die Schwierigkeit bei einer weiteren misslungenen HT wäre jedenfalls, dass man dann praktisch keinerlei Einwände mehr erheben könnte bzgl. geringer Anwuchsrate. Das wäre natürlich fies! Ich würde auch unbedingt gern das Ergebnis sehen, denn ich habe mir die letzten Stunden den kompletten Bericht der ersten HT durchgelesen und ernüchtert muss ich jetzt.....

Subject: Aw: floxis 2. anlauf bei dr. keser

Posted by [Miron92](#) on Thu, 26 Jun 2014 11:49:25 GMT

[View Forum Message](#) <> [Reply to Message](#)

Obergeheimrat schrieb am Tue, 15 April 2014 16:14Also entweder ist das Ergebnis so drastisch gut geworden, dass Floxi es nicht mehr nötig hat, sich mit seinen Alopecia-Freunden abzugeben, oder das Ergebnis ist doch nicht so der Hit geworden!

Die Schwierigkeit bei einer weiteren misslungenen HT wäre jedenfalls, dass man dann praktisch keinerlei Einwände mehr erheben könnte bzgl. geringer Anwuchsrate. Das wäre natürlich fies! Ich würde auch unbedingt gern das Ergebnis sehen, denn ich habe mir die letzten Stunden den kompletten Bericht der ersten HT durchgelesen und ernüchtert muss ich jetzt.....

Dito
