

---

Subject: Donor (Aga belastet?) ausreichend für eine HT?

Posted by [Chillhair](#) on Thu, 19 Jun 2014 11:01:54 GMT

[View Forum Message](#) <> [Reply to Message](#)

---

Hey Leute,

der Titel sagt eigentlich schon alles...

Ich habe lauter kleine leere Flecken aufm dem Hinterkopf verteilt...

Ich weiß nicht ob es AGA ist und wenn ja ist dann überhaupt eine HT vorteilhaft?

Vielen Dank schonmal im Voraus..

MFG

Chillhair

---

#### File Attachments

1) [foto02.jpg](#), downloaded 1337 times

---



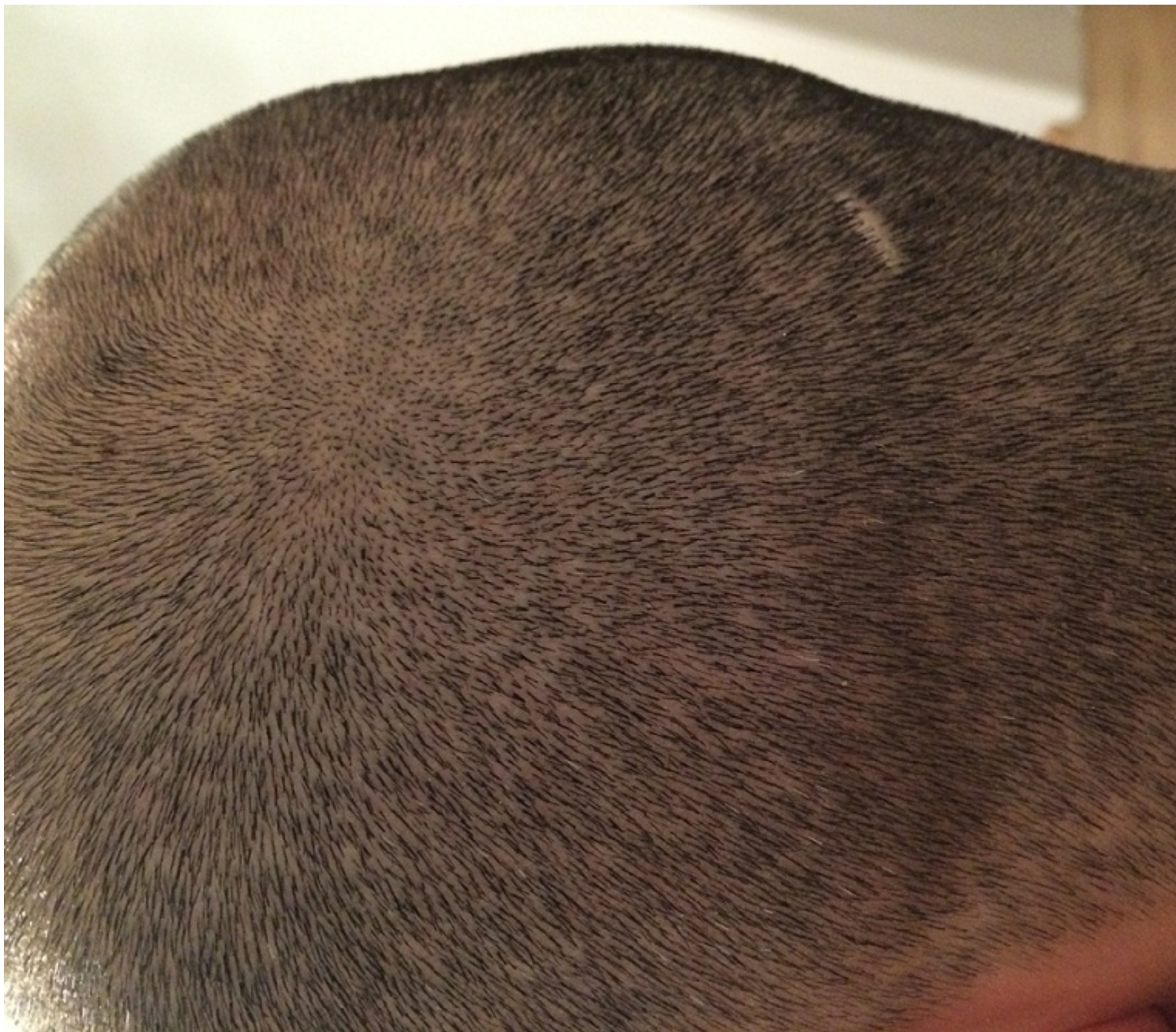

---

Subject: Aw: Donor (Aga belastet?) ausreichend für eine HT?

Posted by [Sammy123](#) on Thu, 19 Jun 2014 12:19:58 GMT

[View Forum Message](#) <> [Reply to Message](#)

---

schwer zu sagen. wenn du ne gute cam hast kannst du auch n hochauflösendes bild von ner nahaufnahme machen, das wirkt dann fast mikroskopisch, dann kann man viel bessere aussagen über dichte und multis machen etc

---

Subject: Aw: Donor (Aga belastet?) ausreichend für eine HT?

Posted by [Zone1](#) on Thu, 19 Jun 2014 17:54:55 GMT

[View Forum Message](#) <> [Reply to Message](#)

---

Haarberater oder beim Hautarzt abklären lassen, Finasterid zur Behandlung!

Sonst würde ich von einer HT abraten!

---

---

Subject: Aw: Donor (Aga belastet?) ausreichend für eine HT?

Posted by [Chillhair](#) on Thu, 19 Jun 2014 19:29:26 GMT

[View Forum Message](#) <> [Reply to Message](#)

---

Zone1 schrieb am Thu, 19 June 2014 19:54 Haarberater oder beim Hautarzt abklären lassen, Finasterid zur Behandlung!

Sonst würde ich von einer HT abraten!

Werde niemals Finasterid einnehmen

---

---

Subject: Aw: Donor (Aga belastet?) ausreichend für eine HT?

Posted by [Chillhair](#) on Tue, 01 Jul 2014 09:13:06 GMT

[View Forum Message](#) <> [Reply to Message](#)

---

Hier noch ein Foto etwas näher aufgenommen...

---

---

Subject: Aw: Donor (Aga belastet?) ausreichend für eine HT?

Posted by [Chillhair](#) on Tue, 01 Jul 2014 09:15:20 GMT

[View Forum Message](#) <> [Reply to Message](#)

---

Chillhair schrieb am Tue, 01 July 2014 11:13 Hier noch ein Foto etwas näher aufgenommen...

Sammy jetzt kannst du besser drüberschauen wegen Multis etc...

### File Attachments

---

1) [Foto 11.jpg](#), downloaded 420 times

---





Subject: Aw: Donor (Aga belastet?) ausreichend für eine HT?

Posted by [opfer](#) on Tue, 01 Jul 2014 11:29:05 GMT

[View Forum Message](#) <> [Reply to Message](#)

---

alternativ die Frisur evtl. länger als 0,8 mm tragen

Der Kopf / Haaranordnung ist nicht computergesteuert

nur mal so nebenbei.....

opfer

---

---

Subject: Aw: Donor (Aga belastet?) ausreichend für eine HT?

Posted by [Sammy123](#) on Tue, 01 Jul 2014 12:53:58 GMT

[View Forum Message](#) <> [Reply to Message](#)

---

gutes bild, aber leider bin ich kein donor-experte. ich würde an deiner stelle das bild mil andreas krämer schicken und fragen was er denkt. mMn sieht der donor keinesfalls schlecht aus und ja er ist nicht zu 100% dicht, das kann AGA sein aber es kann auch natürlich sein. ich weiß es nicht.

---