

---

Subject: HT Türkei, Estethica, 4600 Grafts

Posted by [Crashdown](#) on Sat, 15 Nov 2014 11:54:43 GMT

[View Forum Message](#) <> [Reply to Message](#)

---

Hallo!

Heute ist es 11 Tage her das ich meine FUE OP hatte... 4600 Grafts in einer Session.

Na ja... Ob es 4600 waren bin ich mir auch nicht sicher.

Nun alles sieht nicht schlecht aus nur im donor Bereich sieht es noch ein bisschen rar aus...

Irgendwie wachsen manche Haare weniger als andere, und dann sieht es so aus (siehe Foto).

Nun die Frage ob es normal ist und ich in ein paar Tagen besser aussehe, oder es wurde gefuscht, und es wird sich weiterhin bemerken...

Was meint ihr?

---

### File Attachments

1) [image.jpg](#), downloaded 1546 times

---



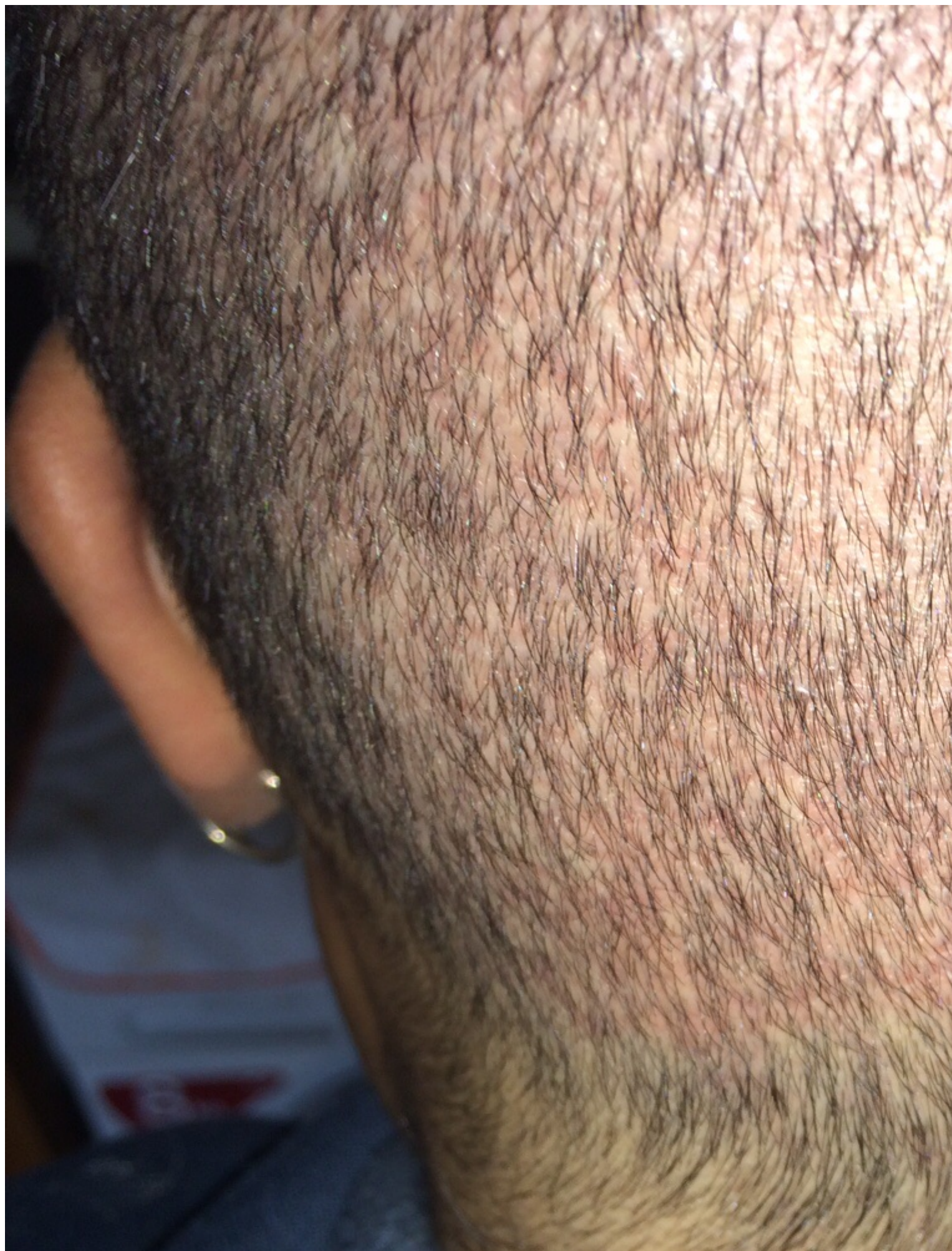

Subject: Aw: HT Türkei, Estethica, 4600 Grafts  
Posted by [Crashdown](#) on Sat, 15 Nov 2014 12:18:15 GMT  
[View Forum Message](#) <> [Reply to Message](#)

---

Und so sieht es nach 11 Tagen vorne aus... Das sind die gepflanzten Haare, und es scheint als würden die noch weiterhin anhalten um wachsen... Jedoch rar...  
Wie ihr euch denken könnt fühle ich mich gerade total unsicher daher brauche ich einen ehrlichen Feedback von euch..  
Danke im voraus...

---

#### File Attachments

1) [image.jpg](#), downloaded 1421 times





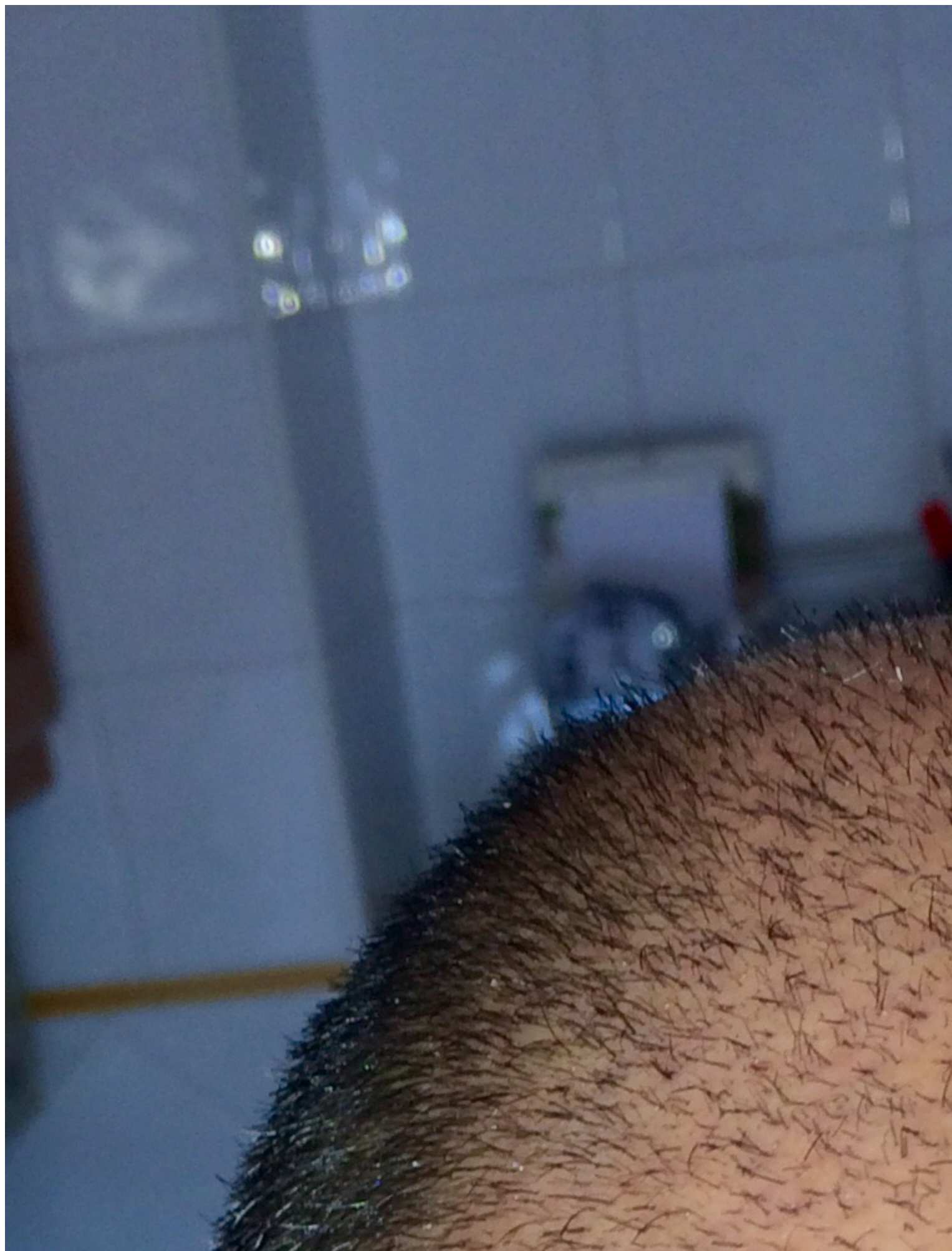

Subject: Aw: HT Türkei, Estethica, 4600 Grafts  
Posted by [Robo](#) on Sat, 15 Nov 2014 12:47:25 GMT  
[View Forum Message](#) <> [Reply to Message](#)

---

Hast du noch ein Foto kurz nach der OP!

---

---

Subject: Aw: HT Türkei, Estethica, 4600 Grafts  
Posted by [Robo](#) on Sat, 15 Nov 2014 12:55:49 GMT  
[View Forum Message](#) <> [Reply to Message](#)

---

Ich finde die Wuchsrichtung auf der linken Kopfhälfte  
bisschen komisch da sie straff nach Links zeigt.  
Ist schon eine Menge Grafts die dir entnommen wurden.  
Sind dir schon haare ausgefallen wenn nicht  
Ist die Dichte in der haarlinie bisschen dürrtig.

---

---

Subject: Aw: HT Türkei, Estethica, 4600 Grafts  
Posted by [Crashdown](#) on Sat, 15 Nov 2014 14:00:36 GMT  
[View Forum Message](#) <> [Reply to Message](#)

---

Ja so manche haare sind schon gefallen, klar...  
Ich mache mir eher sorgen wegen meinem donor.  
Hier noch ein paar Fotos vom ersten tag OP.

---

#### File Attachments

1) [IMG\\_9751.jpg](#), downloaded 1165 times

---



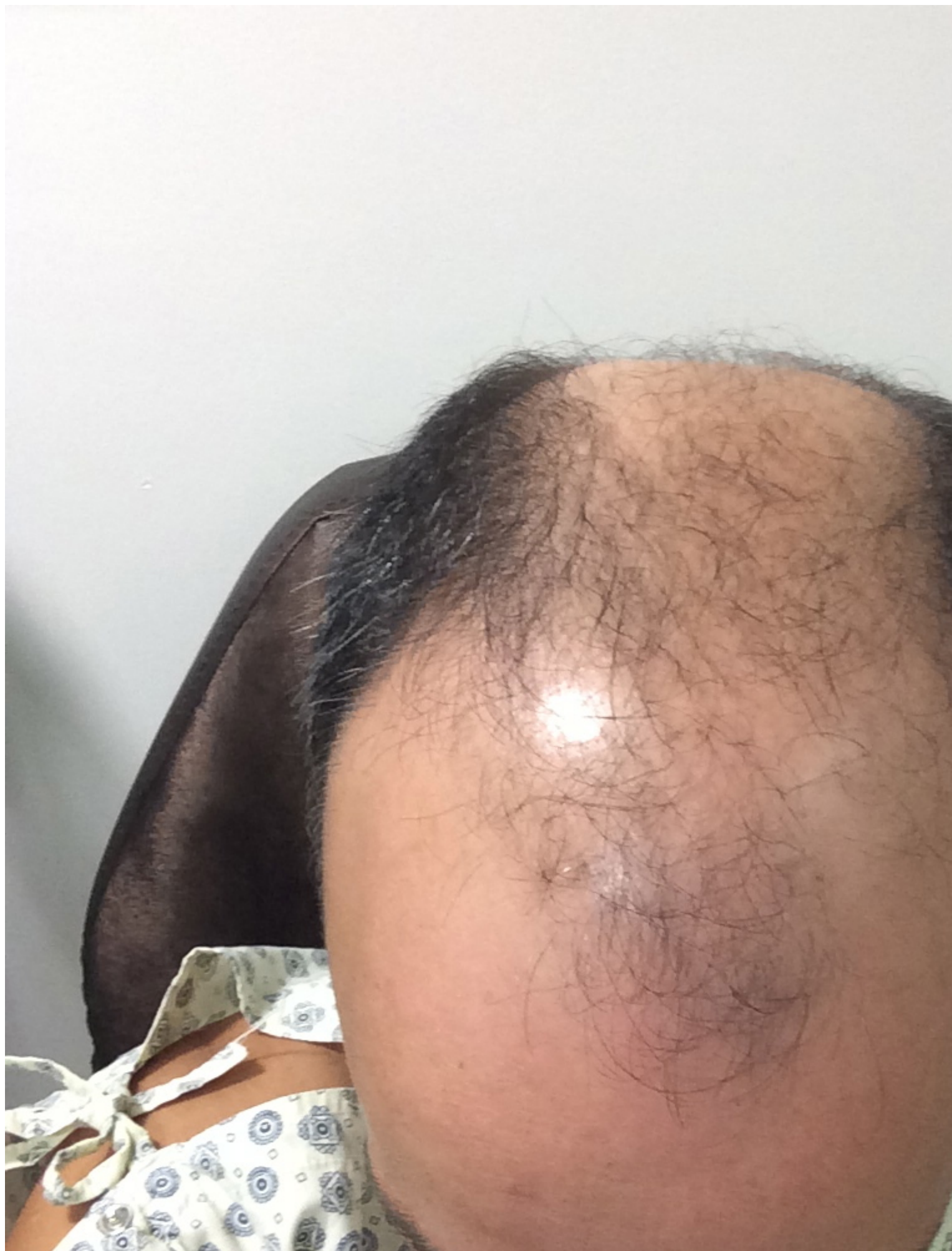

Subject: Aw: HT Türkei, Estethica, 4600 Grafts  
Posted by [Crashdown](#) on Sat, 15 Nov 2014 14:26:54 GMT  
[View Forum Message](#) <> [Reply to Message](#)

---

Hier noch ein paar...

#### File Attachments

---

1) [IMG\\_9793.jpg](#), downloaded 1028 times







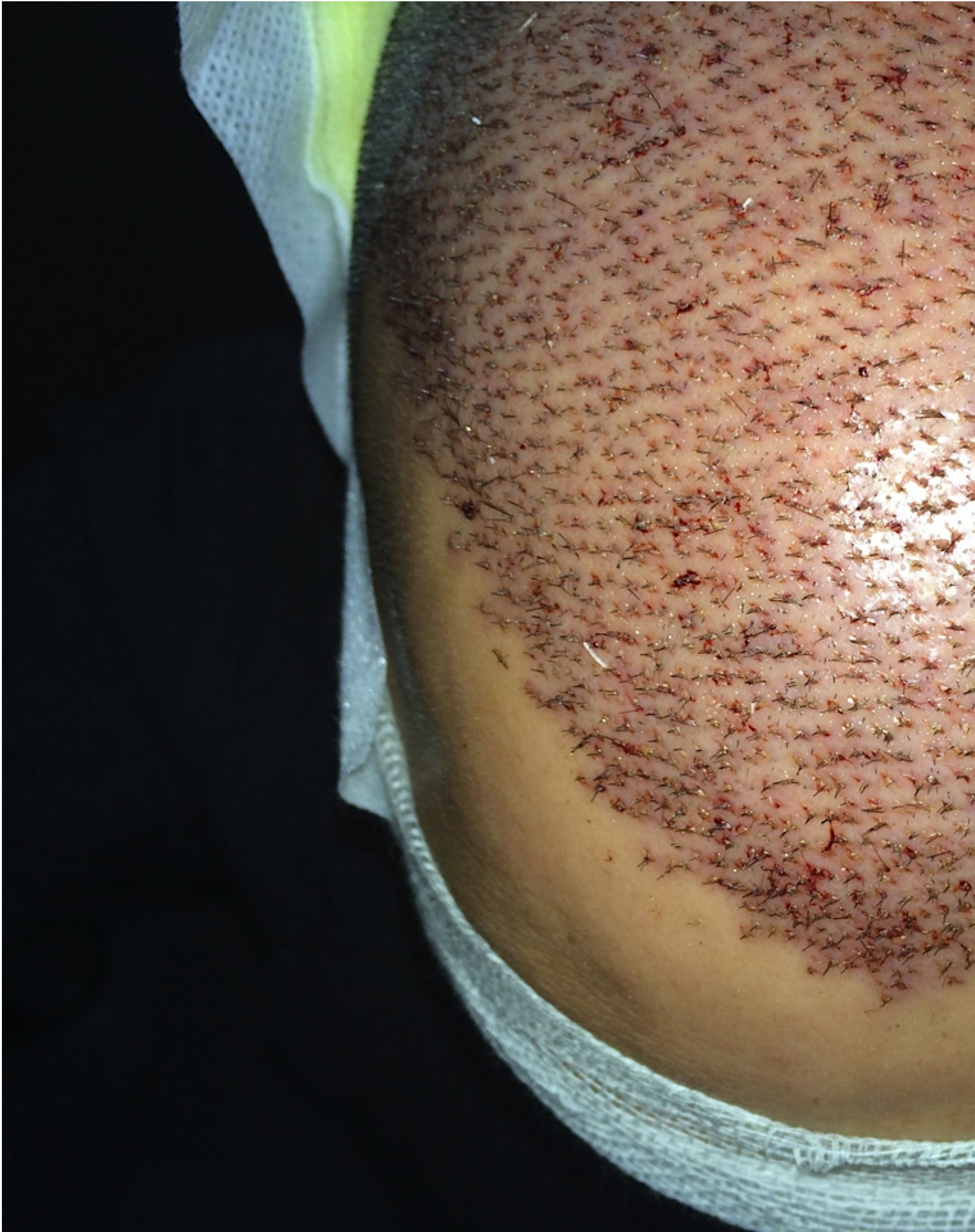

Subject: Aw: HT Türkei, Estethica, 4600 Grafts  
Posted by [Crashdown](#) on Sat, 15 Nov 2014 14:28:04 GMT  
[View Forum Message](#) <> [Reply to Message](#)

---

Und hier von meinem Donor Bereich.

#### File Attachments

---

1) [IMG\\_9828.jpg](#), downloaded 990 times



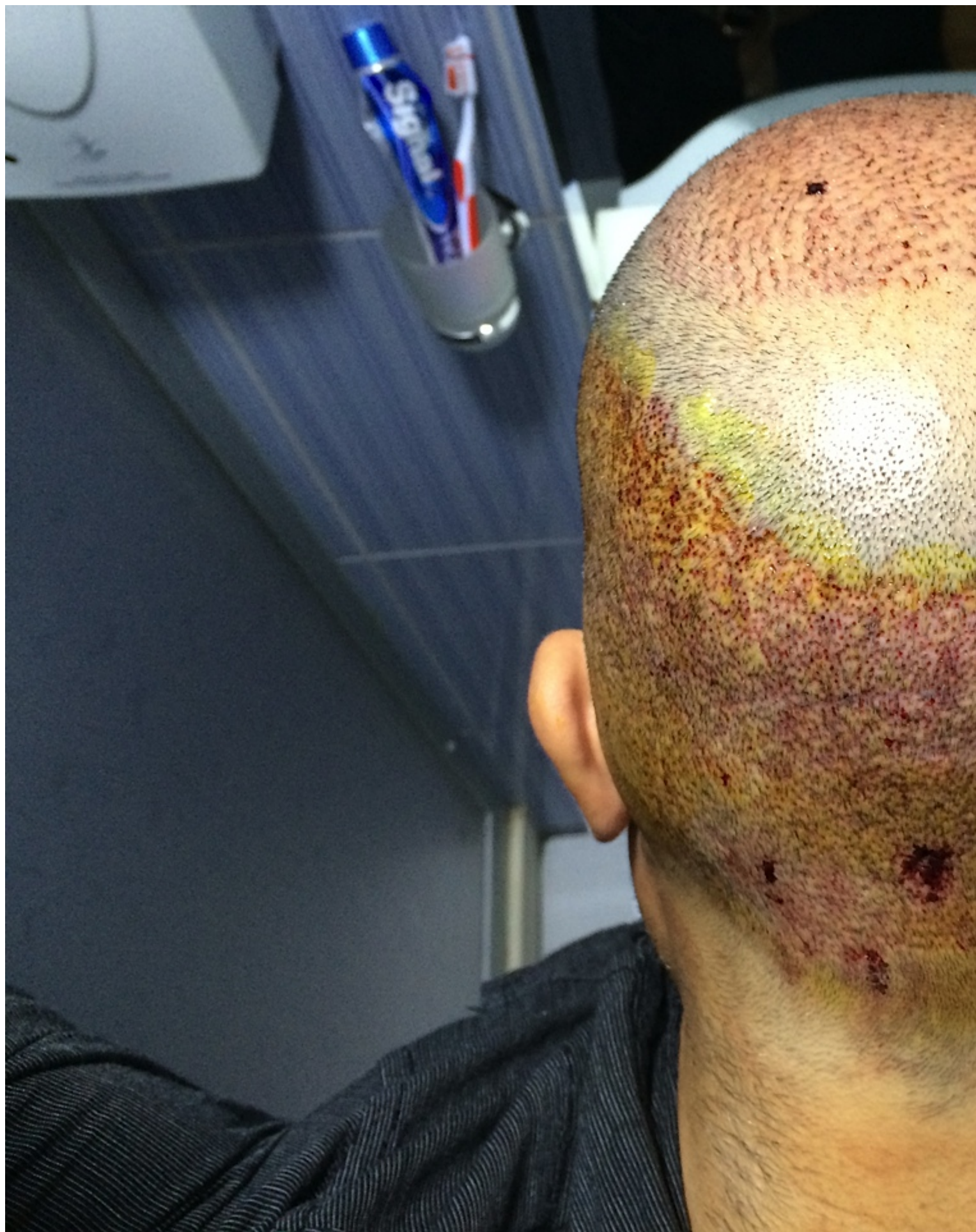

Subject: Aw: HT Türkei, Estethica, 4600 Grafts  
Posted by [Miron92](#) on Sat, 15 Nov 2014 15:10:22 GMT  
[View Forum Message](#) <> [Reply to Message](#)

---

Quatsch sieht alles gut aus! Der Donor ist nach soviel Grafts natürlich ausgedünnt, aber es sieht so aus als hätte man weitflächig entnommen und eine extreme optische Schädigung kann ich an deinem Hinterkopf nicht erkennen.  
Wenn alles anwächst wirst du ein wunderbares Ergebnis haben.

---

---

Subject: Aw: HT Türkei, Estethica, 4600 Grafts  
Posted by [Miron92](#) on Sat, 15 Nov 2014 15:12:20 GMT  
[View Forum Message](#) <> [Reply to Message](#)

---

Achja deine Haare sollten jetzt erstmal ausfallen. Ab dem 3 Monat beginnen sie anzuwachsen.  
Erstes Zwischenergebnis 6ter Monat.

---

---

Subject: Aw: HT Türkei, Estethica, 4600 Grafts  
Posted by [night](#) on Sat, 15 Nov 2014 18:08:30 GMT  
[View Forum Message](#) <> [Reply to Message](#)

---

Dein Donor sieht auch aus meiner Sicht nicht wirklich gut aus, aber da könnte eventuell auch Shockloss eine Rolle spielen. Dein Donor sieht jetzt auf jeden Fall sehr licht aus, mal sehen wie es in 3 Monaten aussieht, dein Donor müsste in 3 Monaten wieder normal aussehen, wenn es bis dahin noch immer so schlimm aussieht dann kannst wohl sicher sagen dass gefuscht wurde.

---

---

Subject: Aw: HT Türkei, Estethica, 4600 Grafts  
Posted by [mr.hair](#) on Sat, 15 Nov 2014 19:10:15 GMT  
[View Forum Message](#) <> [Reply to Message](#)

---

Ich bezweifel sehr stark, dass 4600 Grafts transplantiert wurden - die Dichte ist verhältnismäßig gering und man kann die Grafts in der Recipient-Area bei Bedarf auch leicht abzählen.

Kann aber auch irren, weil die Aufnahme etwas blöd ist ...

Anbei mal ein Bild von etwa 360 Punkten/Grafts - habe ganz gewiss einige nicht getroffen bzw. auch einige falsch (weil viell. Althaar) ... will aber nur veranschaulichen was im Großen und Ganzen an der Summe von der Haarlinie bis zum oberen Bildrand vorliegt ... der Hinterkopf fehlt ja noch und würde noch etwas bringen, doch auf dem anderen Bild von dir sieht man, dass in der Tonsur sehr undicht gesetzt wurde, sodass hier nicht viel zu erwarten ist. Ich weiß nicht so recht ... für mich sieht das nicht nach 4600 Grafts aus. Auch sehr unsauber! \*sorry\*

Ergänzung: hier ein weiteres Bild von der Tonsur. Markiert sind 100 Punkte/Grafts ...



## File Attachments

---

1) [Punkte.jpg](#), downloaded 946 times



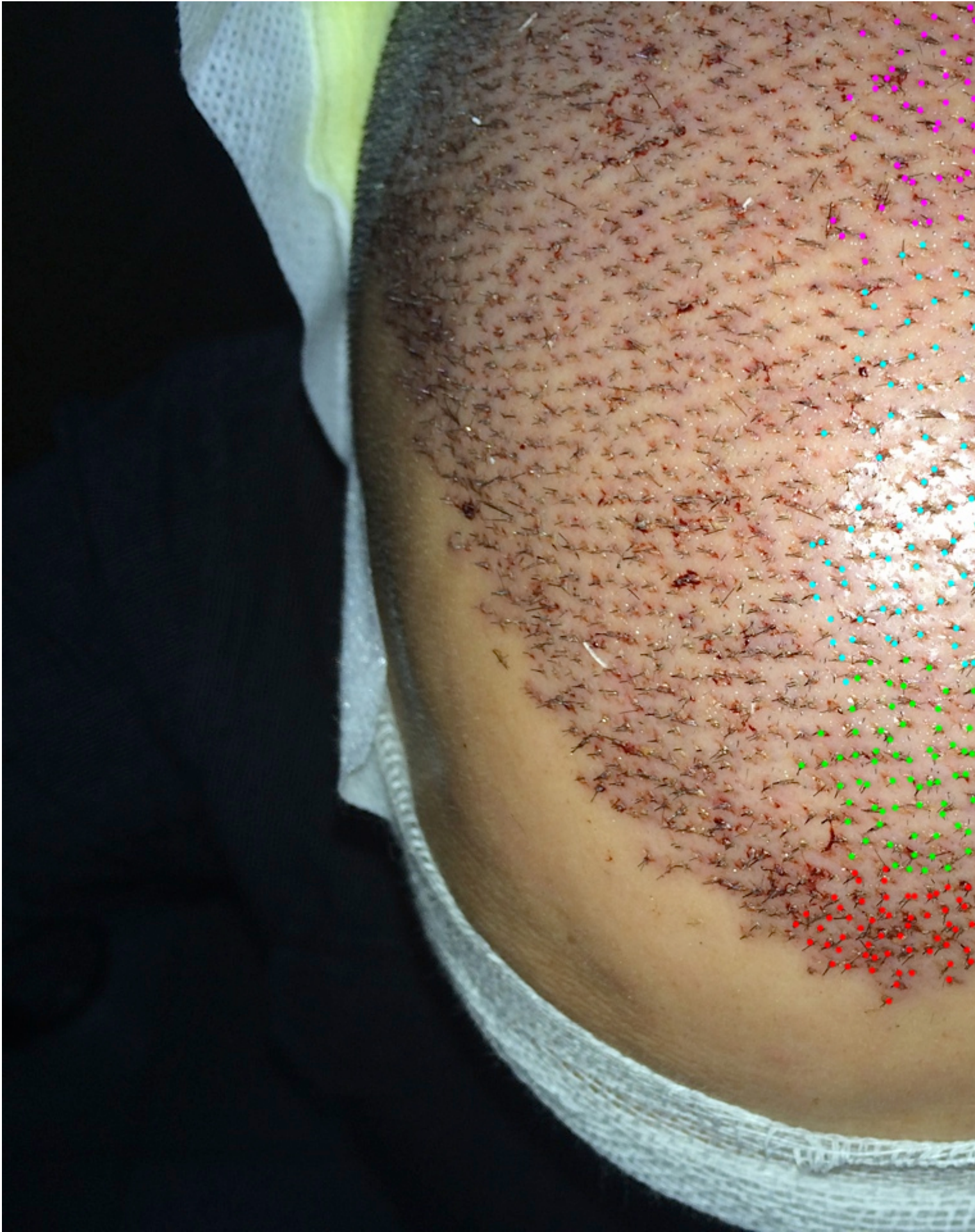

Subject: Aw: HT Türkei, Estethica, 4600 Grafts  
Posted by [Crashdown](#) on Sun, 16 Nov 2014 20:03:20 GMT  
[View Forum Message](#) <> [Reply to Message](#)

---

Na ja... es ist eben noch sehr früh, 12 tage....

ich möchte aber gerne raus weil ich nunmal ein sozialer mensch bin... und mit Hut verbirgt sich trotzdem schlecht mein donor.

Ich hoffe es wächst bald alles zu. Ich schicke noch ein paar fotos in einer Woche. Mal schauen was sich da so tut...

Eine frage habe ich noch:

Kann es sein (und wegen den komischen Haarwuchs hinten) das im donor Bereich ein paar bleibende haare um herum transsectiert wurden, so das es dauert bis die sich regenerieren? Regenerieren die sich denn überhaupt normalerweise? Ich habe gelesen das ja... aber so genau weiss ich es auch nicht.

Hier nochmal ein Foto von meinem donor heute.

Danke für eure Kommentare.

---

#### File Attachments

1) [IMG\\_9991.JPG](#), downloaded 799 times





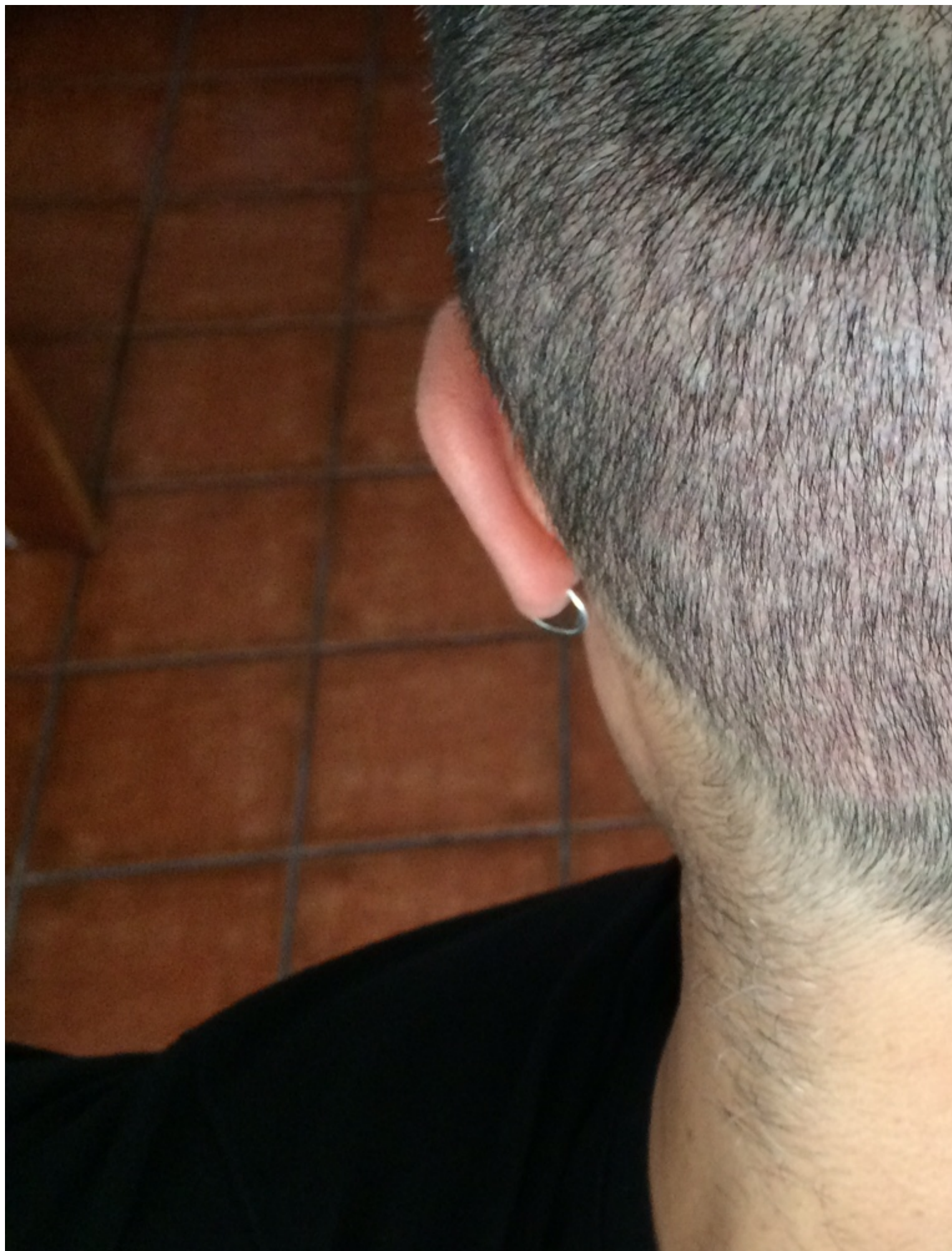

Subject: Aw: HT Türkei, Estethica, 4600 Grafts  
Posted by [Zone1](#) on Sun, 16 Nov 2014 22:53:39 GMT  
[View Forum Message](#) <> [Reply to Message](#)

---

So ist es leider bei Grossen FUE Sessions, 4 bis 6 Wochen und man sieht im Donor nix mehr.

---

---

Subject: Aw: HT Türkei, Estethica, 4600 Grafts  
Posted by [Crashdown](#) on Mon, 08 Dec 2014 20:15:48 GMT  
[View Forum Message](#) <> [Reply to Message](#)

---

Hallo!  
Hier ein aktuelles Foto.  
Meine OP ist jetzt 5 Wochen her...  
Lasst mal eure Meinung hören!  
Vielen Dank.

---

#### File Attachments

1) [image.jpg](#), downloaded 832 times

---





Subject: Aw: HT Türkei, Estethica, 4600 Grafts  
Posted by [Crashdown](#) on Mon, 08 Dec 2014 20:16:59 GMT  
[View Forum Message](#) <> [Reply to Message](#)

---

Und vom donor.

#### File Attachments

---

1) [image.jpg](#), downloaded 738 times



Subject: Aw: HT Türkei, Estethica, 4600 Grafts  
Posted by [mr.hair](#) on Mon, 08 Dec 2014 21:46:17 GMT  
[View Forum Message](#) <> [Reply to Message](#)

---

Crashdown schrieb am Mon, 08 December 2014 21:15: Meine OP ist jetzt 5 Wochen her...  
Lasst mal eure Meinung hören!

Bei deinem 5-Wochen-Stand kann man nicht viel sagen: eine Menge Grafts sind ausgefallen (ist normal), einige haben "überlebt" (auch normal) ... es folgt ne längere Ruhephase ... ab Monat 3 sollte es (bei einigen schneller, bei anderen langsamer) sprießen.

Dein Donor-Bild ist etwas ungünstig - frontal aufzunehmen wäre besser. Bei der gewählten Perspektive hat man den Eindruck, dass schlecht (zu dicht/konzentriert) entnommen wurde, sodass eine geometrische Lichtung zu sehen ist ...

---

---

Subject: Aw: HT Türkei, Estethica, 4600 Grafts  
Posted by [Ricou](#) on Tue, 09 Dec 2014 09:11:26 GMT  
[View Forum Message](#) <> [Reply to Message](#)

---

Hallo Night,

wie kann aber ein Donor wieder "normal" aussehen, wenn Haare entnommen worden sind? Unser Kollege wird auf jeden Fall weniger Haare im Donorbereich haben, da viele entnommen worden sind, oder?

---

---

Subject: Aw: HT Türkei, Estethica, 4600 Grafts  
Posted by [mr.hair](#) on Tue, 09 Dec 2014 09:19:22 GMT  
[View Forum Message](#) <> [Reply to Message](#)

---

@ Ricou:

Night hat es in seinem Posting erwähnt - Stichwort: "Shockloss" ... ist meist ein temporärer Verlust/Ausfall der entnommenen Grafts umgebenden Haare.

Kann aus diversen Gründen auftreten.

Daher schrieb Night auch dazu, dass der Patient ruhig 3 Monate abwarten soll ... kann sich ja wieder stabilisieren.

---