
Subject: Diffus oder erblich bedingt? Schilddrüse? (Bilder)
Posted by [mourinho87](#) on Sun, 30 Jan 2011 21:26:18 GMT
[View Forum Message](#) <> [Reply to Message](#)

Hi,
ich lese nun schon seit einiger Zeit mit, ein wirklich informatives Forum habt ihr hier.

Zu meiner Situation:

Ich bin 24 Jahre alt, männlich und der erbliche Haarausfall meines Vaters began erst mit 30 Jahren.

Seit 2007 wird mein Oberkopf immer lichter, die Haarlinie hat sich so gut wie gar nicht verschoben. Ich hatte mich einigermaßen damit abgefunden, in dem ich meine Haare einfach sehr kurz trug. Doch in den letzten 3 Monaten hat sich der Haarausfall dramatisch verschlechtert. Ich bilde mir auch ein, dass die Seiten diffus ausdünnen (siehe Bilder).

Ich habe seit einigen Jahren dazu noch eine Schilddrüsenunterfunktion. Ich nehme Thyroxin und mein TSH Wert beträgt aktuell 0,30, nach einigen Schwangungen im letzten Jahr. Hinzu kommen Schuppen und Pusteln, zumeist am Hinterkopf.

Mein Hautarzt möchte nun eine Kopfhautbiopzie / Trichoscan durchführen. Ein anderer Arzt hat mir einfach Propecia empfohlen ohne diese invasiven / teuren Methoden.

Die Fragen sind nun:

Diffuser oder androgenetischer Haarausfall (keine Geheimratsecken)?

Ist eine Biopzie/Trichoscan wirklich ratsam (Narbe/Preis)?

Falls es sich um einen diffusen Haarausfall handelt, welchen Einfluss hatte meine Schilddrüse oder die Pusteln am Hinterkopf?

Eisen und andere Blutwerte wurden übrigens noch nicht getestet, mein Hausarzt hielt das für überflüssig.

Ich freue mich wirklich über jede Antwort, da ich nicht weiter weiß.

MfG

File Attachments

1) [seite.jpg](#), downloaded 6318 times



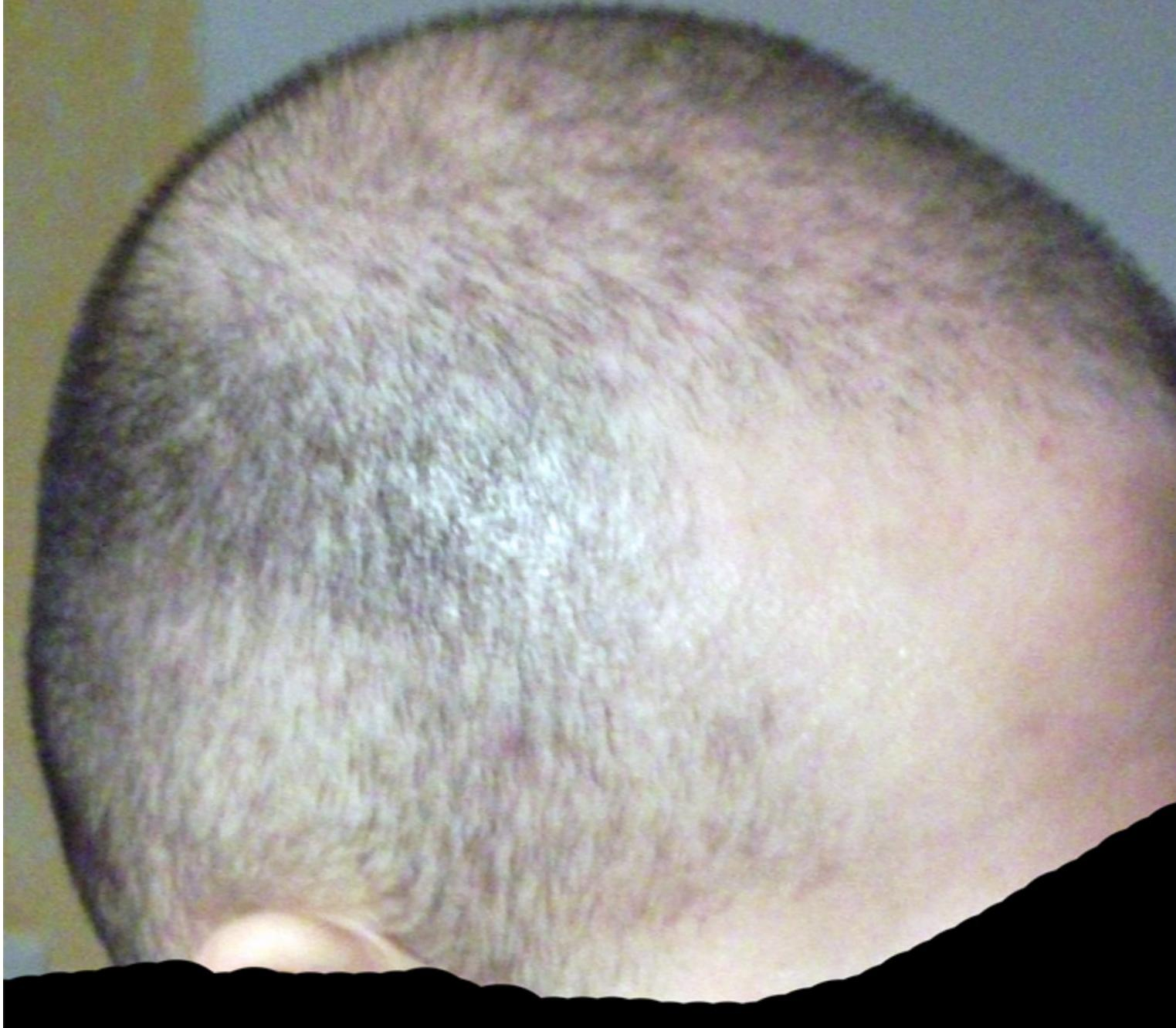

Subject: Aw: Diffus oder erblich bedingt? Schilddrüse? (Bilder)

Posted by [mourinho87](#) on Sun, 30 Jan 2011 21:27:20 GMT

[View Forum Message](#) <> [Reply to Message](#)

File Attachments

-
- 1) [hinten.jpg](#), downloaded 6328 times



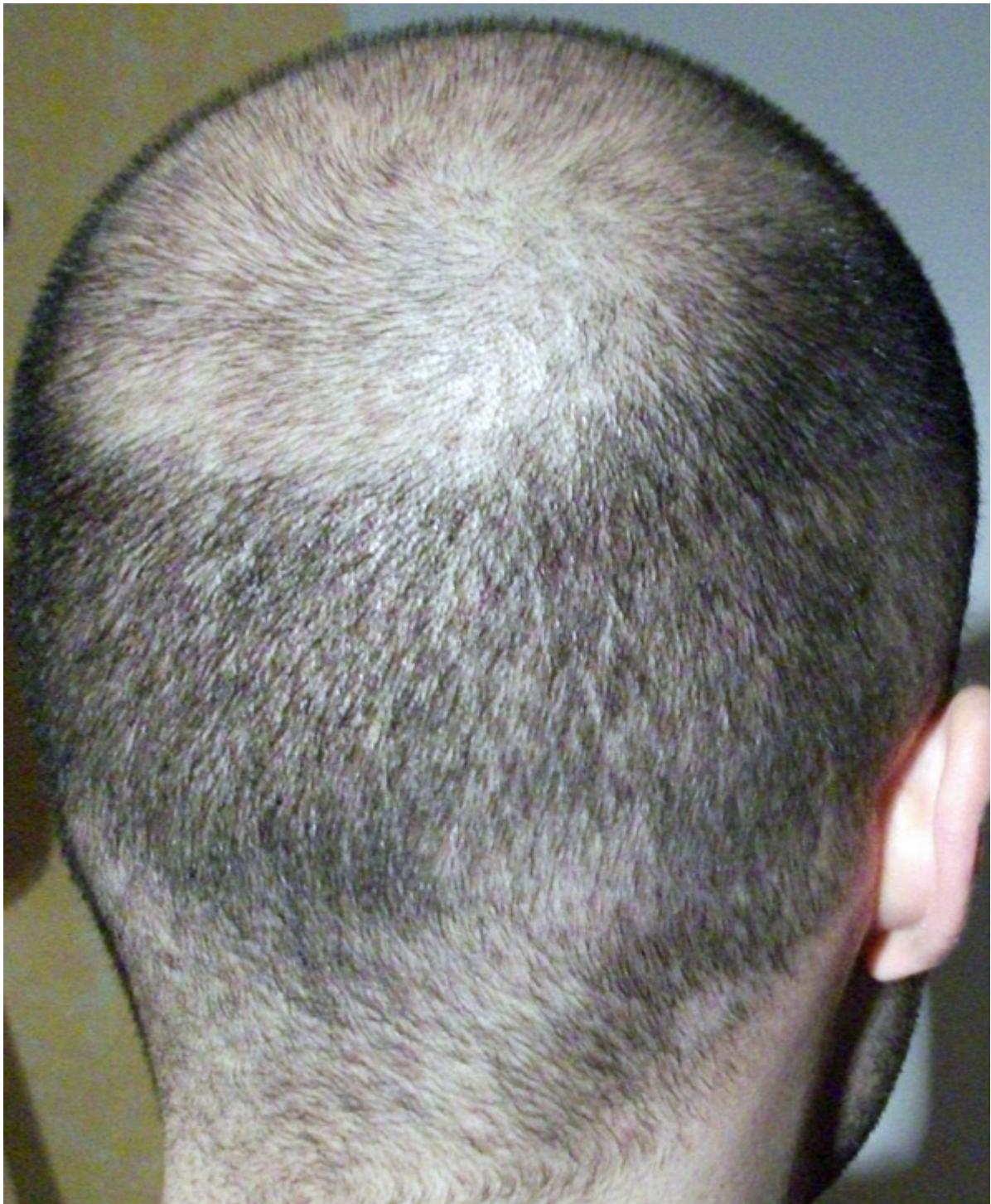

Subject: Aw: Diffus oder erblich bedingt? Schilddrüse? (Bilder)
Posted by [mourinho87](#) on Sun, 30 Jan 2011 21:28:41 GMT

[View Forum Message](#) <> [Reply to Message](#)

File Attachments

1) [oben.jpg](#), downloaded 7045 times



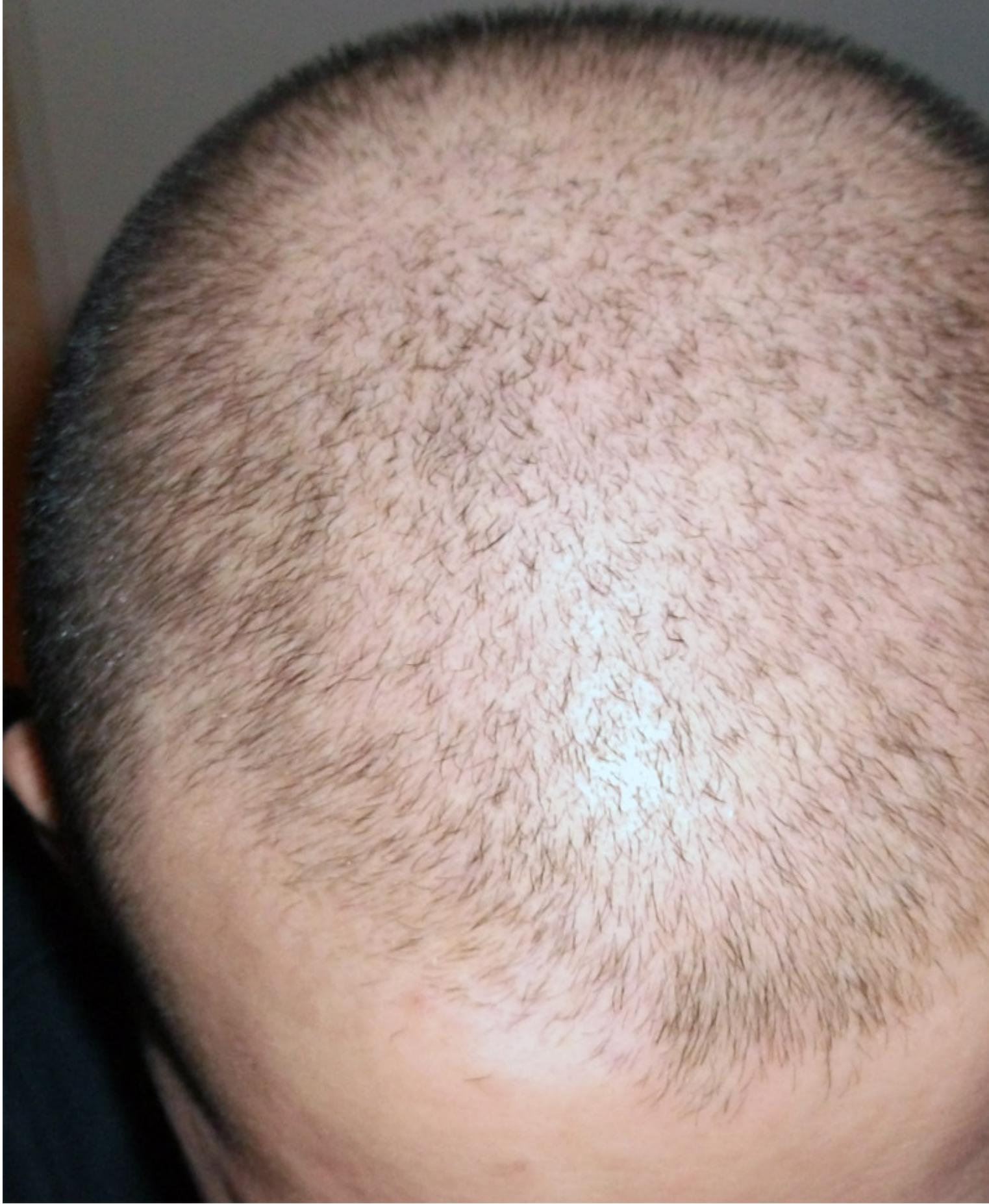

Subject: Aw: Diffus oder erblich bedingt? Schilddrüse? (Bilder)

Posted by [pilos](#) on Sun, 30 Jan 2011 21:41:38 GMT

[View Forum Message](#) <> [Reply to Message](#)

mourinho87 schrieb am Sun, 30 January 2011 23:26

Die Fragen sind nun:

Diffuser oder androgenetischer Haarausfall (keine Geheimratsecken)?

androgenetisch

Zitat:Ist eine Biopzie/Trichoscan wirklich ratsam (Narbe/Preis)?

nein

hat sich der arzt zu den pusteln geäussert..sieht nach eine art folikulitis aus..

bei dem haarschnitt...direkt mit minoxidil+fin als topical anfangen.

Subject: Aw: Diffus oder erblich bedingt? Schilddrüse? (Bilder)

Posted by [HirschGeweih](#) on Sun, 30 Jan 2011 22:02:47 GMT

[View Forum Message](#) <> [Reply to Message](#)

erblicher haarausfall + diffuser haarausfall. Tonsur und oberkopf sind eindeutig erblich, das gibts nix zu rütteln leider. Aber die flecken z.b. an den seiten sind diffuser art, ich type mal auf alopecia areata(AA) weil der fleck genauso aussieht wie eine typische AA. kann auch folikulits sein, auf jedenfall ist das kein reiner erblicher haarausfall.

Subject: Aw: Diffus oder erblich bedingt? Schilddrüse? (Bilder)

Posted by [mourinho87](#) on Mon, 31 Jan 2011 19:42:45 GMT

[View Forum Message](#) <> [Reply to Message](#)

Vielen Dank für eure Antworten.

Zu den Pusteln hatte sich der Arzt noch nicht geäussert, er wollte erst unbedingt eine Biopzie durchführen. Was ich wohl sein lasse, ich kann bei der Haarlänge keine Wunde oder Narbe gebrauchen...

Hab mir jetzt Kirkland Minoxidil + Proscar + KET bestellt. Bin mir aber noch nicht sicher, ob ich Fin wirklich topisch anwende.

Nochmal zur Schilddrüsenunterfunktion:

<http://www.hairlosshelp.com/forums/messageview.cfm?catid=10&threadid=35399>

<http://www.ht-mb.de/forum/showthread.php?t=1036100&highlight=haarausfall>

http://thyroid.about.com/cs/hairloss/a/hairloss_2.htm

Hat jemand Erfahrung ob ein T4+T3 Kombipräparat tatsächlich besser wirkt als nur T4, mit Bezug auf allgemeine Vitalität und Haarausfall?

MfG

Subject: Aw: Diffus oder erblich bedingt? Schilddrüse? (Bilder)

Posted by [Pepejun](#) on Fri, 18 May 2018 09:10:09 GMT

[View Forum Message](#) <> [Reply to Message](#)

Lange her. Aber hast du ne Diagnose bekommen?

Subject: Aw: Diffus oder erblich bedingt? Schilddrüse? (Bilder)

Posted by [Blackster](#) on Fri, 18 May 2018 12:33:11 GMT

[View Forum Message](#) <> [Reply to Message](#)

Die Schilddrüse kannst du ausschließen.

Meine ist auch schon lange eingestellt und trotzdem geht die AGA weiter, hat also keinen Einfluß drauf.

Subject: Aw: Diffus oder erblich bedingt? Schilddrüse? (Bilder)

Posted by [Pepejun](#) on Fri, 18 May 2018 13:39:37 GMT

[View Forum Message](#) <> [Reply to Message](#)

Fragte nur: sieht so aus als hätte er Vernarbungen. Hab suf d ganzen Oberkopf so kleine löchtrige Narben die weisser sind als die norm Kopfhaut.

Sieht bei mir echt nicht schön aus.

Subject: Aw: Diffus oder erblich bedingt? Schilddrüse? (Bilder)

Posted by [xyz21](#) on Fri, 18 May 2018 14:46:36 GMT

[View Forum Message](#) <> [Reply to Message](#)

Google mal DUPA

Subject: Aw: Diffus oder erblich bedingt? Schilddrüse? (Bilder)

Posted by [Nemesis](#) on Sat, 19 May 2018 02:42:02 GMT

[View Forum Message](#) <> [Reply to Message](#)

Das ist eindeutig DUPA, das Ding war bereits durch, wo er den Post verfasst hat.

Subject: Aw: Diffus oder erblich bedingt? Schilddrüse? (Bilder)

Posted by [Grashüpfer](#) on Sat, 19 May 2018 05:58:13 GMT

[View Forum Message](#) <> [Reply to Message](#)

Würde ich meine Haar kurz schneiden sähe das sehr ähnlich aus... Gleiches Muster, nur noch minimal mehr Dichte.

Meine Kopfhaut sah rückblickend auch richtig schlecht aus, rot und entzündet, war alles die aga.

Du kannst super die Methoden für gutes Einziehen der Präparate aus der Selbsthilfe anwenden. ©Pilos
