

---

Subject: Ciscutan/Isotretinoin = CCCA?

Posted by [Tripple](#) on Sat, 02 Jan 2016 10:51:31 GMT

[View Forum Message](#) <> [Reply to Message](#)

---

Hallo,

ich brauche dringend Hilfe von einem Experten hier im Forum. Eigentlich dachte ich, dass es sich bei meinem Haarausfall um einen klassischen erblichen HA handelt. Doch durch Zufall entdeckte ich folgenden Thread im amerikanischen Forum:

<https://www.baldtruthtalk.com/threads/20988-Accutane-isotretinoin-CCC-Alopecia-!!!>

Ich nahm vor einigen Jahren Ciscutan zu mir und tatsächlich kämpfe ich vermutlich seit dieser Zeit mit Haarausfall. Wenn es sich jetzt aber tatsächlich um CCCA - also Vernarbender Haarausfall (?) handelt, wäre das für mich ein beunruhigender Gamechanger. Hätte nämlich heuer eine HT geplant und diese wäre bei diesem Typus ziemlich nutzlos.

Da ich im Internet nicht mehr über diese Thematik finde bitte ich euch um Hilfe, denn hier gibt es viele erfahrene User, welche sicher besser beurteilen können, ob an dieser Theorie was dran ist.

Danke!

---

---

Subject: Aw: Ciscutan/Isotretinoin = CCCA?

Posted by [pilos](#) on Sat, 02 Jan 2016 11:27:18 GMT

[View Forum Message](#) <> [Reply to Message](#)

---

bild

---

---

Subject: Aw: Ciscutan/Isotretinoin = CCCA?

Posted by [Tripple](#) on Sat, 02 Jan 2016 11:53:42 GMT

[View Forum Message](#) <> [Reply to Message](#)

---

Hallo Pilos,

auf dich hab ich insgeheim gehofft - hoffe die Bilder reichen.

Anhang: Bild - Haare Trocken

File Attachments

1) [Trocken-Vorn.jpg](#), downloaded 321 times

---



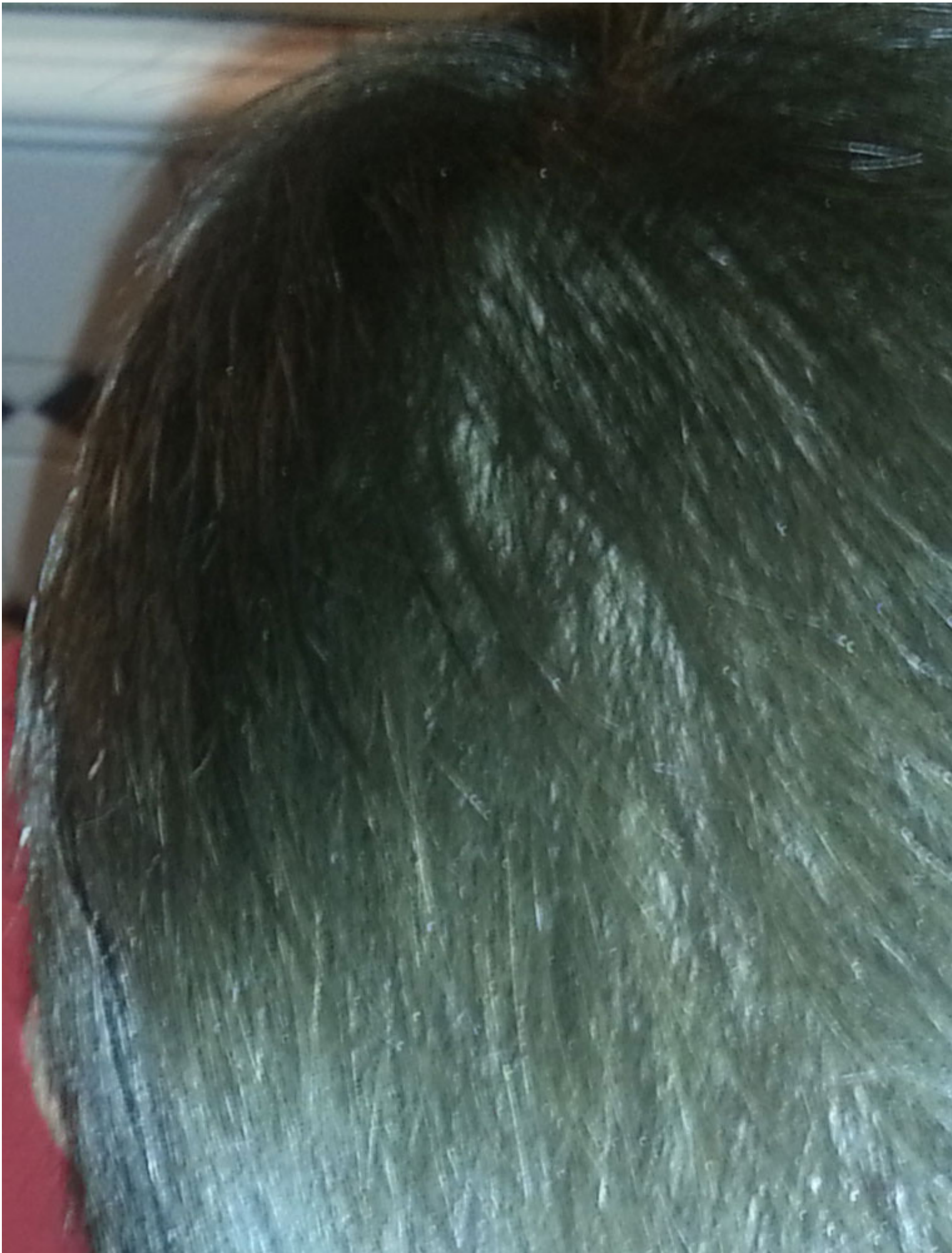

Subject: Aw: Ciscutan/Isotretinoin = CCCA?  
Posted by [Tripple](#) on Sat, 02 Jan 2016 11:54:16 GMT  
[View Forum Message](#) <> [Reply to Message](#)

---

Anhang: Bild - Haare Trocken - Hinten

### File Attachments

---

1) [Trocken-Hinten.jpg](#), downloaded 302 times



Subject: Aw: Ciscutan/Isotretinoin = CCCA?  
Posted by [Tripple](#) on Sat, 02 Jan 2016 11:54:53 GMT  
[View Forum Message](#) <> [Reply to Message](#)

---

Anhang: Bild - Nass - Vorn

Alle Bilder mit Blitz.

### File Attachments

---

1) [Nass.jpg](#), downloaded 314 times



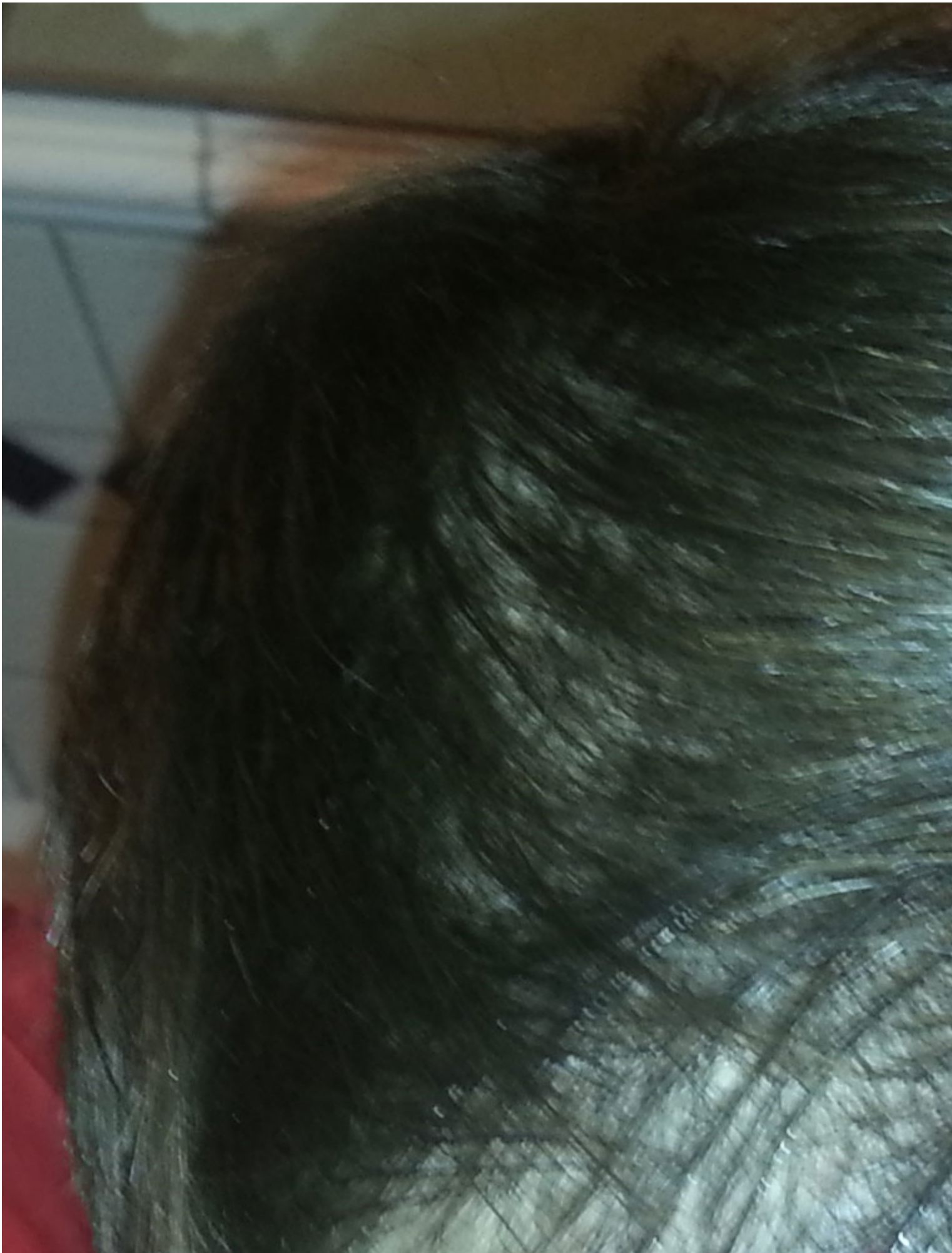

Subject: Aw: Ciscutan/Isotretinoin = CCCA?  
Posted by [pilos](#) on Sat, 02 Jan 2016 13:12:05 GMT  
[View Forum Message](#) <> [Reply to Message](#)

---

wie wurde CCCA diagnostiziert?

---

Subject: Aw: Ciscutan/Isotretinoin = CCCA?  
Posted by [Tripple](#) on Sat, 02 Jan 2016 13:30:02 GMT  
[View Forum Message](#) <> [Reply to Message](#)

---

Noch gar nicht.

Ich bin eigentlich nur durch den Foreneintrag auf die Idee gekommen, dass es auch CCCA sein könnte.

---

Subject: Aw: Ciscutan/Isotretinoin = CCCA?  
Posted by [pilos](#) on Sat, 02 Jan 2016 13:32:55 GMT  
[View Forum Message](#) <> [Reply to Message](#)

---

Tripple schrieb am Sat, 02 January 2016 15:30 Noch gar nicht.

mumpitz normale aga

---

Subject: Aw: Ciscutan/Isotretinoin = CCCA?  
Posted by [Tripple](#) on Sat, 02 Jan 2016 13:35:25 GMT  
[View Forum Message](#) <> [Reply to Message](#)

---

Ok, das beruhigt mich natürlich ungemein. Nur noch interessehalber, an welchen Kriterien erkennst du das?

---

Subject: Aw: Ciscutan/Isotretinoin = CCCA?  
Posted by [chribe](#) on Sat, 02 Jan 2016 15:40:13 GMT  
[View Forum Message](#) <> [Reply to Message](#)

---

Am HA-Muster. Große GHE mit starker diffuser Ausdünnung des Oberkopfes. Klassisches

Muster halt.

---

---

Subject: Aw: Ciscutan/Isotretinoin = CCCA?

Posted by [Pharmakologe](#) on Sat, 02 Jan 2016 20:27:23 GMT

[View Forum Message](#) <> [Reply to Message](#)

---

Als Nicht-Mediziner darf man nun mal keine medizinisch-diagnostischen Beurteilungen abgeben. Daher mein rein privater, spontaner Eindruck: Das Ganze sieht auf den ersten Blick sehr nach einer klassischen androgenetischen Alopezie aus.

Bei medikamentös bedingtem Haarausfall ist die Haarverdünnung im Allgemeinen diffus über den Kopf verteilt.

Vernarbende Haarfollikel werden typischerweise nach schweren Entzündungen der Kopfhaut beobachtet. - Ob hier tatsächlich Vernarbungen vorliegen, wird ein Dermatologe sicherlich rasch abklären können.

---