

---

Subject: Kurze Vorstellung - Hohlaugen

Posted by matt82 on Fri, 13 Jan 2023 14:22:43 GMT

[View Forum Message](#) <> [Reply to Message](#)

---

Liebes Forum,

seit einigen Monaten lese ich hier regelmäßig mit.

Nachdem ich von topischem Finasterid klebrige Augenlider bekam, wurde ich auf dieses Forum aufmerksam. Ich bin 46 Jahre alt und hoffe auf Eure Unterstützung.

Kurz zu meinem Verlauf:

Seit Sommer 2021 Minoxidil topisch 5%, nach Shedding Stabilisierung, aber nur bis zum Winter.  
Nebenwirkungen: trockene Augen, Ohrenjucken.

ab Jan 22 zusätzlich Finasterid 1mg/Tag, mit üblichen NW - wollte dennoch schauen, ob es oral überhaupt wirkt um dann auf topisch umzuschwenken.

Etwas Neuwuchs an der Stirn. Haarausfall überwog jedoch/ ging unvermindert weiter. Laut Hautarzt nicht "der Bringer".

im Sommer 22 Fin topisch probiert 1 Woche (Premix von Myspring)

Musste absetzen. Eindruck, dass das orbitale Fett zurückgeht. Augen liegen tiefer in ihren Höhlen. Lider immer klebrig. (trockene Augen und Sichtprobleme sowieso)

Haut- und Augenärzte sahen an meinen Augen nichts pathologisches...

Habe Fin topisch noch einmal aufgetragen. Musste sofort wieder stoppen. Lider klebrig wie Lakritzschnäcken in der Sonne.

Daraufhin•(September) Verzicht auf Minox und Fin (auch oral)

Nachfolgend Hoffnung auf RU58841 gesetzt (seit Oktober 22)

Weil ich die Augen in jedem Fall unterspritzen lassen muss/will, habe ich trotzdem wieder Fin oral genommen: Zeitweilig jeden zweiten Tag 1mg. Mittlerweile 3 Tage lang 0,25mg, dann 1 Tag Pause.

Des Weiteren seit Herbst: Diclofenac morgens

Ket-Lotion aus Shampoo wöchentlich

Dermaroller 1mm wird auch etwa 14täglich angewandt

Bezgl. KET-Lotion las ich hier kürzlich, dass es Homöopathie angesichts einer AGA sei, wohl nur sinnvoll sei wenn man Schuppen hat...

Hatte im Dezember auch Progesteron von Biovea genutzt, in der Hoffnung Fin NW zu mildern, und um meine Augen, denen wohl DHT fehlt, vor weiterem Einsinken zu schützen.

In dem Zeitraum hatte ich auch wieder auf Minox gesetzt - diesmal oral (~15 Tage lang). Las hier jüngst aber, dass als NW nicht selten sunken Eyes auftreten. Auch Progesteron fand ich hier im Forum dann unterschiedlich bewertet: mit Warnung versehen.

Und tatsächlich traten Adern am unteren Augenlid etwas stärker hervor. Bisher waren nur die

oberen Lieder betroffen. Das Fettpolster auf den Wangenknochen scheint mir dünner geworden zu sein.

OP-technisch dachte ich immer nur an ein Hinterspritzen mit je 1ml pro Auge, aber wenn die Adern sich abzeichnen nimmt eine kosmetische Korrektur doch Ausmaße an, die ich vermeiden möchte.

Somit Minox nur noch topisch (jetzt 2,5% Schaum) und nur 1x täglich morgens in Verbindung mit Diclofenac (Voltaren) Spray in Ethanol.

Und neben Fin in kleinerer Dosis verwende ich seit kurzem Pyrilutamide statt Ru58841: Zur Nacht (0,5% Premix von acti...)

1) Welche Blutwerte/Hormone muss ich bestimmen lassen um nachvollziehen zu können wie Fettatrophie zustande kommt? An welcher Schraube gfs zu drehen ist? Ich möchte Werte beim Hausarzt bestimmen lassen.

2) Wenn Fin nicht so positiv wirkt, kann ich noch Dut probieren? Oder sind darunter die Augen noch stärker gefährdet?

3) Wie weit kann ein Fettschwund durch DHT-Hemmer gehen? [Ich meine nicht die Krankheit Enophtalismus!]

4) Und ist nach einer Korrektur der Augenpartie mit Hyaluronsäure/Eigenfett dann etwas gewonnen? Würde das Fett erneut wieder abgebaut wenn man Fin & Co weiterhin einnimmt? [Hyaluronsäure baute sich in jedem Fall wieder ab, las ich]

Fotos der Augen habe ich erst ab Oktober angefertigt. Der anfängliche Verlust des Fetts zum Oberlid hin ist also nicht dokumentiert. Die Lücke zwischen Augapfel und Oberlid/Braue ist aber größer geworden, und zwar von innen nach außen. [Genauso wie Pilos das mal bei dem Foto von Humboldts Augen eingezeichnet hatte]

Mein Haarstatus ist wohl Norwood 4-5. Geheimratsecken habe ich schon länger. Die Tonsur lichtete sich nur langsam, aber innerhalb des letzten Jahres ist die Einflugschneise um einiges breiter/lichter geworden

Und 5) Schmerzen/Kopfschmerzen um die Augen herum habe ich auch immer wieder gehabt. Kann auch Ru einen Einfluss auf die Atrophie haben? Bzw. ist Pyri gfs. besser? Die Wirkungsweise dieser Stoffe ist anders als bei DHT-Hemmern, zu Ru fanden sich Berichte mit Bedenken. Englisch bin ich nicht so firm, Studien kann ich eher missverstehen.

Nachstehend drei Bilder vom Oktober letzten Jahres und eines aus dem Januar.  
Ich freue mich auf Eure Tipps  
Matthes

rechtes Auge: <https://ibb.co/T1mq1Fm>

Schlupflider: <https://ibb.co/Q9Qfr4C>

aktuelles Bild, Augen weit auf: <https://ibb.co/p0swvFn>  
linkes Auge >

#### File Attachments

- 
- 1) [221013\\_links.jpg](#), downloaded 626 times
-



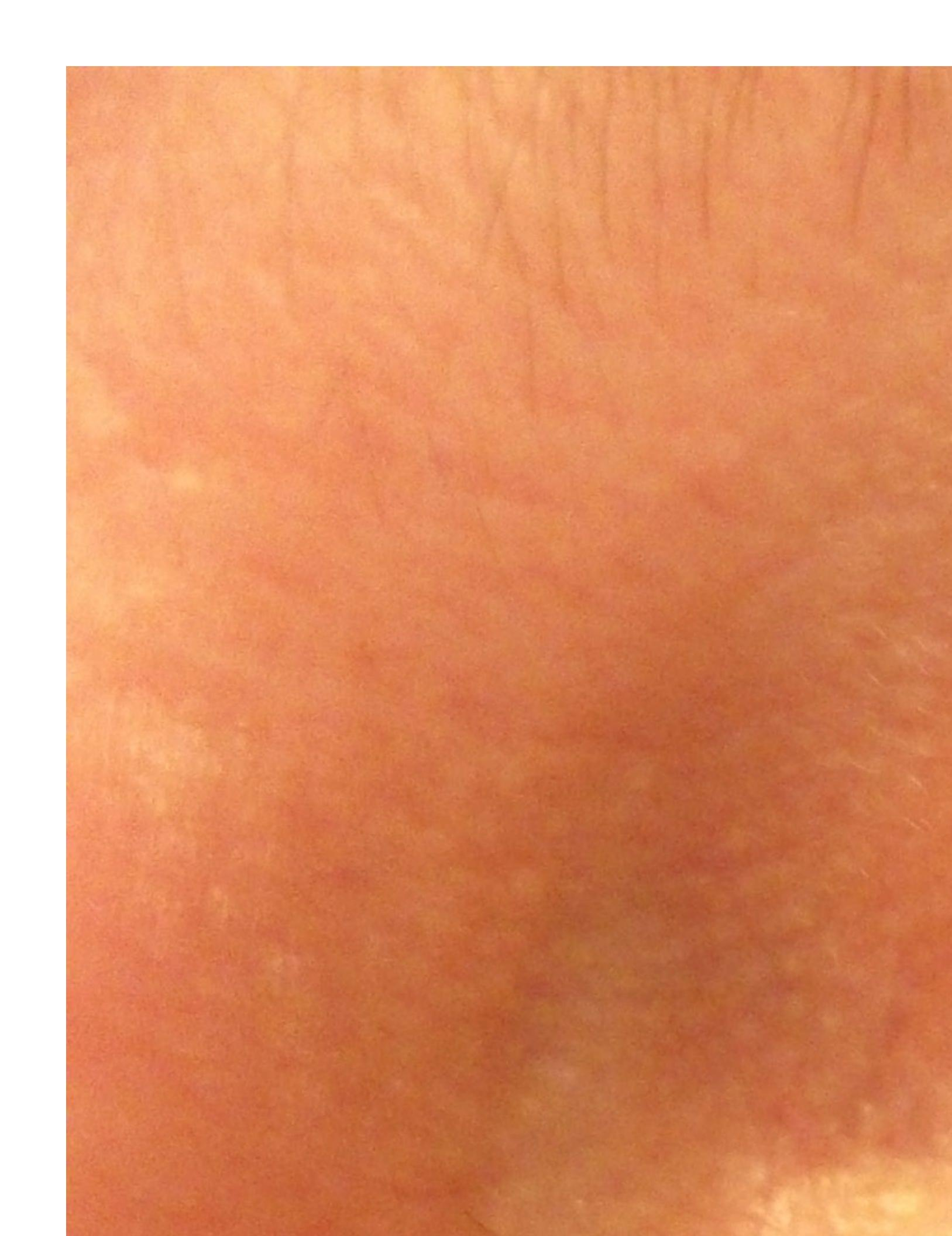

Subject: Aw: Kurze Vorstellung - Hohlaugen  
Posted by [Icetea](#) on Sun, 15 Jan 2023 08:22:08 GMT  
[View Forum Message](#) <> [Reply to Message](#)

---

matt82 schrieb am Fri, 13 January 2023 15:22Liebes Forum,  
seit einigen Monaten lese ich hier regelmäßig mit.  
Nachdem ich von topischem Finasterid klebrige Augenlider bekam, wurde ich auf dieses Forum  
aufmerksam. Ich bin 46 Jahre alt und hoffe auf Eure Unterstützung.

Kurz zu meinem Verlauf:

Seit Sommer 2021 Minoxidil topisch 5%, nach Shedding Stabilisierung, aber nur bis zum Winter.  
Nebenwirkungen: trockene Augen, Ohrenjucken.

ab Jan 22 zusätzlich Finasterid 1mg/Tag, mit üblichen NW - wollte dennoch schauen, ob es  
oral überhaupt wirkt um dann auf topisch umzuschwenken.  
Etwas Neuwuchs an der Stirn. Haarausfall überwog jedoch/ ging unvermindert weiter. Laut  
Hautarzt nicht "der Bringer".

im Sommer 22 Fin topisch probiert 1 Woche (Premix von Myspring)  
Musste absetzen. Eindruck, dass das orbitale Fett zurückgeht. Augen liegen tiefer in ihren  
Höhlen. Lider immer klebrig. (trockene Augen und Sichtprobleme sowieso)

Haut- und Augenärzte sahen an meinen Augen nichts pathologisches...  
Habe Fin topisch noch einmal aufgetragen. Musste sofort wieder stoppen. Lider klebrig wie  
Lakritzschnäcken in der Sonne.

Daraufhin•(September) Verzicht auf Minox und Fin (auch oral)  
Nachfolgend Hoffnung auf RU58841 gesetzt (seit Oktober 22)

Weil ich die Augen in jedem Fall unterspritzen lassen muss/will, habe ich trotzdem wieder Fin oral  
genommen: Zeitweilig jeden zweiten Tag 1mg. Mittlerweile 3 Tage lang 0,25mg, dann 1 Tag  
Pause.

Des Weiteren seit Herbst: Diclofenac morgens  
Ket-Lotion aus Shampoo wöchentlich  
Dermaroller 1mm wird auch etwa 14täglich angewandt

Bezgl. KET-Lotion las ich hier kürzlich, dass es Homöopathie angesichts einer AGA sei, wohl  
nur sinnvoll sei wenn man Schuppen hat...

Hatte im Dezember auch Progesteron von Biovea genutzt, in der Hoffnung Fin NW zu mildern,  
und um meine Augen, denen wohl DHT fehlt, vor weiterem Einsinken zu schützen.  
In dem Zeitraum hatte ich auch wieder auf Minox gesetzt - diesmal oral (~15 Tage lang). Las hier  
jüngst aber, dass als NW nicht selten sunken Eyes auftreten. Auch Progesteron fand ich hier im  
Forum dann unterschiedlich bewertet: mit Warnung versehen.

Und tatsächlich traten Adern am unteren Augenlid etwas stärker hervor. Bisher waren nur die  
oberen Lider betroffen. Das Fettpolster auf den Wangenknochen scheint mir dünner geworden

zu sein.

OP-technisch dachte ich immer nur an ein Hinterspritzen mit je 1ml pro Auge, aber wenn die Adern sich abzeichnen nimmt eine kosmetische Korrektur doch Ausmaße an, die ich vermeiden möchte.

Somit Minox nur noch topisch (jetzt 2,5% Schaum) und nur 1x täglich morgens in Verbindung mit Diclofenac (Voltaren) Spray in Ethanol.

Und neben Fin in kleinerer Dosis verwende ich seit kurzem Pyrilutamide statt Ru58841: Zur Nacht (0,5% Premix von acti...)

1) Welche Blutwerte/Hormone muss ich bestimmen lassen um nachvollziehen zu können wie Fettatrophie zustande kommt? An welcher Schraube gfs zu drehen ist? Ich möchte Werte beim Hausarzt bestimmen lassen.

2) Wenn Fin nicht so positiv wirkt, kann ich noch Dut probieren? Oder sind darunter die Augen noch stärker gefährdet?

3) Wie weit kann ein Fettschwund durch DHT-Hemmer gehen? [Ich meine nicht die Krankheit Enophthalmus!]

4) Und ist nach einer Korrektur der Augenpartie mit Hyaluronsäure/Eigenfett dann etwas gewonnen? Würde das Fett erneut wieder abgebaut wenn man Fin & Co weiterhin einnimmt? [Hyaluronsäure baute sich in jedem Fall wieder ab, las ich]

Fotos der Augen habe ich erst ab Oktober angefertigt. Der anfängliche Verlust des Fetts zum Oberlid hin ist also nicht dokumentiert. Die Lücke zwischen Augapfel und Oberlid/Braue ist aber größer geworden, und zwar von innen nach außen. [Genauso wie Pilos das mal bei dem Foto von Humboldts Augen eingezeichnet hatte]

Mein Haarstatus ist wohl Norwood 4-5. Geheimratsecken habe ich schon länger. Die Tonsur lichtete sich nur langsam, aber innerhalb des letzten Jahres ist die Einflugschneise um einiges breiter/lichter geworden

Und 5) Schmerzen/Kopfschmerzen um die Augen herum habe ich auch immer wieder gehabt. Kann auch Ru einen Einfluss auf die Atrophie haben? Bzw. ist Pyri gfs. besser? Die Wirkungsweise dieser Stoffe ist anders als bei DHT-Hemmern, zu Ru fanden sich Berichte mit Bedenken. Englisch bin ich nicht so firm, Studien kann ich eher missverstehen.

Nachstehend drei Bilder vom Oktober letzten Jahres und eines aus dem Januar.  
Ich freue mich auf Eure Tipps  
Matthes

rechtes Auge: <https://ibb.co/T1mq1Fm>

Schlupflider: <https://ibb.co/Q9Qfr4C>

aktuelles Bild, Augen weit auf: <https://ibb.co/p0swvFn>

linkes Auge >

Also ich hab auch sunken eyes bei dut sowohl topisch als auch oral bemerkt, oral noch mehr. Bei Pyril wurden sie nicht schlimmer aktuell.

Du kannst eigentlich nur Unterspritzen und was auch etwas bei mir hilft, dermapen 0,5mm zusammen mit TCA 15% direkt unter den Augen 1/Monat. Musst aber sehr vorsichtig sein dass das tca nicht ins Auge kommt! Erhöht die Hautdicke was die Verfärbung besser macht.

Hier die Studie: <https://pubmed.ncbi.nlm.nih.gov/26967571/> kannst also auch tca 10% beginnen. Und sonst halt überschminken bringt bei mir auch enorm viel. Viel mehr geht in D nicht meines Wissens.

---

---

Subject: Aw: Kurze Vorstellung - Hohlaugen

Posted by [buttkais](#) on Sun, 15 Jan 2023 10:58:51 GMT

[View Forum Message](#) <> [Reply to Message](#)

---

Icetea schrieb am Sun, 15 January 2023 09:22matt82 schrieb am Fri, 13 January 2023

15:22Liebes Forum,

seit einigen Monaten lese ich hier regelmäßig mit.

Nachdem ich von topischem Finasterid klebrige Augenlider bekam, wurde ich auf dieses Forum aufmerksam. Ich bin 46 Jahre alt und hoffe auf Eure Unterstützung.

Kurz zu meinem Verlauf:

Seit Sommer 2021 Minoxidil topisch 5%, nach Shedding Stabilisierung, aber nur bis zum Winter. Nebenwirkungen: trockene Augen, Ohrenjucken.

ab Jan 22 zusätzlich Finasterid 1mg/Tag, mit üblichen NW - wollte dennoch schauen, ob es oral überhaupt wirkt um dann auf topisch umzuschwenken.

Etwas Neuwuchs an der Stirn. Haarausfall überwog jedoch/ ging unvermindert weiter. Laut Hautarzt nicht "der Bringer".

im Sommer 22 Fin topisch probiert 1 Woche (Premix von Myspring)

Musste absetzen. Eindruck, dass das orbitale Fett zurückgeht. Augen liegen tiefer in ihren Höhlen. Lider immer klebrig. (trockene Augen und Sichtprobleme sowieso)

Haut- und Augenärzte sahen an meinen Augen nichts pathologisches...

Habe Fin topisch noch einmal aufgetragen. Musste sofort wieder stoppen. Lider klebrig wie Lakritzschnäcken in der Sonne.

Daraufhin•(September) Verzicht auf Minox und Fin (auch oral)

Nachfolgend Hoffnung auf RU58841 gesetzt (seit Oktober 22)

Weil ich die Augen in jedem Fall unterspritzen lassen muss/will, habe ich trotzdem wieder Fin oral genommen: Zeitweilig jeden zweiten Tag 1mg. Mittlerweile 3 Tage lang 0,25mg, dann 1 Tag Pause.

Desweiteren seit Herbst: Diclofenac morgens  
Ket-Lotion aus Shampoo wöchentlich  
Dermaroller 1mm wird auch etwa 14täglich angewandt

Bezgl. KET-Lotion las ich hier kürzlich, dass es Homöopathie angesichts einer AGA sei, wohl nur sinnvoll sei wenn man Schuppen hat...

Hatte im Dezember auch Progesteron von Biovea genutzt, in der Hoffnung Fin NW zu mildern, und um meine Augen, denen wohl DHT fehlt, vor weiterem Einsinken zu schützen.  
In dem Zeitraum hatte ich auch wieder auf Minox gesetzt - diesmal oral (~15 Tage lang). Las hier jüngst aber, dass als NW nicht selten sunken Eyes auftreten. Auch Progesteron fand ich hier im Forum dann unterschiedlich bewertet: mit Warnung versehen.

Und tatsächlich traten Adern am unteren Augenlid etwas stärker hervor. Bisher waren nur die oberen Lieder betroffen. Das Fettpolster auf den Wangenknochen scheint mir dünner geworden zu sein.

OP-technisch dachte ich immer nur an ein Hinterspritzen mit je 1ml pro Auge, aber wenn die Adern sich abzeichnen nimmt eine kosmetische Korrektur doch Ausmaße an, die ich vermeiden möchte.

Somit Minox nur noch topisch (jetzt 2,5% Schaum) und nur 1x täglich morgens in Verbindung mit Diclofenac (Voltaren) Spray in Ethanol.

Und neben Fin in kleinerer Dosis verwende ich seit kurzem Pyrilutamide statt Ru58841: Zur Nacht (0,5% Premix von acti...)

- 1) Welche Blutwerte/Hormone muss ich bestimmen lassen um nachvollziehen zu können wie Fettatrophie zustande kommt? An welcher Schraube gfs zu drehen ist? Ich möchte Werte beim Hausarzt bestimmen lassen.
- 2) Wenn Fin nicht so positiv wirkt, kann ich noch Dut probieren? Oder sind darunter die Augen noch stärker gefährdet?
- 3) Wie weit kann ein Fettschwund durch DHT-Hemmer gehen? [Ich meine nicht die Krankheit Enophthalmus!]
- 4) Und ist nach einer Korrektur der Augenpartie mit Hyaluronsäure/Eigenfett dann etwas gewonnen? Würde das Fett erneut wieder abgebaut wenn man Fin & Co weiterhin einnimmt? [Hyaluronsäure baute sich in jedem Fall wieder ab, las ich]

Fotos der Augen habe ich erst ab Oktober angefertigt. Der anfängliche Verlust des Fetts zum Oberlid hin ist also nicht dokumentiert. Die Lücke zwischen Augapfel und Oberlid/Braue ist aber größer geworden, und zwar von innen nach außen. [Genauso wie Pilos das mal bei dem Foto von Humboldts Augen eingezeichnet hatte]

Mein Haarstatus ist wohl Norwood 4-5. Geheimratsecken habe ich schon länger. Die Tonsur lichtete sich nur langsam, aber innerhalb des letzten Jahres ist die Einflugschneise um einiges

breiter/lichter geworden

Und 5) Schmerzen/Kopfschmerzen um die Augen herum habe ich auch immer wieder gehabt. Kann auch Ru einen Einfluss auf die Atrophie haben? Bzw. ist Pyri gfs. besser? Die Wirkungsweise dieser Stoffe ist anders als bei DHT-Hemmern, zu Ru fanden sich Berichte mit Bedenken. Englisch bin ich nicht so firm, Studien kann ich eher missverstehen.

Nachstehend drei Bilder vom Oktober letzten Jahres und eines aus dem Januar.

Ich freue mich auf Eure Tipps

Matthes

rechtes Auge: <https://ibb.co/T1mq1Fm>

Schlupflider: <https://ibb.co/Q9Qfr4C>

aktuelles Bild, Augen weit auf: <https://ibb.co/p0swvFn>

linkes Auge >

Also ich hab auch sunken eyes bei dut sowohl topisch als auch oral bemerkt, oral noch mehr. Bei Pyril wurden sie nicht schlimmer aktuell.

Du kannst eigentlich nur Unterspritzen und was auch etwas bei mir hilft, dermapen 0,5mm zusammen mit TCA 15% direkt unter den Augen 1/Monat. Musst aber sehr vorsichtig sein dass das tca nicht ins Auge kommt! Erhöht die Hautdicke was die Verfärbung besser macht.

Hier die Studie: <https://pubmed.ncbi.nlm.nih.gov/26967571/> kannst also auch tca 10% beginnen. Und sonst halt überschminken bringt bei mir auch enorm viel. Viel mehr geht in D nicht meines Wissens.

Aktuell gibt es extrem viele Probleme bei Unterspritzungen

Mit Hyaluronsäure. Einige sagen Eigenfettunterspritzungen sollen besser sein. Damit hab ich mich noch nicht beschäftigt

---

---

Subject: Aw: Kurze Vorstellung - Hohlaugen  
Posted by [pilos](#) on Sun, 15 Jan 2023 11:37:04 GMT

[View Forum Message](#) <> [Reply to Message](#)

---

wir wissen aber nicht, wie es vorher ausgesehen hat :?:

---

---

Subject: Aw: Kurze Vorstellung - Hohlaugen  
Posted by [Icetea](#) on Sun, 15 Jan 2023 12:50:10 GMT

[View Forum Message](#) <> [Reply to Message](#)

---

buttkies schrieb am Sun, 15 January 2023 11:58Icetea schrieb am Sun, 15 January 2023 09:22matt82 schrieb am Fri, 13 January 2023 15:22Liebes Forum,  
seit einigen Monaten lese ich hier regelmäßig mit.

Nachdem ich von topischem Finasterid klebrige Augenlider bekam, wurde ich auf dieses Forum aufmerksam. Ich bin 46 Jahre alt und hoffe auf Eure Unterstützung.

Kurz zu meinem Verlauf:

Seit Sommer 2021 Minoxidil topisch 5%, nach Shedding Stabilisierung, aber nur bis zum Winter. Nebenwirkungen: trockene Augen, Ohrenjucken.

ab Jan 22 zusätzlich Finasterid 1mg/Tag, mit üblichen NW - wollte dennoch schauen, ob es oral überhaupt wirkt um dann auf topisch umzuschwenken.

Etwas Neuwuchs an der Stirn. Haarausfall überwog jedoch/ ging unvermindert weiter. Laut Hautarzt nicht "der Bringer".

im Sommer 22 Fin topisch probiert 1 Woche (Premix von Myspring)

Musste absetzen. Eindruck, dass das orbitale Fett zurückgeht. Augen liegen tiefer in ihren Höhlen. Lider immer klebrig. (trockene Augen und Sichtprobleme sowieso)

Haut- und Augenärzte sahen an meinen Augen nichts pathologisches...

Habe Fin topisch noch einmal aufgetragen. Musste sofort wieder stoppen. Lider klebrig wie Lakritzschnäcken in der Sonne.

Daraufhin•(September) Verzicht auf Minox und Fin (auch oral)

Nachfolgend Hoffnung auf RU58841 gesetzt (seit Oktober 22)

Weil ich die Augen in jedem Fall unterspritzen lassen muss/will, habe ich trotzdem wieder Fin oral genommen: Zeitweilig jeden zweiten Tag 1mg. Mittlerweile 3 Tage lang 0,25mg, dann 1 Tag Pause.

Des Weiteren seit Herbst: Diclofenac morgens

Ket-Lotion aus Shampoo wöchentlich

Dermaroller 1mm wird auch etwa 14täglich angewandt

Bezgl. KET-Lotion las ich hier kürzlich, dass es Homöopathie angesichts einer AGA sei, wohl nur sinnvoll sei wenn man Schuppen hat...

Hatte im Dezember auch Progesteron von Biovea genutzt, in der Hoffnung Fin NW zu mildern, und um meine Augen, denen wohl DHT fehlt, vor weiterem Einsinken zu schützen.

In dem Zeitraum hatte ich auch wieder auf Minox gesetzt - diesmal oral (~15 Tage lang). Las hier jüngst aber, dass als NW nicht selten sunken Eyes auftreten. Auch Progesteron fand ich hier im Forum dann unterschiedlich bewertet: mit Warnung versehen.

Und tatsächlich traten Adern am unteren Augenlid etwas stärker hervor. Bisher waren nur die oberen Lider betroffen. Das Fettpolster auf den Wangenknochen scheint mir dünner geworden zu sein.

OP-technisch dachte ich immer nur an ein Hinterspritzen mit je 1ml pro Auge, aber wenn die Adern sich abzeichnen nimmt eine kosmetische Korrektur doch Ausmaße an, die ich vermeiden möchte.

Somit Minox nur noch topisch (jetzt 2,5% Schaum) und nur 1x täglich morgens in Verbindung mit Diclofenac (Voltaren) Spray in Ethanol.

Und neben Fin in kleinerer Dosis verwende ich seit kurzem Pyrilutamide statt Ru58841: Zur Nacht (0,5% Premix von acti...)

1) Welche Blutwerte/Hormone muss ich bestimmen lassen um nachvollziehen zu können wie Fettatrophie zustande kommt? An welcher Schraube gfs zu drehen ist? Ich möchte Werte beim Hausarzt bestimmen lassen.

2) Wenn Fin nicht so positiv wirkt, kann ich noch Dut probieren? Oder sind darunter die Augen noch stärker gefährdet?

3) Wie weit kann ein Fettschwund durch DHT-Hemmer gehen? [Ich meine nicht die Krankheit Enophtalismus!]

4) Und ist nach einer Korrektur der Augenpartie mit Hyaluronsäure/Eigenfett dann etwas gewonnen? Würde das Fett erneut wieder abgebaut wenn man Fin & Co weiterhin einnimmt? [Hyaluronsäure baute sich in jedem Fall wieder ab, las ich]

Fotos der Augen habe ich erst ab Oktober angefertigt. Der anfängliche Verlust des Fetts zum Oberlid hin ist also nicht dokumentiert. Die Lücke zwischen Augapfel und Oberlid/Braue ist aber größer geworden, und zwar von innen nach außen. [Genauso wie Pilos das mal bei dem Foto von Humboldts Augen eingezeichnet hatte]

Mein Haarstatus ist wohl Norwood 4-5. Geheimratsecken habe ich schon länger. Die Tonsur lichtete sich nur langsam, aber innerhalb des letzten Jahres ist die Einflugschneise um einiges breiter/lichter geworden

Und 5) Schmerzen/Kopfschmerzen um die Augen herum habe ich auch immer wieder gehabt. Kann auch Ru einen Einfluss auf die Atrophie haben? Bzw. ist Pyri gfs. besser? Die Wirkungsweise dieser Stoffe ist anders als bei DHT-Hemmern, zu Ru fanden sich Berichte mit Bedenken. Englisch bin ich nicht so firm, Studien kann ich eher missverstehen.

Nachstehend drei Bilder vom Oktober letzten Jahres und eines aus dem Januar.

Ich freue mich auf Eure Tipps  
Matthes

rechtes Auge: <https://ibb.co/T1mq1Fm>

Schlupflider: <https://ibb.co/Q9Qfr4C>

aktuelles Bild, Augen weit auf: <https://ibb.co/p0swvFn>

linkes Auge >

Also ich hab auch sunken eyes bei dut sowohl topisch als auch oral bemerkt, oral noch mehr. Bei

Pyril wurden sie nicht schlimmer aktuell. Du kannst eigentlich nur Unterspritzen und was auch etwas bei mir hilft, dermapen 0,5mm zusammen mit TCA 15% direkt unter den Augen 1/Monat. Musst aber sehr vorsichtig sein dass das tca nicht ins Auge kommt! Erhöht die Hautdicke was die Verfärbung besser macht.

Hier die Studie: <https://pubmed.ncbi.nlm.nih.gov/26967571/> kannst also auch tca 10% beginnen.

Und sonst halt über schminken bringt bei mir auch enorm viel. Viel mehr geht in D nicht meines Wissens.

Aktuell gibt es extrem viele Probleme bei Unterspritzungen  
Mit Hyaluronsäure. Einige sagen Eigenfettunterspritzungen sollen besser sein. Damit hab ich mich noch nicht beschäftigt

Wiederum andere sagen Fett ist gefährlicher, da auch dauerhafter, Knoten usw. Kommt vor allem auf den Arzt und seine Skills an

---

---

Subject: Aw: Kurze Vorstellung - Hohlaugen  
Posted by [pilos](#) on Sun, 15 Jan 2023 12:52:35 GMT  
[View Forum Message](#) <> [Reply to Message](#)

man muss aber auch nicht ständig dieses bild mitzitieren

ich hatte schon immer diese bildereinbettung für falsch gehalten... x(

---

---

Subject: Aw: Kurze Vorstellung - Hohlaugen  
Posted by [daniel91](#) on Sun, 15 Jan 2023 12:57:35 GMT  
[View Forum Message](#) <> [Reply to Message](#)

pilos schrieb am Sun, 15 January 2023 13:52  
man muss aber auch nicht ständig dieses bild mitzitieren

ich hatte schon immer diese bildereinbettung für falsch gehalten... x(  
Forensoftware.... ist halt ein altes Relikt ;)

>quote  
>quote  
>quote  
>quote  
>quote..fml

Auf Twitter oder Reddit würdest du dich sicher wohler fühlen

---

Subject: Aw: Kurze Vorstellung - Hohlaugen  
Posted by [DasIstEr92](#) on Sun, 15 Jan 2023 13:23:51 GMT  
[View Forum Message](#) <> [Reply to Message](#)

---

Ganz genau - Schick mal nen Bild von deinen Augen vor deiner Medikation rein.

---

---

Subject: Aw: Kurze Vorstellung - Hohlaugen  
Posted by [matt82](#) on Sun, 15 Jan 2023 22:28:40 GMT  
[View Forum Message](#) <> [Reply to Message](#)

---

Hallo miteinander,  
im Fall des Bilds habe ich die Moderation gebeten die Einbettung zu entfernen. Pardon bitte. Ich hatte nicht mit den vielen Zitaten gerechnet - die machen es ohnehin unübersichtlich. Und wer sich ein Bild machen will, kann dann auf den Link klicken.

@Icetea: Vielen Dank für den Tipp! Das werde ich versuchen (TCA + Dermapen)

@alle: Detailbilder der Augen habe ich erst ab Oktober gemacht. Andere Fotos sind nicht aussagekräftig. Bzw. habe ich etwas Schlupflider; nur wenn ich die Augen weit aufmache, erkennt man, wie es um die fragliche Partie steht.

Daher werde ich mit Unterspritzung auch noch etwas warten.

Explizite Fragen werde ich in bereits bestehenden Themen unterbringen, damit andere auch etwas von den Antworten haben.

Vielen Dank und einen guten Wochenstart!

---