
Subject: Miniaturisierung im Haarkranz?

Posted by [matt82](#) on Mon, 13 Mar 2023 10:25:03 GMT

[View Forum Message](#) <> [Reply to Message](#)

Hallo Leute,

anbei ein paar Bilder vom Haarkranz - mit einem 5MP USB Mikroskop gemacht.
Sehe ich da verkümmerte Haare? Das was so aussieht wie schwarze Fusseln?

Zum Vergleich ein Bild von der Stirn.

Seit neun Wochen nutze ich PY. Vor knapp fünf Wochen FIN abgesetzt.

morgens PY mit Minox und Diclo,
abends PY mit Stemioxyl, CBD und Diclo.
Ket-Shampoo-Lotion 2x/Woche
Dermapen 0,3 zum Einbringen

File Attachments

1) [Haarkranz.jpg](#), downloaded 552 times



2) [Nacken rechts.jpg](#), downloaded 511 times



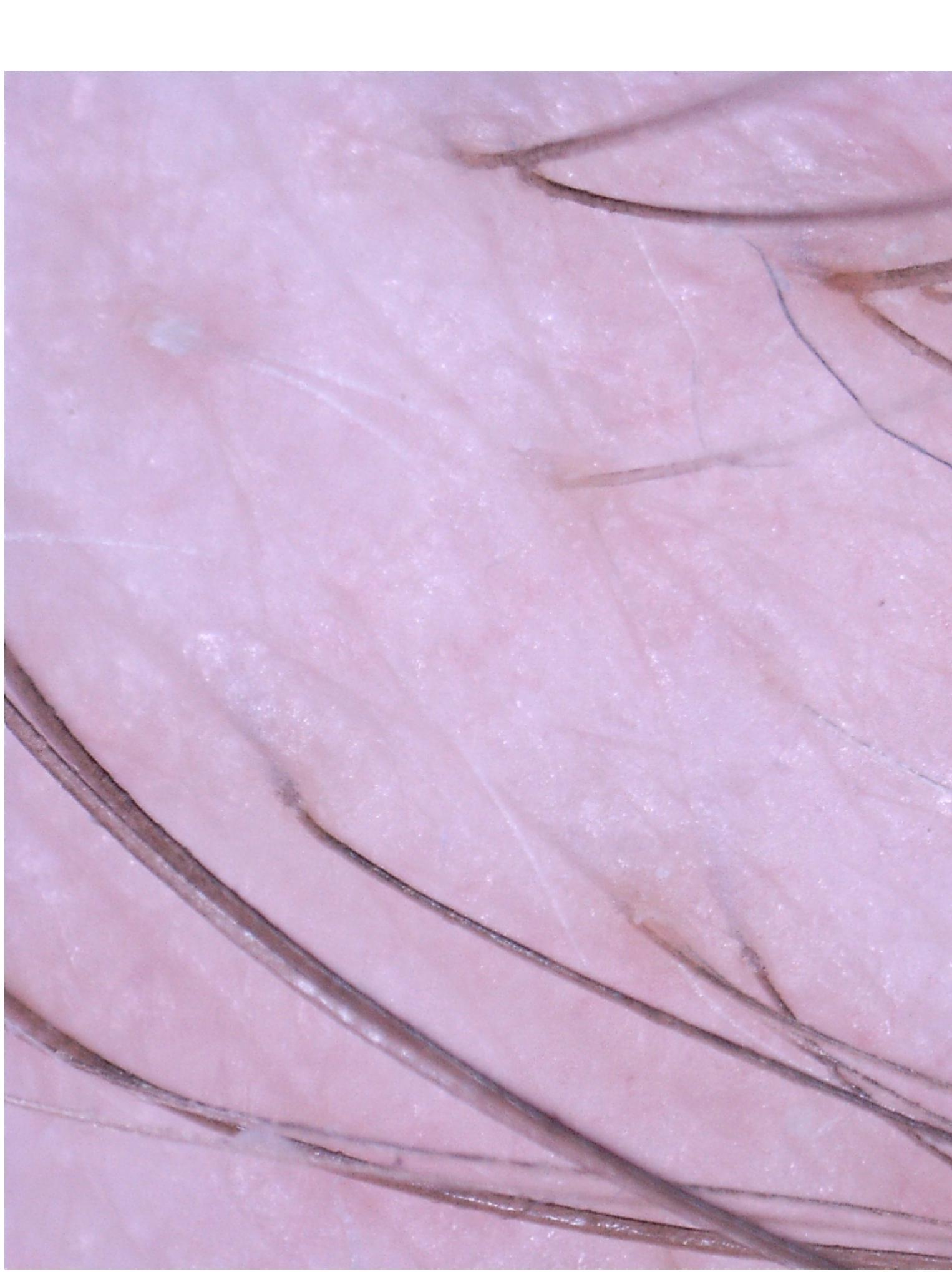

3) [GHE rechts.jpg](#), downloaded 473 times



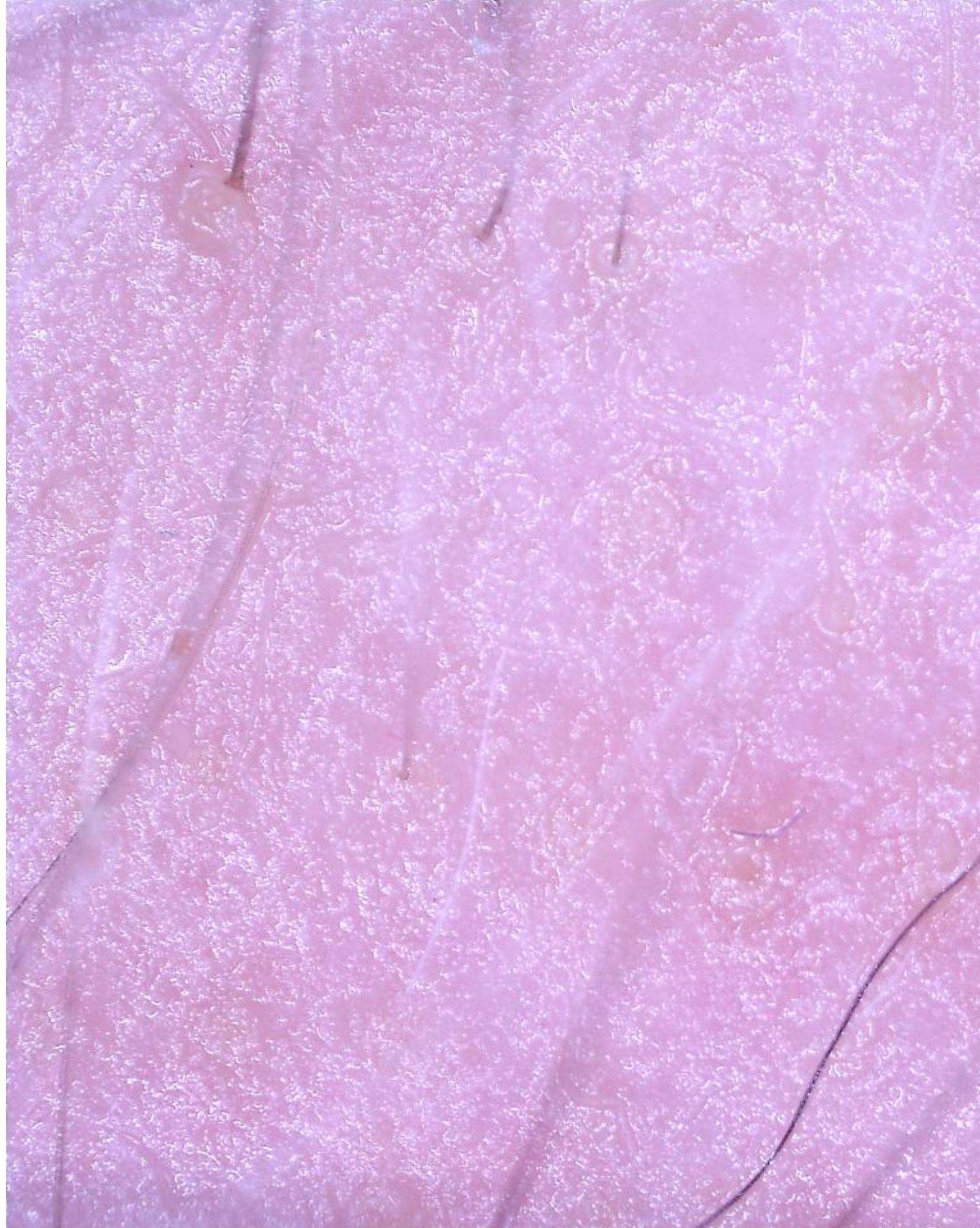

Subject: Aw: Miniaturisierung im Haarkranz?
Posted by [Oceanboy](#) on Mon, 13 Mar 2023 16:40:45 GMT
[View Forum Message](#) <> [Reply to Message](#)

matt82 schrieb am Mon, 13 March 2023 11:25 Hallo Leute,
anbei ein paar Bilder vom Haarkranz - mit einem 5MP USB Mikroskop gemacht.
Sehe ich da verkümmerte Haare? Das was so aussieht wie schwarze Fusseln?

Zum Vergleich ein Bild von der Stirn.

Seit neun Wochen nutze ich PY. Vor knapp fünf Wochen FIN abgesetzt.

morgens PY mit Minox und Diclo,
abends PY mit Stemioxyl, CBD und Diclo.
Ket-Shampoo-Lotion 2x/Woche
Dermapen 0,3 zum Einbringen

Deine Kopfhaut sieht gut aus. Sehe da auf den ersten blick kaum Mikro Entzündungen.
Interessant wären Fotos von deiner Haarpracht von Aussen, Wirbel, Haarlinie...

Subject: Aw: Miniaturisierung im Haarkranz?
Posted by [matt82](#) on Tue, 14 Mar 2023 16:25:17 GMT
[View Forum Message](#) <> [Reply to Message](#)

Hier ist nicht der Rasierer ausgerutscht - wie die Friseurin vermutete
<https://ibb.co/MMB0hqG>
Und am unteren Hinterkopf entstehen auch kahle Bereiche
Der Vollständigkeit halber noch ein Überblick:
<https://ibb.co/MfRpnLY>

Subject: Aw: Miniaturisierung im Haarkranz?
Posted by [Andree](#) on Tue, 14 Mar 2023 21:58:04 GMT
[View Forum Message](#) <> [Reply to Message](#)

Da die Haut gut aussieht würde ich darauf tippen, dass auch Bereiche vom Kranz unter deiner AGA leiden und sich langsam verabschieden.

Bei dir ist die AGA sowieso schon recht weit fortgeschritten und es ist nur noch eine Frage der Zeit bis du dir Gedanken machen musst ob der Rest ausreicht um eine optisch halbwegs gute Frisur hinzubekommen oder doch lieber runter mit dem Rest

Subject: Aw: Miniaturisierung im Haarkranz?

Posted by [Patrick_Bateman](#) on Wed, 15 Mar 2023 09:23:36 GMT

[View Forum Message](#) <> [Reply to Message](#)

Andree schrieb am Tue, 14 March 2023 22:58 Da die Haut gut aussieht würde ich darauf tippen, dass auch Bereiche vom Kranz unter deiner AGA leiden und sich langsam verabschieden.

Bei dir ist die AGA sowieso schon recht weit fortgeschritten und es ist nur noch eine Frage der Zeit bis du dir Gedanken machen musst ob der Rest ausreicht um eine optisch halbwegs gute Frisur hinzubekommen oder doch lieber runter mit dem Rest

Würde ich auch sagen. Der Haarkranz bleibt da vermutlich auch nicht verschont, wird über die Jahre ausdünnen.

Mit 42 Jahren bist du NW 4-5 diffus, mich würde interessieren wie der HA Verlauf der letzten Jahre war, wann hast du mit Fin angefangen/welcher Ausgangsstatus, wie war die Dosierung etc.

Abrasieren oder ein mm Schnitt wäre Stand jetzt bei dir die bessere Frisur

Subject: Aw: Miniaturisierung im Haarkranz?

Posted by [Sweety1988](#) on Wed, 15 Mar 2023 15:23:56 GMT

[View Forum Message](#) <> [Reply to Message](#)

Wenn AGA tatsächlich nur MAXIMAL bis Norwood 7 gehen kann.

Wird das beim Haarkranz, kein AGA sein. Sonder ABH = Alters Bedingter Haarausfall.

Das sieht man bei Alten Leute , sehr Oft oder älteren.

Ich hab schon Frauen gesehen die waren MINIMUM 80 Jahre Alt, die hatten volle haare bzw. Komplett grau. Aber denn konnteste auffe Kopfhaut gucken ohne probleme. Weil die Haare im alter halt dünner werden .

Sowie gegen Alters Bedinger Haarausfall kannste auch was nehmen. Aber kein Fina/Duta/Monodil /Ru oder co.

Es gibt Spermidine , auch wenn der Name lustig ist. Das Schützt deine Haare vorm Altersbedingen Haarausfall

<https://www.ncbi.nlm.nih.gov/pmc/articles/PMC3144892/>

bzw. kriegste überall rezeptfrei :

https://www.amazon.de/s?k=Spermidin&__mk_de_DE=%C3%85M%C3%85%C5%BD%C3%95%C3%91&qid=1NQ4PF1D6W0S5&sprefix=spermidin%2Caps%2C244&ref=nb_sb_noss_1

Subject: Aw: Miniaturisierung im Haarkranz?

Posted by [matt82](#) on Wed, 15 Mar 2023 21:41:14 GMT

[View Forum Message](#) <> [Reply to Message](#)

Vielen Dank für den NEM-Tipp! Etwas derartiges werde ich mir gleich bestellen.

Ich hatte die kahlen Stellen gestern Abend mal mit Minox eingerieben. Prompt hatte ich heute morgen trockene Augen.

Freue mich wenn es für den Bereich eine Alternative gibt.

@Alle. Vielen Dank für die Einschätzungen. Frisurtechnisch muss ich mich umorientieren.

Im Januar hatte ich mich mal vorgestellt. Ist viel Text geworden:

https://www.alopezie.de/fud/index.php/m/486910/?srch=hohlaugen#msg_486910

Vor 20 Monaten mit Minox gestartet, dann ~14 Monate lang FIN dazu genommen.

GHE waren schon länger da. Die Tonsur auch minimal lichter, aber nie ein Thema. Der Oberkopf ist in den letzten zwei Jahren sehr ausgedünnt. Dennoch ist Neuwuchs zu beobachten. Unter dem USB-Mikroskop finde ich aber an allen kritischen Stellen auch diese Fussel?! wie auf den Bildern im Eingangspost

morgens PY mit Minox und Diclo,
abends PY mit Stemioxyl, CBD und Diclo.
Ket-Shampoo-Lotion 2x/Woche
Dermapen 0,3 zum Einbringen

Subject: Aw: Miniaturisierung im Haarkranz?

Posted by [Andree](#) on Wed, 15 Mar 2023 21:52:12 GMT

[View Forum Message](#) <> [Reply to Message](#)

matt82 schrieb am Wed, 15 March 2023 22:41Vielen Dank für den NEM-Tipp! Etwas derartiges werde ich mir gleich bestellen.

Ich hatte die kahlen Stellen gestern Abend mal mit Minox eingerieben. Prompt hatte ich heute morgen trockene Augen.

Freue mich wenn es für den Bereich eine Alternative gibt.

@Alle. Vielen Dank für die Einschätzungen. Frisurtechnisch muss ich mich umorientieren.

Im Januar hatte ich mich mal vorgestellt. Ist viel Text geworden:

https://www.alopezie.de/fud/index.php/m/486910/?srch=hohlaugen#msg_486910

Vor 20 Monaten mit Minox gestartet, dann ~14 Monate lang FIN dazu genommen.

GHE waren schon länger da. Die Tonsur auch minimal lichter, aber nie ein Thema. Der Oberkopf ist in den letzten zwei Jahren sehr ausgedünnt. Dennoch ist Neuwuchs zu beobachten. Unter dem USB-Mikroskop finde ich aber an allen kritischen Stellen auch diese Fussel?! wie auf den Bildern im Eingangspost

Das was du als Fussel oder Neuwuchs bezeichnest kann auch eine weitere Miniaturisierung sein sprich ein kräftiges Haar wurde soweit geschwächt das es jetzt wie ein "Fussel" ausschaut.

Kleines/Schwaches Haar = Neuwuchs funktioniert nicht :)

Subject: Aw: Miniaturisierung im Haarkranz?

Posted by [matt82](#) on Wed, 15 Mar 2023 21:54:44 GMT

[View Forum Message](#) <> [Reply to Message](#)

Nee, im Mikroskop hatte ich schon auf die Fussel fokussiert. Den Neuwuchs erkenne ich im Makeup Spiegel besser

Subject: Aw: Miniaturisierung im Haarkranz?
Posted by [Andree](#) on Wed, 15 Mar 2023 21:56:58 GMT
[View Forum Message](#) <> [Reply to Message](#)

Du kannst ein schwächer werdendes Haar von einem stärker werdenden Haar unterscheiden?

Subject: Aw: Miniaturisierung im Haarkranz?
Posted by [matt82](#) on Wed, 15 Mar 2023 22:00:19 GMT
[View Forum Message](#) <> [Reply to Message](#)

Andree schrieb am Wed, 15 March 2023 22:56Du kannst ein schwächer werdendes Haar von einem stärker werdenden Haar unterscheiden?
Nein, nur die kurzen Haare fallen natürlich auf. Die kommen nach dem letzten Minox Shedding wieder, und auf FIN führe ich das auch noch zurück. Hoffe es geht mit Pyri weiter.

Subject: Aw: Miniaturisierung im Haarkranz?
Posted by [matt82](#) on Tue, 03 Oct 2023 09:29:49 GMT
[View Forum Message](#) <> [Reply to Message](#)

matt82 schrieb am Tue, 14 March 2023 17:25Hier ist nicht der Rasierer ausgerutscht - wie die Friseurin vermutete
<https://ibb.co/MMB0hqG>
Und am unteren Hinterkopf entstehen auch kahle Bereiche
Der Vollständigkeit halber noch ein Überblick:
<https://ibb.co/MfRpnLY>

Kann ich Flavoxan 14 (die Oberphase, vgl.
https://www.alopezie.de/fud/index.php?t=tree&th=38836&goto=490688#msg_490688) auch im Nacken und an den Schläfen anwenden, um weitere Miniaturisierung zu verhindern? Oder spricht etwas dagegen?

Subject: Aw: Miniaturisierung im Haarkranz?
Posted by [daniel91](#) on Tue, 03 Oct 2023 13:15:36 GMT
[View Forum Message](#) <> [Reply to Message](#)

Sind Körperhaare, keine Kopfhaarfollikel

Subject: Aw: Miniaturisierung im Haarkranz?
Posted by [matt82](#) on Tue, 03 Oct 2023 15:02:26 GMT
[View Forum Message](#) <> [Reply to Message](#)

Ja, den Hinweis auf "ABH = Alters Bedingter Haarausfall" hatte ich auch schon gelesen. Dennoch hielt ich DHT als Ursache für möglich. Mein übriges Körperhaar ist weitgehend unbeeindruckt vom Alterungsprozess

Subject: Aw: Miniaturisierung im Haarkranz?

Posted by [Patrick_Bateman](#) on Wed, 04 Oct 2023 10:21:00 GMT

[View Forum Message](#) <> [Reply to Message](#)

Wenn der Donor und die Schläfen auch weiter ausdünnen und du je nach Regime, auch mit DHT Hemmern und Minoxidil den Status nicht halten kannst, könnte möglicherweise auch autoimmuner Haarausfall wie Lichen Planopilaris oder Alopecia Areata in Frage kommen, oder Dupa.
